

华山心电图报告单

病区:体检中心

床号:

日期:2022-09-03

姓名:吴立民

ID 号:TJ21637608

P:104ms

QT/QTc:358/421ms

心 率:83 bpm

性别:男

住院号:

QRS:136ms

QRS电轴:+74°

临床诊断:

年龄:74岁

P-R:168ms

RV5/SV1:1.49/0.04mV



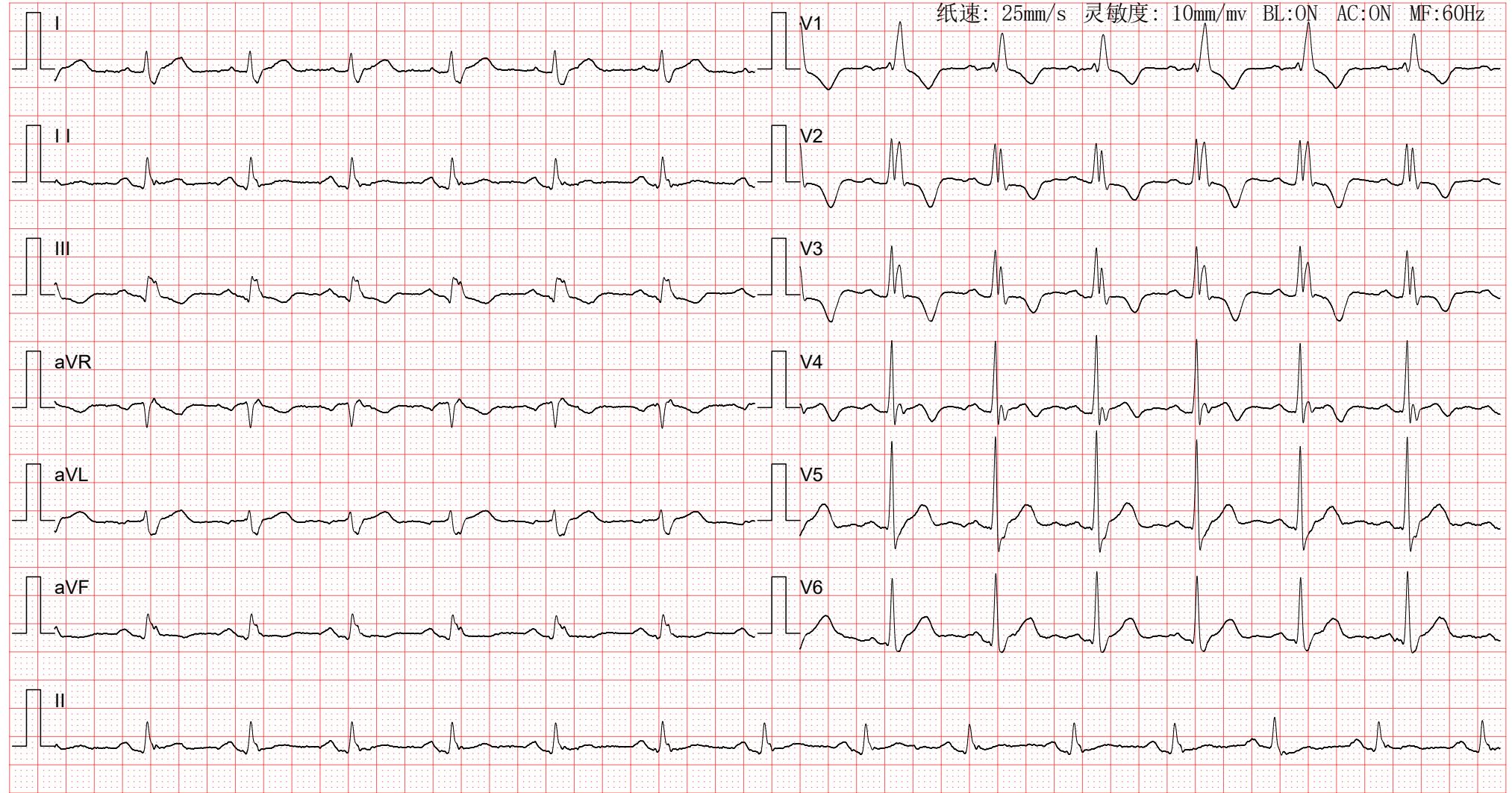

诊断提示:

- 1、窦性心律
- 2、完全性右束支阻滞

签名:王莉