

华山心电图报告单

病区:肾病科

床号: 24

日期:2022-08-30

姓名:胡淼
性别:女
年龄:25岁

ID 号:91252012
住院号:21756737

P:96ms
QRS:92ms
P-R:148ms

QT/QTc:356/365ms
QRS电轴:+59°
RV5/SV1:0.95/1.24mV

心 率:63 bpm
临床诊断:肾炎综合征、慢性肾脏病2期



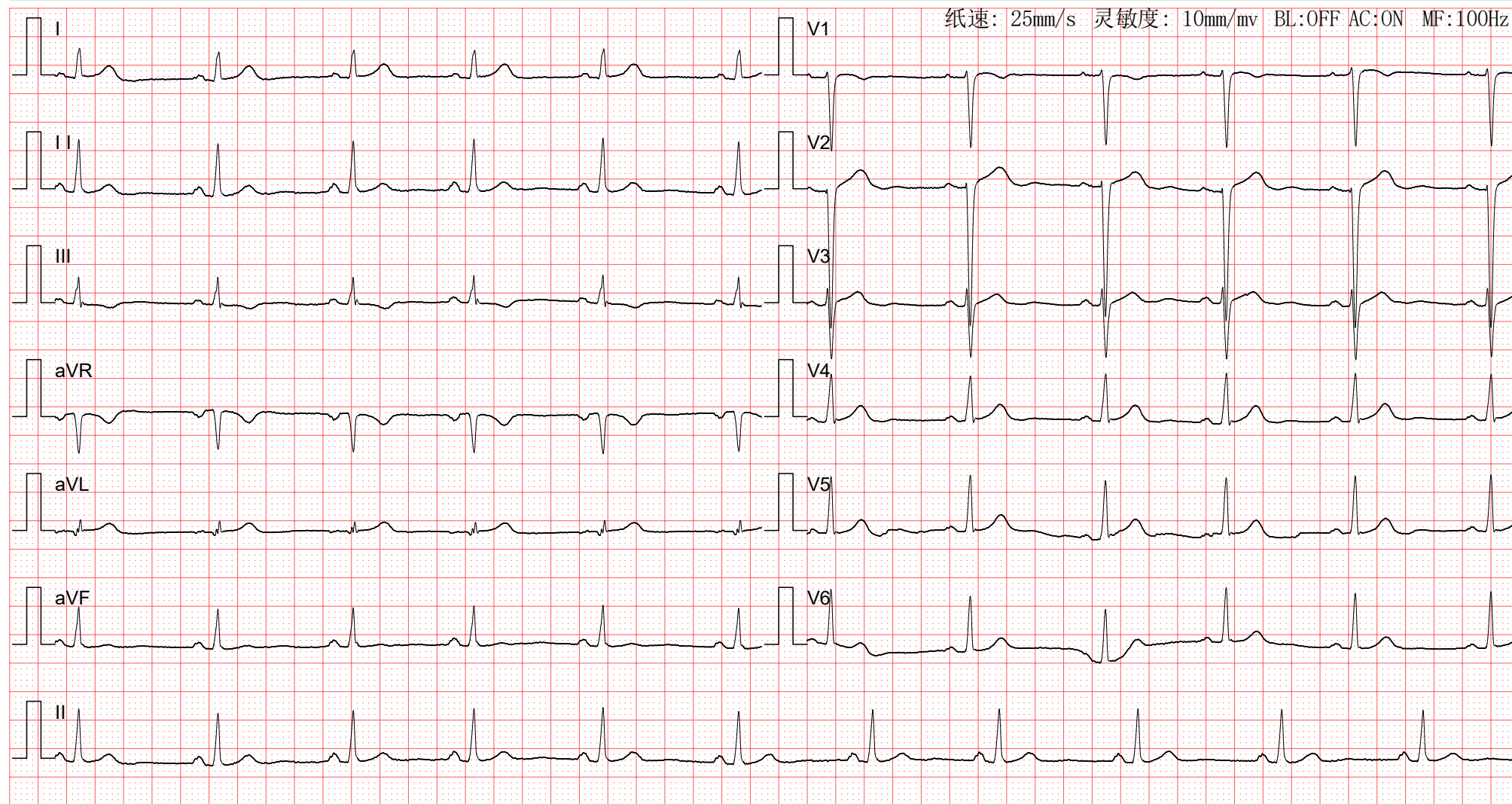

诊断提示:
正常心电图

签名:钱锦