

华山心电图报告单

病区:神经内科

床号: 701

日期:2022-09-23

姓名:俞海艳
性别:女
年龄:59岁

ID 号:91254734
住院号:21895533

P:84ms
QRS:80ms
P-R:140ms

QT/QTc:364/402ms
QRS电轴:+1°
RV5/SV1:0.63/0.11mV

心 率:73 bpm
临床诊断:视神经脊髓炎谱系疾病、糖



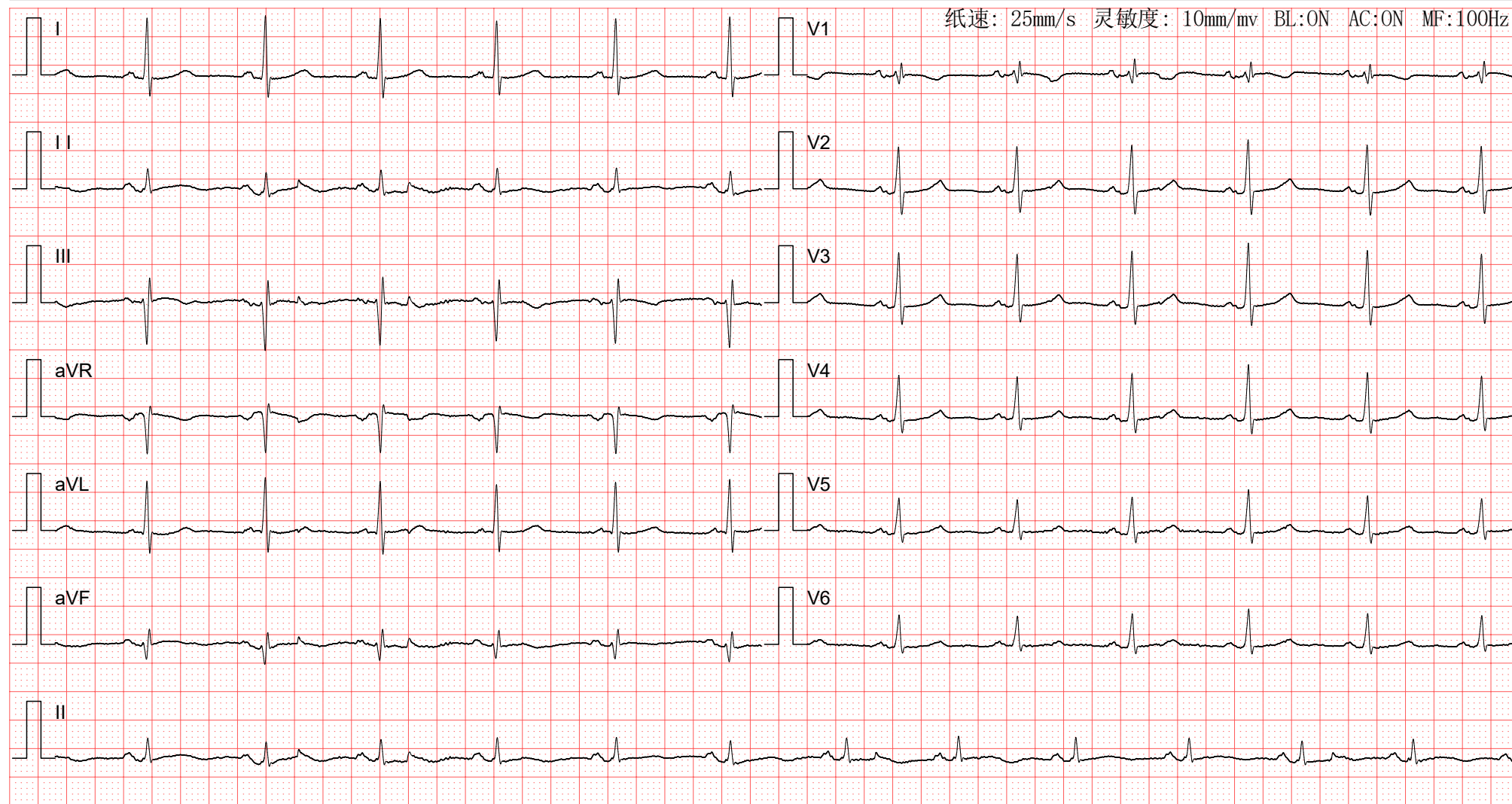

诊断提示:

- 1、窦性心律
- 2、不完全性右束支阻滞

签名:钱锦