DESCRIPCIÓN DE CIRUGÍAS

IDENTIFICACIÓN

Paciente: JOSE EIDER MONTOYA GUTIERREZ **Identificación** CC 18435990
Edad: 44 AÑOS **Empresa:** EMSSANAR S.A.S SUBSIDIADO-2025-2
Sala: QUIROFANO 3 **Fecha programación de cirugía:** 01/11/2026

Sede de Atención: SEDE PRINCIPAL

CIRUGÍAS

CANT	CÓDIGO	NOMBRE DE LA CIRUGÍA	Grupo Quirúrgico	UVR
1	**831461**	**FASCIOTOMIA EN MUSLO, POR UNA O MAS INCISIONES**	AZM	

Cirujano: DIEGO FERNANDO QUINTERO LADINO **Especialidad:** CIRUGIA GENERAL
Vía: MUSLO IZQUIERDO

1	**834930**	**LIMPIEZA Y DESBRIDAMIENTO QUIRURGICOS DE MUSCULOS, TENDONES Y FASCIA EN MUSLO**	CYD	

Cirujano: DIEGO FERNANDO QUINTERO LADINO **Especialidad:** CIRUGIA GENERAL
Vía: MUSLO IZQUIERDO

1	**861104**	**DRENAJE DE COLECCION PROFUNDA DE TEJIDOS BLANDOS**	AZT	

Cirujano: DIEGO FERNANDO QUINTERO LADINO **Especialidad:** CIRUGIA GENERAL
Vía: MUSLO IZQUIERDO

1	**862006**	**DESBRIDAMIENTO ESCISIONAL MENOR DEL 10% DE SUPERFICIE CORPOR AL EN AREA GENERAL**	BAB	

Cirujano: DIEGO FERNANDO QUINTERO LADINO **Especialidad:** CIRUGIA GENERAL
Vía:

1	**862324**	**ESCARECTOMIA MENOR DEL 10 % DE SUPERFICIE CORPORAL**	BAK	

Cirujano: DIEGO FERNANDO QUINTERO LADINO **Especialidad:** CIRUGIA GENERAL
Vía: TORAX DERECHO

DESCRIPCIÓN CIRUGÍA

CIRUJANO ES100 DIEGO FERNANDO QUINTERO LADINO **Especialidad** CIRUGIA GENERAL

831461 **FASCIOTOMIA EN MUSLO, POR UNA O MAS INCISIONES**
834930 **LIMPIEZA Y DESBRIDAMIENTO QUIRURGICOS DE MUSCULOS, TENDONES Y FASCIA EN MUSLO**
861104 **DRENAJE DE COLECCION PROFUNDA DE TEJIDOS BLANDOS**
862006 **DESBRIDAMIENTO ESCISIONAL MENOR DEL 10% DE SUPERFICIE CORPOR AL EN AREA GENERAL**
862324 **ESCARECTOMIA MENOR DEL 10 % DE SUPERFICIE CORPORAL**

Dx Preoperatorio: T213 QUEMADURA DEL TRONCO DE TERCER GRADO

Dx Postoperatorio: T213 QUEMADURA DEL TRONCO DE TERCER GRADO

Tipo de Herida: LIMPIA **Tipo de Anestesia:** GENERAL **Tipo de Cirugía:** URGENCIAS
Cantidad de Sangrado: 50 **ml.** **Vía:** UNICA VIA
Clasificación de riesgo quirúrgico : **A.S.A :** 0 **NNIS :** 0
Realización Acto Quirúrgico: **Fecha Inicio** 01/11/26 **Fecha Final** 01/11/26
Hora Inicio 08:40:00 **Hora Final** 09:20:00
Tiempo de Perfusión: 0 **Minutos** **Tiempo de Clamp:** 0 **Minutos**

Descripcion Quirúrgica:

1. PAUSA DE SEGURIDAD, SE VERIFICA FIRMA DE CONSENTIMIENTO INFORMADO, PROFILAXIS ANTIBIÓTICA.
2. BAJO ANESTESIA GENERAL, ASEPSIA Y ANTISEPSIA, COLOCACION DE CAMPOS QUIRURGICOS.
VIA 1
3. RESECCION DE ESCARA DE LA REGION PECTORAL DERECHA. DESBRIDAMIENTO DE LOS TEJIDOS BLANDOS HASTA EVIDENCIAR TEJIDO VITAL.
4. LAVADO DE LA LESION CON SS 0.9% 1000 ML.
5. HEMOSTASIA DE LOS TEJIDOS BLANDOS CON ELECTROBISTURI.
VIA 2
6. DESBRIDAMIENTO DE LA PIEL Y DEL TEJIDO CELULAR SUBCUTÁNEO DEL MUSLO IZQUIERDO, CARA LATERAL, HASTA LA FASCIA. SE ENVIA MUESTRA A PATOLOGIA.
7. SE REALIZA FASCIOTOMIA LATERAL. SE DRENA HEMATOMA INTRAMUSCULAR.

DESCRIPCIÓN DE CIRUGÍAS

8. DESBRIDAMIENTO DEL MUSCULO VASTO LATERAL, LAVADO CON SS 0.9% 1000 ML.
9. HEMOSTASIA DE LOS TEJIDOS BLANDOS CON ELECTROBISTURI.
10. SE CUBREN LAS HERIDAS CON GASAS PARAFINADAS, COMPRESAS ESTERILES Y VENDAJES ELASTICOS.
INSUMOS:
-GASA PARAFINADA 10 CM X 10 CM. CANTIDAD # 14
-GASA PARAFINADA 15 CM X 20 CM. CANTIDAD # 8

Complicaciones : **SI** ☐ **NO** ☒

Hallazgos :

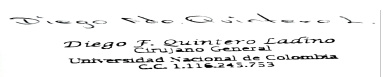
1. ESCARA EN LA REGION PECTORAL DERECHA, DE APROXIMADAMENTE 10 CM DE DIAMETRO. NECROSIS DE LA PIEL Y DEL TEJIDO CELULAR SUBCUTANEO. 2. NECROSIS EN EL MUSLO IZQUIERDO, CARA LATERAL, EN UN AREA DE APROXIMADAMENTE 12 CM X 15 CM, CON COMPROMISO DE LA PIEL, TEJIDO CELULAR SUBCUTANEO, FASCIA Y MUSCULO (VASTO LATERAL). 3. HEMATOMA INTRAMUSCULAR COAGULADO (APROXIMADAMENTE 100 ML).

Tejidos enviados a patología : **SI** ☒ **NO** ☐

TEJIDOS BLANDOS DEL MUSLO IZQUIERDO

OTROS PARTICIPANTES

CÓDIGO	NOMBRE	TIPO
ESP20	HAROLD DARIO PINEDA PALACIO	ANESTESIOLOGO
MG39	JUAN CARLOS GOMEZ GARCIA	AYUDANTE



DIEGO FERNANDO QUINTERO LADINO
Reg. 17337
CIRUGIA GENERAL

***** FIN DEL REPORTE *****