

КЛИНИЧЕСКИЙ РАЗБОР

Пароксизмальная наджелудочковая тахикардия

Две минуты, которых могло не быть: ри-ентри в АВ-узле, вагусная
конверсия рвотой и ложная ишемия после приступа

Двойные пути проведения АВ-узла, механизм ри-ентри, типичная АВУРТ slow-fast,
постконверсионная Т-память.

Один вызов: молодая женщина с алкогольной интоксикацией, пароксизм НЖТ 192 в
минуту длительностью менее двух минут, зафиксированный случайно.

Серия «Крещение поворотом» · версия 1.0 · 30 августа 2026 · CC BY-NC-SA 4.0

Слово бригаде

“Вызов был к девушке, выпила на вечеринке с подругами, тошнило, рвало. Померяли давление — 90 на 55, сатурация 98, пульс на пульсоксиметре 95. Сахар 7,2. На слух ничего особенного, то есть, сильной тахикардии я в тот момент не слышала. Ставлю ЭКГ — а там 200 и НЖТ.

Мы поймали это случайно: подключили монитор, а там пробежка. Девушке повезло, что мы эту пробежку вообще зафиксировали.

Пока мы думали, что это такое, начали ставить катетер — и тут девушку снова вырвало. И на наших глазах ритм восстановился сам. Пульс 60. На второй плёнке — признаки ишемии по нижней стенке. Прокапали банку физы, под монитором. Метоклопрамид сделали ей. Сняли третью плёнку — ST на изолинии, всё чисто.

Добиться чего-то вразумительного от неё было сложно. Она была в сознании, но разговаривала очень плохо, стонала, её постоянно рвало. Из анамнеза удалось выяснить, что у неё бывает боль в груди, отмечает с 14 лет, когда понервничает и при нагрузке. К врачам не обращалась. В бассейн ходит, на воде у неё проблем не было. Семейный анамнез не отягощён.

Рекомендовали ей обратиться к кардиологу. Сказали прямым текстом: холтер, нагрузочные пробы. Но она пьяная была — не знаю, что из этого она на самом деле сделает.”

Вопросы для размышления

Ответы — в конце материала.

1. Что говорит регулярная узкокомплексная тахикардия с частотой 192 в минуту о месте происхождения аритмии?
2. Почему это не синусовая тахикардия? Какова ожидаемая максимальная частота синусового узла у молодой женщины?
3. Чем АВУРТ отличается от АВРТ? Какая структура служит петлёй ри-ентри в каждом случае?
4. Почему при типичной АВУРТ зубцы Р не видны и что такое псевдо-Р’?
5. Каким образом рвота может купировать тахикардию?
6. После конверсии из НЖТ на ЭКГ появились инверсии зубца Т в нижних отведениях. Это ишемия?
7. Что такое Т-память (cardiac memory)? Как долго она сохраняется и от чего зависит длительность?
8. Какое исследование необходимо для окончательной верификации механизма НЖТ и каков радикальный метод лечения?

Первая плёнка: 192 в минуту

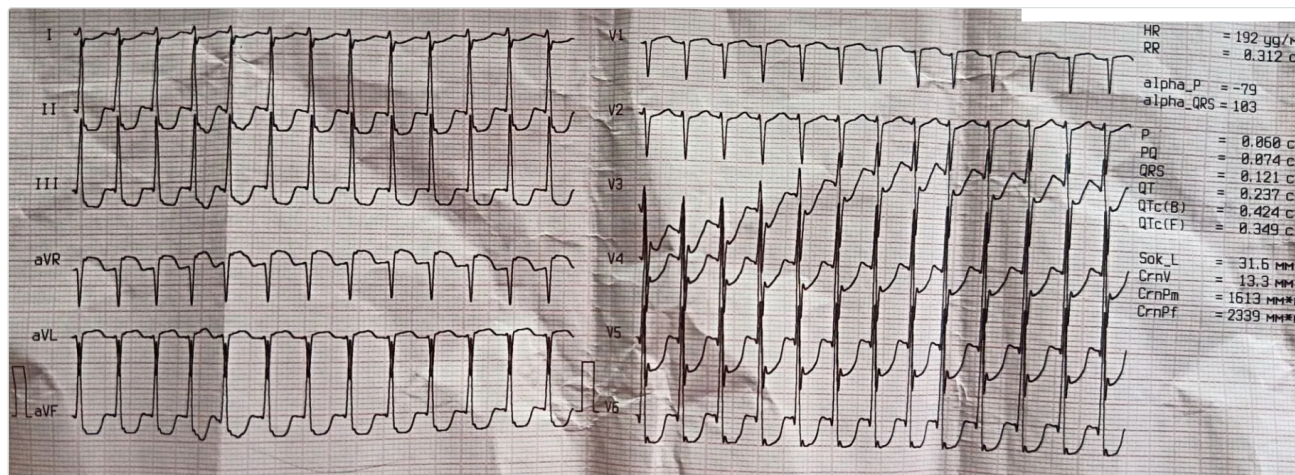

Рис. 1. Регулярная тахикардия с частотой 192 в минуту. Комплексы QRS 121 мс — пограничная ширина, вероятно частотнозависимая абберация проведения. Интервалы R-R одинаковы. Зубцы P не идентифицируются на первый взгляд, однако в aVF видны воспроизводимые зазубрины (псевдо-S), а в aVL — положительные зазубрины в терминальной части QRS: ретроградные P.

Бригада подключила ЭКГ не потому, что подозревала аритмию: пульс на пульсоксиметре составлял 95 в минуту, и поводом был «рвота после алкоголя». Монитор застал пробежку, которая могла начаться секундой раньше подключения электродов или минутой позже отключения.

Что мы видим:

- **Регулярная тахикардия.** Интервалы R-R одинаковы. Это сразу исключает фибрилляцию предсердий и трепетание предсердий с переменным проведением.
- **Частота 192 в минуту.** Синусовый узел молодой женщины способен генерировать до 200–210 импульсов в минуту (ориентировочная формула: 220 минус возраст). Однако синусовая тахикардия нарастает и убывает постепенно — она не возникает скачком из 95 и не обрывается внезапно.
- **Комплексы QRS 121 мс.** Пограничная ширина. При частоте 192 правая ножка пучка Гиса может не успевать восстановить возбудимость к следующему комплексу, что создаёт частотнозависимую блокаду правой ножки (rate-related RBBB). Ширина 121 мс не указывает на желудочковое происхождение тахикардии.
- **Зубцы P не идентифицируются — на первый взгляд.** Аппарат пытается найти предсердную активность и выдаёт ось зубца P -79° , интервал PQ 74 мс. Это артефакт: при частоте 192 алгоритм принимает фрагменты зубца T за зубец P. Однако при внимательном рассмотрении в aVF обнаруживаются воспроизводимые мелкие зазубрины (псевдо-S) в терминальной части QRS, а в aVL — симметричные положительные зазубрины. Это ретроградные зубцы P, выходящие за пределы комплекса QRS.

Что это не может быть

Гипотеза	Почему не подходит
Синусовая тахикардия	Внезапное начало и обрыв. Синусовая тахикардия нарастает и убывает постепенно
Трепетание предсердий	Нет пилообразной базовой линии. При типичном трепетании с проведением 1:1 частота обычно ~300, при 2:1 ~150
Фибрилляция предсердий	R-R регулярны. При фибрилляции интервалы хаотичны
ABPT (WPW)	Нет дельта-волны на базовой плёнке (см. ЭКГ 2 и 3), PR нормальный, QRS узкий в синусовом ритме. Скрытый добавочный путь формально не исключён, но менее вероятен, чем ABУРТ
Желудочковая тахикардия	QRS 121 мс — пограничный, но при синусовом ритме QRS сужается до 89 мс (ЭКГ 2), что подтверждает аберрацию, а не желудочковое происхождение

Наиболее вероятный диагноз: **AB-узловая реципрокная тахикардия (ABУРТ)** — типичная slow-fast. Основания: регулярная узкокомплексная тахикардия с внезапным началом и обрывом, ретроградные зубцы Р в виде псевдо-S в aVF (прямой признак), купирование вагусным стимулом, молодая женщина (ABУРТ составляет 50–60 % всех пароксизмальных НЖТ, соотношение женщин к мужчинам ~3:1).

Невольные вагусные маневры

Через 1 минуту 55 секунд после начала записи пациентку вырвало, и тахикардия оборвалась.

Рвота — произвольный вагусный маневр. Механизм тот же, что при пробе Вальсальвы:

1. Рвотный рефлекс вызывает резкое повышение внутрибрюшного и внутригрудного давления.
2. Повышенное давление стимулирует барорецепторы дуги аорты и каротидного синуса и механорецепторы лёгких.
3. Аfferентная импульсация поступает в ядра блуждающего нерва (n. vagus) в продолговатом мозге.
4. Эfferентная парасимпатическая стимуляция замедляет проведение через АВ-узел.
5. Замедление проведения разрывает петлю ри-ентри — импульс не успевает вернуться по быстрому пути до того, как медленный путь снова станет рефрактерным.

В данном случае «лечение» было случайным: причина рвоты — алкогольная интоксикация, а не терапевтическое вмешательство бригады. Тахикардия прервалась тем же рвотным рефлексом, из-за которого вызвали скорую помощь.

Если бы пароксизм не прервался

Рвота купировала ритм спонтанно. Если бы этого не произошло, логика действий определялась бы одним вопросом: **стабильна ли гемодинамика?** Этот же принцип лежит в основе европейских и российских алгоритмов.

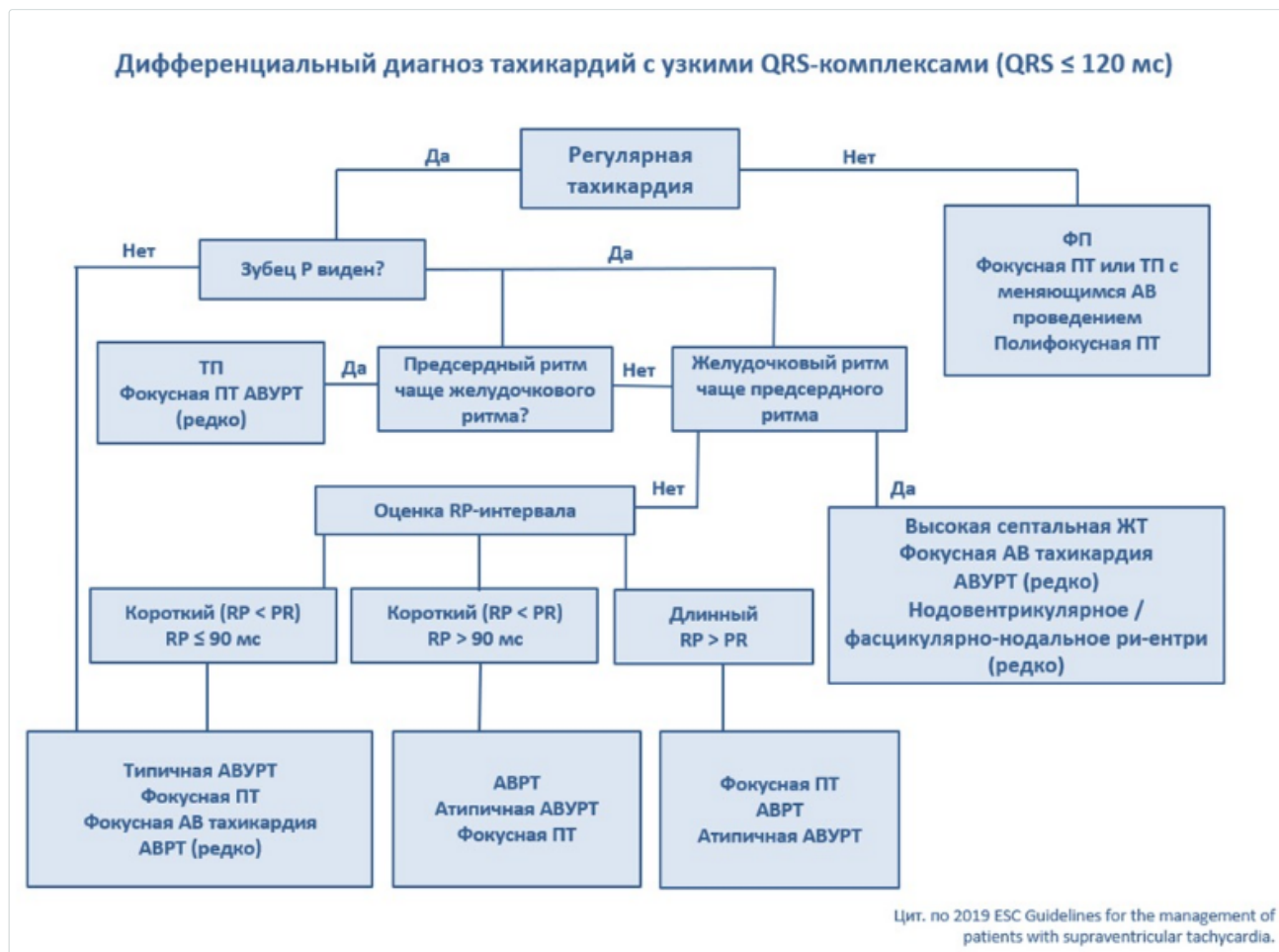

Рис. 4. Дифференциальный диагноз узкокомплексных тахикардий ($QRS \leq 120$ мс). Сначала определяется регулярность ритма, затем видимость зубцов Р и соотношение предсердной и желудочковой активности.
Источник: ESC Guidelines 2019.

Пройдём алгоритм по нашей плёнке:

- Тахикардия регулярная?** — Да. Интервалы R-R одинаковы. Нерегулярные варианты (ФП, ТП с переменным проведением, полифокусная ПТ) уходят в правую ветвь и сразу исключаются.
- Зубец Р виден?** — Да. Ретроградные зубцы Р присутствуют: псевдо-S в aVF и положительная зазубрина в aVL в терминальной части QRS.
- Предсердный ритм чаще желудочкового?** — Нет. Соотношение P:QRS = 1:1. Если бы предсердный ритм был чаще (больше P, чем QRS), мы ушли бы в ветвь **трепетания предсердий или фокусной ПТ с АВ-блокадой** — там предсердия работают быстрее, чем АВ-узел пропускает. У нас не так.
- Желудочковый ритм чаще предсердного?** — Нет. Опять 1:1. Если бы желудочков было больше — ветвь высокой септальной ЖТ, фокусной АВ-тахикардии.
- Оценка RP-интервала.** При проведении 1:1 и видимых Р алгоритм приводит сюда. RP-интервал короткий ($RP \leq 90$ мс, $RP < PR$) — ретроградная предсердная активация почти совпадает с желудочковой. Это ветвь **типичной АВУРТ**, фокусной ПТ и АВРТ (редко).

Окончательное отнесение к АВУРТ, а не к АВРТ или фокусной ПТ: нет дельта-волны на базовых ЭКГ 2 и 3 (манифестный WPW исключён), пароксизм купирован вагусным стимулом (фокусная ПТ обычно нечувствительна к вагусным маневрам), молодая

женщина с рецидивирующими пароксизмами (АВУРТ составляет 50–60 % всех пароксизмальных НЖТ).

Алгоритм неотложной терапии



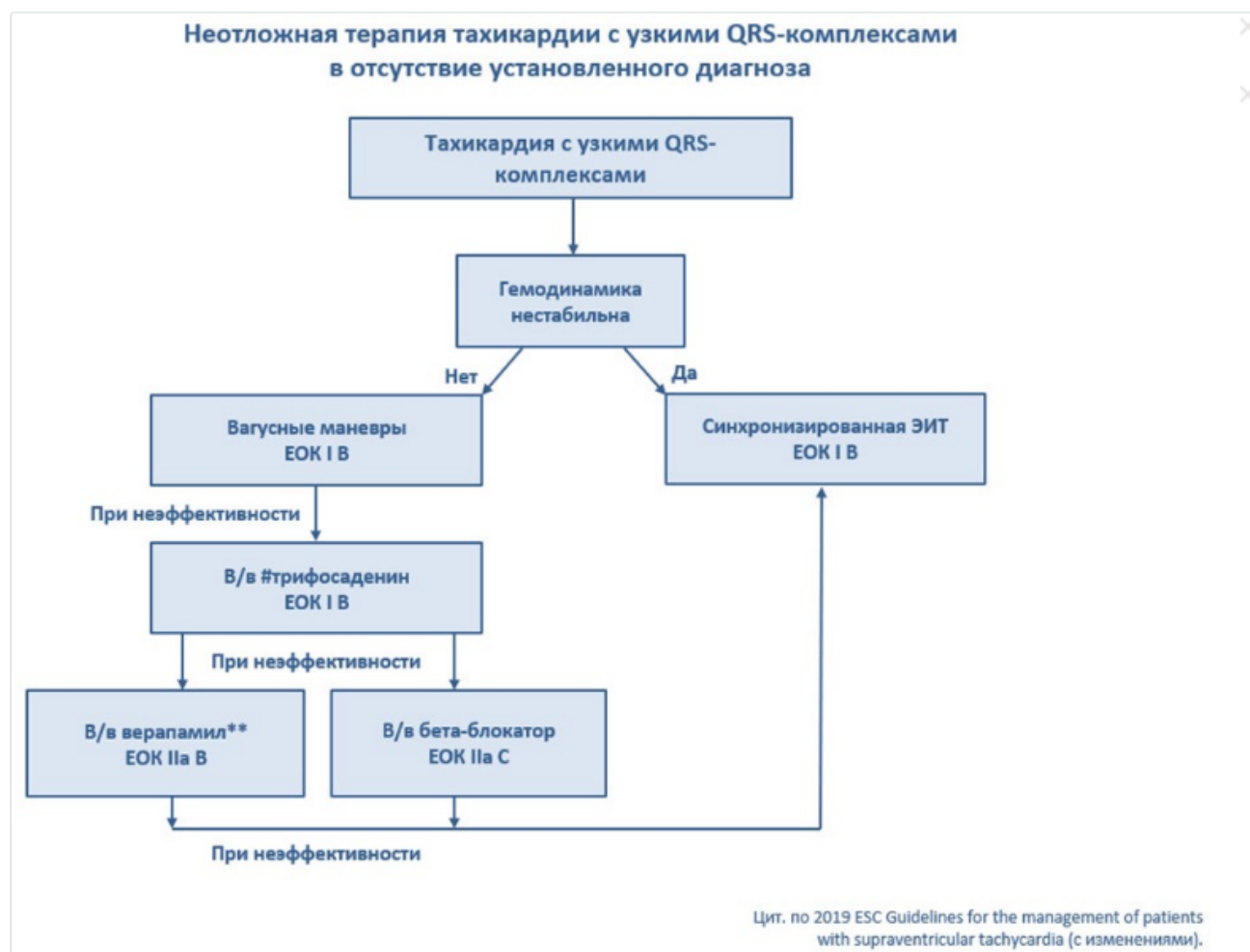

Рис. 5. Алгоритм неотложной терапии узкокомплексной тахикардии при неясном диагнозе. Первое разветвление — гемодинамика. Источник: ESC Guidelines 2019 (с изменениями).

Гемодинамически нестабильная НЖТ

Признаки: гипотензия, шок, острая сердечная недостаточность, ишемия, сознание нарушено.

Синхронизированная электроимпульсная терапия (ЭИТ) — без предварительных лекарств. Это класс I рекомендации ESC и российских клинических рекомендаций.

Гемодинамически стабильная НЖТ

1. Вагусные маневры

Модифицированная проба Вальсальвы (REVERT): натуживание 15 секунд, затем поднятие ног на 45° на 15 секунд в положении лёжа на спине. Массаж каротидного синуса — только при отсутствии противопоказаний (шум в сонной артерии, брадикардия, ишемия мозга в анамнезе).

2. АТФ/аденозин

Если вагусные маневры неэффективны: **аденозин 6 мг** быстро внутривенно болюсом в крупную проксимальную вену с немедленным промыванием 20 мл физиологического раствора. При неэффективности — **12 мг**, при необходимости — ещё 12 мг.

Аденозин действует 6–12 секунд, блокируя АВ-узел и разрывая петлю ри-ентри. Нежелательные эффекты: ощущение распирания в груди, одышка, брадикардия, кратковременная асистолия — обычно проходят самостоятельно.

В российских протоколах используется **трифосаденин** (АТФ) — препарат аденозинтрифосфата, близкий по механизму аденозину. В международных схемах предпочитается аденозин.

3. Верапамил или бета-блокатор

При неэффективности АТФ/аденозина и сохраняющейся стабильной гемодинамике — **верапамил** 2,5–5 мг внутривенно медленно (ESC, класс IIa B) или **бета-блокатор** (ESC, класс IIa C). Верапамил противопоказан при желудочковой тахикардии, сниженной фракции выброса, гипотензии и на фоне приёма бета-блокаторов.

Российские клинические рекомендации

Клинические рекомендации «Наджелудочковые тахикардии» (утв. Минздрав России) и Стандарт скорой медицинской помощи при тахикардиях и тахиаритмиях (Приказ № 464н) повторяют ту же иерархию:

- **Нестабильная гемодинамика** — синхронизированная ЭИТ.
- **Стабильная гемодинамика** — вагусные приёмы → трифосаденин (АТФ) → верапамил или бета-блокаторы.
- Постоянный мониторинг ЭКГ при введении антиаритмических препаратов.

Различие в деталях: ESC использует аденозин, российские рекомендации — трифосаденин (АТФ). Принцип тот же: **стабильна ли пациентка? Если нет — ЭИТ. Если да — вагусные маневры, затем АВ-узловой блокатор.**

После конверсии

Вторая плёнка: синусовый ритм, 71 в минуту

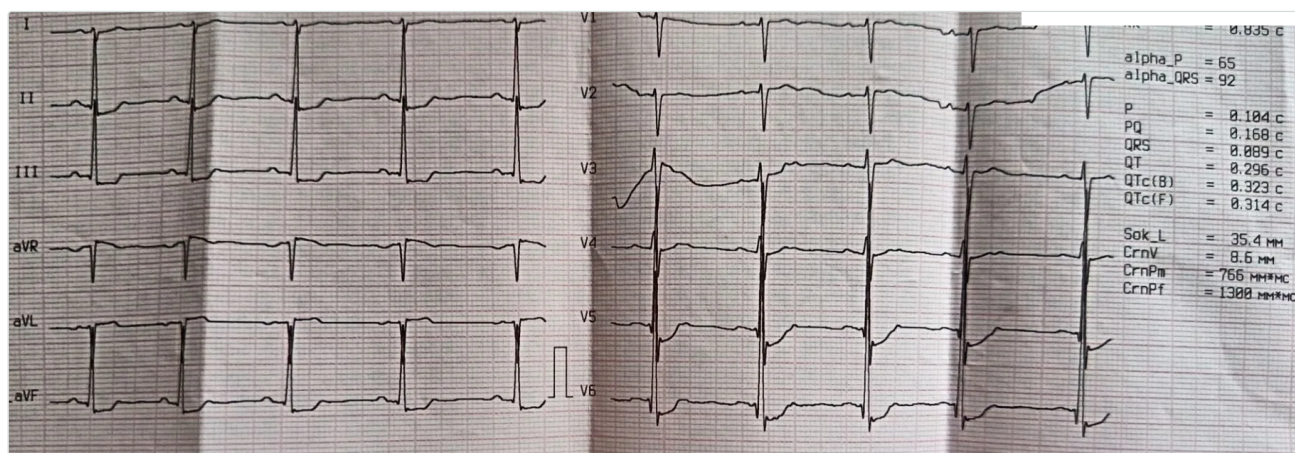

Рис. 2. Синусовый ритм 71 в минуту, записан через 1 минуту 55 секунд после начала пароксизма. Комплексы QRS 89 мс — узкие, что подтверждает частотнозависимую аберрацию на первой плёнке. Инверсия зубцов Т в отведениях II, III, aVF.

Сразу после конверсии:

- **Синусовый ритм, 71 в минуту.** Зубцы Р положительные в II, ось Р 65° — нормальная.
- **PR 168 мс** — нормальный (120–200 мс). Дельта-волны нет. Короткого PR нет. Манifestный синдром WPW исключён.
- **QRS 89 мс** — узкий. На первой плёнке было 121 мс: разница объясняется частотнозависимой блокадой правой ножки, исчезнувшей при нормальной частоте.

- **Инверсия зубцов Т в II, III, aVF** — на первый взгляд похожа на ишемию нижней стенки.

Изменения Т после конверсии: Т-память или ишемия?

Инверсия зубца Т в II, III, aVF сразу после остановки тахикардии — это может быть либо **постконверсионная Т-память** (cardiac memory), либо **транзиторная ишемия**, связанная с высокой частотой. Объяснить изменения однозначно по одной ЭКГ нельзя: у обеих гипотез одинаковые ЭКГ-признаки, и у обеих может быть отрицательный тропонин, если нет некроза.

Механизм Т-памяти: во время тахикардии желудочек активируется аномальным путём (в данном случае — с аберрацией по типу блокады правой ножки). Реполаризация подстраивается под изменённую деполяризацию. Когда нормальный ритм восстанавливается, деполяризация мгновенно возвращается к норме, а реполяризация — нет. Миокард «помнит» аномальный паттерн.

Аргументы за Т-память

- Пароксизм длился менее двух минут — короткая аномальная активация, после которой Т-память разрешается за минуты или десятки минут.
- Через 30 минут третья плёнка показала полное разрешение инверсии Т.
- После конверсии пациентка была бессимптомна: нет боли, одышки, гемодинамической нестабильности.

Аргументы за ишемию, в том числе частотно-зависимую

- Частота 192 в минуту резко сокращает диастолу и время коронарного перфузионного наполнения. Даже при незатронутых артериях это может вызывать субэндокардиальную ишемию, особенно на фоне гипотензии (90/55) и рвоты.
- Ишемия и Т-память могут сосуществовать: обе дают инверсию Т, обе могут обратиться за 30 минут после снижения частоты и нормализации перфузии.
- Транзиторная ишемия может не повреждать миокард — тропонин при ней часто остаётся отрицательным. Поэтому тропонин не различает Т-память и бесклеточнонекротическую ишемию; различить их можно по динамике, клинике и, при необходимости, нагрузочным исследованиям.

Пациентка стабильна, третья плёнка через 30 минут нормализовалась — это в пользу обратимого, не требующего реперфузии, механизма.

Через тридцать минут

Третья плёнка: подтверждение

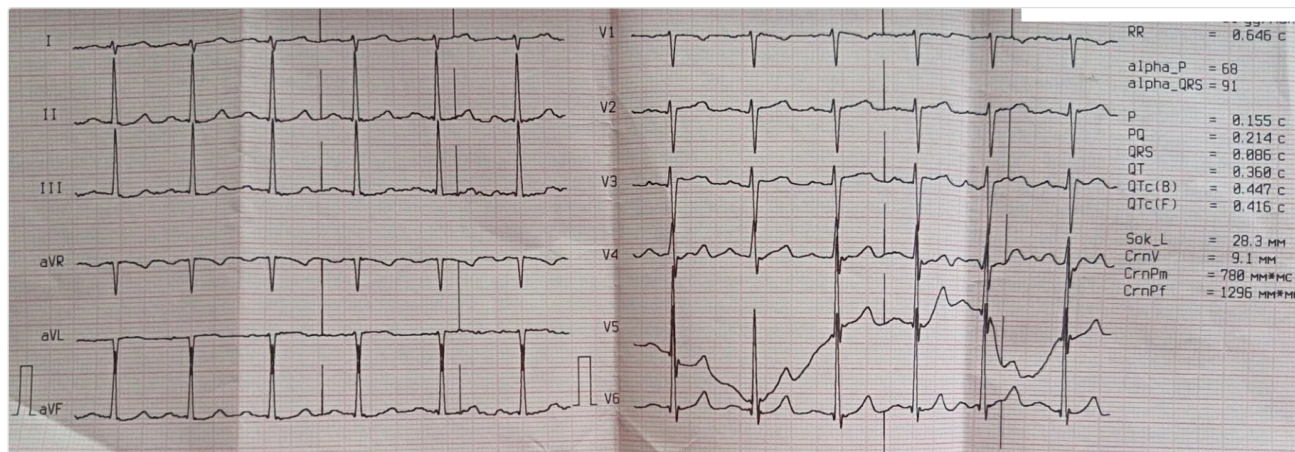

Рис. 3. Синусовый ритм 91 в минуту. Сегмент ST на изолинии, зубцы Т без инверсии — Т-память разрешилась. Интервал PR 214 мс (удлинён по сравнению с 168 мс на ЭКГ 2 при более низкой частоте). Длительность зубца Р 155 мс (норма < 120 мс).

Третья плёнка фиксирует два факта.

Первый: ST на изолинии, инверсия Т исчезла. Т-память разрешилась полностью за 30 минут. Это подтверждает, что изменения на второй плёнке не были ишемией.

Второй: два малозаметных, но значимых изменения по сравнению с ЭКГ 2.

Парадокс интервала PR

На ЭКГ 2 при частоте 71 в минуту PR составлял 168 мс. На ЭКГ 3 при частоте 91 в минуту PR составляет 214 мс.

Это парадоксально: при увеличении частоты интервал PR должен укорачиваться, а не удлиняться. Одно из объяснений — **двойная физиология АВ-узла**: при частоте 71 проведение шло по быстрому пути (короткий PR), при частоте 91 произошло переключение на медленный путь (длинный PR). Это именно тот субстрат, который обеспечивает ри-ентри при АВУРТ.

Этот признак не имеет тактического значения для бригады, но представляет ценность для электрофизиолога как косвенное свидетельство двойной АВ-узловой физиологии.

Широкий зубец Р

Длительность зубца Р на ЭКГ 3 составляет 155 мс. Норма — менее 120 мс. Широкий зубец Р указывает на замедление межпредсердного проведения или увеличение левого предсердия. У молодой женщины с рецидивирующими пароксизмами тахикардии с 14 лет это может отражать ремоделирование предсердий на фоне хронической аритмической нагрузки.

Нормализация QTc

На ЭКГ 2 (сразу после конверсии) аппарат вычислил QTc(B) 323 мс — необычно короткий. Это не синдром короткого QT, а **гистерезис QT**: интервал QT адаптируется к изменению частоты медленнее, чем интервал R-R. После резкого падения частоты с 192 до 71 интервал QT ещё не успел удлиниться. На ЭКГ 3 (через 30 минут, частота 91) QTc нормализовался до 447 мс.

Что происходит в АВ-узле

Два пути

В АВ-узле существуют два функционально различных пути проведения:

- **Медленный путь (α):** проводит импульс медленно, но восстанавливает возбудимость быстро (короткий рефрактерный период).
- **Быстрый путь (β):** проводит импульс быстро, но восстанавливает возбудимость медленно (длинный рефрактерный период).

При нормальном синусовом ритме импульс проходит по обоим путям одновременно. Быстрый путь доставляет импульс к пучку Гиса первым; импульс, идущий по медленному пути, встречает уже возбуждённую ткань и гаснет. Два пути сосуществуют, не мешая друг другу.

Запуск ри-ентри

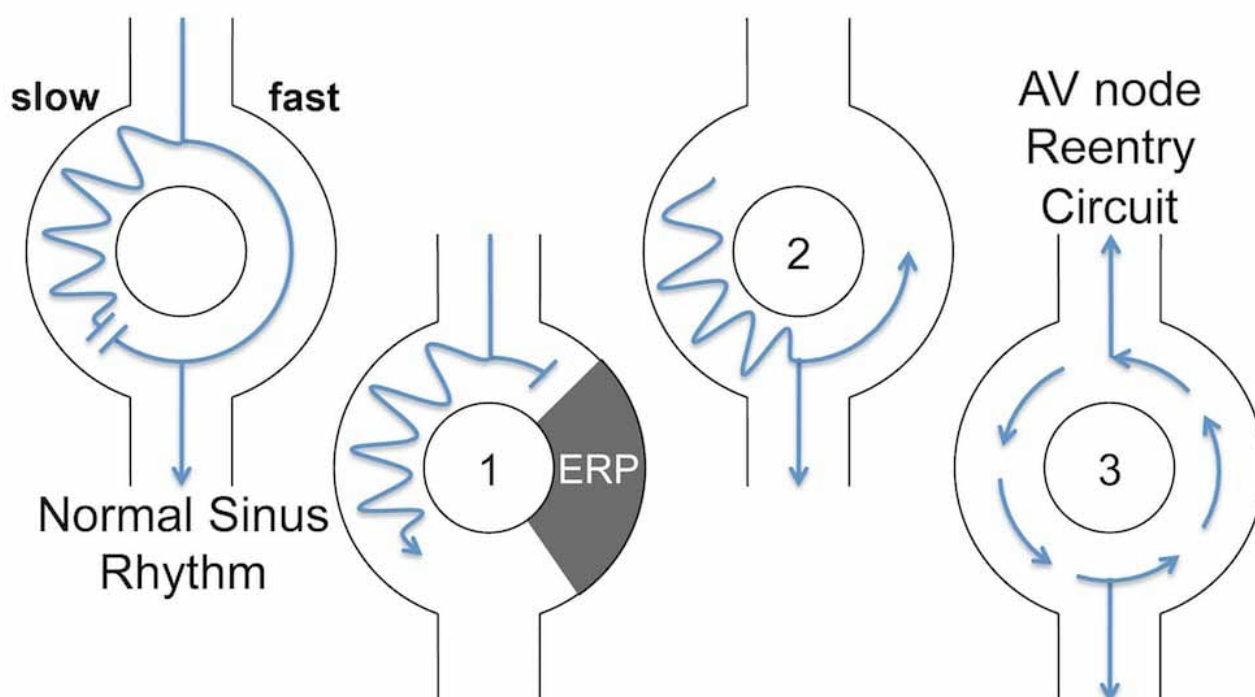

Рис. 6. Механизм ри-ентри при типичной АБУПТ slow-fast. (1) Предсердная экстрасистола застаёт быстрый путь в рефрактерном периоде и проводится только по медленному пути. (2) К моменту достижения дистального конца медленного пути быстрый путь восстановил возбудимость, и импульс проводится ретроградно вверх по быстрому пути. (3) Импульс непрерывно циркулирует по двум путям — петля ри-ентри замкнулась. Источник: LITFL (litfl.com), CC BY-NC-SA 4.0.

Петля запускается **предсердной экстрасистолой (РАС)**, которая приходит в момент, когда быстрый путь ещё не восстановил возбудимость:

1. Экстрасистола проводится исключительно по медленному пути (быстрый путь рефрактерен).
2. Пока импульс медленно проходит по α -пути, β -путь выходит из рефрактерного периода.
3. Импульс, дойдя до нижнего конца α -пути, поворачивает и проводится ретроградно вверх по β -пути.
4. Ретроградный импульс возвращается к верхнему концу α -пути, который к этому моменту снова готов к проведению.

5. Петля замыкается: импульс циркулирует антероградно по медленному пути (→ желудочки) и ретроградно по быстрому пути (→ предсердия). Это **типичная АВУРТ slow-fast**.

Короткий цикл петли определяет высокую частоту тахикардии (140–280 в минуту). Разрыв петли в любом из двух путей останавливает тахикардию — именно это делают вагусные приёмы и аденозин, замедляя проведение через АВ-узел.

Почему Р не видны

При типичной slow-fast АВУРТ ретроградная активация предсердий происходит почти одновременно с антероградной активацией желудочков: импульс проводится ретроградно по быстрому пути (потому он и быстрый). Зубец Р либо полностью погребён внутри комплекса QRS, либо выступает за его пределы в виде минимальной деформации:

- **Псевдо-*R'* в отведении V1** — небольшой дополнительный зубец в конце QRS, создаваемый наложением ретроградного Р на терминальную часть комплекса.
- **Псевдо-*S* в отведениях II, III, aVF** — дополнительная негативная волна в конце QRS.



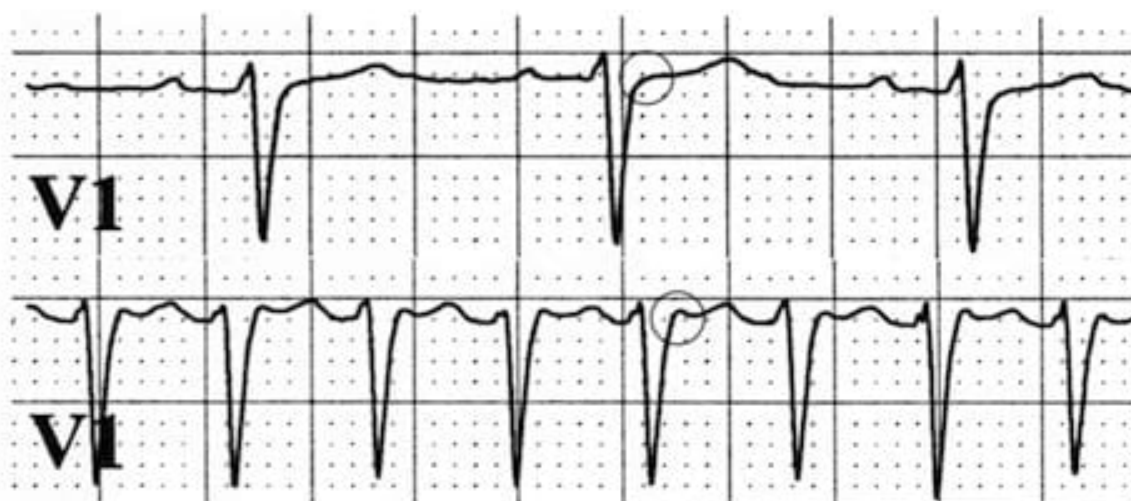

Fox D J et al. Mayo Clin Proc. 2008;83:1400-1411

MAYO CLINIC
Mayo Clinic
Proceedings

© 2008 Mayo Foundation for Medical Education and Research

Рис. 7. Верхняя полоса: синусовый ритм, псевдо-*R'* отсутствует. Нижняя полоса: пароксизмальная НЖТ, ретроградный зубец Р виден как псевдо-*R'* (обведён) в отведении V1. Этот очень короткий вентрикулоатриальный интервал характерен для типичной АВУРТ slow-fast. Источник: LITFL (litfl.com), CC BY-NC-SA 4.0.

На плёнке нашей пациентки (рис. 1) псевдо-*R'* в V1 не определяется — ретроградный зубец Р полностью погребён внутри QRS и не деформирует его контур в этом отведении. Однако в нижних отведениях ретроградная активация оставляет след: в **aVF видны воспроизводимые мелкие зазубрины (псевдо-*S*)** в терминальной части каждого комплекса QRS, а в **aVL — симметричные положительные зазубрины** там же. Эти деформации присутствуют в каждом комплексе с одинаковой морфологией — это не шум, шум не воспроизводится так стабильно. Направление совпадает с

ожидаемым: ретроградный вектор от АВ-узла к крыше предсердий направлен снизу вверх, что даёт отрицательное отклонение в aVF и положительное в aVL.

Таким образом, на данной плёнке ретроградные зубцы Р присутствуют — не как классический псевдо-R' в V1, а как псевдо-S в aVF и положительная зазубрина в aVL. Это прямое подтверждение АВУРТ.

Подтипы АВУРТ

Подтип	Частота	Антеградный путь	Ретроградный путь	Зубцы Р
Slow-fast (типичная)	80–90 %	Медленный	Быстрый	Не видны или псевдо-R'/псевдо-S
Fast-slow	~10 %	Быстрый	Медленный	Видны после QRS (длинный интервал R-P)
Slow-slow	1–5 %	Медленный	Медленный	Видны перед QRS (имитация синусовой тахикардии)

Что нужно пациентке

Молодая женщина с болью в груди и непереносимостью нагрузки с 14 лет, без диагноза. Зафиксирован пароксизм НЖТ 192 в минуту, купированный спонтанно. Клиническая картина указывает на рецидивирующую пароксизмальную АВУРТ, существующую не менее 10 лет.

Рекомендованное обследование:

1. **Холтеровское мониторирование** (24–72 часа): фиксация дополнительных пароксизмов, определение частоты и продолжительности эпизодов.
2. **Нагрузочная проба** (тредмил или велоэргометрия): воспроизведение пароксизма в контролируемых условиях, оценка связи с физической нагрузкой.
3. **Электрофизиологическое исследование (ЭФИ)**: окончательная верификация механизма тахикардии — картирование двойных путей, индукция тахикардии стимуляцией, определение подтипа АВУРТ.
4. **Катетерная абляция** медленного пути: радикальное лечение АВУРТ. Эффективность превышает 95 %, рецидивы — менее 5 %. Процедура выполняется в ходе того же ЭФИ. После успешной абляции пациентка излечивается от аритмии.

До обследования:

- Избегать провоцирующих факторов: **алкоголь**, кофеин, стимуляторы.
- При пароксизме: **проба Вальсальвы** (натуживание 15 секунд → поднятие ног 45° на 15 секунд), погружение лица в холодную воду (дайвинг-рефлекс). Если не купируется — вызов скорой помощи.

Алкоголь — доказанный триггер наджелудочковых аритмий (holiday heart syndrome описан не только для фибрилляции предсердий, но и для пароксизмальных НЖТ). В данном случае пароксизм возник на фоне выраженной алкогольной интоксикации.

Значение рутинной ЭКГ

ЭКГ в этом вызове было подключено рутинно — повод не предполагал аритмию. Пульс на пульсоксиметре составлял 95 в минуту, аускультативно ничего необычного.

Если бы ЭКГ не записали, пациентка осталась бы без диагноза — как оставалась предыдущие 10 лет. Боль в груди с 14 лет, непереносимость нагрузки, и ни одного обращения к кардиологу. Случайно зафиксированная двухминутная пробежка, пойманная между подключением и отключением электродов, дала основание для направления на ЭФИ и возможной абляции.

Ответы на вопросы

1. Что говорит регулярная узкокомплексная тахикардия с частотой 192 в минуту о месте происхождения?

Узкий QRS (< 120 мс, в нашем случае 121 мс с абберацией) означает, что желудочки активируются через систему Гиса-Пуркинье, то есть аритмия наджелудочковая. Регулярность исключает фибрилляцию предсердий и трепетание с переменным проведением.

2. Почему это не синусовая тахикардия?

Синусовая тахикардия нарастает и убывает постепенно. Пароксизмальная тахикардия возникает и прекращается внезапно. Максимальная синусовая частота для молодой женщины — ориентировочно 200–210 в минуту (формула $220 - \text{возраст}$), но такие значения достигаются только на пике нагрузки, а не в покое. Частота 192 на фоне лежащей пациентки с обрывом за 2 минуты — не синусовый узел.

3. Чем АВУРТ отличается от АВРТ?

АВУРТ (AV Nodal Reentrant Tachycardia): петля ри-ентри — функциональная, внутри самого АВ-узла (два пути: медленный и быстрый). Добавочного проводящего пути нет.

АВРТ (AV Reentrant Tachycardia): петля ри-ентри — анатомическая, через добавочный проводящий путь (пучок Кента). В антеградном направлении импульс идёт через АВ-узел, в ретроградном — через пучок Кента (ортодромная АВРТ). На базовой ЭКГ может быть дельта-волна (манифестный WPW) или не быть (скрытый путь).

4. Почему при типичной АВУРТ зубцы Р не видны?

При типичной slow-fast АВУРТ ретроградное возбуждение предсердий происходит почти одновременно с антеградным возбуждением желудочков (импульс идёт ретроградно по быстрому пути). Зубец Р накладывается на QRS и не различим. Иногда он выступает за пределы QRS как псевдо- R' в V1 или псевдо-S в нижних отведениях.

5. Каким образом рвота может купировать тахикардию?

Рвотный рефлекс повышает внутрибрюшное и внутригрудное давление, стимулируя барорецепторы и механорецепторы. Это активирует эфферентные волокна блуждающего нерва, которые замедляют проведение через АВ-узел. Замедление разрывает петлю ри-ентри — импульс, идущий по одному из путей, застаёт другой путь рефрактерным, и циркуляция прекращается.

6. После конверсии из НЖТ на ЭКГ появились инверсии зубца Т в нижних отведениях. Это ишемия?

Нет. Это **Т-память (cardiac memory)** — инерция реполяризации после аномальной активации во время тахикардии. Ключевое отличие: Т-память разрешается самостоятельно без лечения. В данном случае изменения исчезли за 30 минут. Истинная ишемия не самоустраняется за 30 минут без реперфузии.

7. Что такое Т-память? Как долго она сохраняется?

Cardiac memory — это адаптация реполяризации к изменённому паттерну деполяризации. Во время тахикардии с абберацией деполяризация и реполяризация желудочков перестраиваются. После восстановления нормального ритма деполяризация возвращается к норме немедленно, а реполяризация — с задержкой. Длительность Т-памяти пропорциональна длительности аномальной активации: минуты тахикардии → минуты-десятки минут памяти; часы и дни (кардиостимуляция, инцессантная тахикардия) → дни памяти.

8. Какое исследование необходимо для верификации? Каков радикальный метод лечения?

Электрофизиологическое исследование (ЭФИ): катетеры вводятся через бедренную вену, стимуляция предсердий индуцирует тахикардию, картируются быстрый и медленный пути, определяется точный механизм. **Катетерная радиочастотная абляция** медленного пути выполняется в ходе того же исследования. Эффективность превышает 95 %. Осложнения — менее 1 % (риск АВ-блокады при абляции вблизи нормального проведения).