

ЭКГ

Трепетание и аллапинин

Регулярный широкий комплекс, класс IC и риск проведения 1:1



Реальная плёнка с вызова. Сначала случай и вопросы, затем разбор.
Серия «Крещение поворотом» · версия 1.2 · 16 августа 2026 · CC BY-NC-SA 4.0

Случай

Женщина. Повод — «низкое давление». На месте АД 110 мм рт. ст., затем 120 мм рт. ст. Жалоб на гемодинамическую нестабильность нет.

Принимает аллапинин (лаппаконитина гидробромид, антиаритмик класса IC). В день вызова приняла суточную дозу 25 мг.

Две плёнки стандартных отведений: 25 мм/с и 50 мм/с, калибровка 10 мм/мВ. Аппарат: частота 111 в минуту, R-R 0,541 с, QRS 0,157 с, ось QRS -24° , QTc (Bazett) 0,537 с. Зубец Р и интервал PQ аппарат не определил.

Дополнительные отведения — Lewis, правые, высокие, 50 мм/с — были записаны и не распечатаны. На Lewis зубцов Р не было.

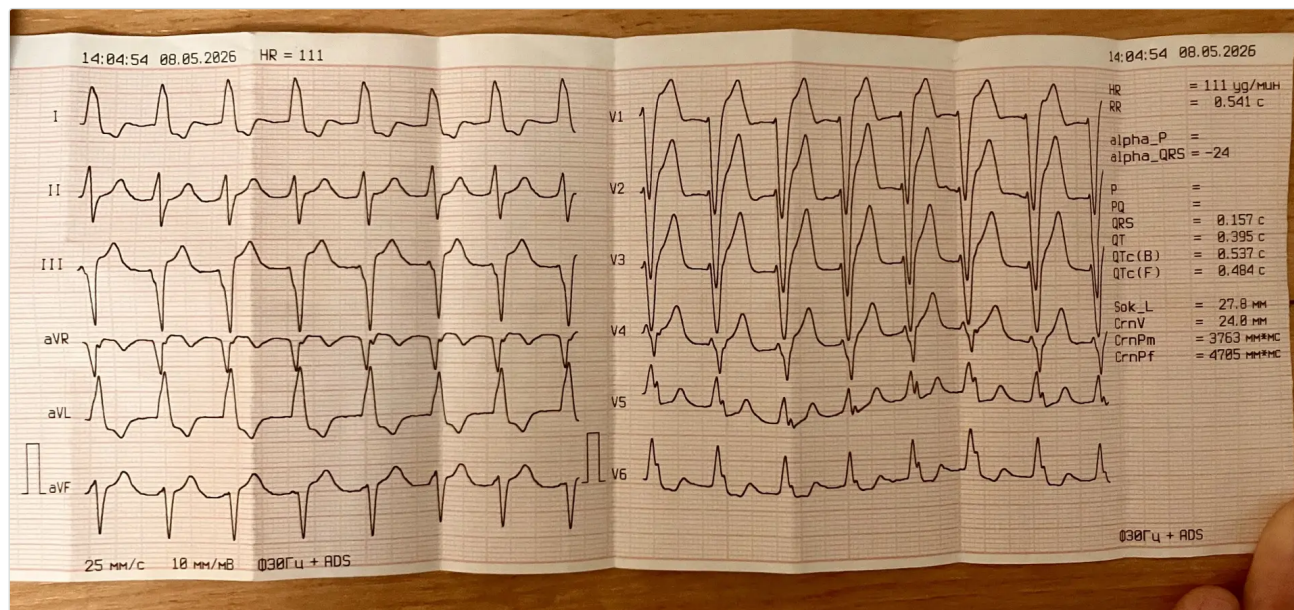

Рис. 1. Стандартные отведения, 25 мм/с, 10 мм/мВ. Частота, которую показывает аппарат, — 111 в минуту. Фото автора.

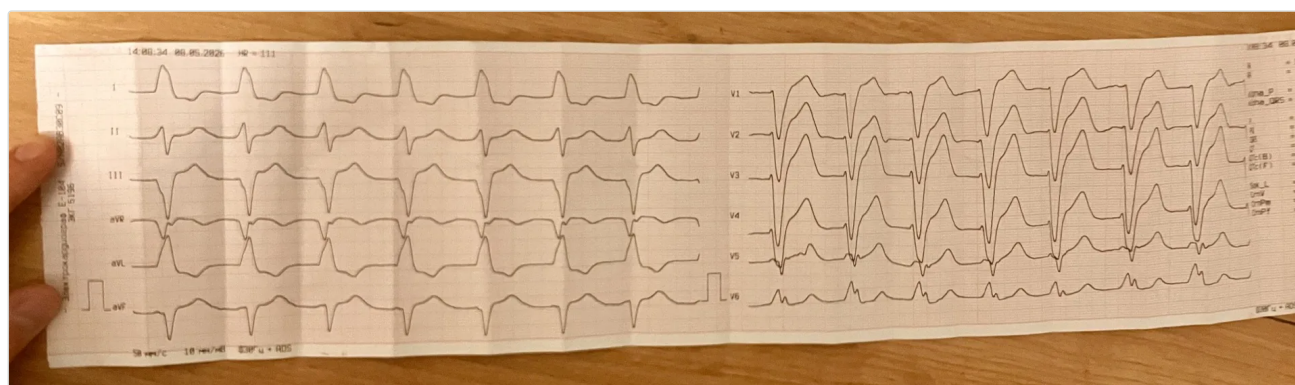

Рис. 2. Та же запись, 50 мм/с. На этой скорости комплексы выглядят «крупнее»; морфология и регулярность те же. Фото автора.

Вопросы для размышления

Ответы — в конце материала, после возвращения к случаю.

1. Почему это не фибрилляция предсердий и не синусовая тахикардия с блокадой ножки?
2. Левая ножка или правая — и по каким отведениям это решается? Достаточно ли смотреть только V1?
3. Что делает препарат класса IC с частотой трепетания и почему проведение 1:1 здесь не теория, а рабочий риск?

4. Можно ли добавить пропafenон? Показан ли амиодарон при АД 110–120 мм рт. ст. и частоте 111 в минуту?
5. Что из алгоритма фибрилляции и трепетания (I48) подходит к этой пациентке и что — нет?
6. Зачем отведение Lewis и что значит «на Lewis ничего не видно»?

Как читать эти плёнки

Ритм. Регулярный: интервалы R–R одинаковые, «как метроном». Это сразу исключает фибрилляцию предсердий.

Зубцы Р. В стандартных отведениях их нет. Между комплексами QRS в нижних отведениях и в V1 есть подозрение на пилообразную базовую линию, но волны F частично скрыты широким QRS и реполяризацией. На Lewis синусовой активности тоже не было.

Комплекс QRS. 0,157 с — широкий. V1 преимущественно **положительный**: высокий монофазный зубец R с дискордантной инверсией зубца T. V5–V6 низкоамплитудные. Это морфология по типу блокады **правой** ножки (доминирующий R в V1), а не левой; направление дискордантности подтверждает: при положительном QRS зубец T отрицательный. Ось -24° — умеренная левграмма. У пациентки на препарате класса IC ширина комплекса — прежде всего маркер действия самого препарата (см. ниже), а не обязательно фиксированная анатомическая блокада.

Сегмент ST. Дискордантен комплексу QRS — вторичные изменения реполяризации, ожидаемые при любом широком QRS. На скорости 50 мм/с дискордантность выглядит драматичнее. Это не повод переименовать запись в инфаркт с подъёмом сегмента ST.

Частота. 111 в минуту. При трепетании с проведением 2:1 желудочковая частота обычно около 150. Здесь она ниже, потому что аллапинин замедлил предсердный цикл.

Нет Р плюс регулярный R–R — это трепетание

Фибрилляция предсердий даёт нерегулярные R–R. Здесь R–R фиксированы. Значит проведение из предсердий на желудочки идёт с постоянным коэффициентом.

Синусовая тахикардия требует зубца Р перед каждым QRS. Зубцов Р нет ни в стандартных отведениях, ни в Lewis.

Остаётся трепетание предсердий с фиксированным проведением. Расчёт: класс IC замедляет предсердную частоту примерно до 220–250 в минуту; проведение 2:1 даёт желудочковую частоту 110–125. Это совпадает с 111.

Широкий QRS: морфология и класс IC

По морфологии комплекс с доминирующим положительным R в V1 — картина по типу блокады правой ножки, а не левой (при левой ножке V1 отрицательный, QS или rS). Одного V1 для стороны в общем случае мало, но здесь левые грудные и направление дискордантности зубца T согласованы: блокады левой ножки на этой плёнке нет.

Клинически важнее другое. Аллапинин — класс IC, блокатор натриевого канала с частотозависимым (use-dependent) действием: чем выше частота, тем сильнее замедляется внутрижелудочковое проведение и тем шире QRS. Ширина 0,157 с у пациентки на аллапинине — в первую очередь маркер эффекта препарата, а не диагноз фиксированной анатомической блокады ножки. Тот же механизм расширения комплекса лежит в основе проаритмического действия класса IC.

Класс IC и проведение 1:1

Аллапинин — лаппаконитина гидробромид, класс IC: блокирует натриевый канал, замедляет проведение в предсердии. Предсердный цикл трепетания удлиняется. Атриовентрикулярный узел, который не проводил каждую волну F при частоте 300, при частоте 220–250 «успевает». Проведение становится 1:1. Желудочки получают полную предсердную частоту — 200 и выше. Гемодинамика может рухнуть за минуты.

Возможно, аллапинин это трепетание и спровоцировал: класс IC умеет организовать фибрилляцию в трепетание, а затем открыть проведение 1:1.

Отсюда запрет: второй препарат класса IC (пропафенон) не добавляют. Два препарата одного класса на этой плёнке — путь к 1:1.

Что подходит из алгоритма I48

Алгоритм фибрилляции и трепетания начинается с вопроса о давности. Давность здесь не уточнена.

При давности больше 48 часов или неутончённой, без гипотонии и без застойной сердечной недостаточности, задача догоспитального этапа — урежение частоты, а не кардиоверсия. Метопролол 12,5–25 мг внутрь или 5–15 мг внутривенно — по алгоритму Москвы 2025. На вызове выбран метопролол. АД 110–120 мм рт. ст., частота 111 в минуту, жалоб на нестабильность нет.

Что не подходит:

- пропафенон — класс IC, и QRS уже 0,157 с (в алгоритме пропафенон указан при QRS меньше 0,12 с);
- амиодарон как эскалация при стабильной гемодинамике и частоте 111 — избыточен;
- электрическая кардиоверсия — нет гипотонии, нет отёка лёгких, нет затяжного ангинозного приступа.

Гепарин до попытки восстановить ритм обязателен, если ритм собираются восстанавливать, а антикоагулянт пациентка не принимает. Здесь ритм не восстанавливали.

Впервые выявленный пароксизм — показание к госпитализации, даже если стало легче. Пересмотр аллапинина и вопрос об абляции — уже стационар и плановая кардиология.

Отведение Lewis

Цель — усилить предсердную активность, когда на стандартных отведениях зубцы P или волны F не читаются.

Техника: электрод правой руки — на рукоятку грудины у правого края; электрод левой руки — в четвёртое–пятое межреберье справа от грудины; смотрят отведение I. Это не отведения Fontaine: те ищут эпсилон-волну при аритмогенной кардиомиопатии правого желудочка.

«Ничего не видно» на Lewis — тоже данные: синусовой активности нет, предсердия не в синусовом ритме. Запись, которую не распечатали, для передачи в стационар не существует. Копию печатают всегда.

Возвращение к случаю

Заключение по плёнке. Трепетание предсердий с проведением 2:1: предсердная частота около 220–250 в минуту, замедленная аллапинином; желудочковая частота 111 в

минуту. Широкий QRS 0,157 с с морфологией по типу правой ножки; расширение комплекса наиболее вероятно обусловлено действием аллапинина (класс IC), фиксированной блокады левой ножки нет. Гемодинамика стабильна. Это не фибрилляция предсердий и не синусовая тахикардия.

Действия, выполненные в соответствии с протоколом. Метопролол для урежения частоты. Пропафенон не вводили. Амiodарон не эскалировали. Пациентке нужна плановая кардиология: отмена или замена аллапинина, вопрос об абляции.

Чего ждать, пока она на аллапинине. Срыв проведения 2:1 в 1:1 — частота желудочков 200 и выше, коллапс. Монитор до передачи. Электроды дефибриллятора имеют смысл не потому, что сейчас нестабильно, а потому что класс IC этот сценарий умеет открыть.

Ответы на вопросы для размышления

1. Фибрилляция предсердий даёт нерегулярные интервалы R–R. Здесь R–R одинаковые, 0,541 с. Синусовая тахикардия требует зубца Р перед каждым QRS; зубцов Р нет ни в стандартных отведениях, ни в Lewis. Остаётся трепетание с фиксированным проведением. Предсердная частота при классе IC около 220–250 в минуту, проведение 2:1 даёт желудочковую частоту 110–125 — это совпадает с 111.
2. Не левая. V1 преимущественно положительный (высокий монофазный R с инверсией зубца Т) — картина по типу правой ножки; при блокаде левой ножки V1 отрицательный. Одного V1 в изоляции мало, но левые грудные и направление дискордантности зубца Т согласованы. Важнее, что широкий QRS у пациентки на аллапинине — прежде всего маркер частотозависимого действия класса IC, а не фиксированная анатомическая блокада.
3. Класс IC блокирует натриевый канал и замедляет проведение в предсердии. Цикл трепетания удлиняется, атриовентрикулярный узел начинает проводить каждую волну F. Проведение 1:1 даёт частоту желудочков 200 и выше. Пациентка уже на аллапинине; этот риск у неё рабочий, а не учебный.
4. Пропафенон нельзя: это второй препарат класса IC, и QRS уже 0,157 с (в алгоритме пропафенон указан при QRS меньше 0,12 с). Амiodарон при АД 110–120 мм рт. ст. и частоте 111 в минуту не показан — это эскалация без нестабильности.
5. Давность не уточнена, гипотонии и застойной сердечной недостаточности нет — подходит урежение частоты: метопролол 12,5–25 мг внутрь или 5–15 мг внутривенно. Не подходят пропафенон, амiodарон «на всякий случай» и электрическая кардиоверсия. Гепарин обязателен только если ритм собираются восстанавливать. Впервые выявленный пароксизм — госпитализация.
6. Lewis усиливает предсердную активность, когда на стандартных отведениях зубцы Р или волны F не читаются: правая рука на рукоятку грудины у правого края, левая — в четвёртое–пятое межреберье справа от грудины, смотрят отведение I. «Ничего не видно» означает, что синусовой активности нет. Нераспечатанная запись для стационара не существует.

Основные выводы

№	Вывод
1	Нет зубца Р и регулярный R-R — трепетание с фиксированным проведением, не фибрилляция.
2	V1 положительный — морфология по типу правой ножки, не левой. А у пациента на классе IC широкий QRS — прежде всего маркер действия препарата, не фиксированная блокада.
3	Класс IC плюс трепетание — риск проведения 1:1. Второй IC не добавляют.
4	Стабильное давление и частота около 110 — урежение, не кардиоверсия и не амиодарон «на всякий случай».
5	На Lewis отсутствие зубца Р — данные. Нераспечатанная запись для стационара не существует.
6	Дискордантный сегмент ST при широком QRS на скорости 50 мм/с выглядит крупнее. Это вторичные изменения реполяризации, не инфаркт с подъёмом, пока не доказано иное.

Источники иллюстраций

Файл	Что изображено	Источник
ekg_25.png	Стандартные отведения, 25 мм/с	фото автора, CC BY-NC-SA 4.0
ekg_50.png	Та же запись, 50 мм/с	фото автора, CC BY-NC-SA 4.0

Выходные данные

Материал: «Трепетание и аллапинин». Версия 1.2 от 16 августа 2026. Исправлено чтение QRS: V1 положительный, морфология по типу правой ножки, а не блокада левой; ширина комплекса связана с частотозависимым действием класса IC (аллапинин), а не с фиксированной анатомической блокадой.

Серия: «Крещение поворотом» — клинические разборы догоспитальной практики. Раздел «ЭКГ».

Лицензия: текст — Creative Commons «С указанием авторства — Некоммерческая — С сохранением условий» 4.0 (CC BY-NC-SA 4.0). Копировать, печатать и раздавать коллегам можно свободно; продавать — нельзя.

Оговорка. Материал носит учебный характер. Он не является нормативным документом, не заменяет действующие протоколы, клинические рекомендации и распоряжения службы и не может использоваться как единственное основание для клинического решения. Дозы, показания и маршрутизацию необходимо проверять по действующим первоисточникам. Ответственность за клинические решения несёт медицинский работник, а не автор материала.

О клинических случаях. Случаи обезличены: нет имён, дат вызовов, адресов, номеров карт вызова, названий стационаров, бытовые детали изменены. Совпадения с чужой практикой возможны и неизбежны.

Нашли ошибку? Сообщить можно через раздел Issues репозитория проекта; исправление выходит новой версией, а изменение фиксируется в журнале изменений.