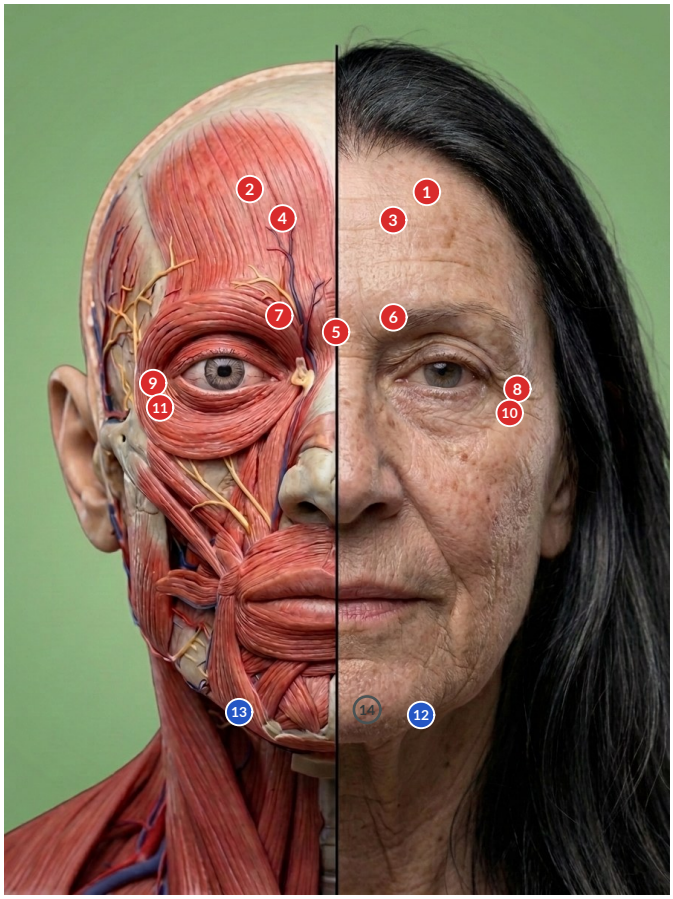
espacio CORPORAL
Salud y Bienestar

N.º **EC-0001**

Registro de infiltraciones

26 de Agosto de 2026

Paciente: María Fernanda Rodríguez Blanco — 38 años



Toxina A — marca 1 · U · lote TX-7741
AH baja densidad · ml · lote AH-2210

Lado: I = hemifacial izquierdo del paciente · D = derecho · C = línea media. La lámina es una vista frontal, así que el lado izquierdo del paciente aparece a la derecha de la imagen.

N.º	Lado	Zona	Producto	Dosis	Notas
Frente					**4 puntos · 8 U**
1	I	Frontal — línea alta	Toxina A — marca 1	2 U	
2	D	Frontal — línea alta	Toxina A — marca 1	2 U	
3	I	Frontal — línea media medial	Toxina A — marca 1	2 U	
4	D	Frontal — línea media medial	Toxina A — marca 1	2 U	

espacio CORPORAL

Salud y Bienestar

N.º **EC-0001**

N.º	Lado	Zona	Producto	Dosis	Notas
Glabela					**3 puntos · 12 U**
5	C	Glabela — prócer	Toxina A — marca 1	4 U	intramuscular
6	I	Glabela — corrugador	Toxina A — marca 1	4 U	
7	D	Glabela — corrugador	Toxina A — marca 1	4 U	
Periocular					**4 puntos · 10 U**
8	I	Patas de gallo — haz medio	Toxina A — marca 1	3 U	
9	D	Patas de gallo — haz medio	Toxina A — marca 1	3 U	
10	I	Patas de gallo — haz inferior	Toxina A — marca 1	2 U	intradérmico
11	D	Patas de gallo — haz inferior	Toxina A — marca 1	2 U	intradérmico
Tercio inferior					**3 puntos · 0,8 ml**
12	I	Línea mandibular / prejowl	AH baja densidad	0,4 ml	cánula 25G
13	D	Línea mandibular / prejowl	AH baja densidad	0,4 ml	cánula 25G
14	I	Mentoniano	—	—	marcado, no se infiltró

Totales por producto

Toxina A — marca 1	**30 U en 11 puntos**
AH baja densidad	**0,8 ml en 2 puntos**

Observaciones

Se reserva el retoque de la cola de ceja para el control de los quince días. La paciente refiere buena tolerancia al procedimiento.

Dr. Eleazar Shiera Bastidas
R:I.F.: V.- 7769162
M.P.P.S. 34846
COMEZU: 7414