



ООО "СМ-Медика"

Адрес 117418, Москва г, Новочеремушкинская ул, дом № 65, корпус 1

Телефон +7 (495) 777-48-49

Факс

E-mail

Лицензия № ЛО41-01137-77/00351219

Амбулаторная карта № АМ6217403

Эхокардиография (УЗИ сердца)

Дата приема: 04.12.2025 Время: 21:32

ФИО пациента: Микова Чиана Сергеевна

Дата рождения: 24.01.1977 Возраст на момент осмотра: 48 ИДС получено.

Врач: Гусейнова Севиндж Расимовна

Описание

Исследование проводилось на аппарате Sonoscape S40 exp секторным датчиком S1-5

Рост 175 см Вес 67 кг

Аорта: не уплотнена, корень 3,0, восходящая 3,4 (N=2,0-3,7 см)

Левое предсердие ПЗР 2,5 см, объем 29,7 мл, ИОЛП 20,4 мл/м2 (N <3,7см, <52мл, <34мл/м2)

Полость левого желудочка: КДР 4,8 (N=3,8-5,2 см), КСР 3,0 (N=2,2-3,5 см)

Сократительная функция левого желудочка: удовлетворительная, ФВ (Simpson) 67 % (N>=54%)

КДО 85 мл, КСО 34 мл. Нарушение локальной сократимости: нет

Межжелудочковая перегородка 1,0 Задняя стенка ЛЖ 0,9 (N=0,6-1,0 см)

ММЛЖ 159 г, ИММЛЖ 88 г/м2, ОТС 0,34

Аортальный клапан: вероятно, 3 створки, видны четко, не уплотнены; Амплитуда раскрытия N

Митральный клапан: створки не уплотнены; Противофаза есть

Правое предсердие: 15,3 (N<18см2)

Правый желудочек: 2,6 (ПЗР, N<3,0 см)

Толщина передней стенки ПЖ: 0,3 (N<0,5см) TAPSE 2,3 см (N>1,7см)

Систолическое давление в легочной артерии: 10+5=15 (<=35 мм рт.ст.)

Легочная артерия 2,1 (<=2,6 см)

Признаки недостаточности клапана: митрального 0 аортального 0
трикуспидального легочного 0

Реакция нижней полой вены на фазы дыхания: более 50%, НПВ не расширена 1,6 см

Диастолическая функция ЛЖ не нарушена E 73 см/с, E/A 1,2, E/e'cp 7,5, e'cp 9,8 см/с

Расхождение листков перикарда: не выявлено.

ЗАКЛЮЧЕНИЕ. Нормальная геометрия левого желудочка. Полости сердца не расширены. Сократительная способность левого желудочка удовлетворительная. Диастолическая функция левого желудочка не нарушена. Признаков легочной гипертензии не выявлено.

Данное заключение не является диагнозом, оценивается лечащим врачом с учетом клинических и лабораторных данных. Рекомендована консультация кардиолога.

Подпись врача: Гусейнова Севиндж Расимовна

Дата: 04.12.2025





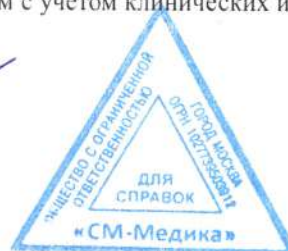

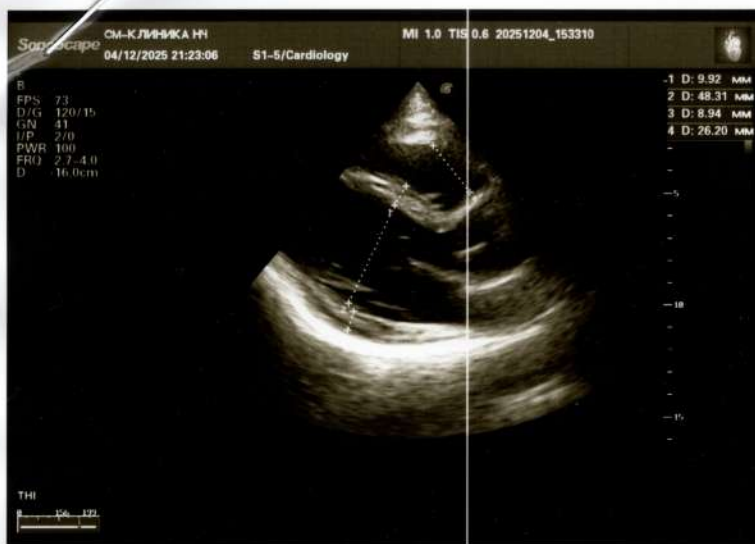

корпус 1

ВН сердца)

ра: 48 ИДС получено.

Врач: Гусейнова Севиндж Расимовна

Описание

Исследование проводилось на аппарате Sonoscape S40 exp секторным датчиком S1-5

Рост 175 см Вес 67 кг

Аорта: не уплотнена, корень 3,0, восходящая 3,4 (N=2,0-3,7 см)

Левое предсердие ПЗР 2,5 см, объем 29,7 мл, ИОЛП 20,4 мл/м2 (N <3,7см, <52мл, <34мл/м2)

Полость левого желудочка: КДР 4,8 (N=3,8-5,2 см), КСР 3,0 (N=2,2-3,5 см)

Сократительная функция левого желудочка: удовлетворительная, ФВ (Simpson) 67 % (N>=54%)

КДО 85 мл, КСО 34 мл. Нарушение локальной сократимости: нет

Межжелудочковая перегородка 1,0 Задняя стенка ЛЖ 0,9 (N=0,6-1,0 см)

ММЛЖ 159 г, ИММЛЖ 88 г/м2, ОТС 0,34

Аортальный клапан: вероятно, 3 створки, видны четко, не уплотнены; Амплитуда раскрытия N

Митральный клапан: створки не уплотнены; Противофаза есть

Правое предсердие: 15,3 (N<18см2)

Правый желудочек: 2,6 (ПЗР, N<3,0 см)

Толщина передней стенки ПЖ: 0,3 (N<0,5см) TAPSE 2,3 см (N>1,7см)

Систолическое давление в легочной артерии: 10+5=15 (<=35 мм рт.ст.)

Легочная артерия 2,1 (<=2,6 см)

Признаки недостаточности клапана: митрального 0 аортального 0
трикуспидального легочного 0

Реакция нижней полой вены на фазы дыхания: более 50%, НПВ не расширена 1,6 см

Диастолическая функция ЛЖ не нарушена E 73 см/с, E/A 1,2, E/e'cp 7,5, e'cp 9,8 см/с

Расхождение листков перикарда: не выявлено.

ЗАКЛЮЧЕНИЕ. Нормальная геометрия левого желудочка. Полости сердца не расширены. Сократительная способность левого желудочка удовлетворительная. Диастолическая функция левого желудочка не нарушена. Признаков легочной гипертензии не выявлено.

Данное заключение не является диагнозом, оценивается лечащим врачом с учетом клинических и лабораторных данных. Рекомендована консультация кардиолога.

Подпись врача: Гусейнова Севиндж Расимовна

Дата: 04.12.2025

