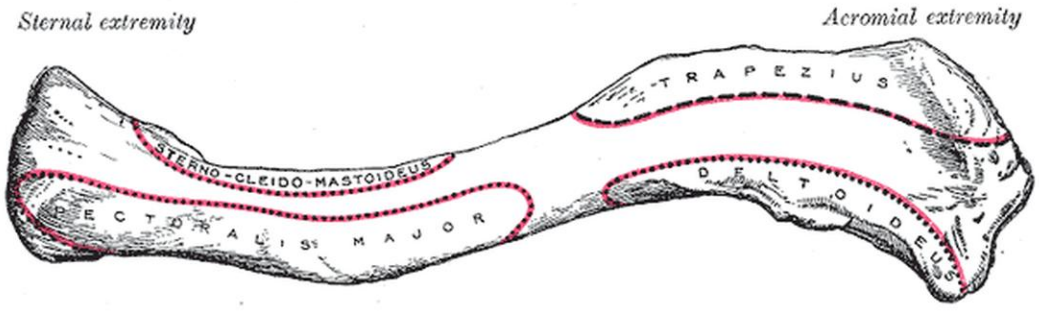
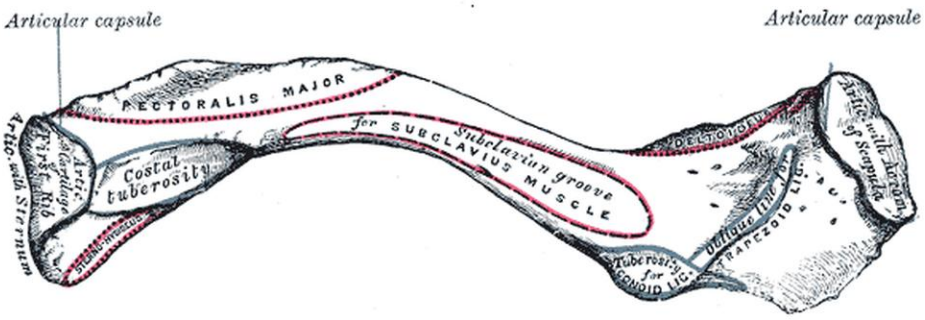
锁骨

上面观（左锁骨）。左侧是胸骨端，右侧是肩峰端；红线标出肌肉附着处。



下面观（左锁骨）。下面这条浅沟是锁骨下肌沟，附近有血管和神经经过。



位置

横在脖子根到肩膀最外侧那一段，整根都浅，现在就能摸到。形状像扁扁的 S：内侧连着胸骨，外侧连着肩胛骨的肩峰。

作用

上肢能挂在躯干上，靠的就是这根骨头，它是唯一的骨性桥梁。它把肩膀撑出去，胳膊才能自由上举、向两边打开。后下方还走着锁骨下的血管和神经，所以双肩包带子压太紧会不舒服。

要点

锁骨特别容易骨折，最常见是中间那段。侧身摔倒肩着地，或者用手撑地，力经常会传到这里。要是这边突然剧痛、肩膀往前塌，还有明显变形，别自己掰，先固定去看。

自测

从胸口最上边那个小窝，往外滑到肩膀最外侧的骨突，中间那根就是锁骨。坐久了含胸的时候，锁骨前面这块也常常会发紧。

图源：格雷氏解剖学 1918 年版第 200、201 图，亨利·范戴克·卡特绘制，公有领域。