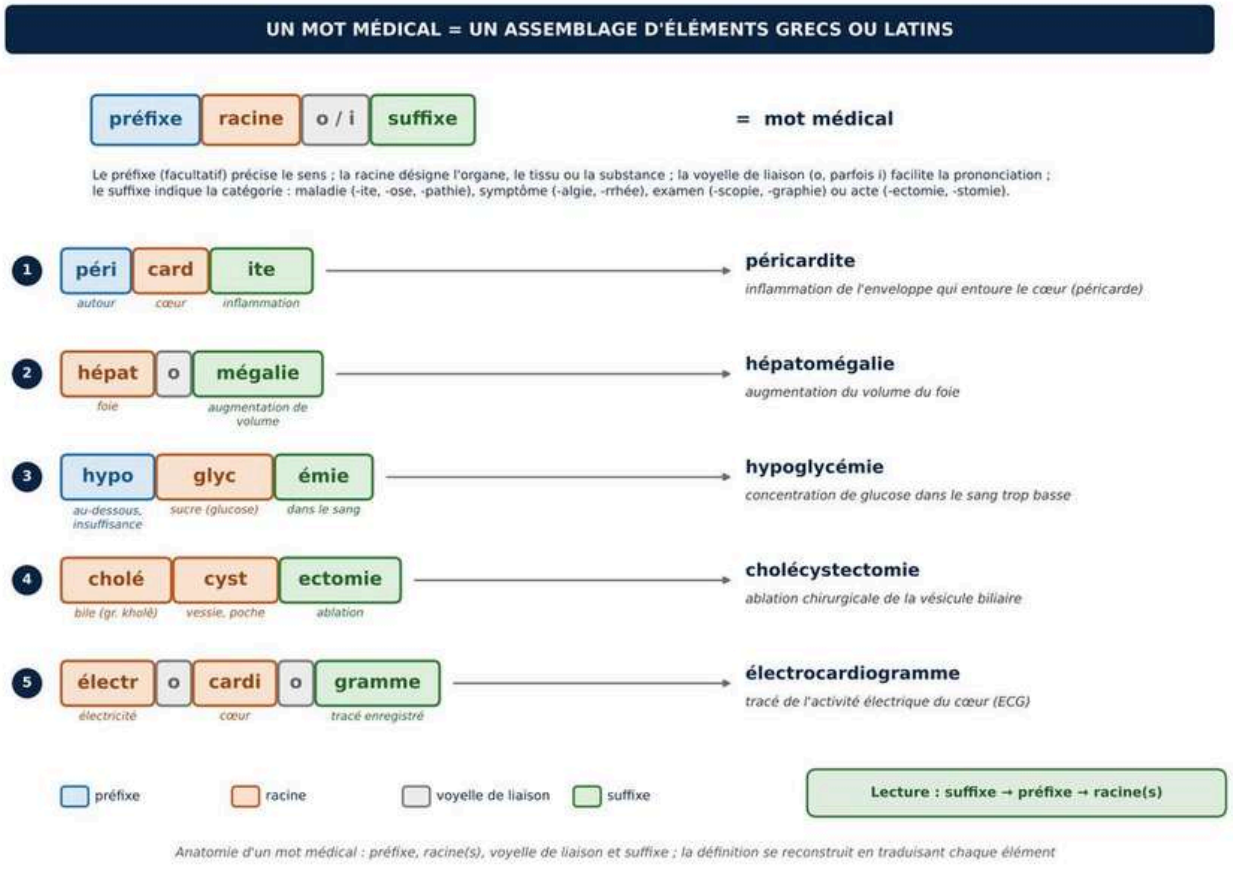
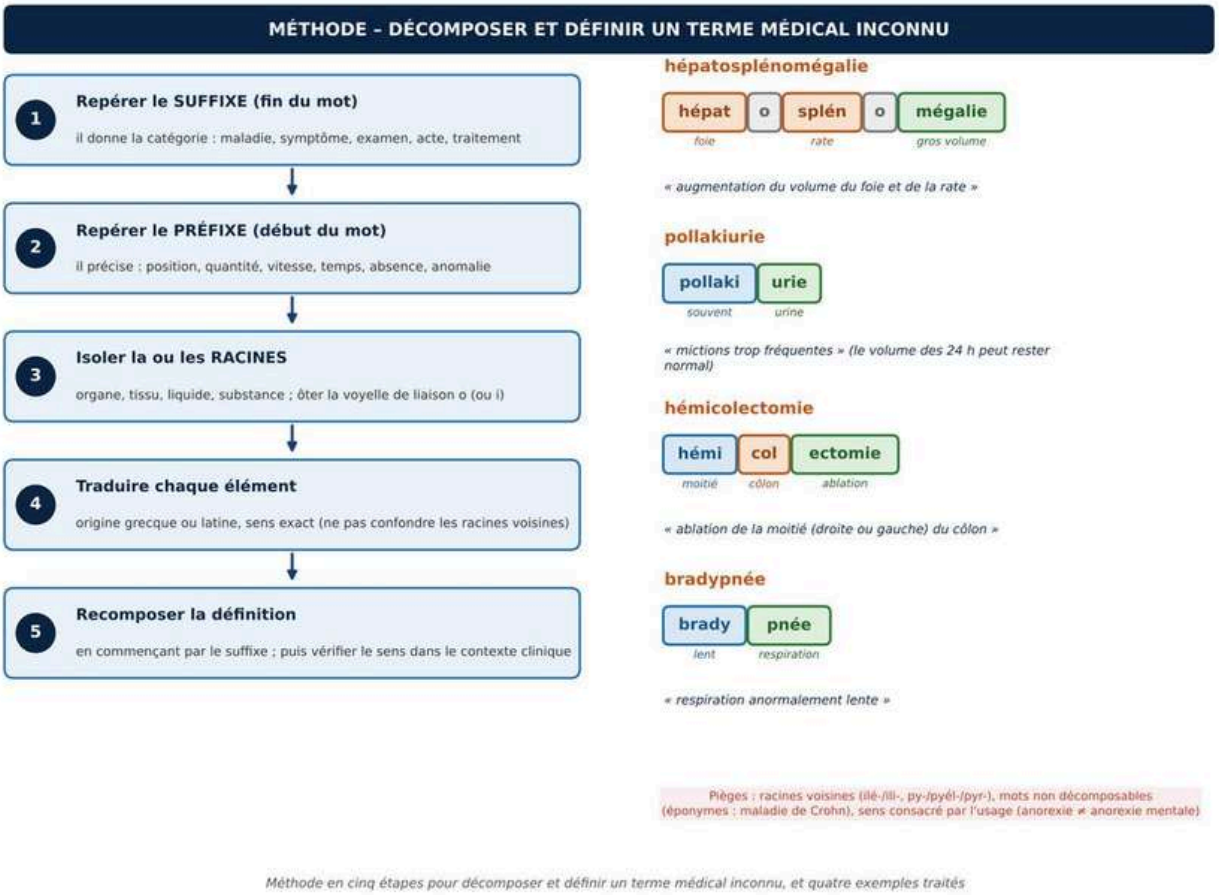
Terminologie médicale

Les figures du cours à savoir refaire : cache-les, redessine-les, compare.



Anatomie d'un mot médical : préfixe, racine(s), voyelle de liaison et suffixe ; la définition se reconstruit en traduisant chaque élément

Figure 29.1 – Anatomie d'un mot médical : préfixe, racine(s), voyelle de liaison et suffixe ; cinq termes décomposés (29.3.1)



Méthode en cinq étapes pour décomposer et définir un terme médical inconnu, et quatre exemples traités

Figure 29.2 – Méthode en cinq étapes pour décomposer et définir un terme médical inconnu, et quatre exemples traités (29.3.1)



Figure 29.3 – Les doublets grec et latin : pour un même organe, la racine grecque forme surtout les noms de maladies, d'examens et d'actes, la racine latine les adjectifs anatomiques (29.3.1)

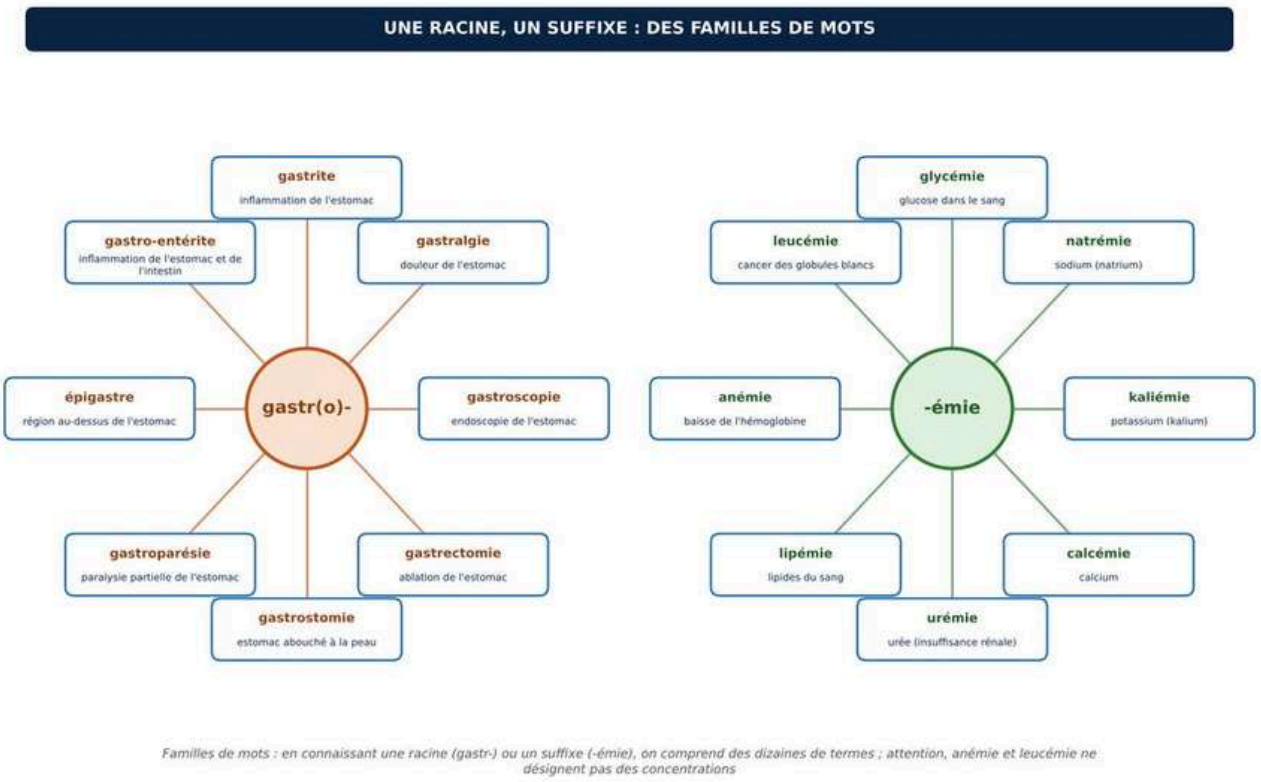


Figure 29.4 – Familles de mots : en connaissant une racine (gastr-) ou un suffixe (-émie), on comprend des dizaines de termes ; attention, anémie et leucémie ne désignent pas des concentrations (29.3.1)

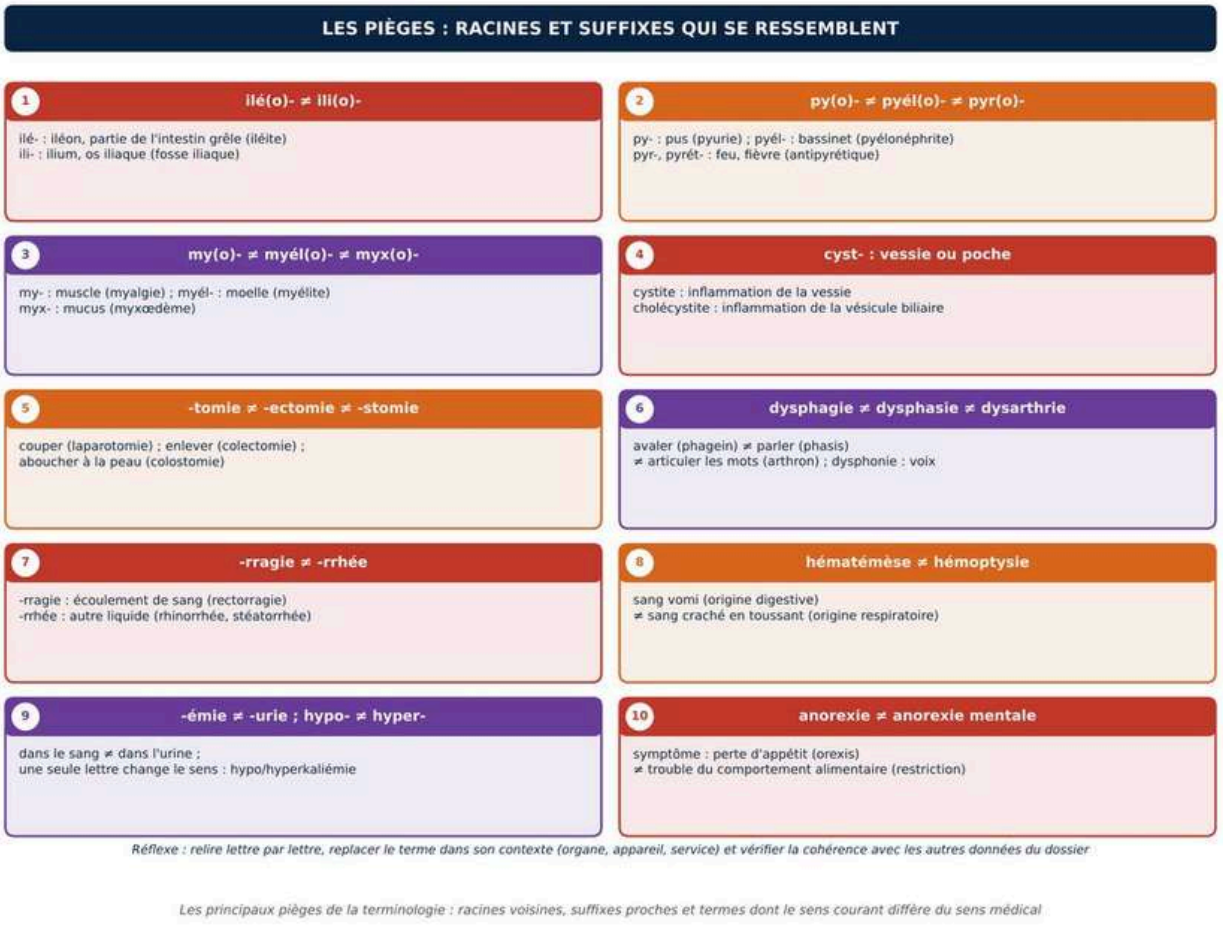
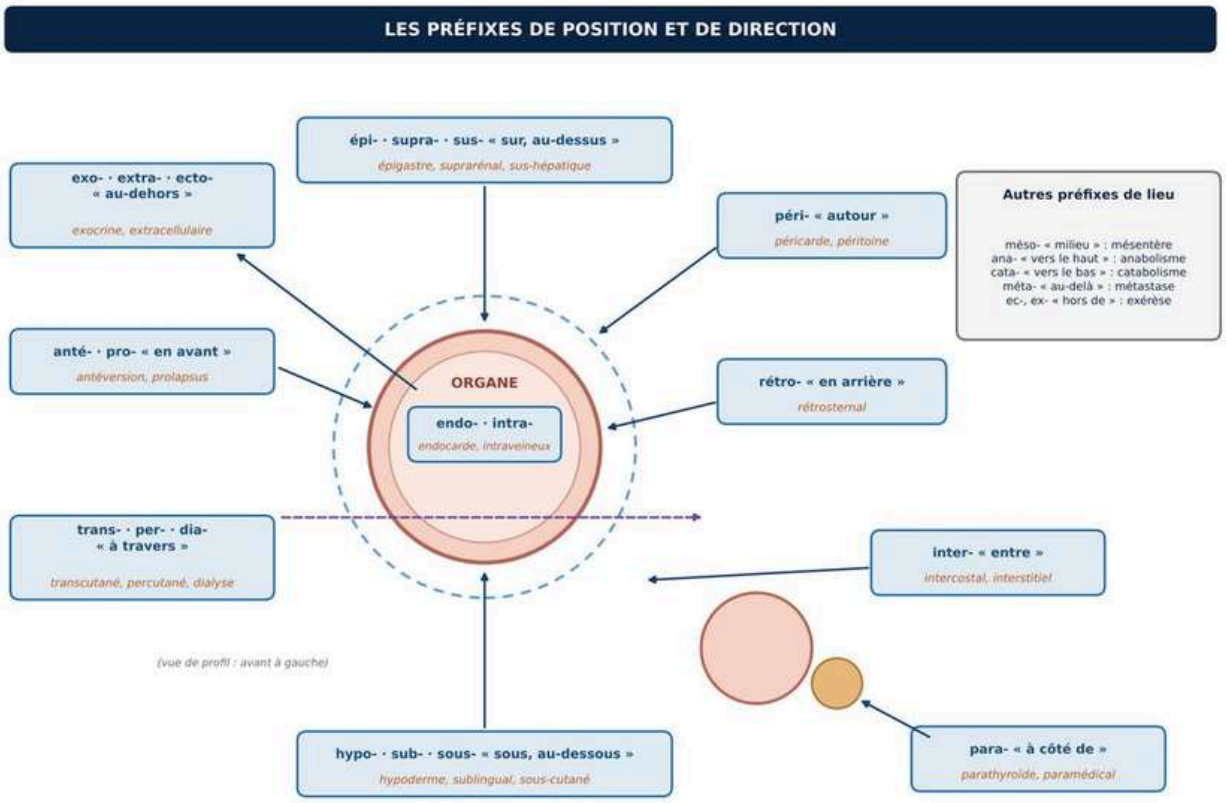
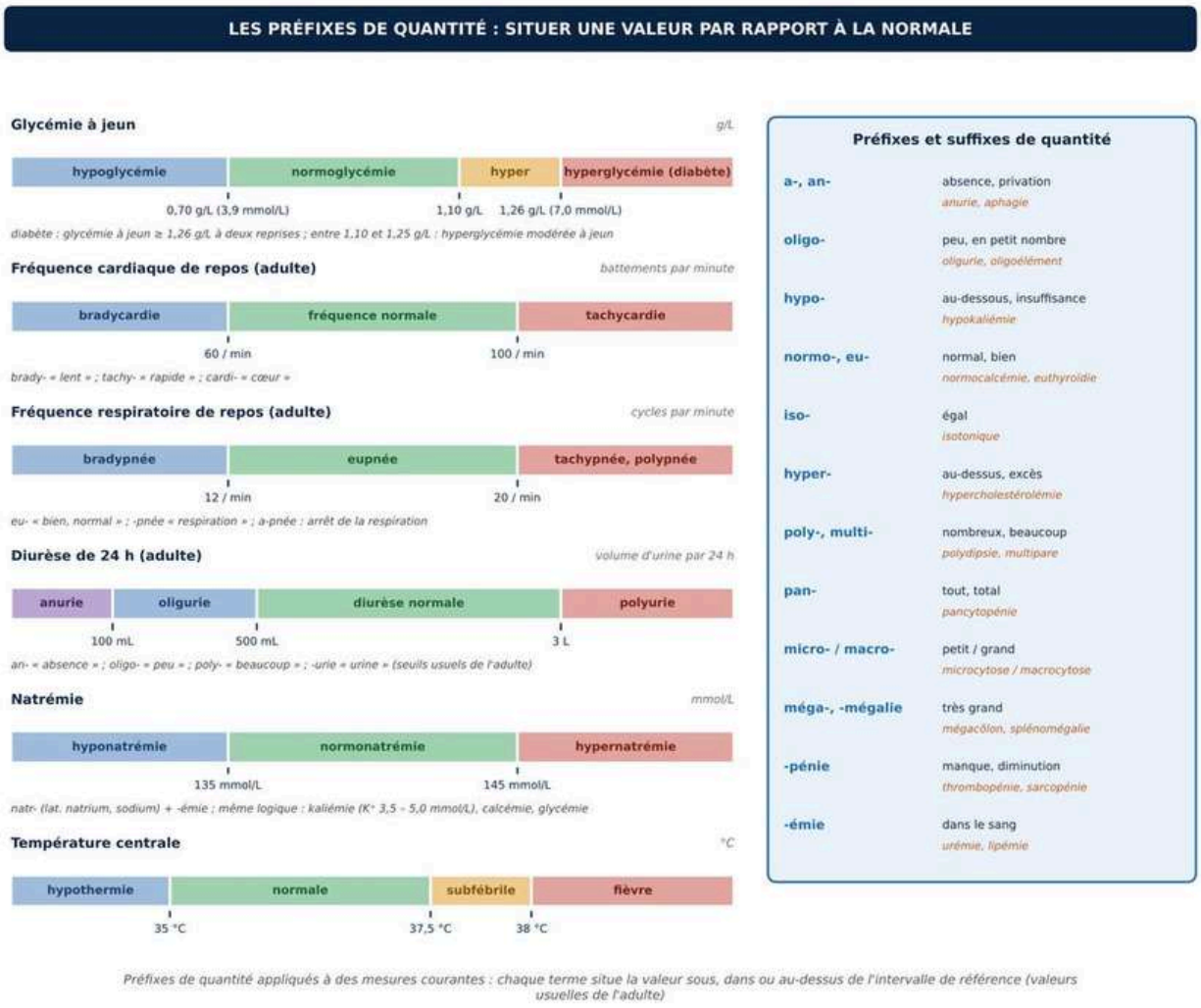


Figure 29.5 – Les principaux pièges de la terminologie : racines voisines, suffixes proches et termes dont le sens courant diffère du sens médical (29.3.1)



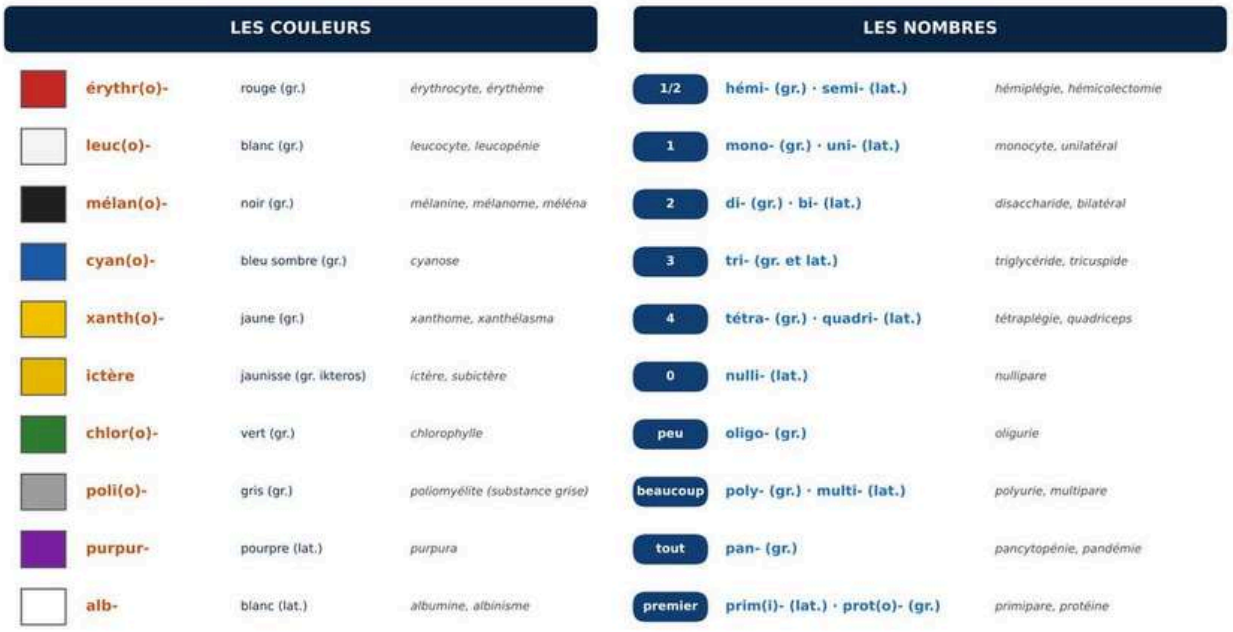
Les préfixes de position et de direction situent une structure par rapport à un organe ; flèche violette : traverser (trans-, per-, dia-) ; exemples en italique

Figure 29.6 – Les préfixes de position et de direction situent une structure par rapport à un organe ; flèche violette : traverser (trans-, per-, dia-) ; exemples en italique (29.3.2)



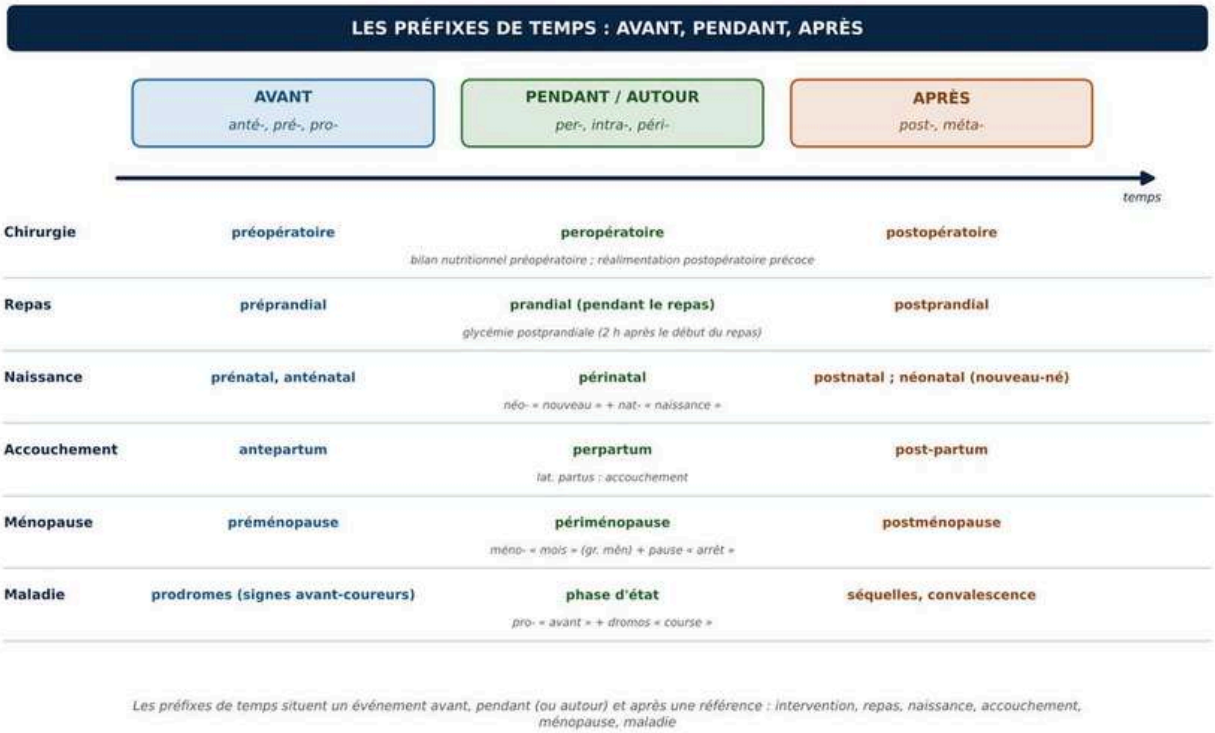
Préfixes de quantité appliqués à des mesures courantes : chaque terme situe la valeur sous, dans ou au-dessus de l'intervalle de référence (valeurs usuelles de l'adulte)

Figure 29.7 – Préfixes de quantité appliqués à des mesures courantes : chaque terme situe la valeur sous, dans ou au-dessus de l'intervalle de référence (valeurs usuelles de l'adulte) (29.3.2)



Les racines de couleur (à gauche) et les préfixes numériques (à droite) ; le grec et le latin fournissent souvent deux formes de même sens

Figure 29.8 – Les racines de couleur (à gauche) et les préfixes numériques (à droite) ; le grec et le latin fournissent souvent deux formes de même sens (29.3.2)



Les préfixes de temps situent un événement avant, pendant (ou autour) et après une référence : intervention, repas, naissance, accouchement, ménopause, maladie

Figure 29.9 – Les préfixes de temps situent un événement avant, pendant (ou autour) et après une référence : intervention, repas, naissance, accouchement, ménopause, maladie (29.3.2)



Les suffixes des maladies et des signes regroupés par sens ; le suffixe indique la nature du processus, la racine l'organe atteint

Figure 29.10 – Les suffixes des maladies et des signes regroupés par sens ; le suffixe indique la nature du processus, la racine l'organe atteint (29.3.3)



Figure 29.11 – Le vocabulaire des signes digestifs et nutritionnels : il revient dans chaque bilan diététique (chapitres 32, 33, 40 et 41) (29.3.3)

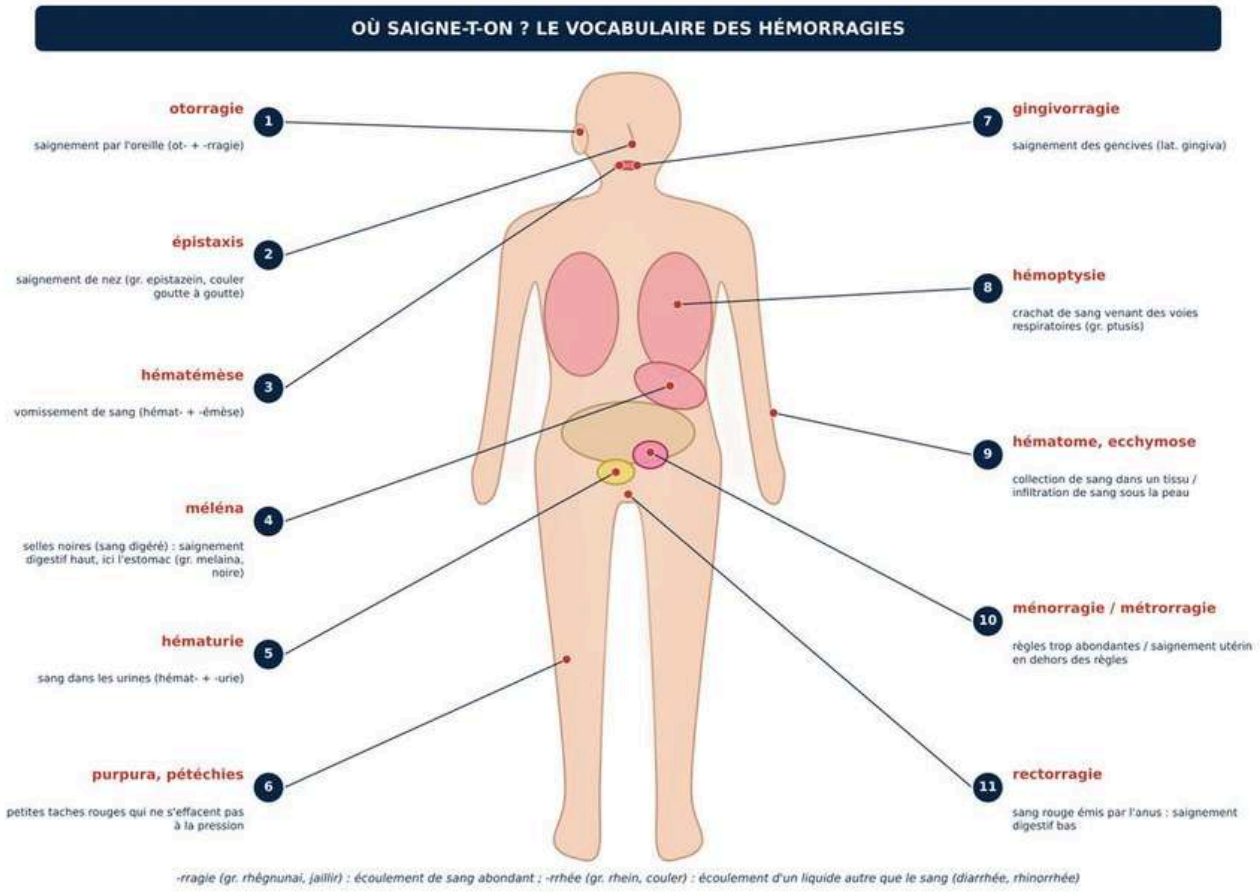


Figure 29.12 – Où saigne-t-on ? Le vocabulaire des hémorragies, de la tête aux pieds (29.3.3)

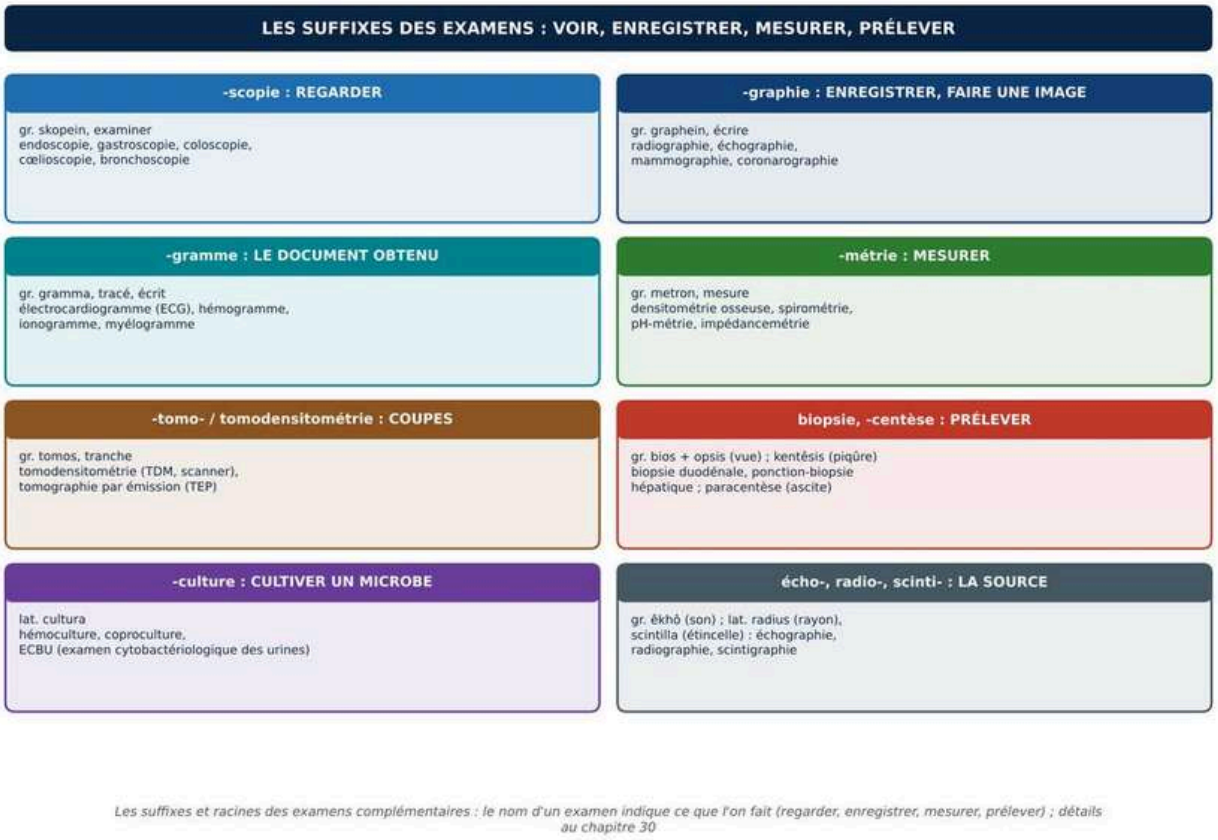
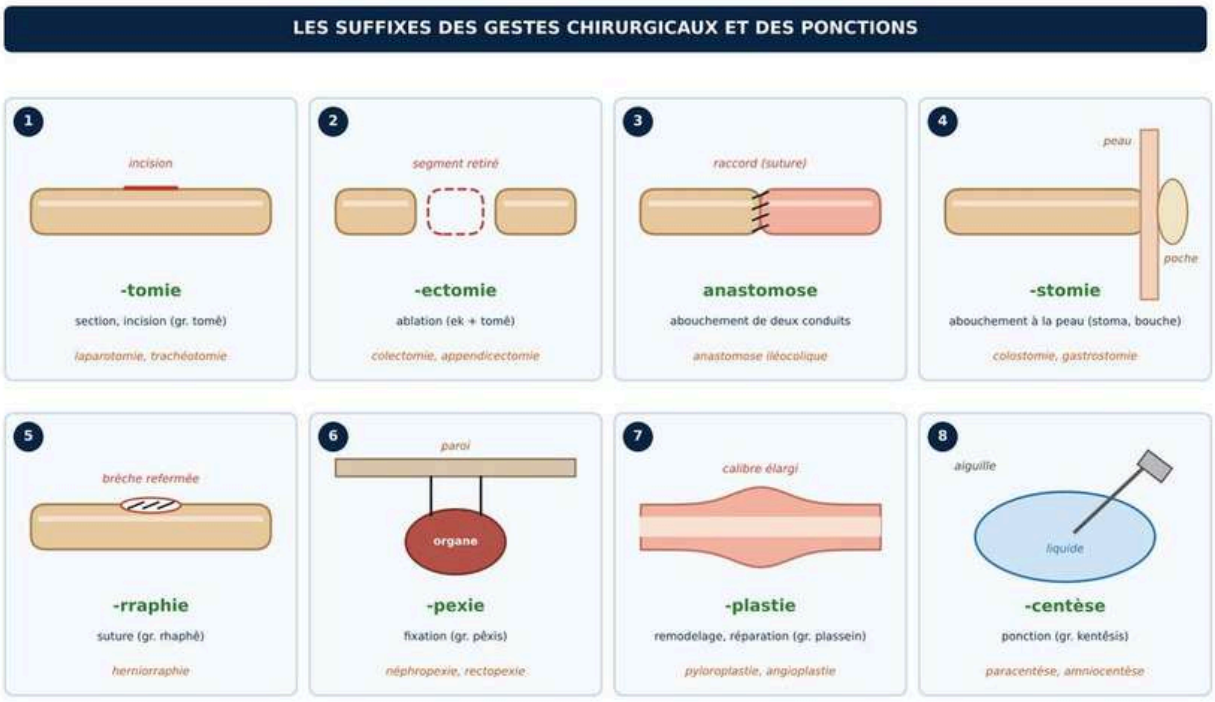
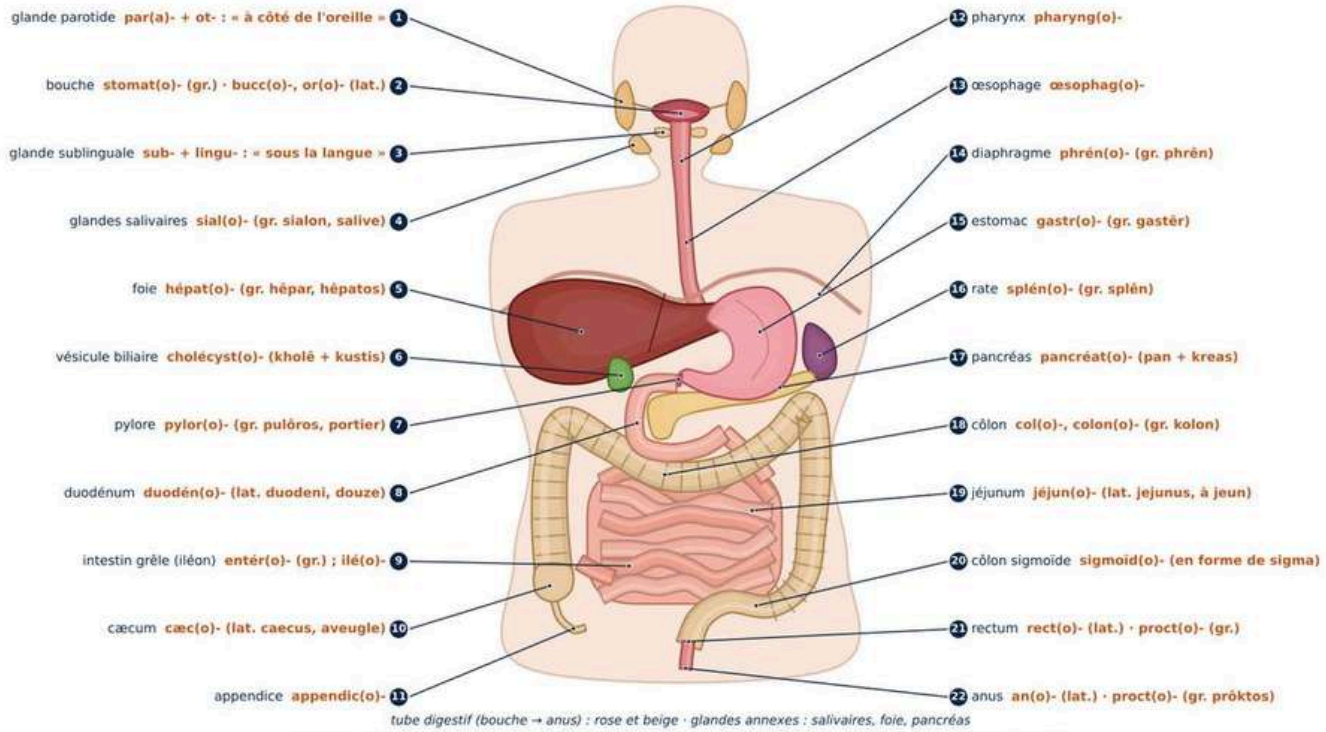


Figure 29.13 – Les suffixes et racines des examens complémentaires : le nom d'un examen indique ce que l'on fait (regarder, enregistrer, mesurer, prélever) ; détails au chapitre 30 (29.3.3)



Les suffixes des gestes chirurgicaux et des ponctions : -tomie (couper), -ectomie (enlever), anastomose et -stomie (aboucher), -rraphie (suturer), -pexie (fixer), -plastie (remodeler), -centèse (ponctionner)

Figure 29.14 – Les suffixes des gestes chirurgicaux et des ponctions : -tomie (couper), -ectomie (enlever), anastomose et -stomie (aboucher), -rraphie (suturer), -pexie (fixer), -plastie (remodeler), -centèse (ponctionner) (29.3.3)



tube digestif (bouche → anus) : rose et beige · glandes annexes : salivaires, foie, pancréas

Planche – les racines de l'appareil digestif (vue de face ; la droite du sujet est à gauche de l'image). Racines grecques : maladies, examens, actes (gastrite, gastroscopie) ; latines : adjectifs (buccal, rectal)

Figure 29.15 – Planche – les racines de l'appareil digestif (vue de face ; la droite du sujet est à gauche de l'image) ; racines grecques : maladies, examens, actes ; latines : adjectifs (29.3.4)

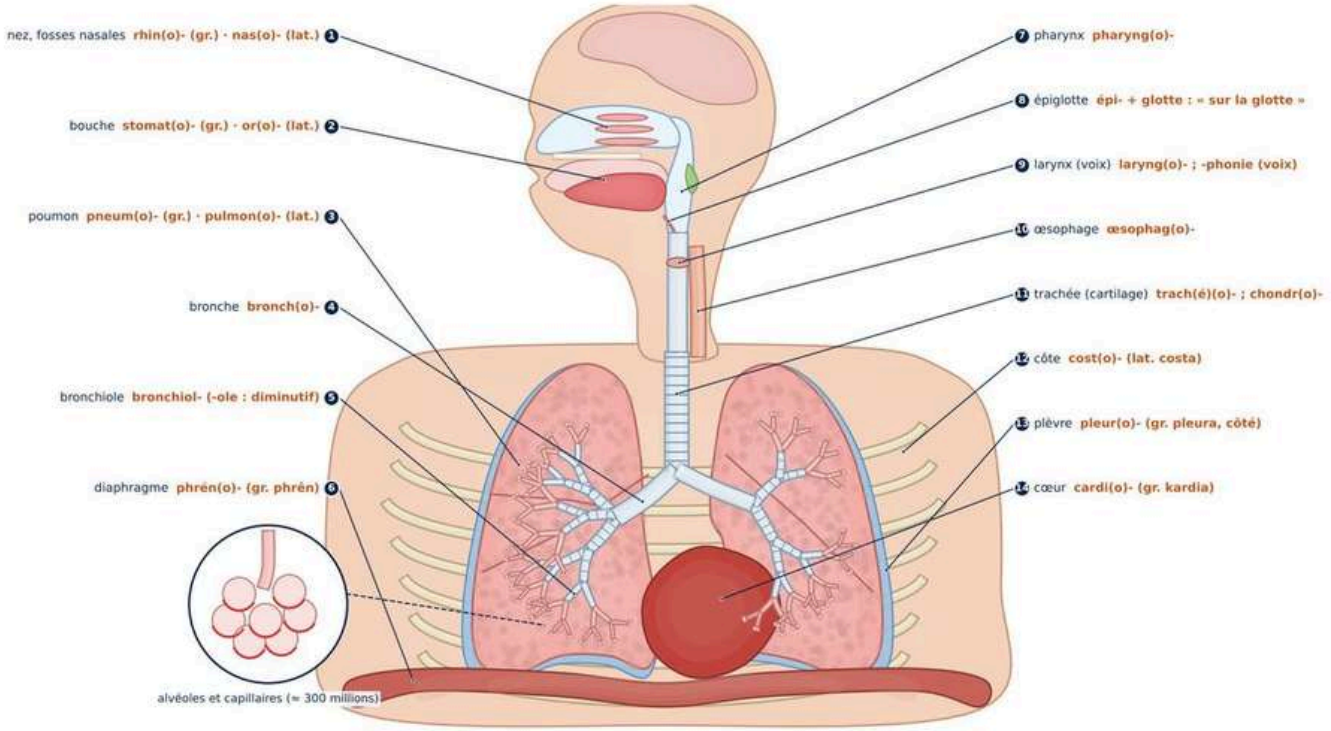


Planche – les racines de l'appareil respiratoire. Respiration : -pnée (gr. pnoé) ; oxygène : -oxie, -oxémie ; gaz carbonique : -capnie (gr. kapnos, fumée)

Figure 29.16 – Planche – les racines de l'appareil respiratoire ; respiration : -pnée ; oxygène : -oxie, -oxémie ; gaz carbonique : -capnie (29.3.4)

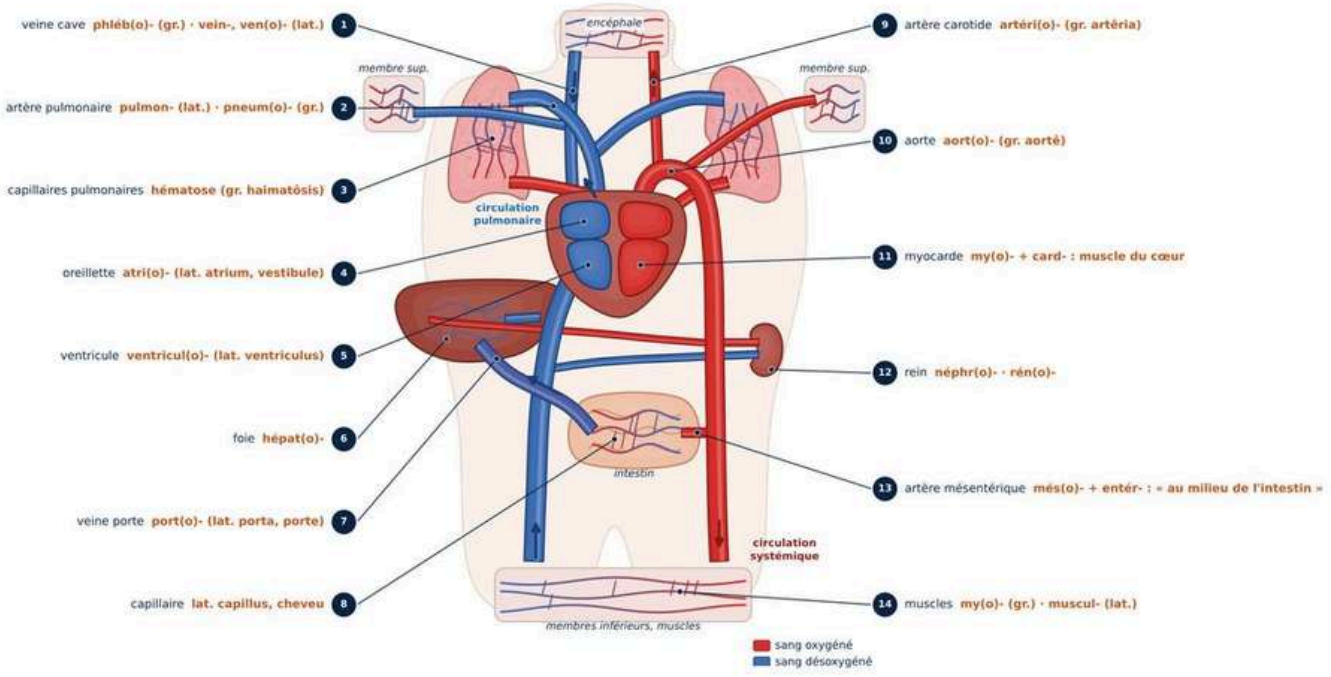


Planche – les racines de l'appareil cardiovasculaire. Sang : hém(o)-, hémat(o)-, -émie (gr. haima) ; vaisseau : angi(o)- (gr.), vas(o)- (lat.) ; caillot : thromb(o)-

Figure 29.17 – Planche – les racines de l'appareil cardiovasculaire ; sang : hém(o)-, hémat(o)-, -émie ; vaisseau : angi(o)- (gr.), vas(o)- (lat.) ; caillot : thromb(o)- (29.3.4)

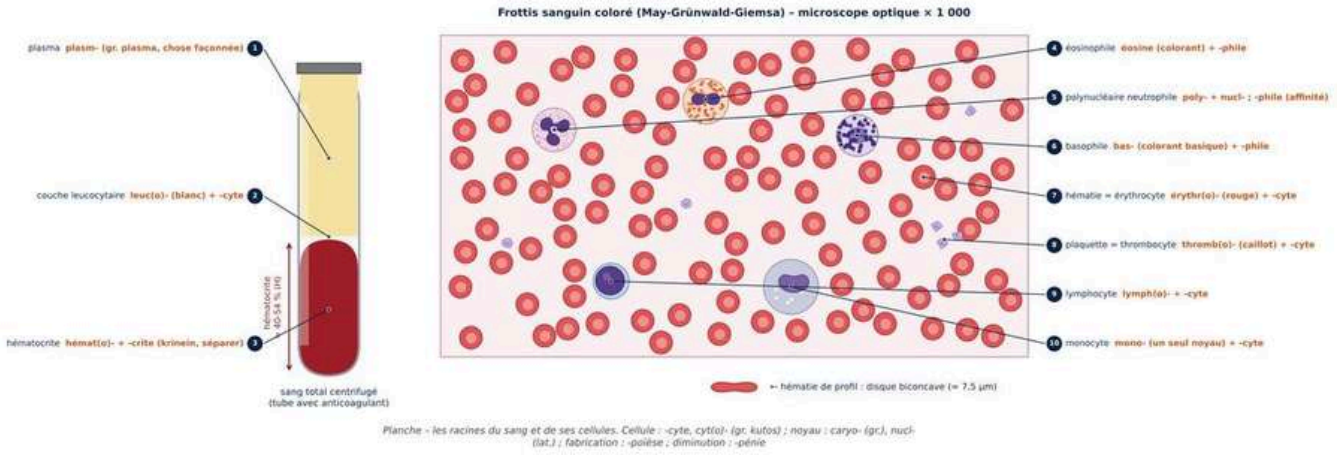


Figure 29.18 – Planche – les racines du sang et de ses cellules ; cellule : -cyte, cyt(o)- ; noyau : caryo- (gr.), nucl- (lat.) ; fabrication : -poïèse ; diminution : -pénie (29.3.4)

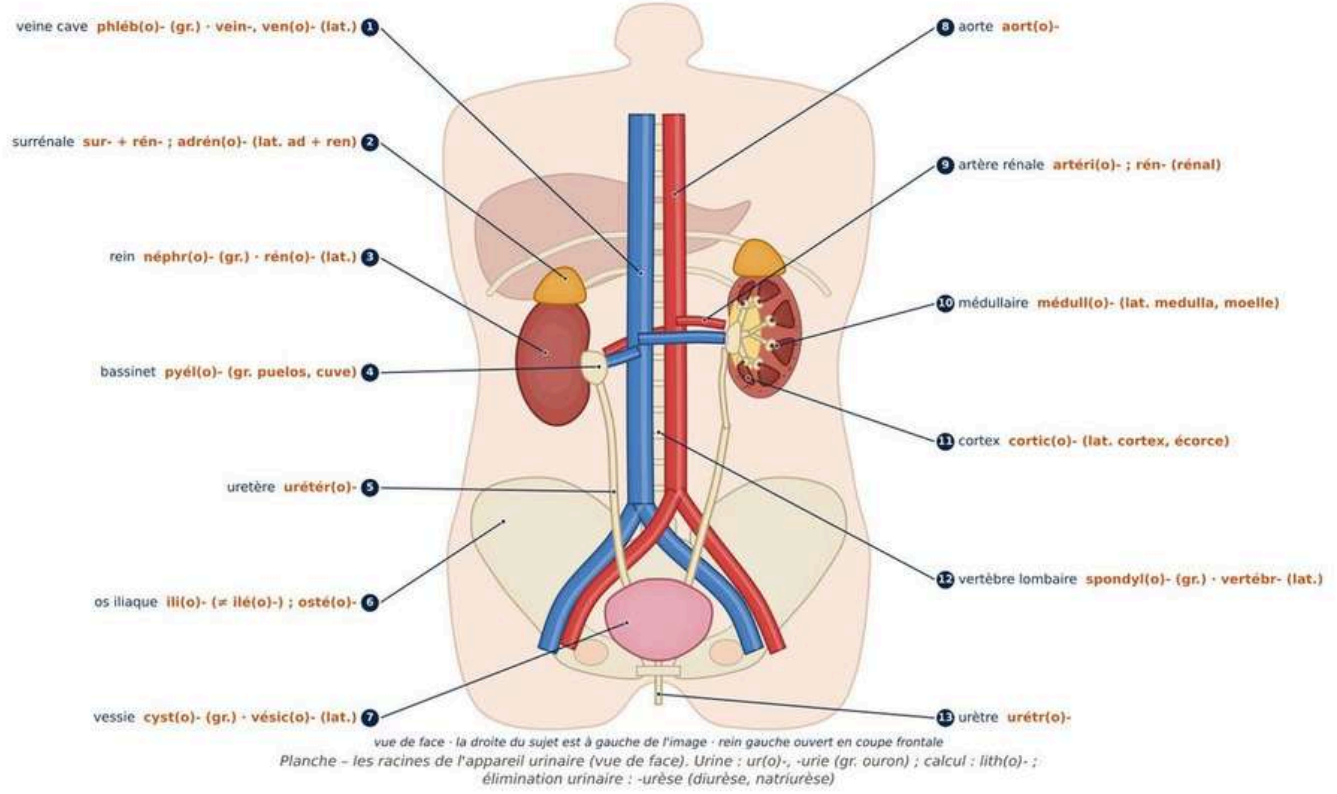


Figure 29.19 – Planche – les racines de l'appareil urinaire (vue de face) ; urine : ur(o)-, -urie ; calcul : lith(o)- ; élimination urinaire : -urèse (29.3.4)

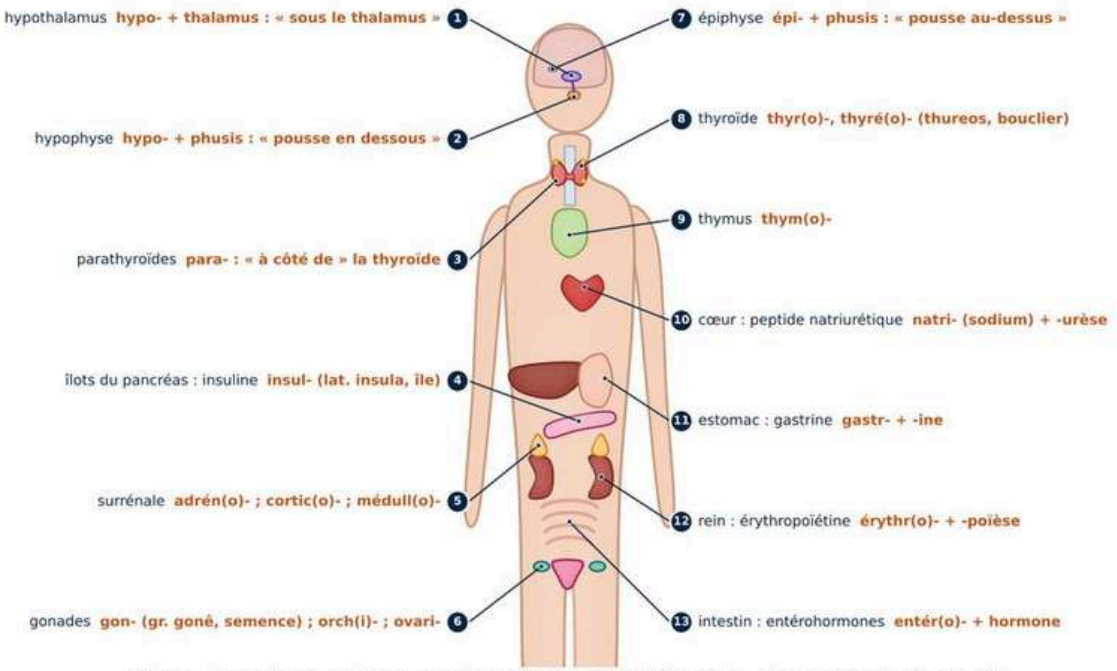


Planche – les racines du système endocrinien. Glande : adén(o)- (gr. adên) ; -crine (gr. krinein, séparer, d'où sécréter) ; hormone : gr. hormân, exciter ; « qui agit sur » : -trope (gr. tropos, direction)

Figure 29.20 – Planche – les racines du système endocrinien ; glande : adén(o)- ; -crine : sécréter ; hormone : gr. hormân, exciter ; « qui agit sur » : -trope (29.3.4)

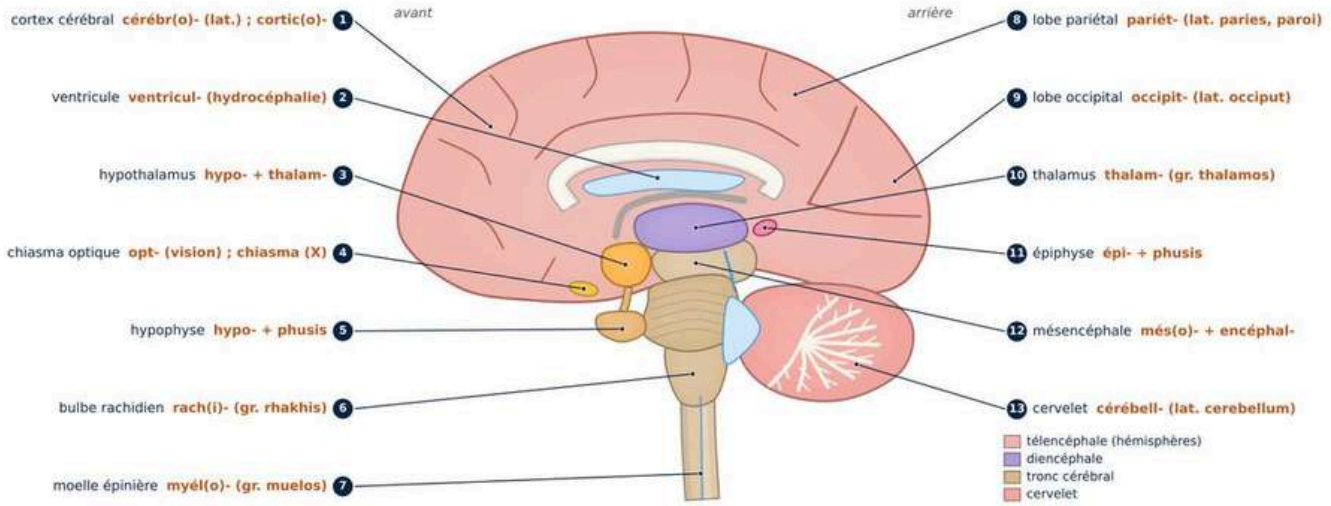


Planche – les racines du système nerveux (coupe sagittale). Encéphale : encéphal(o)- (en + kephalê) ; tête : céphal(o)- ; nerf : neur(o)- ; méninges : méning(o)-

Figure 29.21 – Planche – les racines du système nerveux (coupe sagittale) ; encéphale : encéphal(o)- ; tête : céphal(o)- ; nerf : neur(o)- ; méninges : méning(o)- (29.3.4)

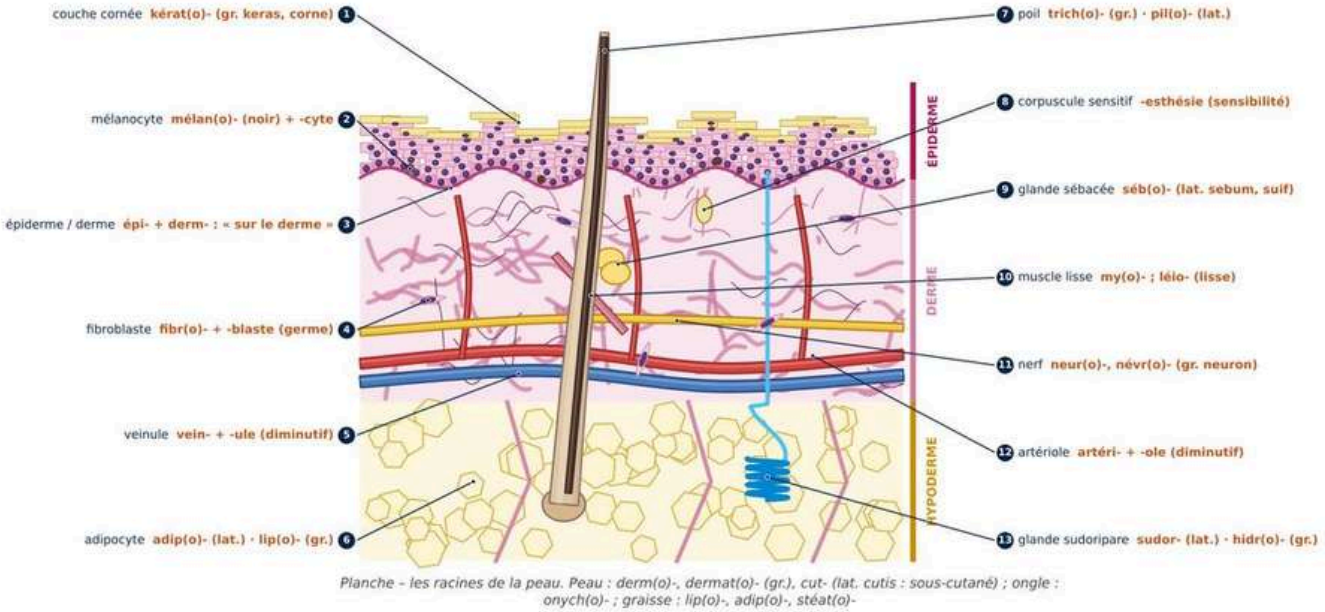


Figure 29.22 – Planche – les racines de la peau ; peau : derm(o)-, dermat(o)- (gr.), cut- (lat.) ; ongle : onych(o)- ; graisse : lip(o)-, adip(o)-, stéat(o)- (29.3.4)

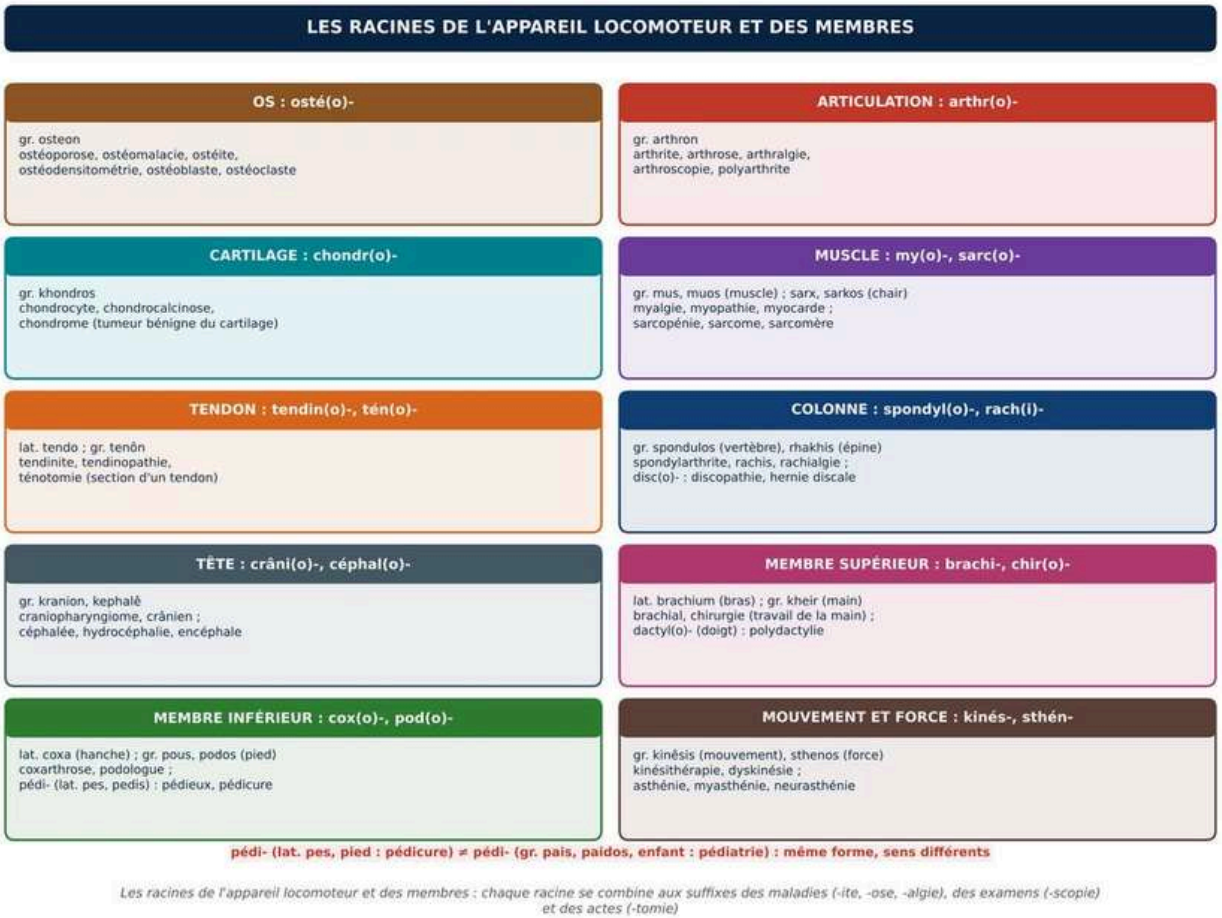


Figure 29.23 – Les racines de l'appareil locomoteur et des membres : chaque racine se combine aux suffixes des maladies (-ite, -ose, -algie), des examens (-scopie) et des actes (-tomie) (29.3.4)

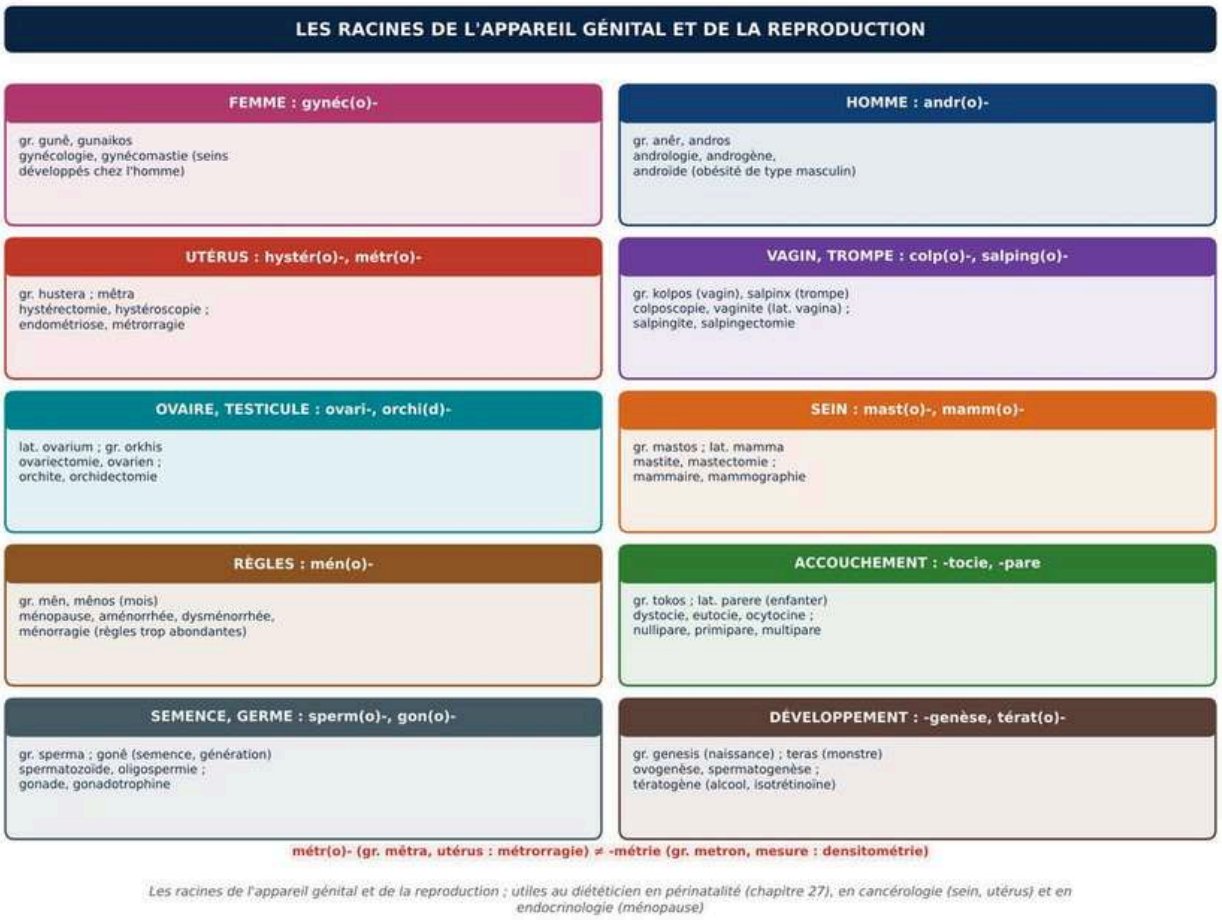
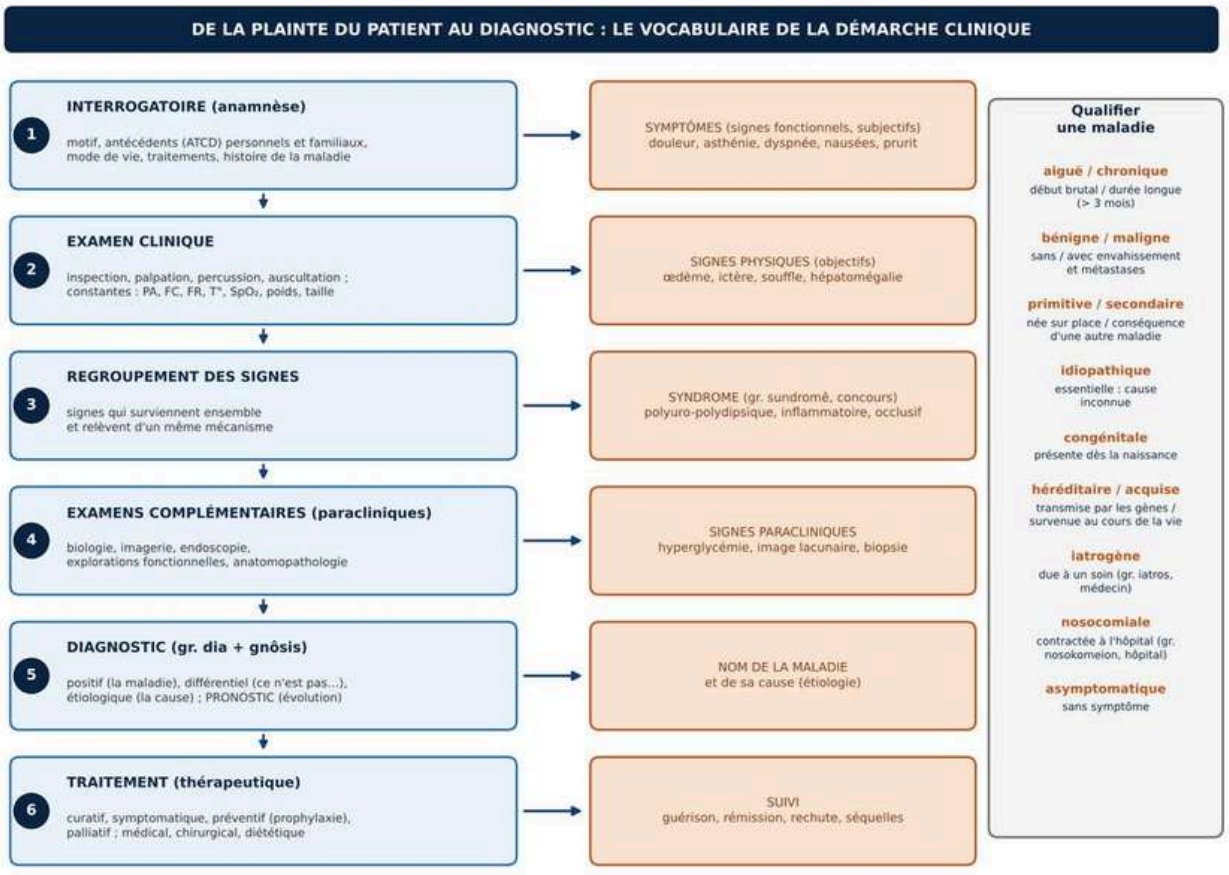
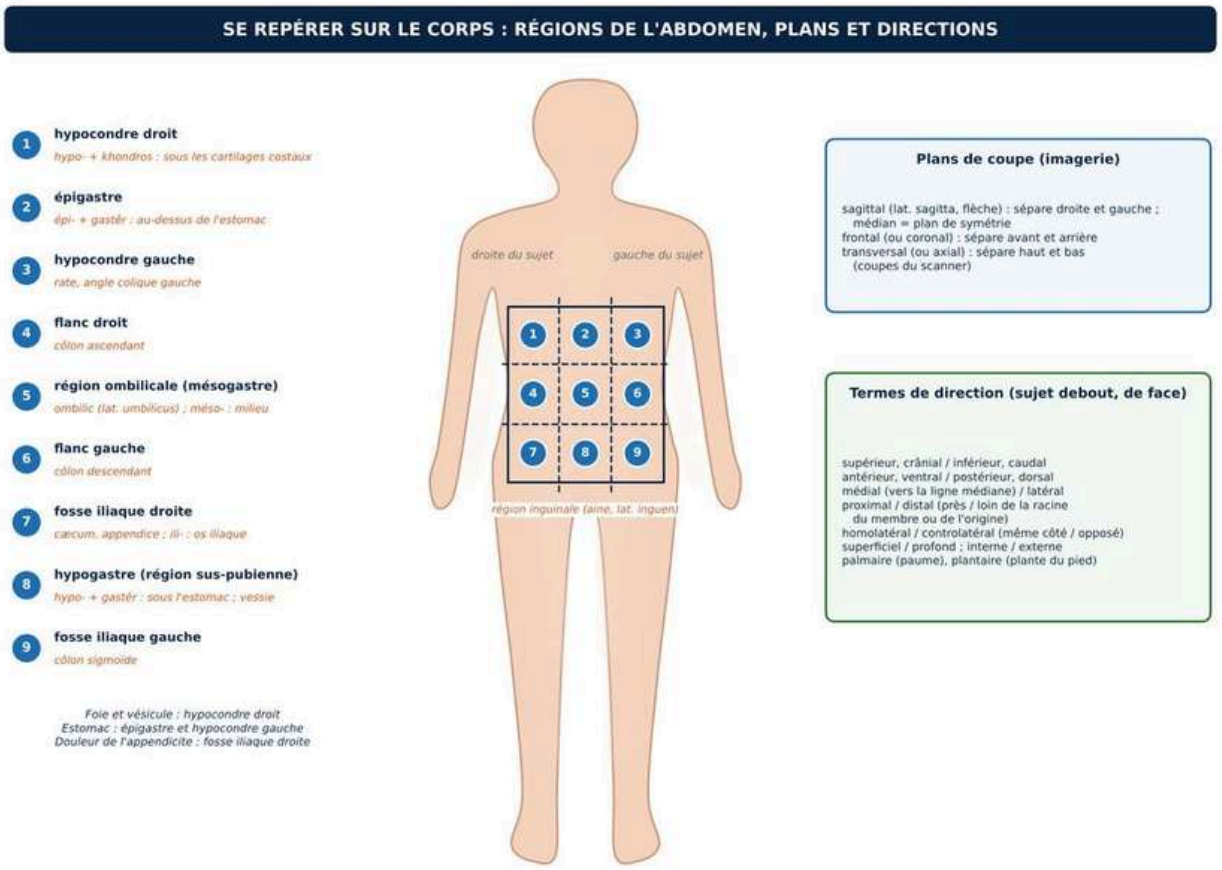


Figure 29.24 – Les racines de l'appareil génital et de la reproduction ; utiles au diététicien en périnatalité (chapitre 27), en cancérologie (sein, utérus) et en endocrinologie (ménopause) (29.3.4)



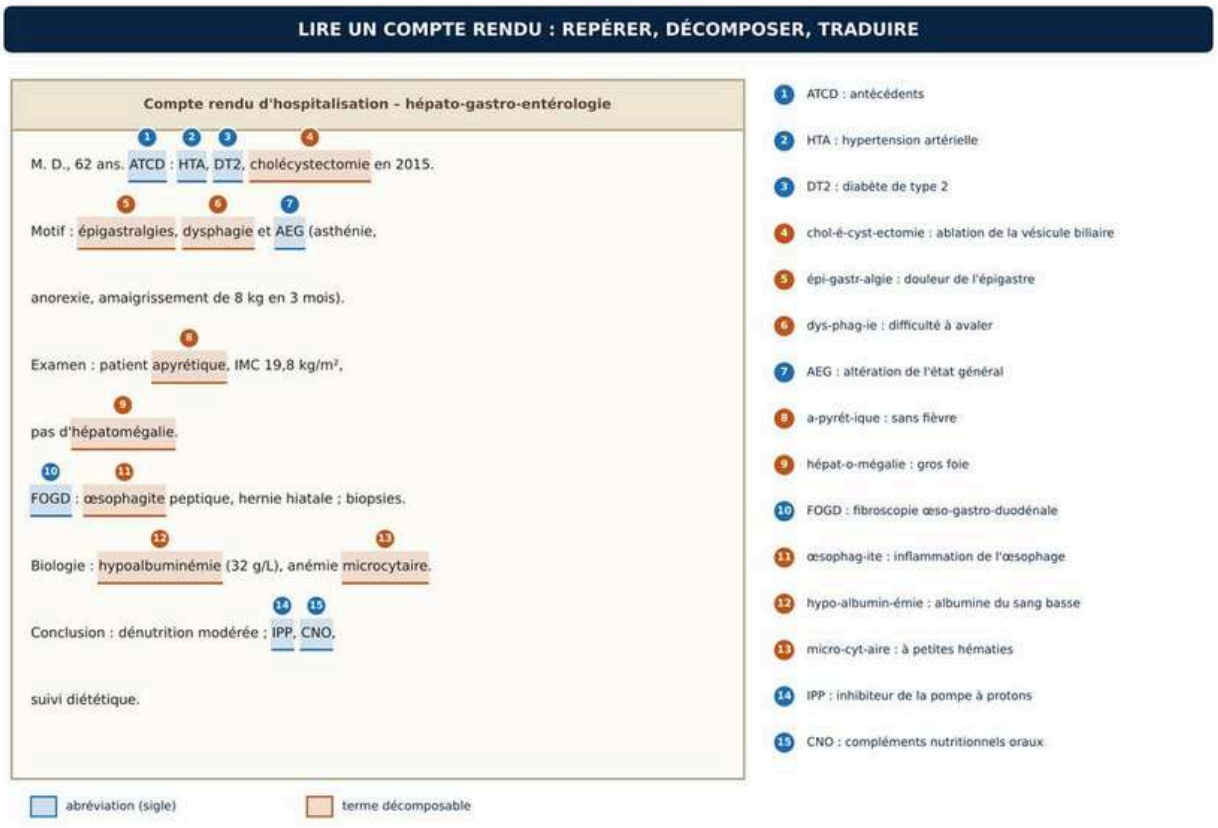
La démarche clinique et son vocabulaire : de l'interrogatoire au traitement ; à droite, les qualificatifs d'une maladie

Figure 29.25 – La démarche clinique et son vocabulaire : de l'interrogatoire au traitement ; à droite, les qualificatifs d'une maladie (29.3.5)



Se repérer sur le corps : les neuf régions de l'abdomen (la droite du sujet est à gauche de l'image), les plans de coupe et les termes de direction employés dans les comptes rendus

Figure 29.26 – Se repérer sur le corps : les neuf régions de l'abdomen (la droite du sujet est à gauche de l'image), les plans de coupe et les termes de direction employés dans les comptes rendus (29.3.5)



Un compte rendu d'hospitalisation annoté : les abréviations sont développées, les termes composés sont décomposés puis traduits (cas fictif)

Figure 29.27 – Un compte rendu d'hospitalisation annoté : les abréviations sont développées, les termes composés sont décomposés puis traduits (cas fictif) (29.3.6)

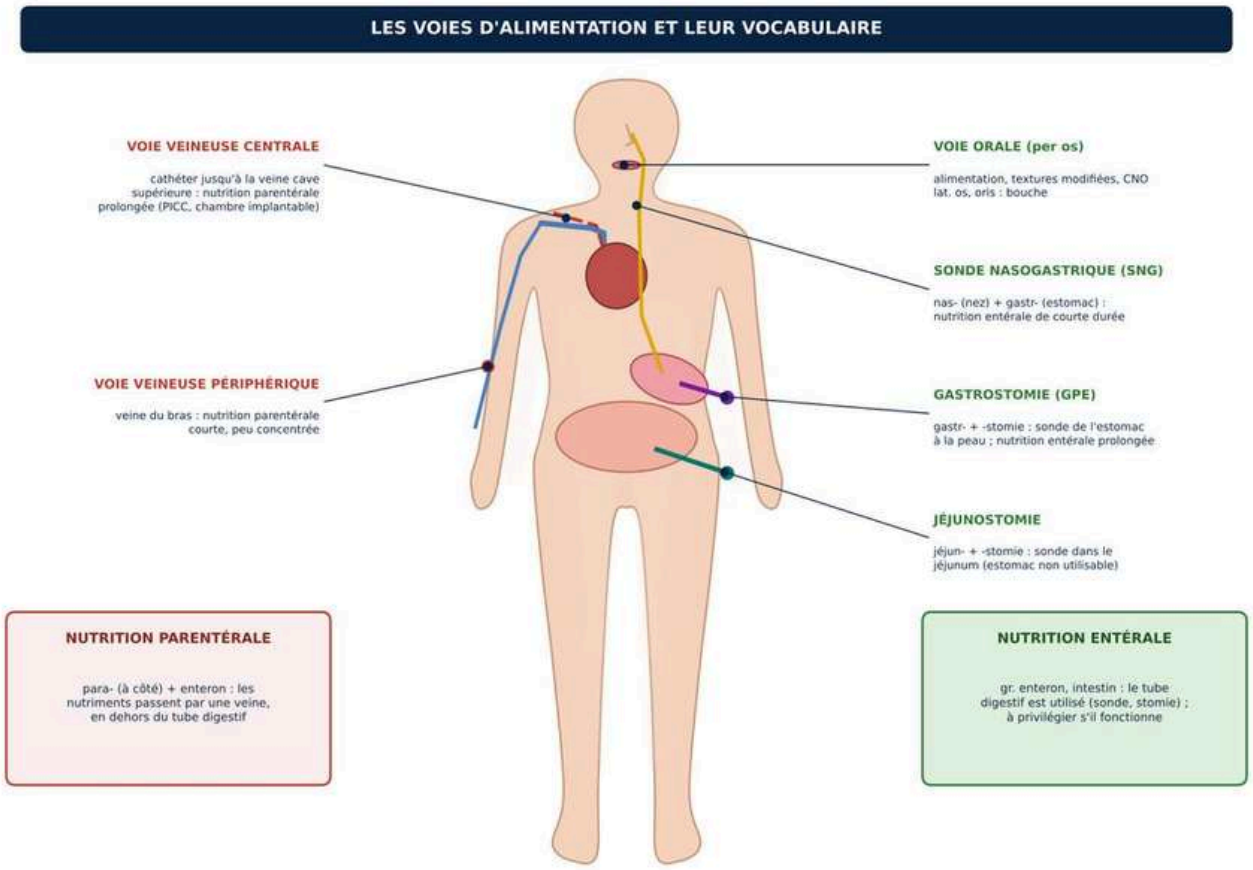


Figure 29.28 – Les voies d'alimentation : orale (per os), entérale (sonde nasogastrique, gastrostomie, jéjunostomie) et parentérale (voie veineuse périphérique ou centrale) (29.3.6)