

Imagerie Médicale CHARCOT

Tel : 04.22.120.120

Fax : 04.72.32.09.44

Docteur Michel [REDACTED]

10100954386



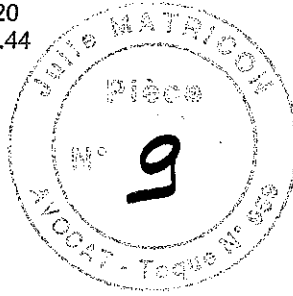

Accédez à vos images et comptes rendus :
www.imvoc.fr - (accès compte-rendu)

Dossier n° [REDACTED]

GE MEDICAL SYSTEMS VOYAGER 1,5 T RD0463 21/11/2019
Dosimétrie :
PDC :

A l'attention du
Docteur NECTOUX Frederic

Le 17/01/2023

IRM DU PIED DROIT

Indication :

Suspicion de névrome de Morton

Technique :

Axial et coronale DP Fat-Sat, coronal T1

Résultats :

Pas d'anomalie de signal osseux suspecte ou inflammatoire.

Pas d'épanchement articulaire.

Comblement tissulaire du 2e espace mesurant 6 mm compatible avec un névrome de Morton.

Pas de ténosynovite.

Pas de kyste ou de collection des parties molles.

En conclusion :

Aspect compatible avec un névrome de Morton du 2e espace.

Docteur Michel [REDACTED]