Clínica Ejemplo · Electrocardiograma de reposo

Laboratorio Clínico Demo · Sincelejo, Sucre

Fecha: 2026-10-20
Orden: 004512

Paciente: PACIENTE DE PRUEBA · **Identificación:** CC 0000000000 · **Edad:** 34 años

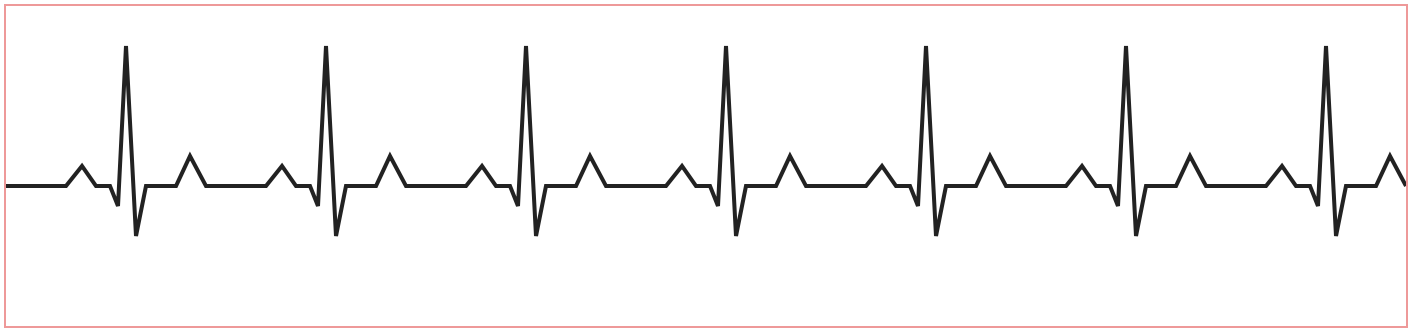

Parámetro	Valor
Ritmo	Sinusal
Frecuencia cardiaca	72 lpm
PR	160 ms
QRS	90 ms
QTc	410 ms

Conclusión: Electrocardiograma dentro de límites normales.

DOCUMENTO DE EJEMPLO CON DATOS FICTICIOS. Generado para el prototipo académico PepiCloud (CECAR). No tiene validez clínica.