

Data Pribadi

Personal Data

Nomor RM 03-00014005

Nama Pasien : Ady Ricky Rahman
Tgl. Pemeriksaan : 15 Okt 2022
Tempat / Tgl Lahir : BANJARMASIN , 09 Mei 1989
Jenis Kelamin : laki-laki
Status Perkawinan : Nikah
Pekerjaan : Lain-Lain
Alamat : JL SULTAN ADAM KOMP KADAR PERMAI O 39 Kel. Kec. - -
KALIMANTAN SELATAN
Koordinator Tim : dr. Venia Miftahul Rezki
MCU
Tim MCU :

- dr. Venia Miftahul Rezki
- dr. Venia Miftahul Rezki
- dr. Mutiara Dari Selatan, Sp. PK
- dr. Mashuri, Sp. Rad (K)., M. Kes (I)

Alamat Praktek : CIPUTRA MITRA HOSPITAL

Riwayat Penyakit

Nomor RM 03-00014005

Medical History

Riwayat Kesehatan

Batuk :	Tidak
Sakit Tenggorokan :	Tidak
Keluhan Hidung :	Tidak
Keluhan Telinga :	Tidak
Sesak Nafas :	Tidak
Palpitasi Jantung :	Tidak
Nyeri Dada :	Tidak
Nyeri Abdominal :	Tidak
Diare / Konstipasi :	Tidak
Keluhan berkemih :	Tidak
Sakit Kepala Berulang :	Tidak
Gangguan Penglihatan :	Tidak
Nyeri Persendian :	Tidak
Lain-Lain :	Tidak

Riwayat Penyakit Dahulu

Hiperkolesterol (+)

Penyakit Keluarga

Hipertensi :	Ya (Ayah)
Diabetes Mellitus :	Tidak
Penyakit Jantung :	Ya (Ibu)
Asma :	Tidak
Tuberkulosis:	Tidak
Stroke :	Tidak
Kanker :	Tidak
Lain-Lain :	Tidak

Riwayat Sosial

Merokok:	Ya, 16 batang per hari
Minum / Alkohol:	Tidak
Lain-lain:	Olahraga 1x sekali

Riwayat Alergi

Tidak ada

Obat Yang Dikonsumsi

Tidak ada

Tanda Vital

Keadaan Umum:	Baik	Nadi:	65 x / menit
Laju Nafas:	20 x / menit	Suhu:	36° Celcius
Tekanan Darah:	130/90 mmHg	Berat Badan:	109 kg
Tinggi Badan:	172 cm		
BMI/IMT:	36.8 (N: 18,5 -25)		

Pemeriksaan Fisik

Kepala:	Normal dalam pemeriksaan		
THT:	Normal dalam pemeriksaan		
Leher:	Tiroid tidak teraba membesar, trakea teraba ditengah, lainnya normal dalam pemeriksaan		
Kelenjar Getah Bening:	Tidak teraba pembesaran kelenjar getah bening		
Sistem Kardio-Vaskuler:	Normal S1 dan S2, Murmur -, Gallop -		
Sistem Pernapasan:	Normal Bunyi Pernafasan Vesikular, Tidak ada ronki / wheezing		
Abdomen:	Tidak terlihat / teraba massa, Tidak ada Pembesaran Hati dan Limpa, Normal bising usus		
Saraf Pusat dan Alat Gerak:	Normal Kekuatan, Sensasi, Reflek dan koordinasi		
	KIRI	KANAN	
	Visual Acuity		
	• Tanpa Kacamata	20/20	20/20
	• Dengan Kacamata	--	--
	Test Baca		
Mata:	• Tanpa Kacamata	J/1	J/1
	• Dengan Kacamata	--	--
	Tes Buta Warna / Ishihara :		
	Tidak buta warna		
	Keterangan Tambahan :		
	Tidak ada kelainan lain dalam pemeriksaan		
Kulit:	Normal dalam pemeriksaan		
Payudara (Perempuan):	Tidak dilakukan pemeriksaan		
Gigi dan Mulut:	Calculus dan caries		
Urogenital:	Tidak dilakukan pemeriksaan		

Hasil Laboratorium

- Normal darah lengkap : peningkatan sedikit leukosit dan sedikit eosinofil
- Abnormal fungsi hati : Peningkatan SGPT dan sedikit SGOT
- Normal fungsi ginjal
- Normal glucosa screening
- Normal profil lipid
- Tidak ada infeksi hepatitis B
- Normal urinalisa

Hasil Radiologi

1. THORAX AP/PA

Kesan

Pulmo tak tampak kelainan.

Cardiomegaly .

2. USG WHOLE ABDOMEN

Kesan:

Tak tampak kelainan pada USG Hepar, Vesica Fellea, Pankreas, Lien, kedua Ren, Vesica Urinaria maupun Prostat.

Elektrokardiografi

Sinus rhythm 68x/m. Normal axis

Kesimpulan

Normal EKG

Kesimpulan & Saran
SUMMARY & SUGGESTION

Nomor RM 03-00014005

Banjarmasin, 15 Oktober 2022

Kepada Yth
Ady Ricky Rahman

Setelah melakukan serangkaian pemeriksaan Medical Check Up pada 15 Oktober 2022 di Ciputra Mitra Hospital dengan ini kami sampaikan hasil pemeriksaan sebagai berikut :

DIAGNOSA

1. Obesity grade II
2. Calculus dan caries
3. Obs. Peningkatan enzim transaminase
4. Tampak gambaran cardiomegali pada hasil rontgen thorax

FIT / UNFIT STATEMENT

SARAN

1. Turunkan berat badan anda 5-10% dari berat badan anda sekarang selama 6 bulan. Lakukan modifikasi gaya hidup dengan olahraga teratur (3 kali seminggu, masing-masing 30-45 menit) dan diet rendah kalori.
2. Konsultasi ke dokter gigi untuk manajemen masalah gigi.
3. Peningkatan SGPT biasanya bila tidak ada keluhan disebabkan karena kondisi kelelahan, berat badan berlebih (overweight/obese). Jaga kondisi fisik, cukup istirahat. Bila ada keluhan mudah lelah, cek ulang pada saat kondisi fisik bugar (cukup istirahat).
4. Konsultasi dokter spesialis jantung mengenai gambaran cardiomegali pada hasil rontgen thorax.

Hormat kami,



CIPUTRA MITRA HOSPITAL
BANJARMASIN
Medical Check Up

(Dr. Venia Miftahul Rezki)

Koordinator Unit Medical Check Up

Hasil Laboratorium

Nama Pasien	: Ady Ricky Rahman	Tgl. Pemeriksaan	: 15.10.2022
Alamat	: Jl Sultan Adam Komp Kadar Permai O 39	Registrasi	: 15.10.2022 10.07.19
Tanggal Lahir	: 09.05.1989 (33 tahun)	Sampel Diterima	: 15.10.2022 10.20.57
Jenis Kelamin	: Laki-Laki	Hasil Selesai	: 15.10.2022 12.55.49
No.MR./PID	: 03-00014005	Nama Ruangan	: /Mcu
No. Lab	: 2210150082	Nama Dokter	: Dr. Venia Miftahul Rezki

1 / 3

PEMERIKSAAN	HASIL	NILAI RUJUKAN	SATUAN	KETERANGAN
HEMATOLOGI				
Hemoglobin	16.2	13.2 - 17.3	g/dl	
Hematokrit	50.0	40.0 - 52.0	%	
Leukosit	* 11.0	3.8 - 10.6	x10 ³ /ul	
Trombosit	178	150 - 450	ribu/uL	
Eritrosit	5.84	4.40 - 5.90	juta/ul	
Nilai Eritrosit Rata Rata				
MCV	85.6	80.0 - 100.0	fl	
MCH	27.7	26.0 - 34.0	pg	
MCHC	32.4	32.0 - 36.0	g/dl	
RDW	13.3	<14.5	%	
LED	5	0 - 15	mm	
Hitung Jenis				
Basofil	0.7	0.0 - 1.0	%	
Eosinofil	* 5.6	2.0 - 4.0	%	
Neutrofil	52.8	50.0 - 70.0	%	
Limfosit	33.7	25.0 - 40.0	%	
Monosit	7.2	2.0 - 8.0	%	
Neutrofil Absolut	5790	-	/uL	
Absolut Limfosit Count (ALC)	3700	-	/uL	
Neutrofil Limfosit Ratio (NLR)	1.56	<3.14		
HFLC	0.3	0.0 - 1.4	%	
KIMIA				
Fungsi Hati				
SGOT	* 44	<33	U/L	
SGPT	* 78	<26	U/L	
Fungsi Ginjal				

Hasil Laboratorium

Nama Pasien	: Ady Ricky Rahman	Tgl. Pemeriksaan	: 15.10.2022
Alamat	: Jl Sultan Adam Komp Kadar Permai O 39	Registrasi	: 15.10.2022 10.07.19
Tanggal Lahir	: 09.05.1989 (33 tahun)	Sampel Diterima	: 15.10.2022 10.20.57
Jenis Kelamin	: Laki-Laki	Hasil Selesai	: 15.10.2022 12.55.49
No.MR./PID	: 03-00014005	Nama Ruangan	: /Mcu
No. Lab	: 2210150082	Nama Dokter	: Dr. Venia Miftahul Rezki

2 / 3

PEMERIKSAAN	HASIL	NILAI RUJUKAN	SATUAN	KETERANGAN
Ureum	22	13 - 43	mg/dL	
Kreatinin	0.93	<1.2	mg/dL	
Asam Urat	6.9	<7	mg/dL	
Diabetes				
Glukosa Darah Puasa	90	70 - 110	mg/dL	
Glukosa Darah 2 Jam PP	114	100 - 140	mg/dL	
Lemak				
Kolesterol Total	195	<200	mg/dl	0 - 4 minggu : 50 - 170 1 - 12 bulan : 60 - 190 1 - 18 tahun : 110 - 230 yang diinginkan : <200 batas tinggi : 200 - 239 tinggi : >=240
Trigliserida *	148	42 - 150	mg/dL	
IMUNO - SEROLOGI				
Hepatitis				
HBsAg Kualitatif	Non Reaktif	Non Reaktif		
URINALISA				
Warna	Kuning	Kuning		
Kejernihan	Jernih	Jernih		
BJ	1.030	1.005-1.030		
pH	5.5	4.6 - 8.0		
Keton	Negatif	Negatif		
Protein	Negatif	Negatif		
Glukosa	Negatif	Negatif		
Bilirubin	Negatif	Negatif		
Darah	Negatif	Negatif		
Lekosit Esterase	Negatif	Negatif		
Urobilinogen	0.1	0.1-1	/EU	

Hasil Laboratorium

Nama Pasien	: Ady Ricky Rahman	Tgl. Pemeriksaan	: 15.10.2022
Alamat	: Jl Sultan Adam Komp Kadar Permai O 39	Registrasi	: 15.10.2022 10.07.19
Tanggal Lahir	: 09.05.1989 (33 tahun)	Sampel Diterima	: 15.10.2022 10.20.57
Jenis Kelamin	: Laki-Laki	Hasil Selesai	: 15.10.2022 12.55.49
No.MR./PID	: 03-00014005	Nama Ruangan	: /McU
No. Lab	: 2210150082	Nama Dokter	: Dr. Venia Miftahul Rezki

3 / 3

PEMERIKSAAN	HASIL	NILAI RUJUKAN	SATUAN	KETERANGAN
Nitrit	Negatif	Negatif		
Sedimen Urine				
Leukosit	0-2	0-5	/LPB	
Eritrosit	0-2	0-2	/LPB	
Epitel	0-2	0-5	/LPK	
Bakteri	Negatif	Negatif		
Kristal	Negatif	Negatif		
Silinder	Negatif	Negatif	/LPK	
Lain-Lain	Negatif	Negatif		

Catatan :

Tgl/Jam DiCetak : 15.10.2022 12.56.58
Verifikasi Oleh : Maria Kristina Alinta

Penanggung Jawab : dr. Mutiara Dari Selatan, Sp.PK
Diprint Oleh : Maria Kristina Alinta



HASIL PEMERIKSAAN RADIOLOGI

Nama Pasien : Ady Ricky Rahman
Jenis Kelamin / Umur : Laki-laki / 33 Tahun
Tanggal Lahir : 09 Mei 1989
Pemeriksaan : THORAX AP/PA
Tanggal Pemeriksaan : 15 Okt 2022
Dokter Pengirim : dr. Venia Miftahul Rezki
Kelas / No. RM : MCU / 03-00014005
No. Registrasi : 2210150311
No Foto / No Scan : 14005/ kv 55 mAs12.5

Teman Sejawat Yth.

Foto thorax PA, erect, simetris, inspirasi dan kondisi cukup. Hasil:

- Tampak corakan bronchovascular normal.
- Kedua sinus costofrenicus lancip.
- Kedua diafragma licin dan tak mendatar.
- Cor, CTR > 0,5.
- Sistema tulang yang tervisualisasi intak

Kesan:

- Pulmo tak tampak kelainan.
- Cardiomegaly .

Salam Sejawat
Dokter Ahli Radiologi

(dr. Mashuri, Sp. Rad (K), M. Kes (I))



HASIL PEMERIKSAAN RADIOLOGI

Nama Pasien : Ady Ricky Rahman
Jenis Kelamin / Umur : Laki-laki / 33 Tahun
Tanggal Lahir : 09 Mei 1989
Pemeriksaan : USG WHOLE ABDOMEN
Tanggal Pemeriksaan : 15 Okt 2022
Dokter Pengirim : dr. Venia Miftahul Rezki
Kelas / No. RM : MCU / 03-00014005
No. Registrasi : 2210150311
No Foto / No Scan : 14005

Teman Sejawat Yth.

USG abdomen. Hasil:

Hepar: Ukuran dan echostruktur normal, duktus biliaris intrahepatal tidak dilatasi. V.porta dan V.hepatica tak melebar. Tak tampak lesi patologis.

Vesica fellea: ukuran normal, dinding tak menebal, tak tampak lesi patologis.

Pankreas: ukuran dan echostruktur normal, tak tampak lesi patologis.

Lien: ukuran dan echostruktur normal, tak tampak lesi patologis

Ren Dextra: ukuran dan echostruktur normal, batas cortex dan medulla jelas, SPC tak melebar, tak tampak lesi patologis.

Ren sinistra: ukuran dan echostruktur normal, batas cortex dan medulla jelas, SPC tak melebar, tak tampak lesi patologis.

Vesica urinaria: terisi urine, dinding tak menebal, tak tampak lesi patologis.

Prostat: ukuran dan echostruktur normal. Tak tampak lesi patologis.

Tak tampak limfadenopati paraaorta.

Kesan:

Tak tampak kelainan pada USG Hepar, Vesica Fellea, Pankreas, Lien, kedua Ren, Vesica Urinaria maupun Prostat.

Salam Sejawat
Dokter Ahli Radiologi

CIPUTRA MITRA HOSPITAL

Dr. Mashuri, M. Kes, Sp. Rad (K)

(dr. Mashuri, Sp. Rad (K), M. Kes (I))

HASIL ELEKTRO KARDIOGRAFI (EKG)



ADY RICKY RAHMAN, T.A. (L)
MR : 03-00014005 09 Mei 1989, 33 Thn 5 Bln
MCU
Penjamin : BNI LIFE INSURANCE, PT.



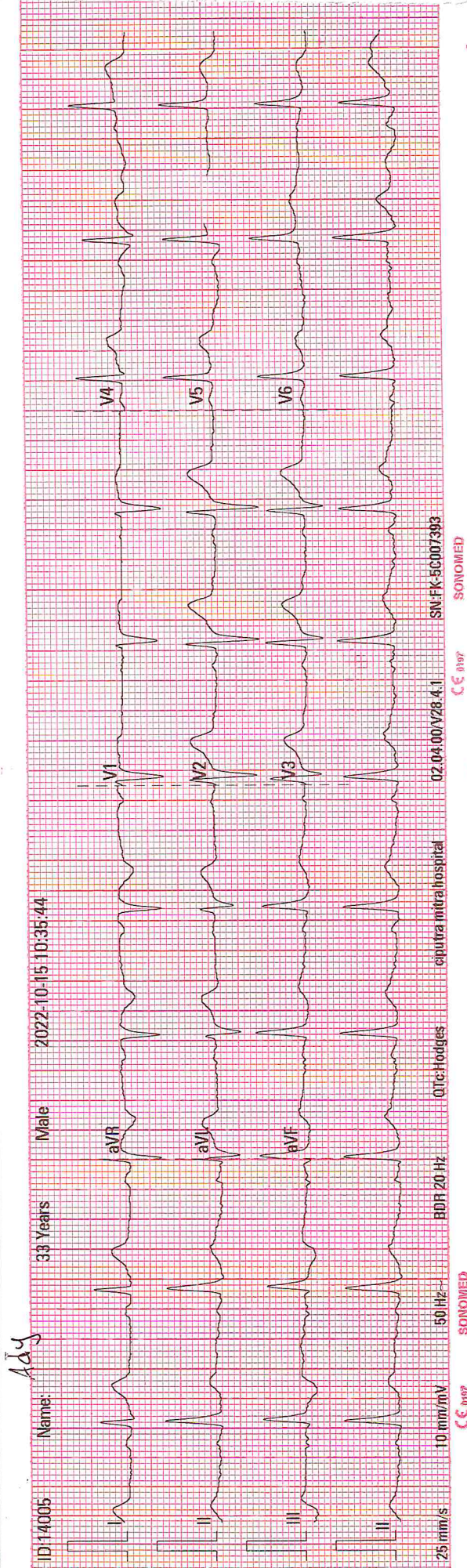

ID: 14005	Vent: Rate (bpm)	68	**
Name:	PR Interval (ms)	150	**
33 Years, Male	QRS Duration (ms)	104	**
2022-10-15 10:35:44	QT/QTc Interval (ms)	386/400	**
	P/QRS/T Axes (deg)	3/62/2	**
Sinus rhythm			**
Inferior ST-T abnormality is nonspecific			**
Borderline ECG	Unconfirmed Diagnosis		**