

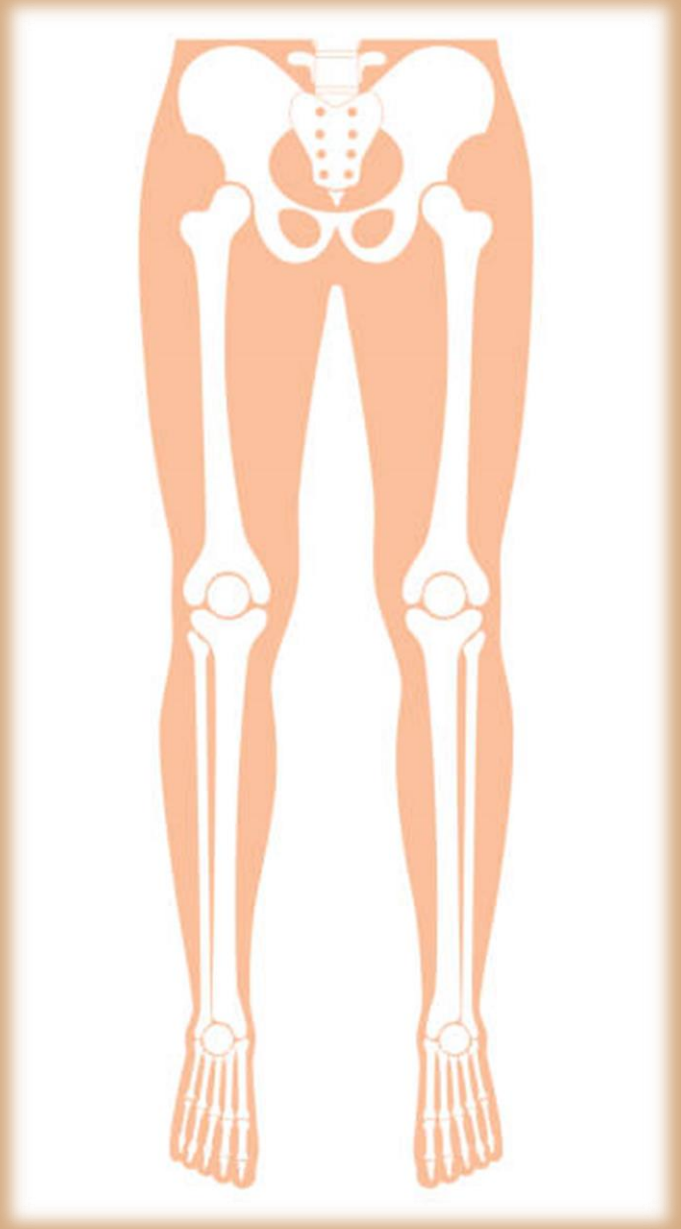
ANATOMIA HUMANA

SISTEMA ESQUELÉTICO

ISIS DO NASCIMENTO SILVA LIMA

DIVISÃO DOS MMII

- QUADRIL (CINTURA PÉLVICA)
- COXA
- JOELHO
- PERNA
- TORNOZELO (TARSO)
- PÉ



OSSOS DOS MMII

- ÍLIO
- FÊMUR
- PATELA
- TÍBIA
- FÍBULA
- TÁLUS
- CALCÂNEO
- NAVICULAR
- CUBOIDE
- CUNEIFORMES (3)
  - MEDIAL
  - INTERMEDIÁRIO
  - LATERAL
- METATARSOS (5)
- FALANGES PROXIMAIS (5)
- FALANGES MÉDIAS (4)
- FALANGES DISTAIS (5)

TOTAL DE OSSOS

- 31 OSSOS EM CADA MEMBRO
- NOS DOIS MEMBROS SÃO TOTALIZADOS 62 OSSOS.



ARTICULAÇÕES DOS MMII

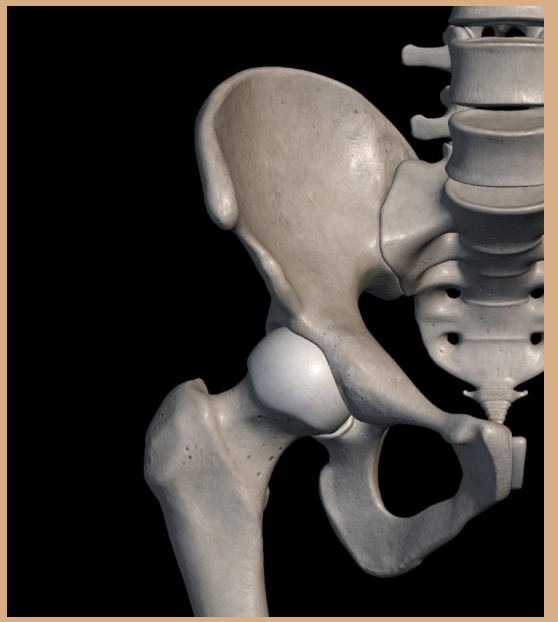
- **Articulação é a conexão entre dois ou mais ossos que permite movimento, estabilidade ou ambos, formando o ponto de união do esqueleto.**

- **ART. SACROILÍACA**
- **ART. COXOFEMORAL (QUADRIL)**
- **ART. FÊMORO-TIBIAL (JOELHO)**
- **ART. FÊMORO-PATELAR**
- **ART. TÍBIO-FIBULAR PROXIMAL**
- **ART. TÍBIO-FIBULAR DISTAL**
- **ART. TÍBIO-TARSAL (TORNOZELO)**
- **ART. INTERTARSAIS**
- **ART. TARSOMETATARSAIS**
- **ART. METATARSOFALANGEANAS**
- **ART. INTERFALANGEANAS**

QUADRIL (CINTURA PÉLVICA)



- **O quadril é formado por 3 ossos:**
- **ÍLIO (OSSO ILÍACO)**
- **ÍSQUIO**
- **PÚBIS**



ÍLIO

- **O ílio é o maior osso do quadril.**
- **É considerado um osso plano.**

- **PONTOS ANATÔMICOS IMPORTANTES:**

- Crista ilíaca
- Fossa ilíaca
- EIAS
- Acetábulo
- Forame obturado



Crista ilíaca

Fossa ilíaca

EIAS

Acetábulo

Forame obturado

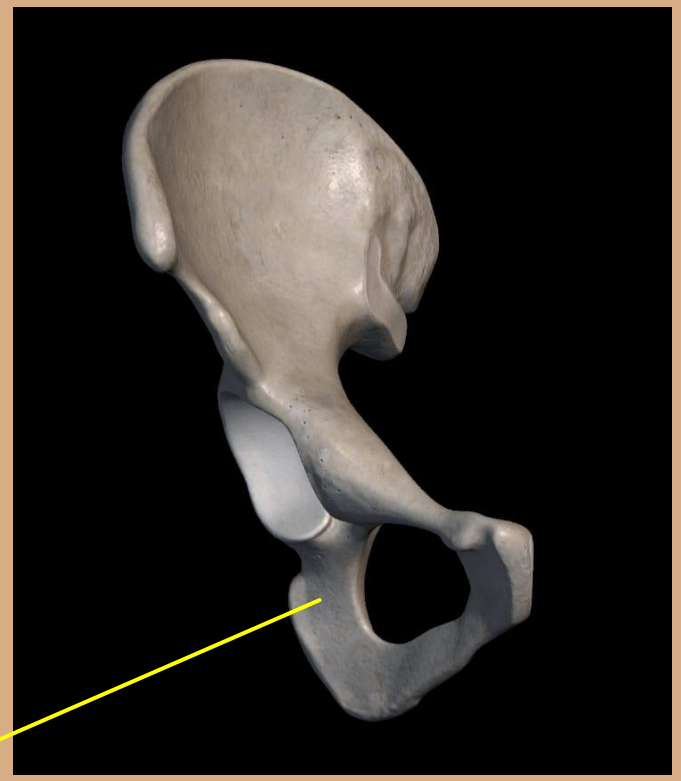




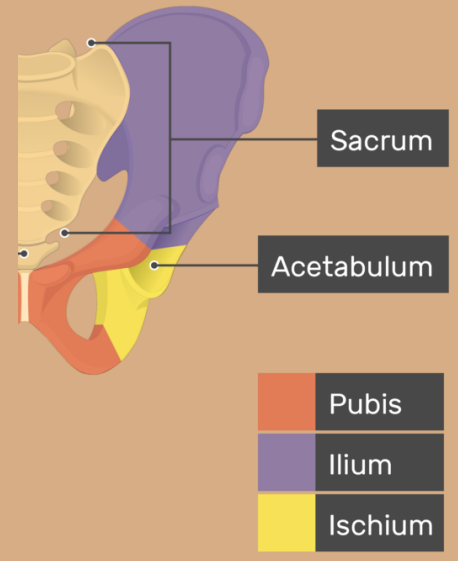


ÍSQUIO

- O ísquio é a parte inferior e posterior do quadril.
- Serve de inserção para os músculos posteriores da coxa.



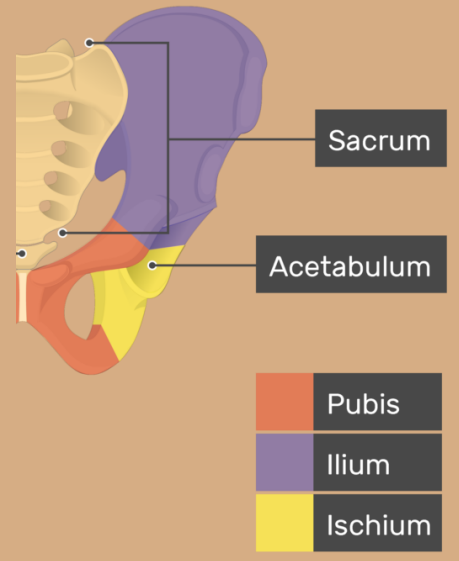
ÍSQUIO



PÚBIS

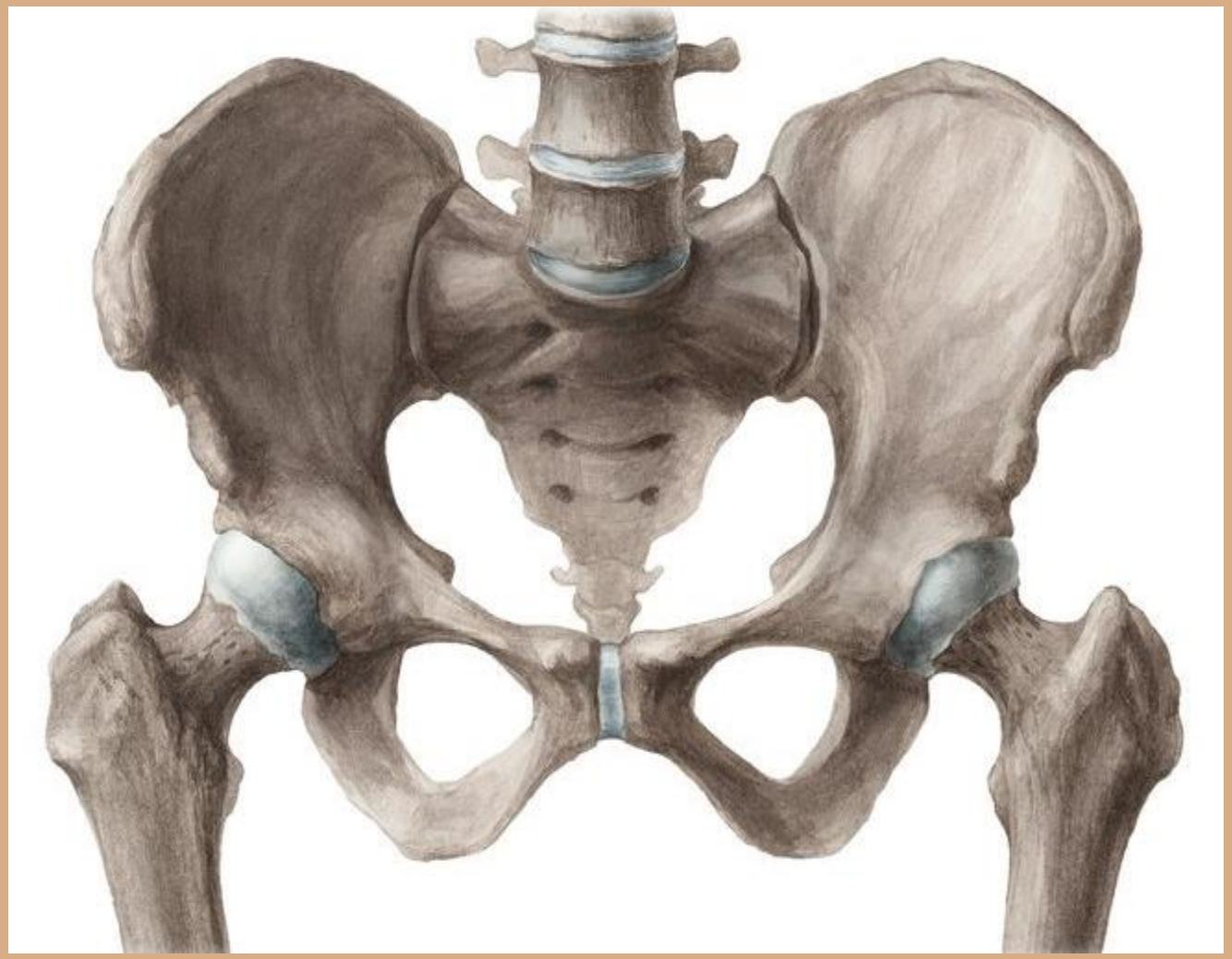
- O púbis é a parte inferior e anterior do quadril.
- Forma a sínfise púbica, articulação fibrocartilaginosa que une os dois ossos do quadril.







QUADRIL



PELVE (CINTURA PÉLVICA)

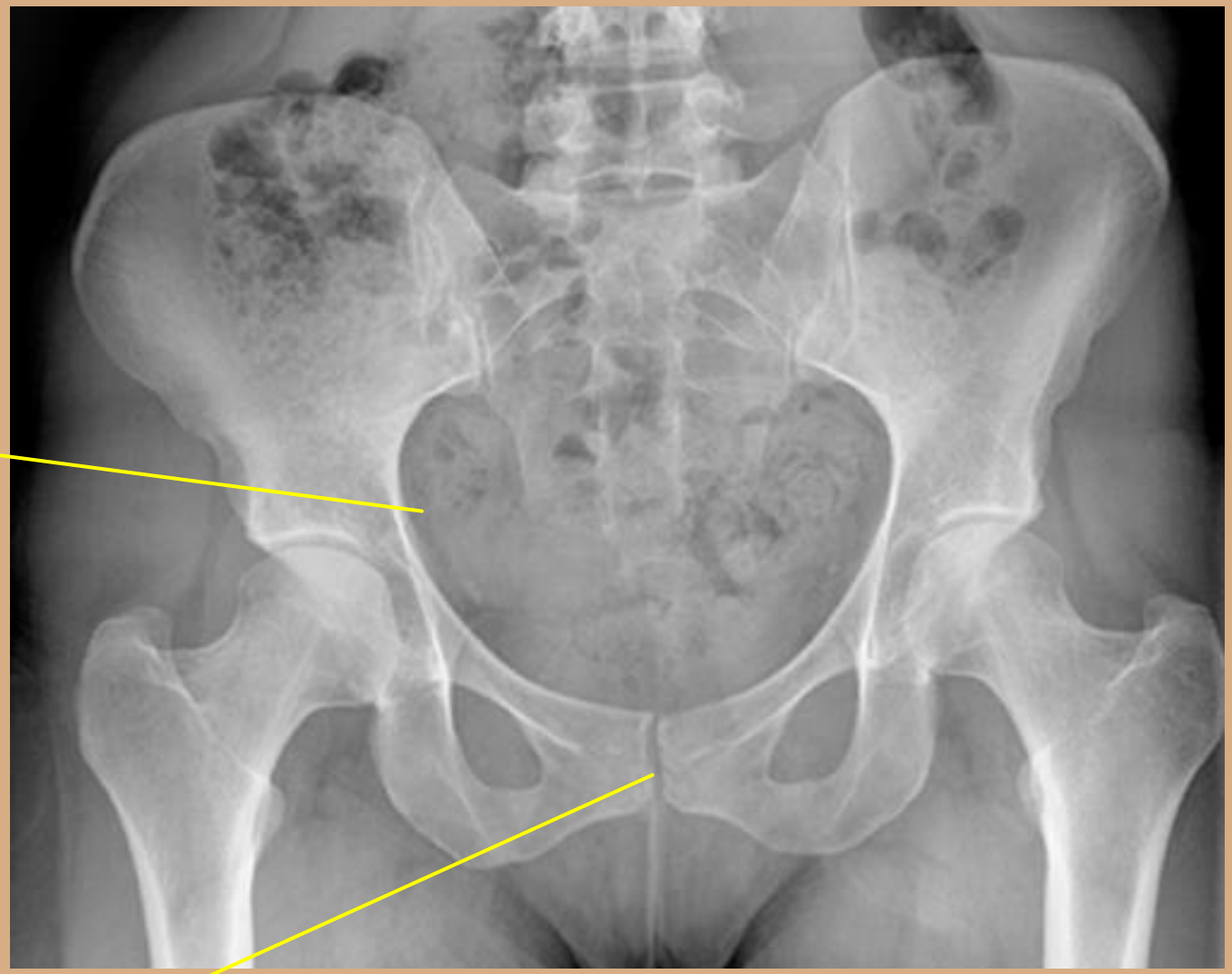




RX DE QUADRIL



RX DA PELVE



COXA

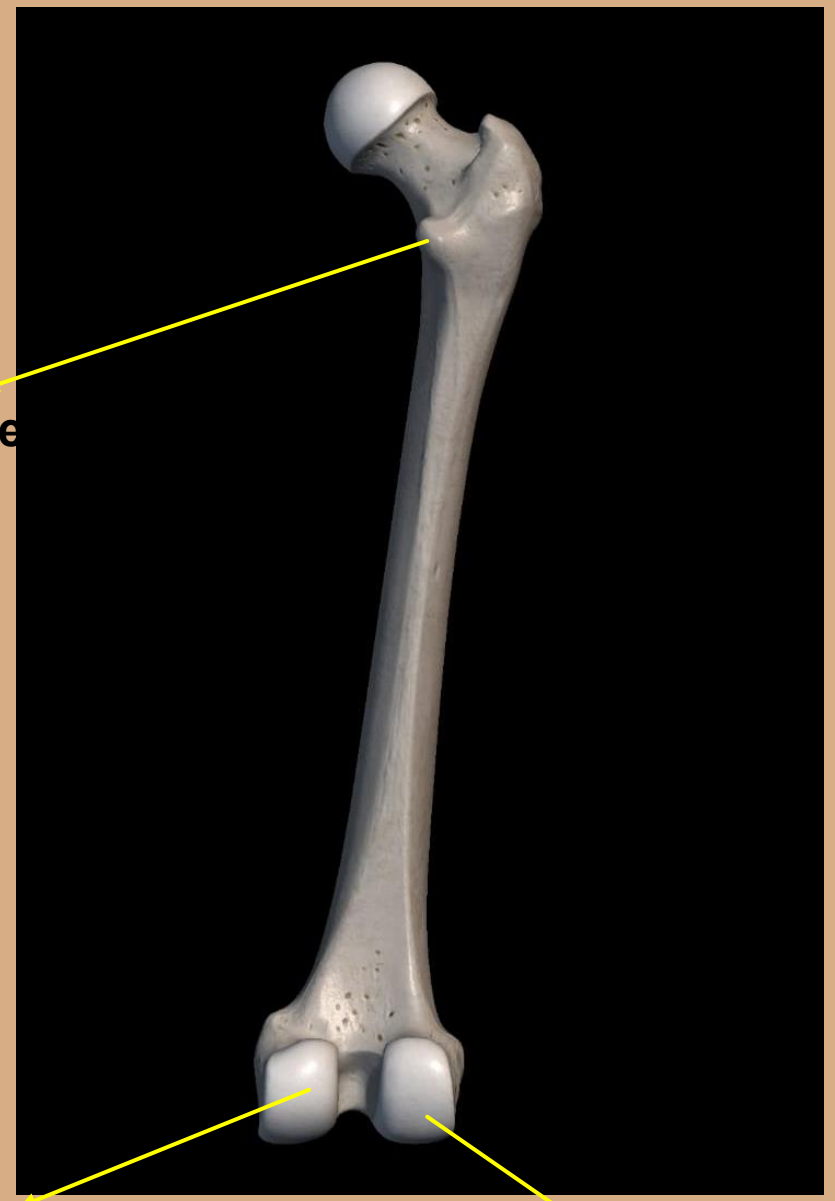
- A coxa é formada por um único osso: o fêmur.

- O fêmur é um osso longo que fica localizado entre o quadril e o joelho.

- O fêmur é o maior osso do corpo humano.




Cabeça do fêmur
Colo do fêmur
Trocânter maior
Corpo do fêmur
Epicôndilo lateral
Epicôndilo medial

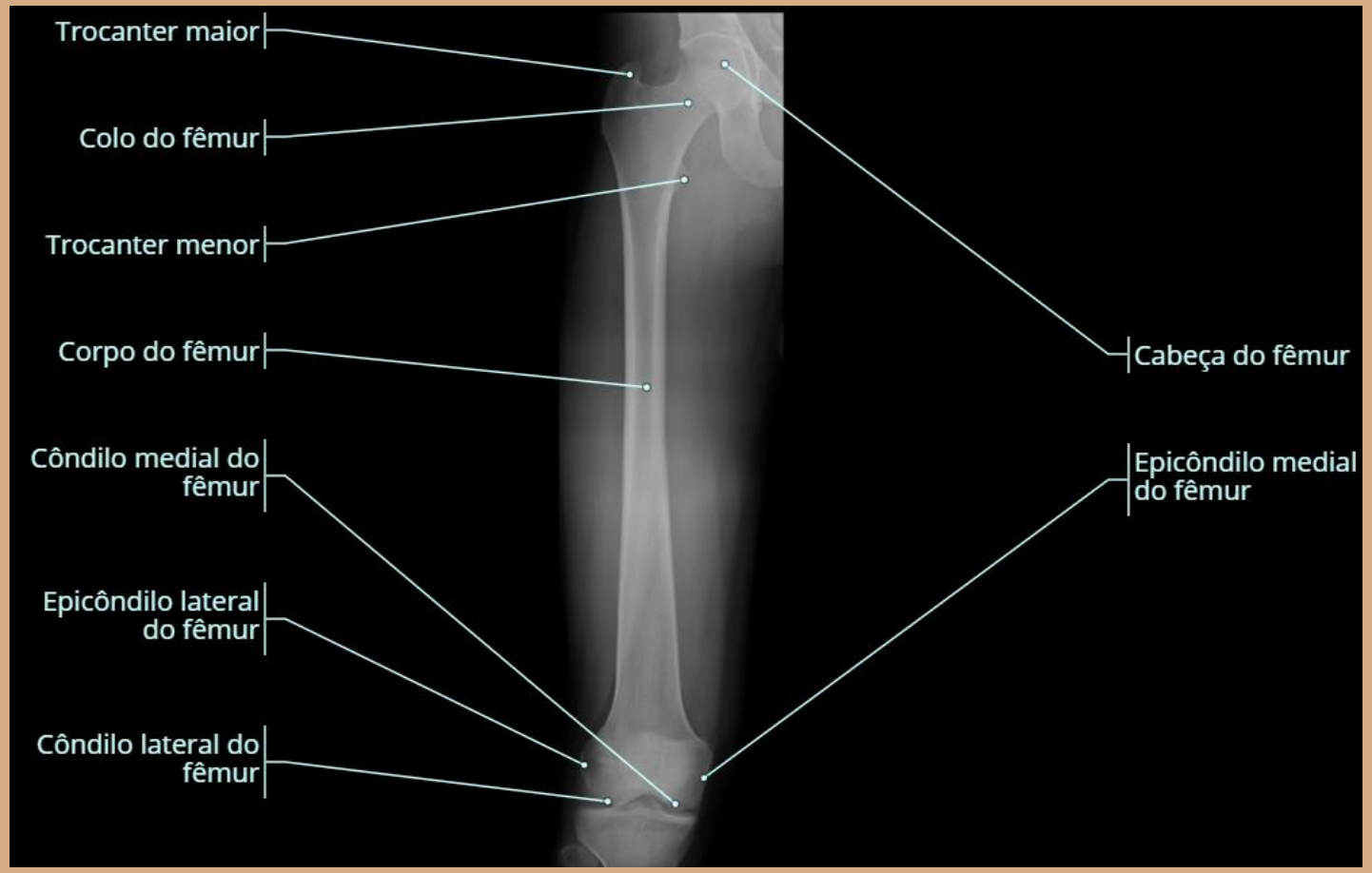

Trocânter me
Côndilo medial
Côndilo lateral





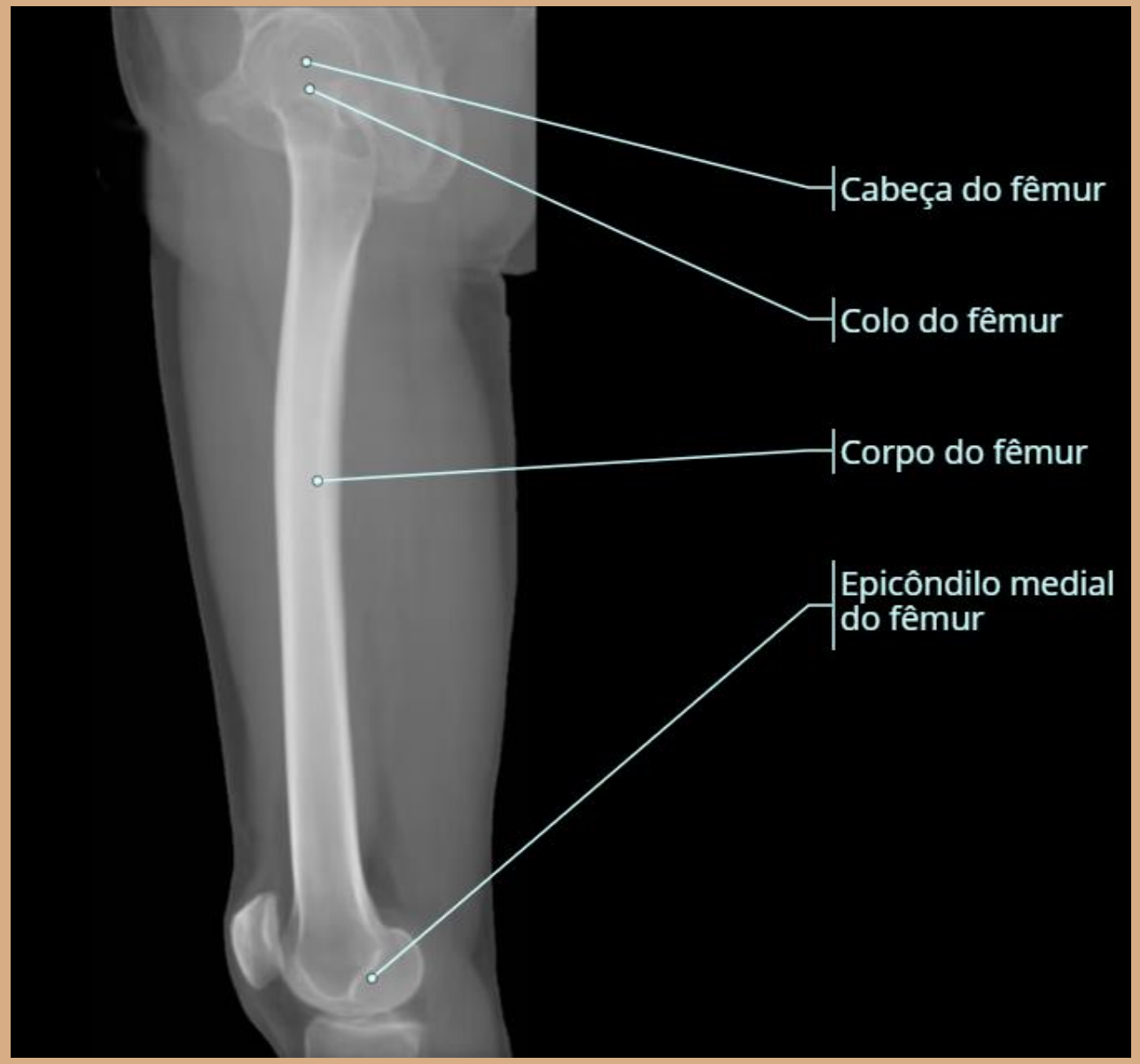
RX DA COXA




Trocanter maior
Colo do fêmur
Trocanter menor
Corpo do fêmur
Côndilo medial do fêmur
Epicôndilo lateral do fêmur
Côndilo lateral do fêmur
Cabeça do fêmur
Epicôndilo medial do fêmur

RX DA COXA




Cabeça do fêmur
Colo do fêmur
Corpo do fêmur
Epicôndilo medial
do fêmur

JOELHO

- O joelho é uma articulação sinovial complexa que conecta a coxa à perna.
- O joelho permite os movimentos de flexão e extensão da perna



- **É formada por 3 ossos:**

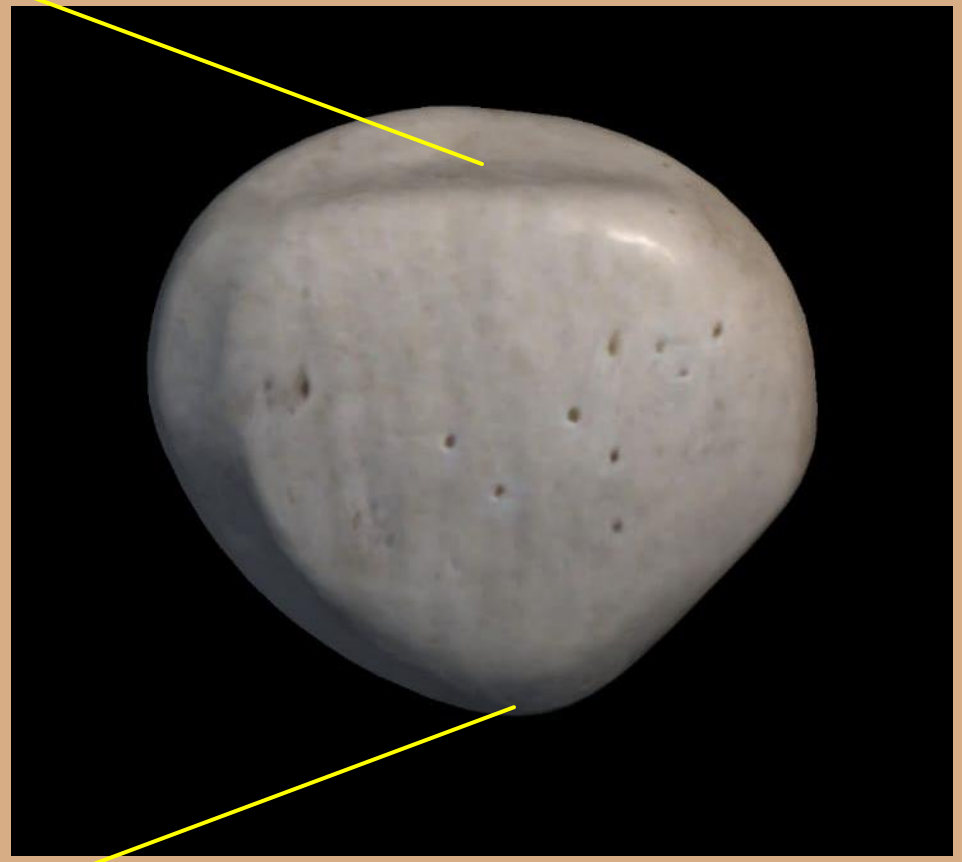
- Epífise distal do fêmur
- Epífise proximal da tíbia
- Patela





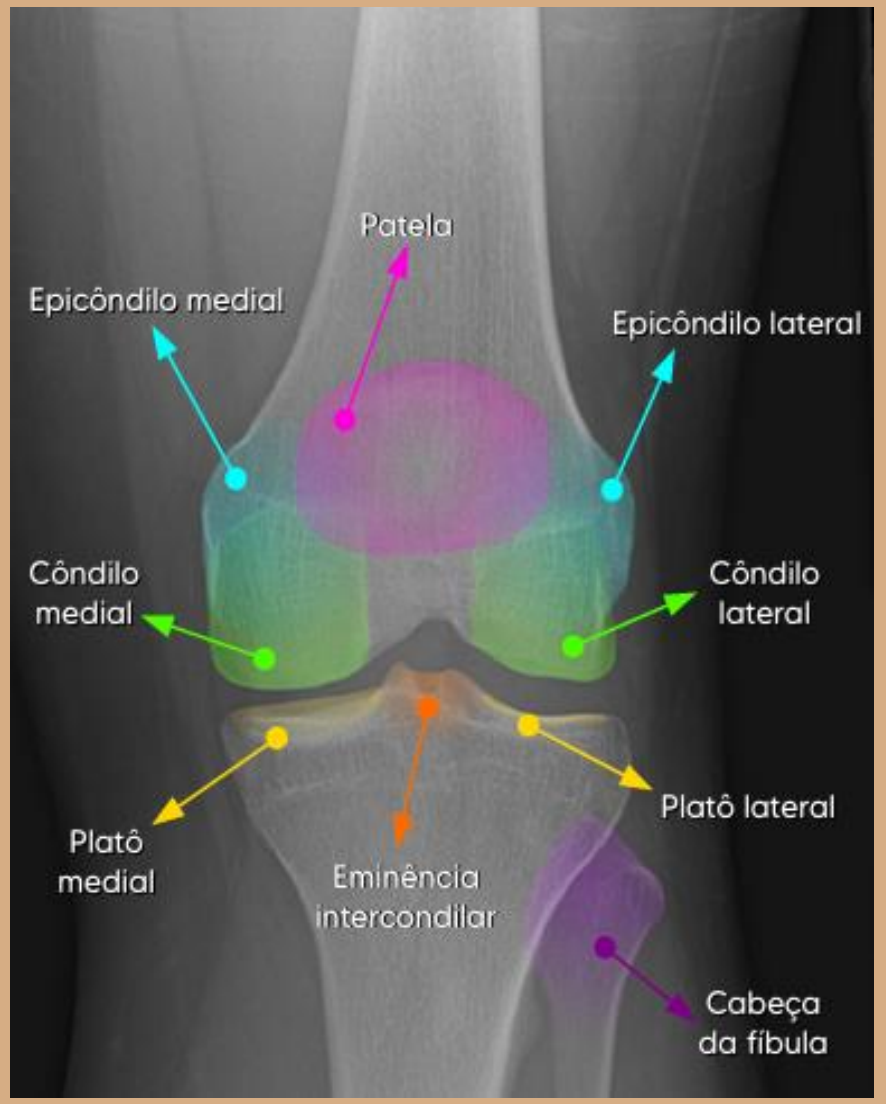
PATELA

- A patela é um osso sesamoide que compõe a articulação do joelho.

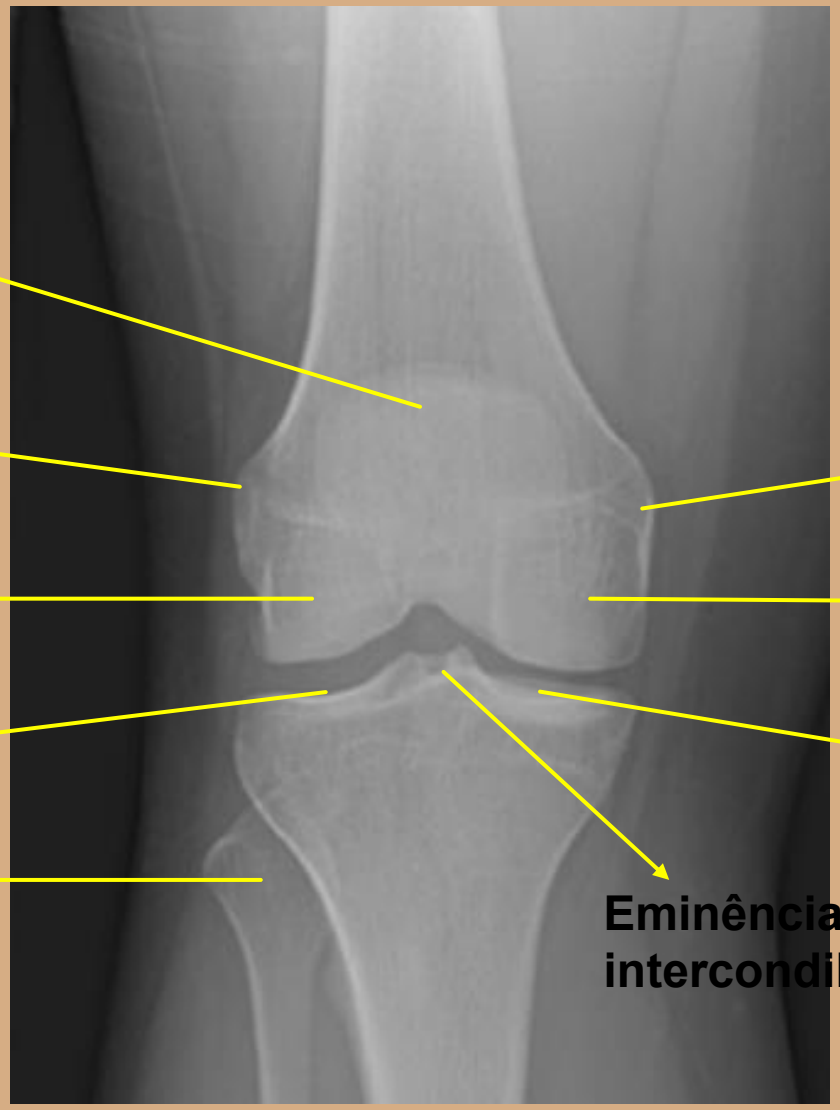


RX DO JOELHO



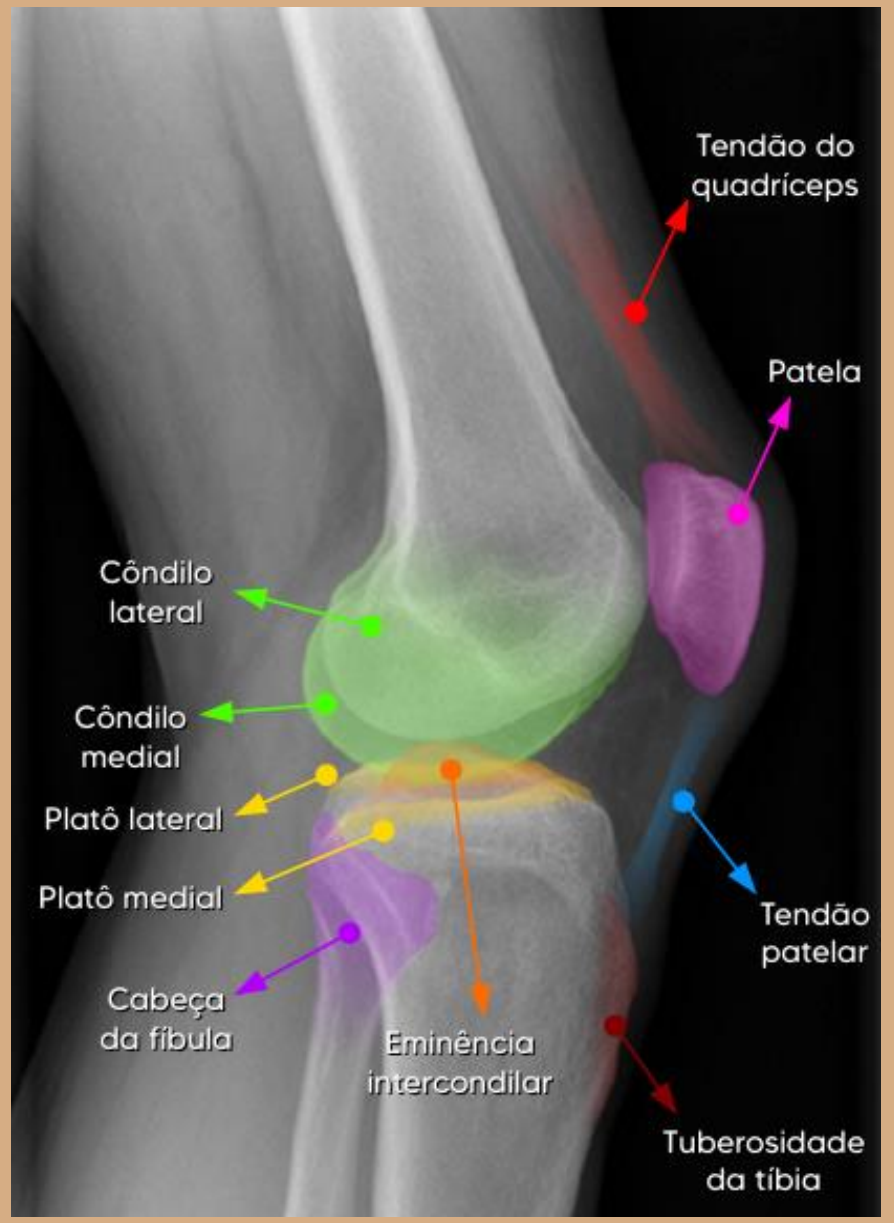

Patela
Epicôndilo medial
Epicôndilo lateral
Côndilo medial
Côndilo lateral
Platô medial
Eminência intercondilar
Platô lateral
Cabeça da fíbula

RX DO JOELHO


Patela
Epicôndilo lateral
Côndilo lateral
Platô tibial lateral
Cabeça da fíbula
Epicôndilo medial
Côndilo medial
Platô tibial medial
Eminência intercondilar

RX DO JOELHO




Tendão do quadríceps
Patela
Côndilo lateral
Côndilo medial
Platô lateral
Platô medial
Cabeça da fíbula
Eminência intercondilar
Tendão patelar
Tuberosidade da tíbia

PERNA

- A perna é formada por dois ossos longos: a tíbia e a fíbula.

- A tíbia é o osso medial
- A fíbula é o osso lateral



Eminência intercondilar

Platô tibial lateral

Platô tibial medial

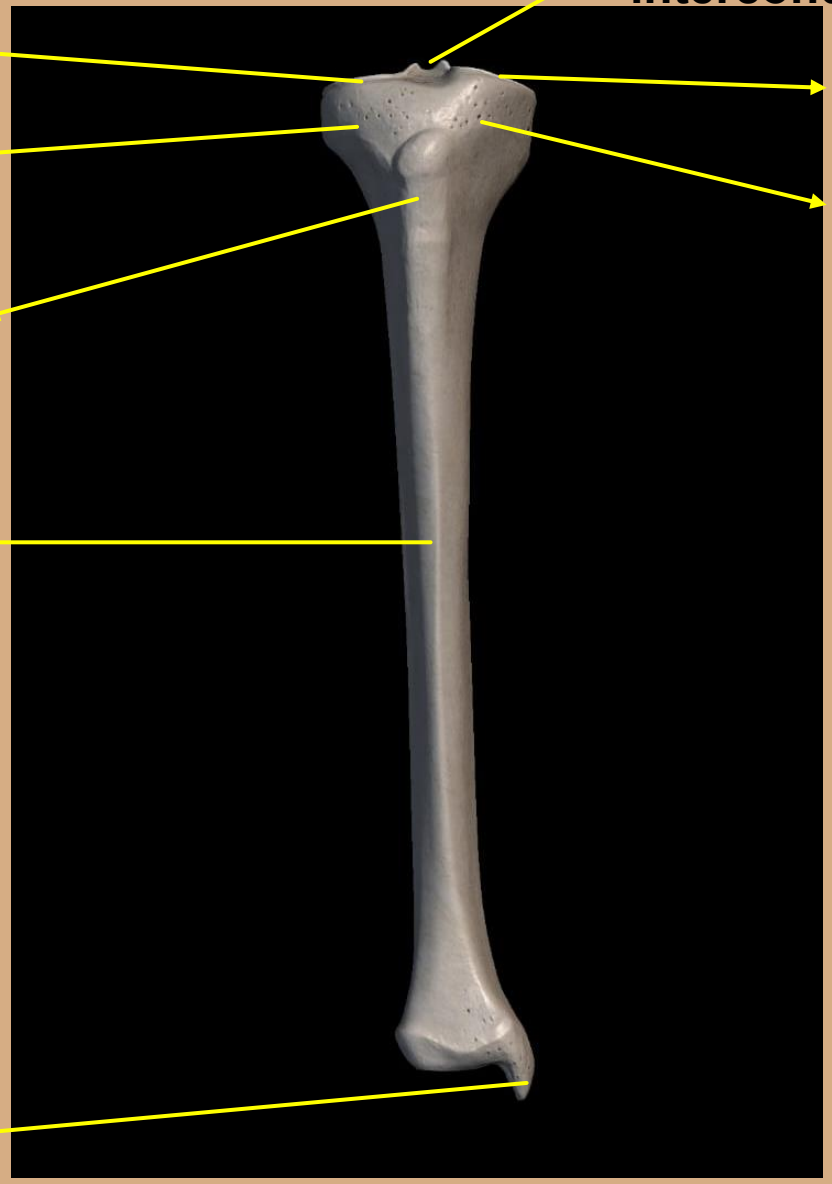
Côndilo lateral

Côndilo medial

Tuberosidade da tíbia

Corpo da tíbia

Maléolo tibial (medial)




TÍBIA

Cabeça da fíbula

Colo da fíbula



Corpo da fíbula

Maléolo fibular
(lateral)

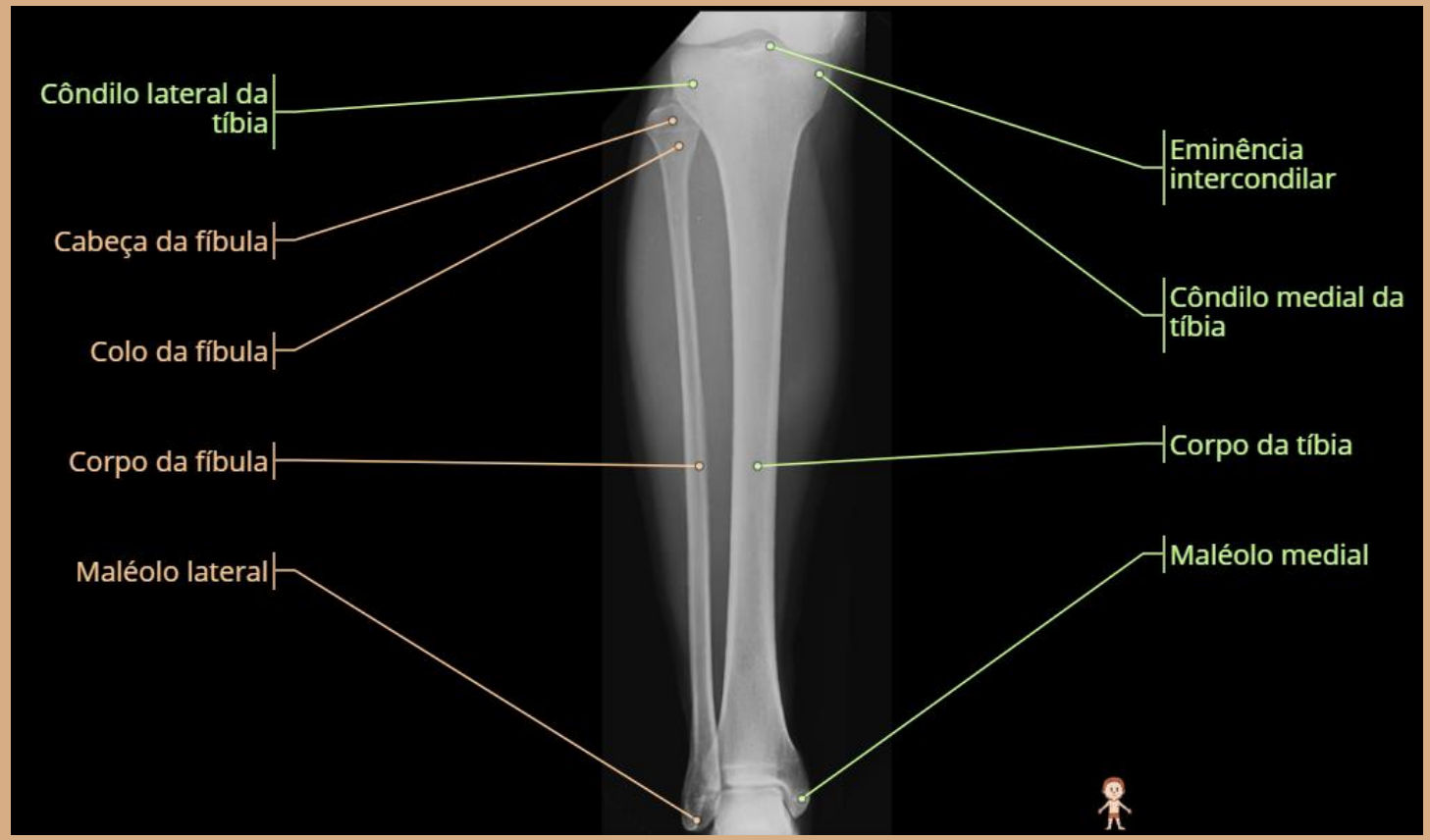
FÍBULA



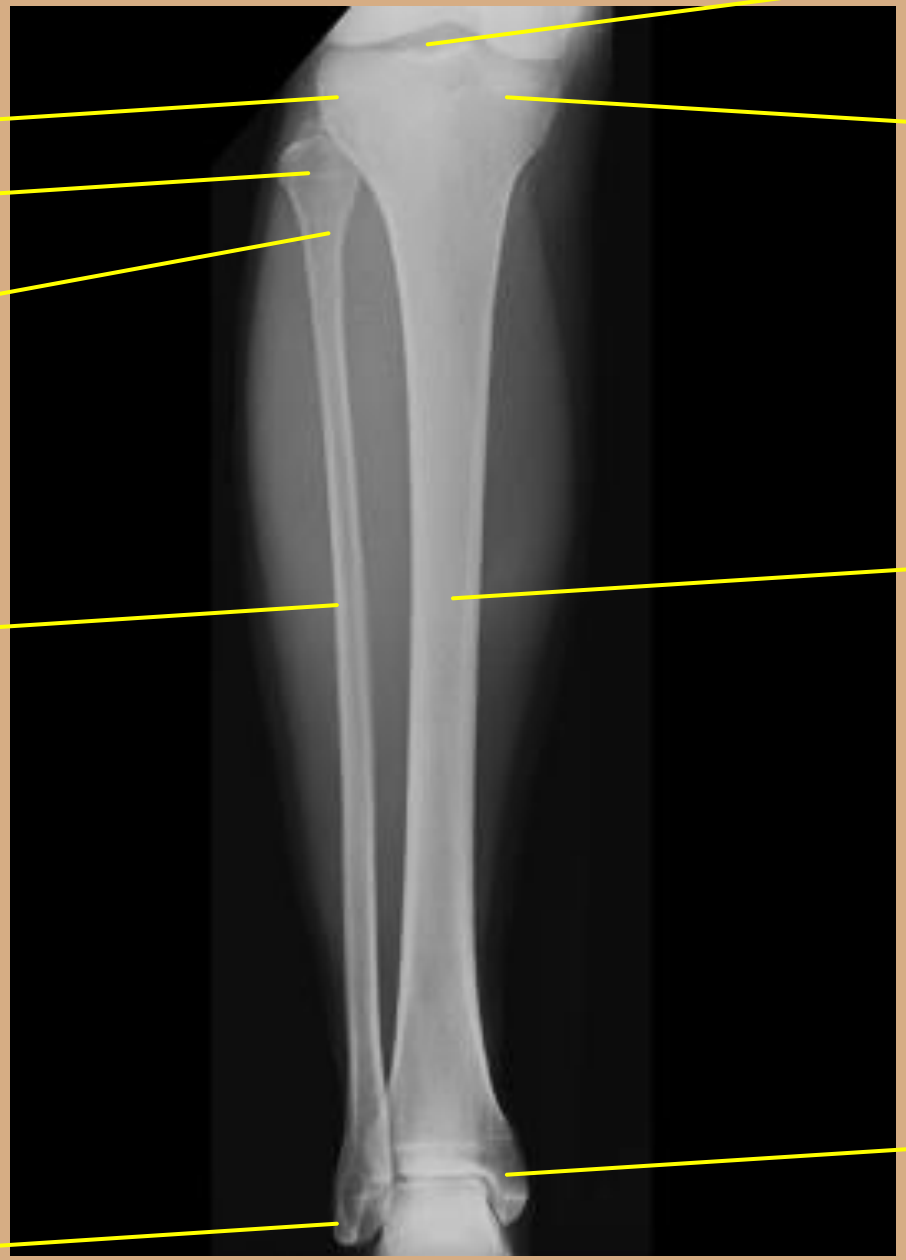


RX DA PERNA




Côndilo lateral da tíbia
Cabeça da fíbula
Colo da fíbula
Corpo da fíbula
Maléolo lateral
Eminência intercondilar
Côndilo medial da tíbia
Corpo da tíbia
Maléolo medial

RX DA PERNA



Eminência intercondilar

Côndilo lateral

Côndilo medial

Cabeça da fíbula

Colo da fíbula

Corpo da tíbia

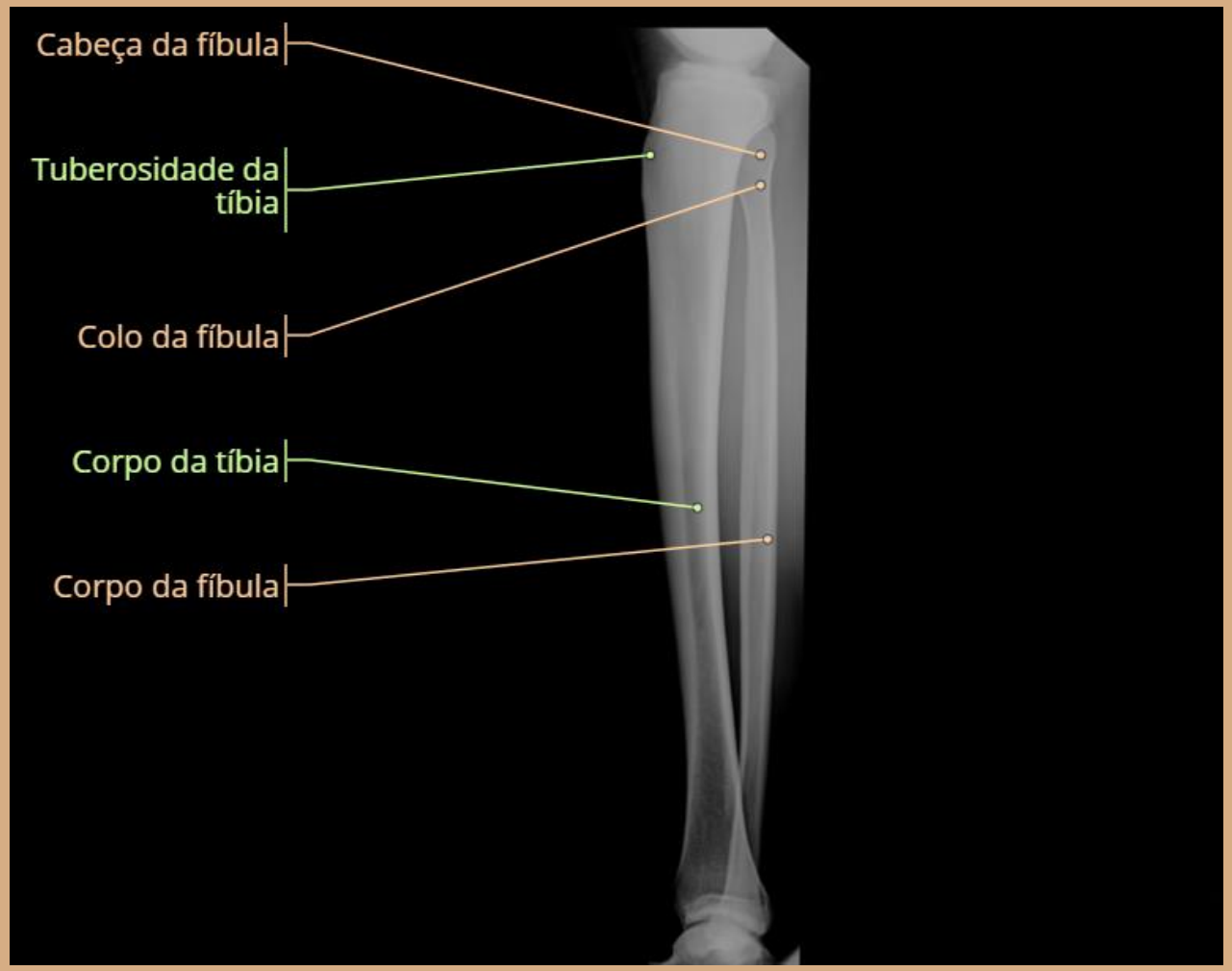
Corpo da fíbula

Maléolo tibial (medial)

Maléolo fibular (lateral)

RX DA PERNA



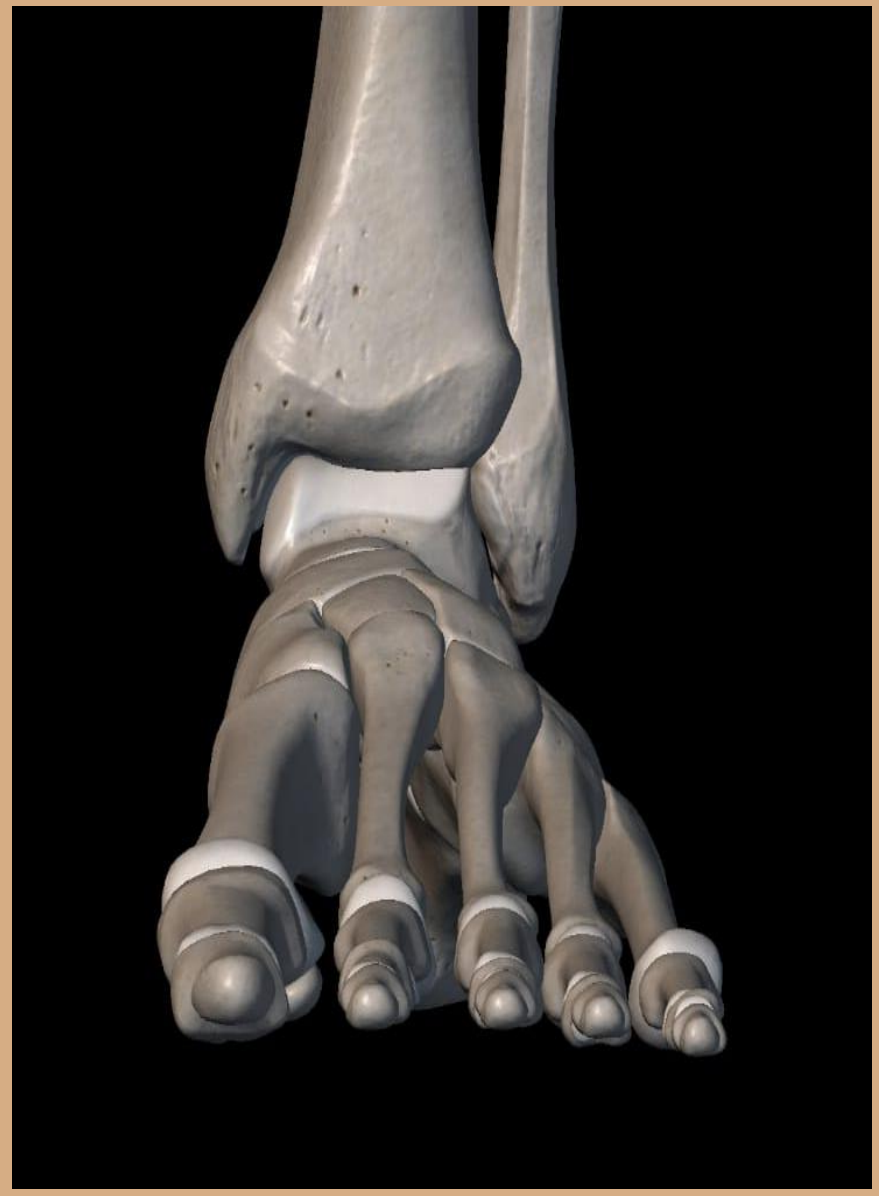

Cabeça da fíbula
Tuberosidade da tíbia
Colo da fíbula
Corpo da tíbia
Corpo da fíbula

TORNOZELO

- O tornozelo é a articulação que conecta a perna ao pé.

- **É formado por 3 ossos:**

- **Epífise distal da tíbia**
- **Epífise distal da fíbula**
- **Tálus**







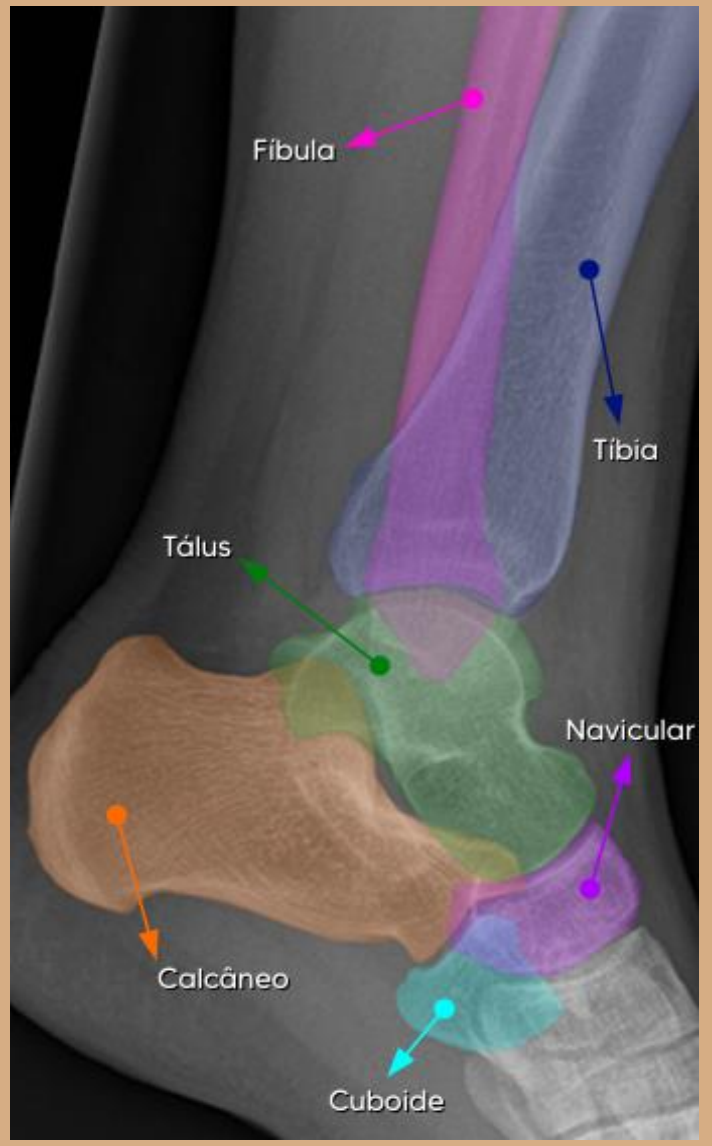
RX DO TORNOZELO





RX DO TORNOZELO





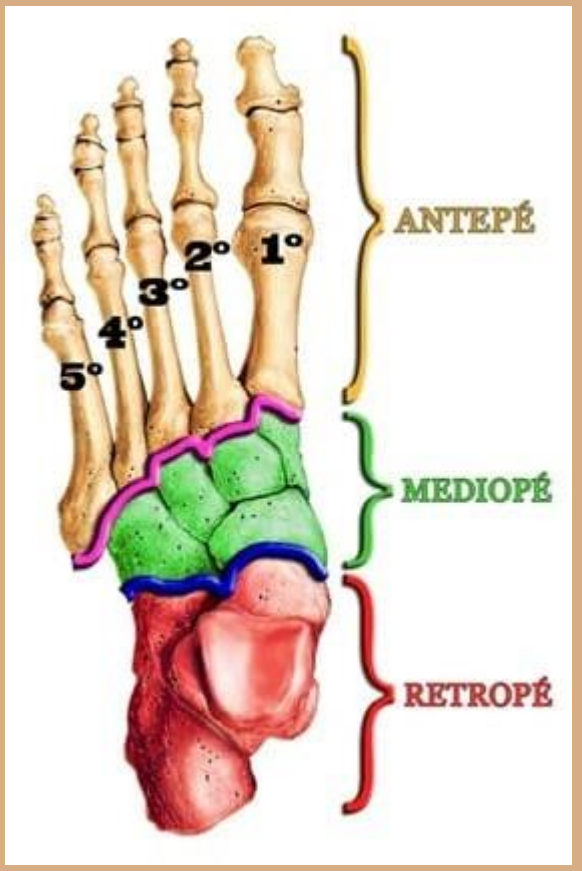
PÉ

- O pé é a região terminal do membro inferior

- **É dividido em 3 regiões:**

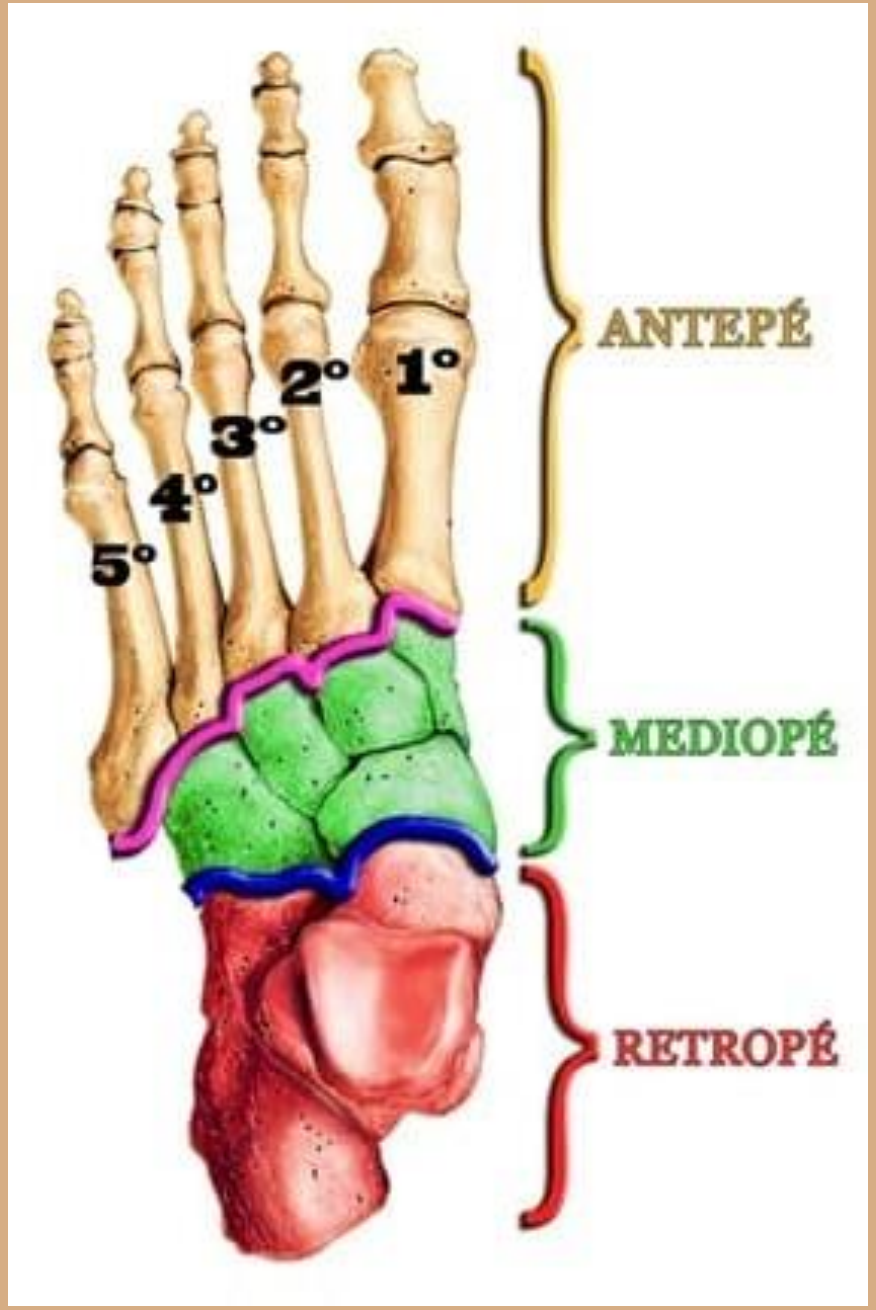
- **Retropé**
- **Mediopé**
- **Antepé**





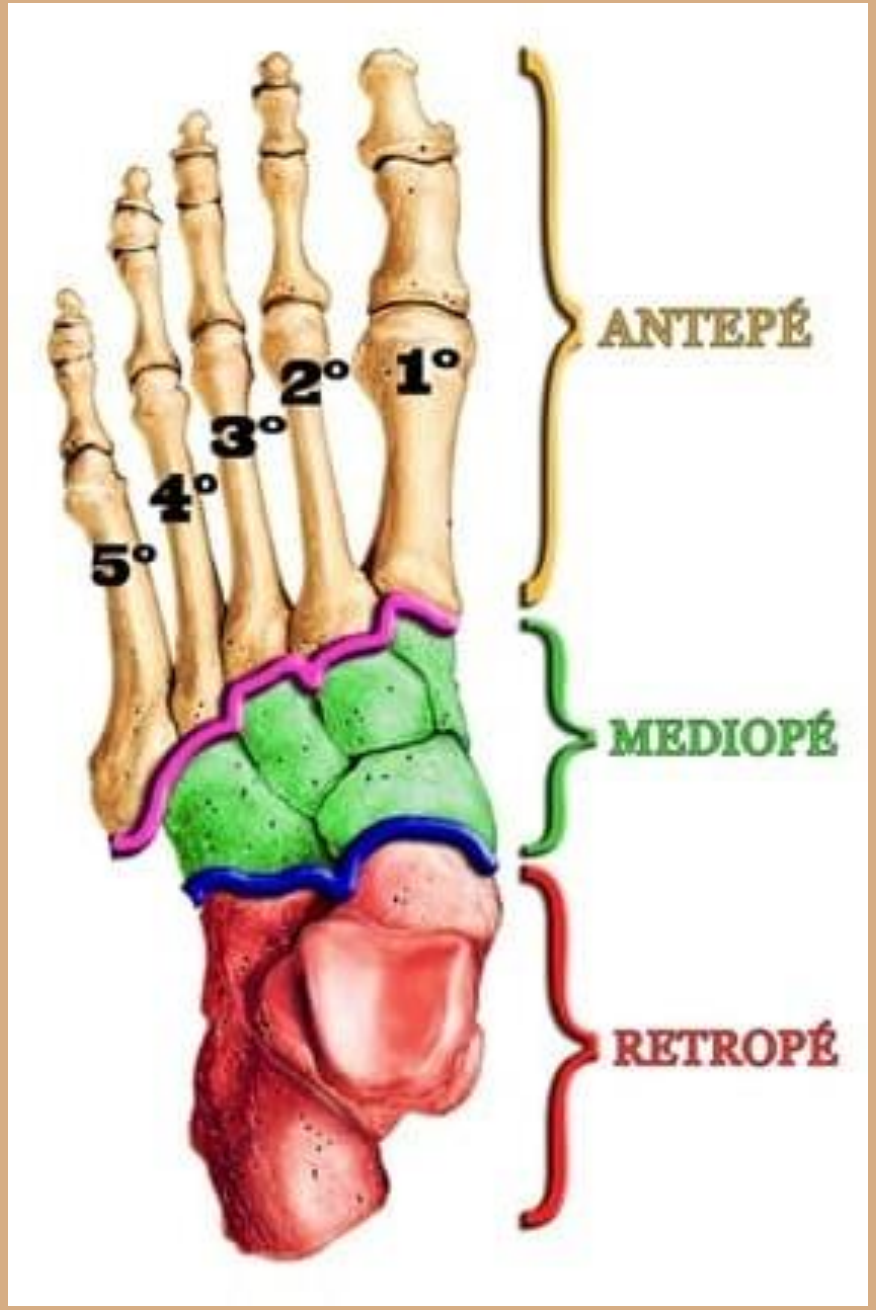
RETROPÉ

- O **retropé** é formado pelos ossos **tálus** e **calcâneo**.



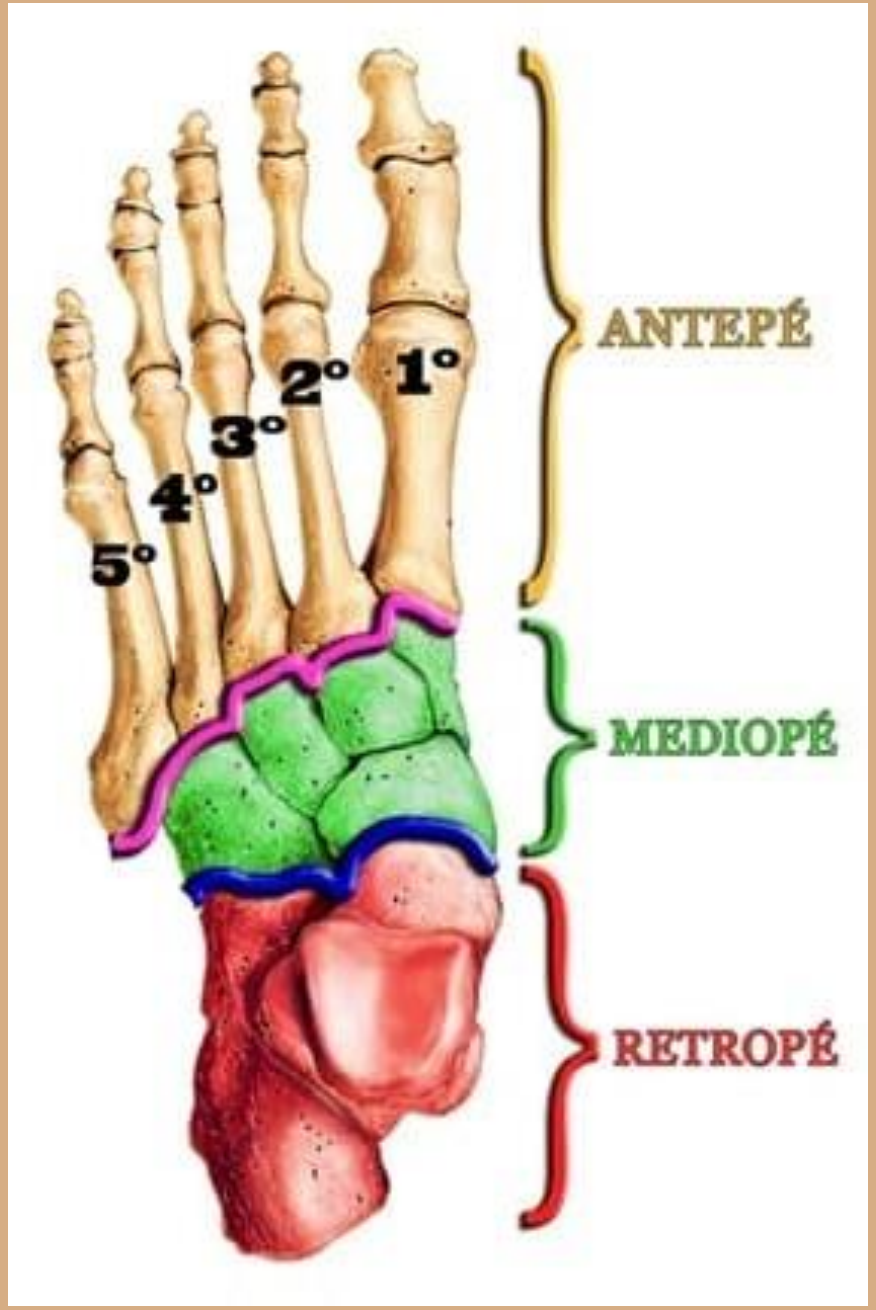
MEDIOPÉ

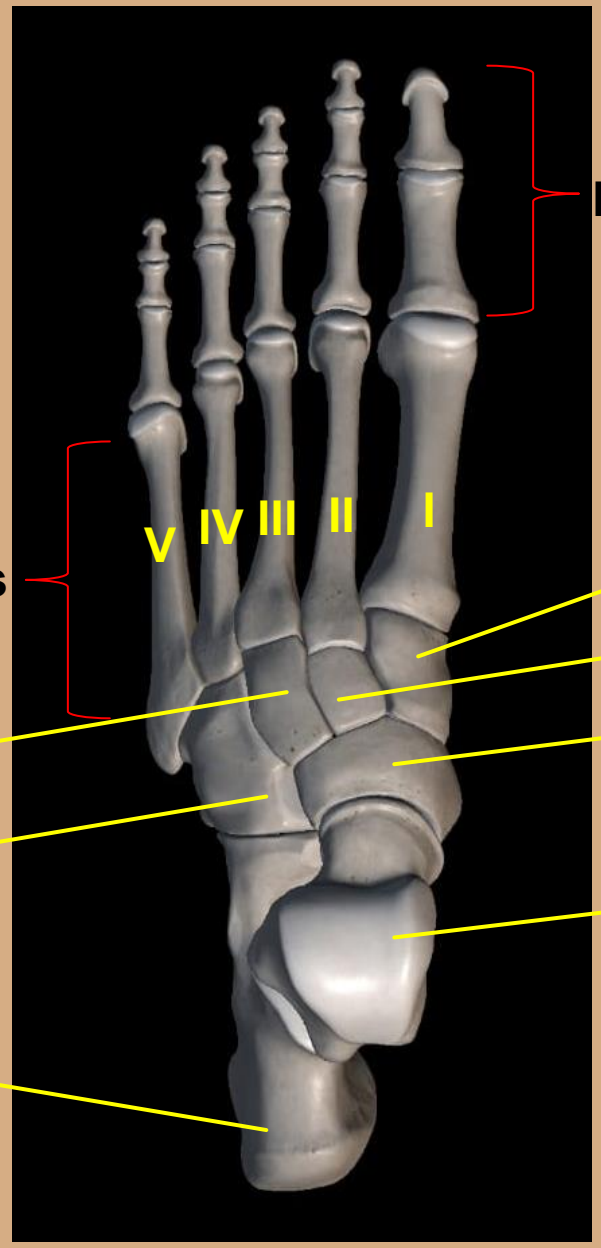
- O **mediopé** é formado pelos ossos **navicular**, **cuboide** e **cuneiformes**.



ANTEPÉ

- O **antepé** é formado pelos ossos **metatarsos** e as **falanges**.



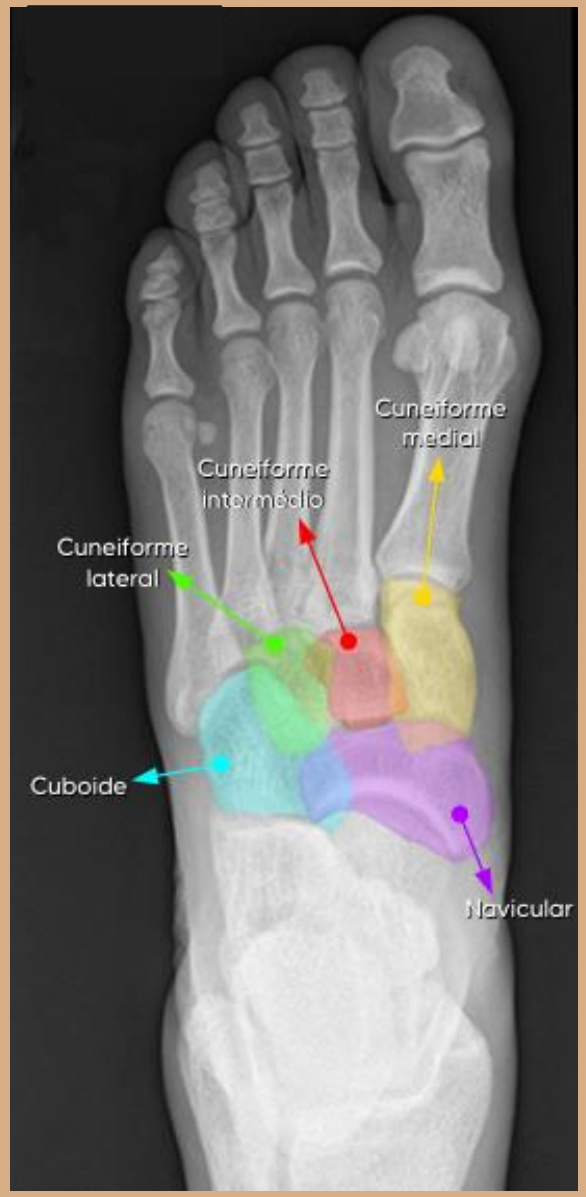

Falanges
V IV III II I
Metatarsos
Cuneiforme medial
Cuneiforme intermediário
Navicular
Cuneiforme lateral
Cuboide
Tálus
Calcâneo





RX DO PÉ




Cuneiforme
medial
Cuneiforme
intermédio
Cuneiforme
lateral
Cuboide
Navicular


Falanges
distais
Falanges
médias
Falanges
proximais
Sesamoides
Metatarsos