

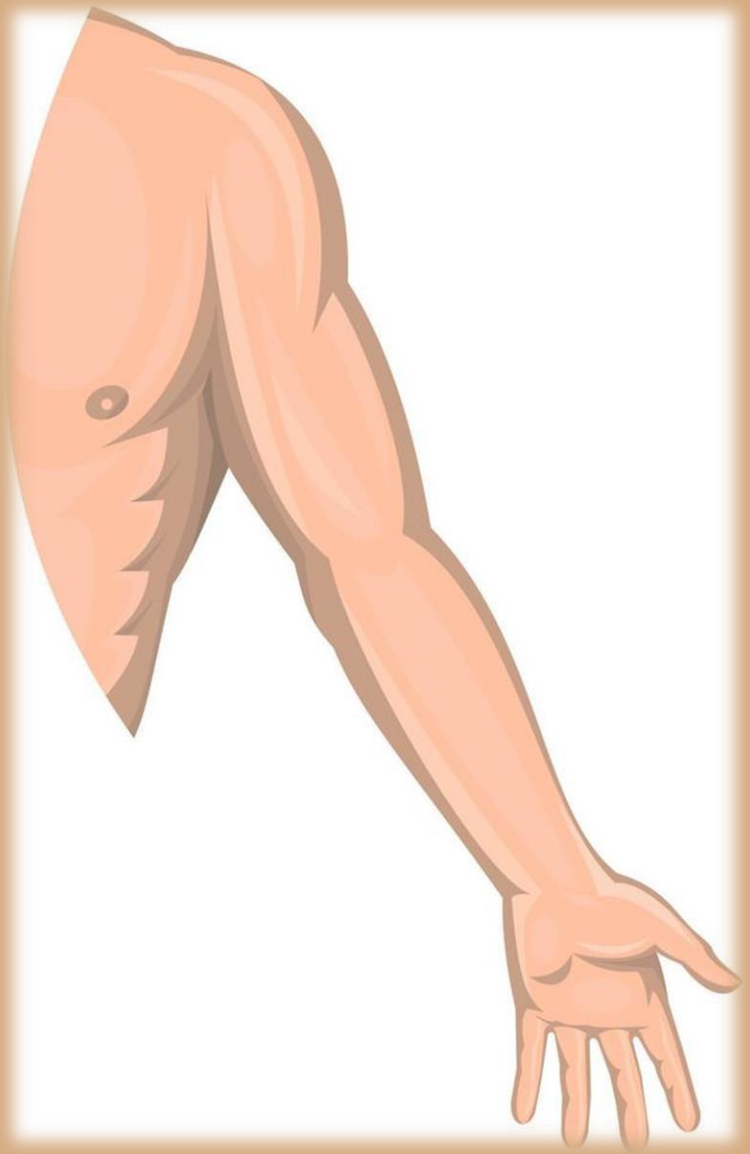
ANATOMIA HUMANA

SISTEMA ESQUELÉTICO

ISIS DO NASCIMENTO SILVA LIMA

DIVISÃO DOS MMSS

- OMBRO (CINTURA ESCAPULAR)
- BRAÇO
- COTOVELO
- ANTEBRAÇO
- PUNHO (CARPO)
- MÃO



OSSOS DOS MMSS

- ESCÁPULA
- CLAVÍCULA
- ÚMERO
- RÁDIO
- ULNA
- ESCAFOIDE
- SEMILUNAR
- PIRAMIDAL
- PSIFORME
- TRAPÉZIO
- TRAPEZOIDE
- CAPITATO
- HAMATO

- METACARPOS (5)
- FALANGES PROXIMAIS (5)
- FALANGES MÉDIAS (4)
- FALANGES DISTAIS (5)

TOTAL DE OSSOS

- 32 OSSOS EM CADA MEMBRO
- NOS DOIS MEMBROS SÃO TOTALIZADOS 64 OSSOS.



ARTICULAÇÕES DOS MMSS

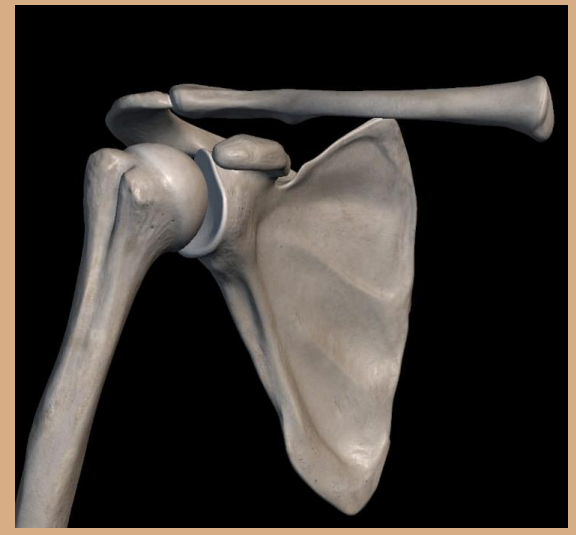
- **Articulação é a conexão entre dois ou mais ossos que permite movimento, estabilidade ou ambos, formando o ponto de união do esqueleto.**

- **ART. GLENOUMERAL**
- **ART. ACROMIOCLAVICULAR**
- **ART. ESTERNOCLAVICULAR**
- **ART. ESCAPULOTORÁCICA**
- **ART. Úmero-radial**
- **ART. Úmero-ulnar**
- **ART. Rádio-ulnar proximal**
- **ART. Rádio-ulnar distal**
- **ART. Radiocarpal**
- **ART. Intercarpais**
- **ART. Carpometacarpais**
- **ART. metacarpofalangeanas**
- **ART. INTERFALANGEANAS**

CINTURA ESCAPULAR (OMBRO)



- A **cintura escapular** é a região que conecta o **membro superior** ao **tronco.**



- **É formada por 2 ossos:**
- **Escápula**
- **Clavícula**

ESCÁPULA

- **A escápula é um osso plano**, localizado na região posterior do tórax.



- **PONTOS ANATÔMICOS IMPORTANTES:**

- Espinha da escápula
- Acrômio
- Processo coracoide
- Cavidade glenoidal
- Ângulos da escápula (superior e inferior)
- Bordas (medial e lateral)

Processo coracoide

Ângulo superior

Acrômio

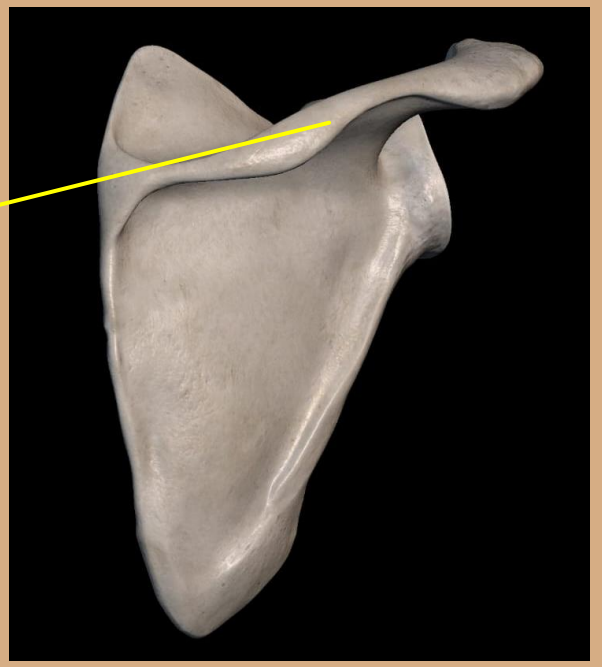
Cavidade glenoidal

Margem medial

Margem lateral

Ângulo inferior





Espinha da escápula

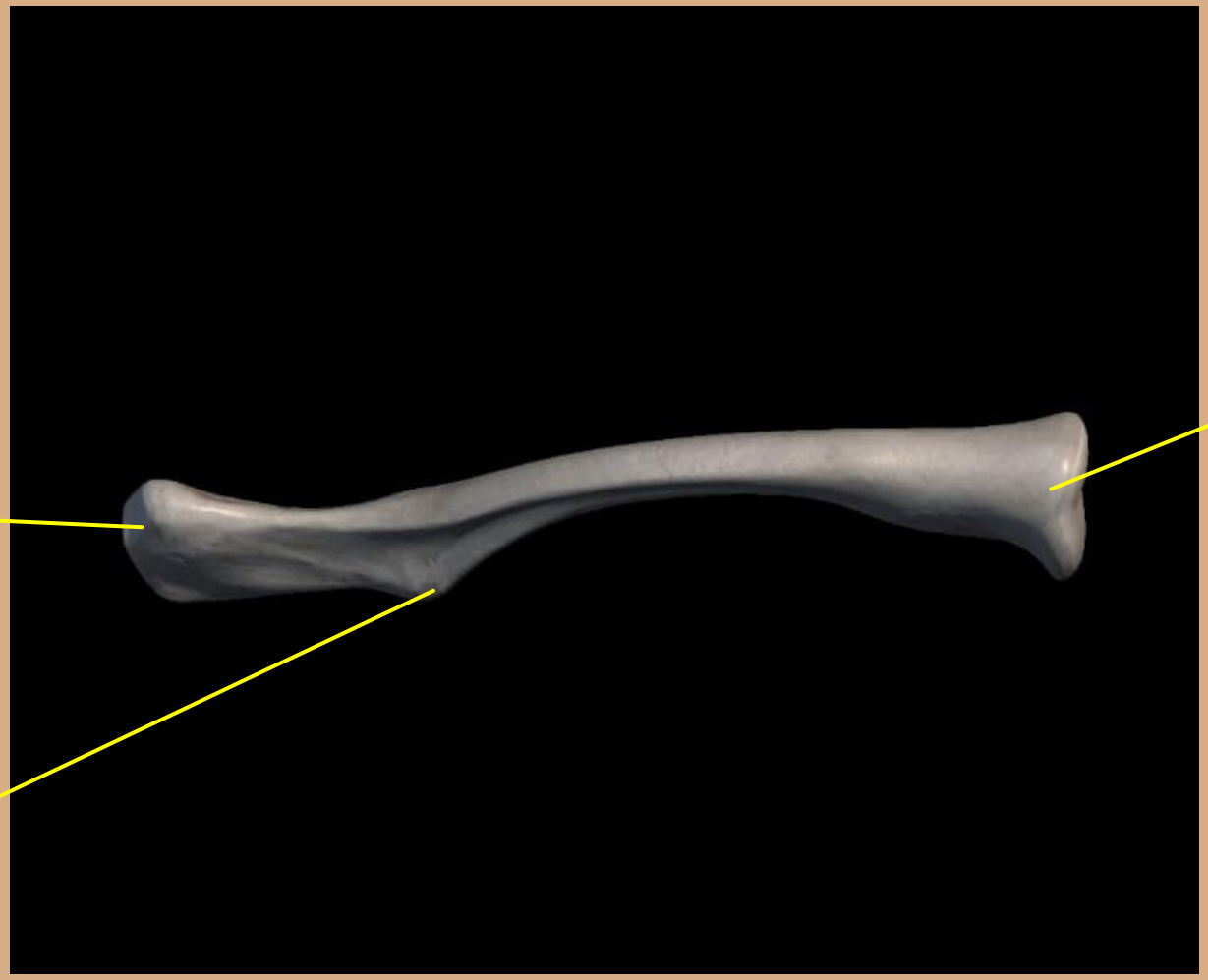
CLAVÍCULA

- A clavícula é um osso longo, em forma de **S alongado**, horizontalizado no tórax superior.

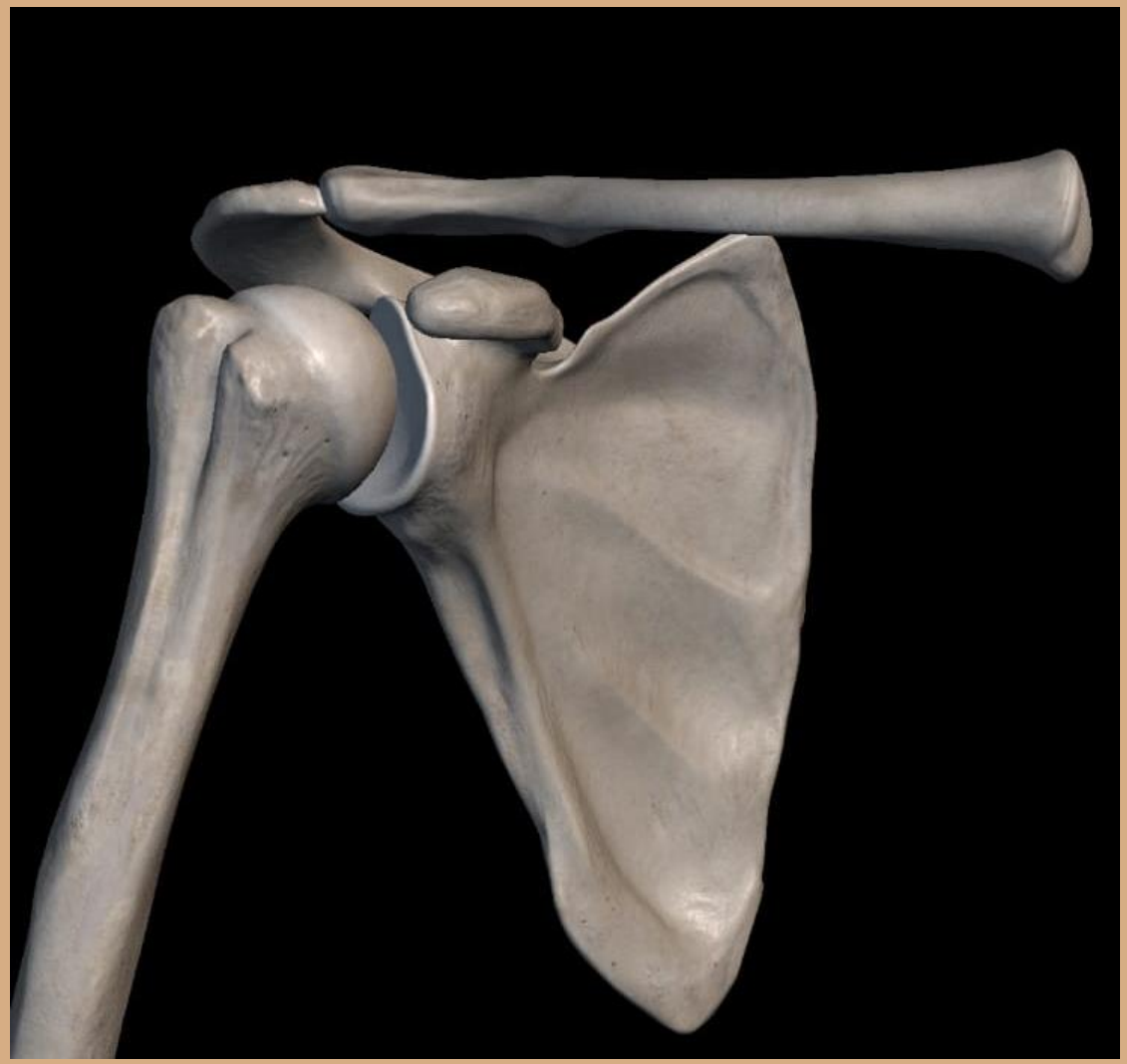


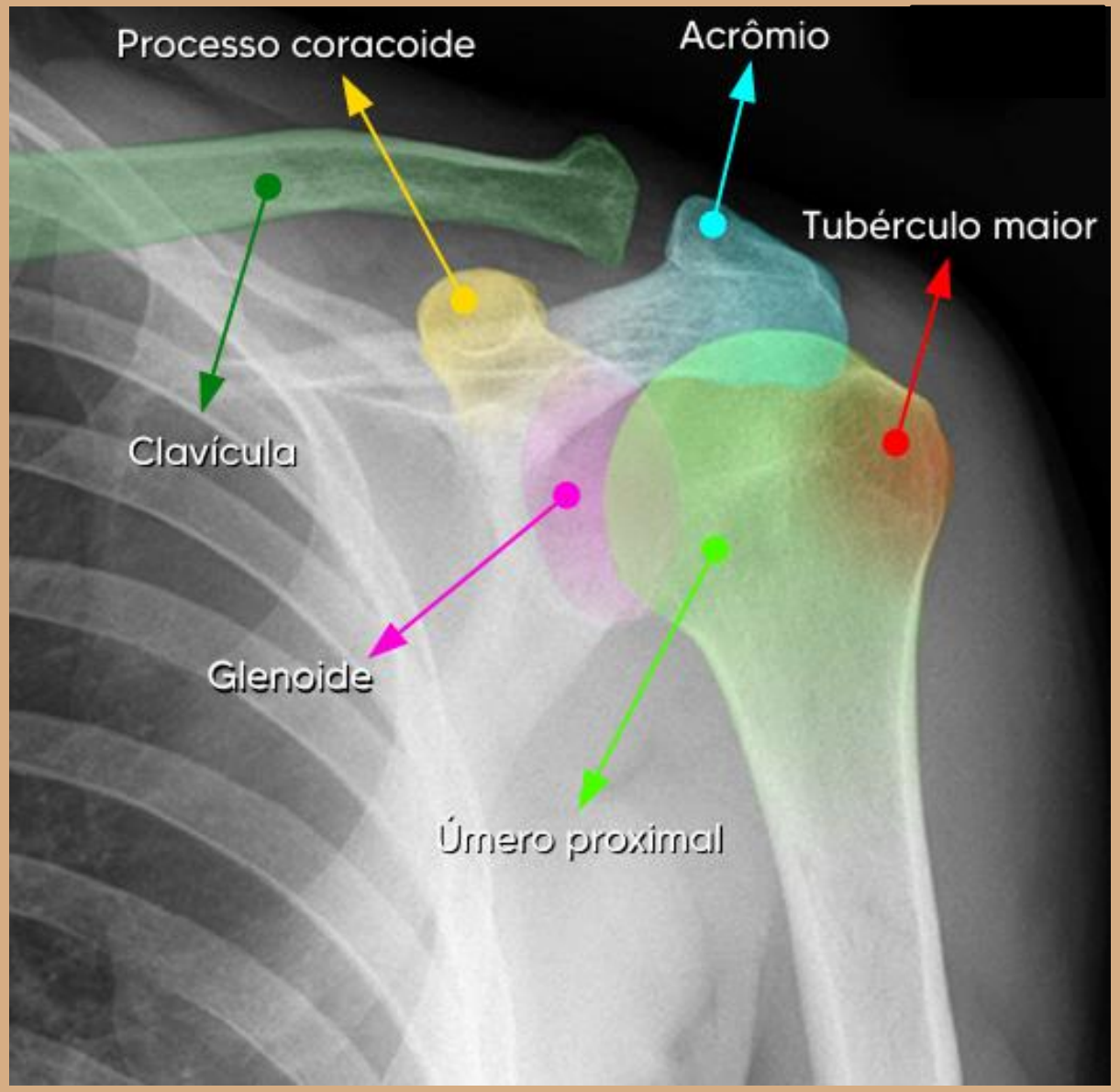
- **PONTOS ANATÔMICOS IMPORTANTES:**

- Tuberosidade da clavícula
- Extremidade acromial
- Extremidade esternal


Extremidade esternal
Extremidade acromial
Tuberosidade da clavícula

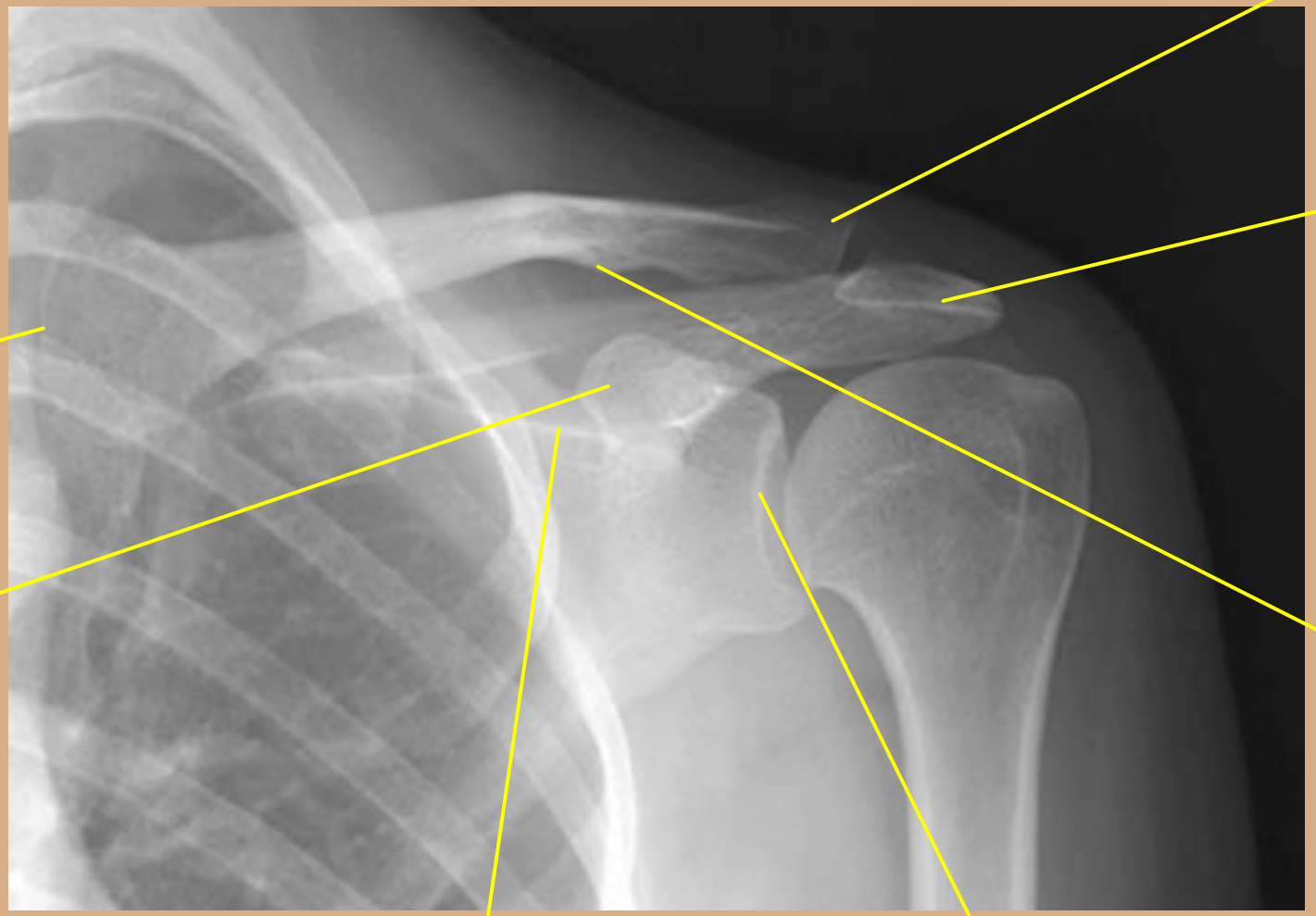





Processo coracoide
Acrômio
Tubérculo maior
Clavícula
Glenoide
Úmero proximal


Escápula

RX DE OMBRO



Extremidade acromial

Acrômio

Extremidade esternal

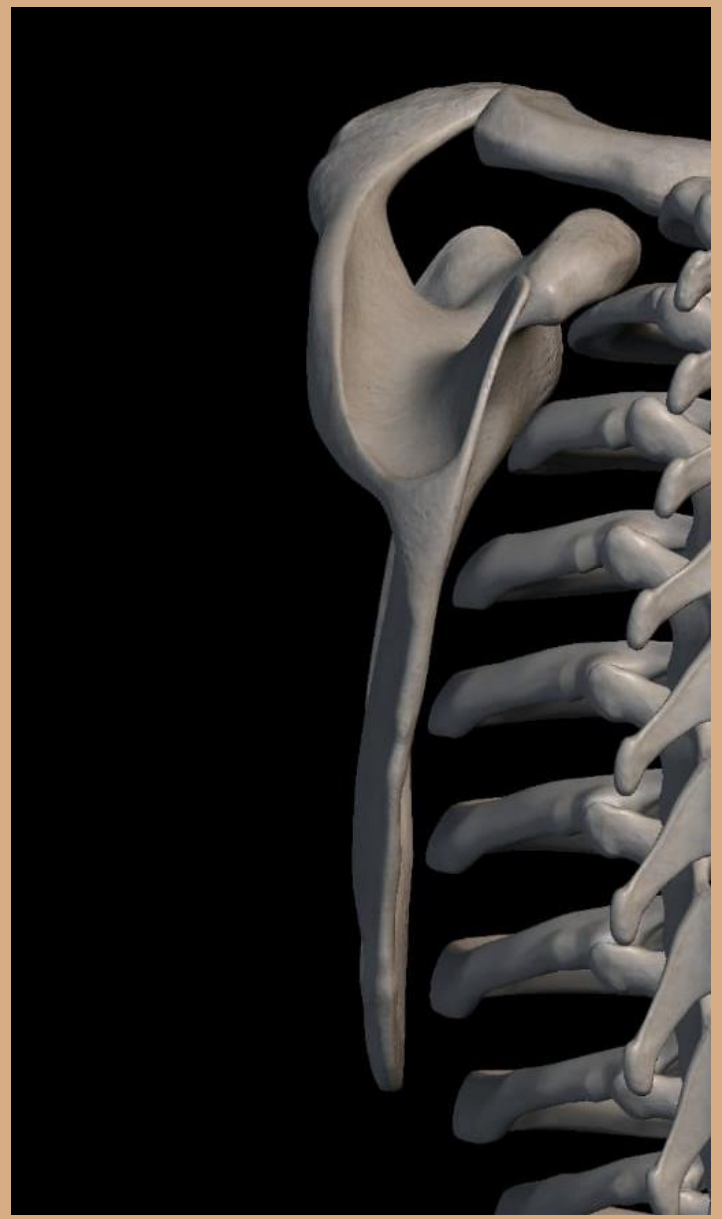
Processo coracoide

Tuberosidade da clavícula

Espinha da escápula

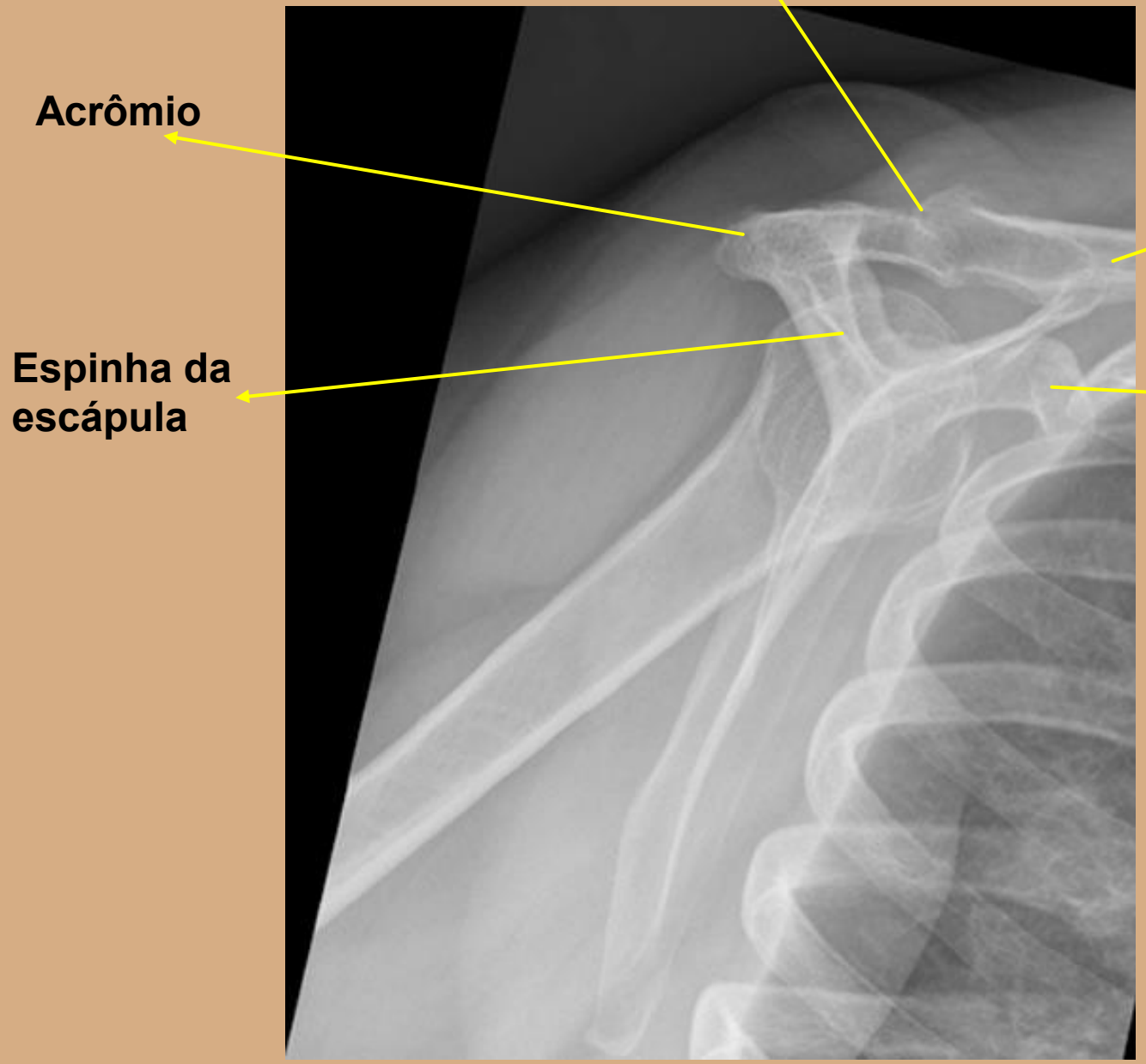
Cavidade glenoidal






Acrômio
Clavícula
Espinha da escápula
Glenoide
Processo coracoide
Corpo da escápula

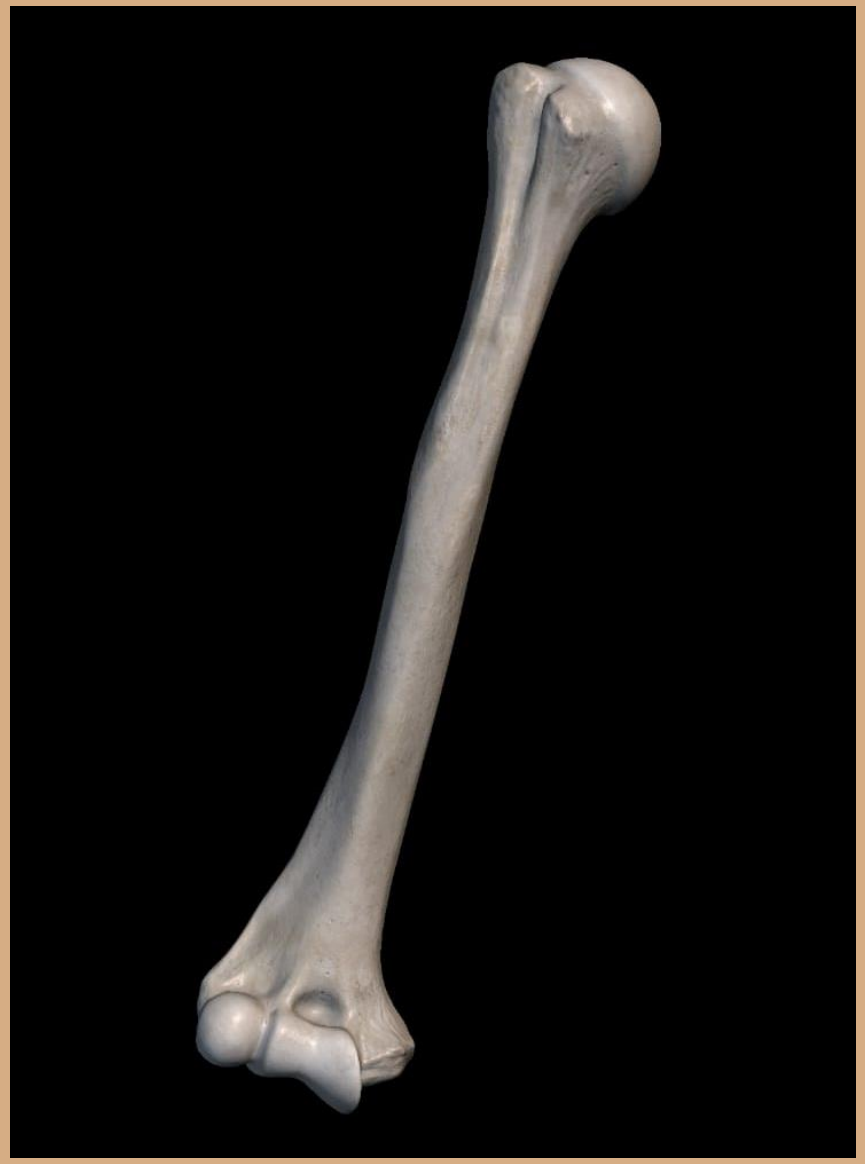


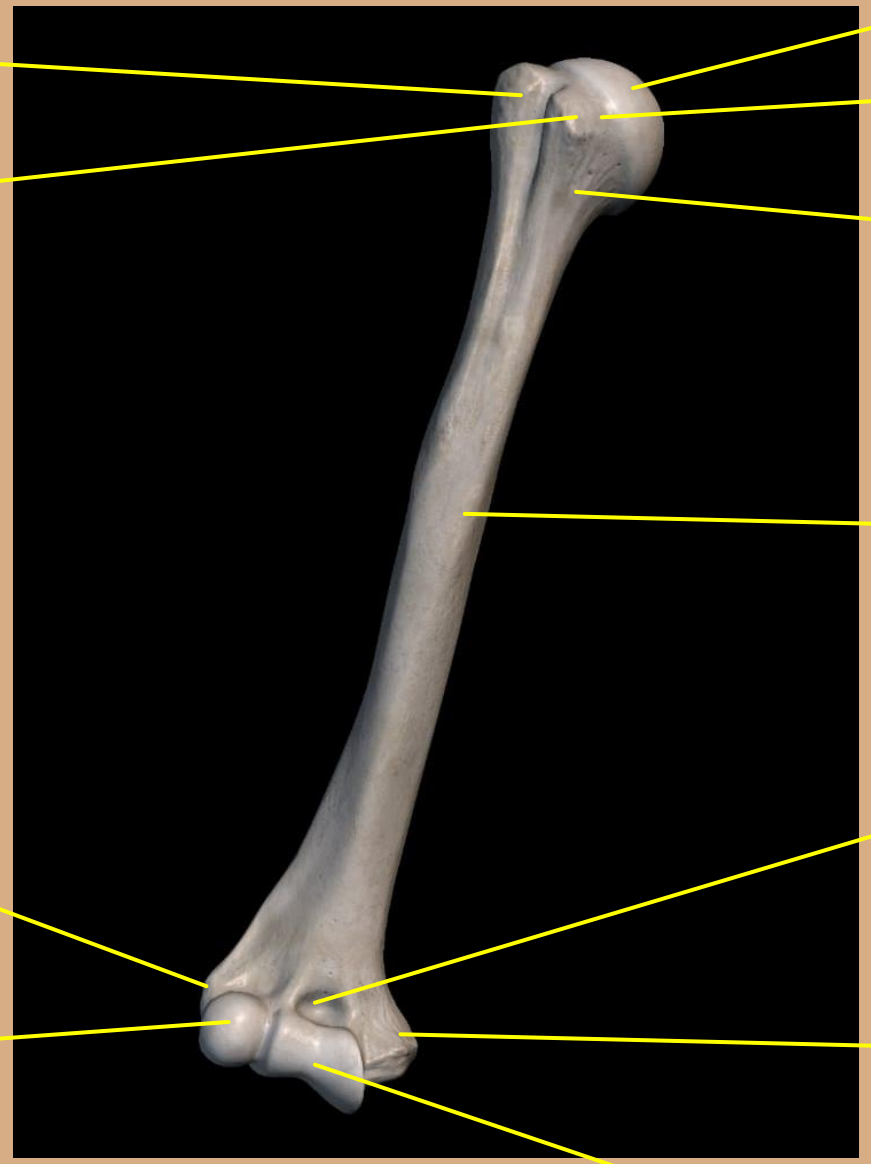

Extremidade acromial
Acrômio
Clavícula
Espinha da escápula
Processo coracoide

BRAÇO

- O braço é formado por um único osso: o úmero.

- O úmero é um osso longo que fica localizado entre o ombro e o cotovelo.

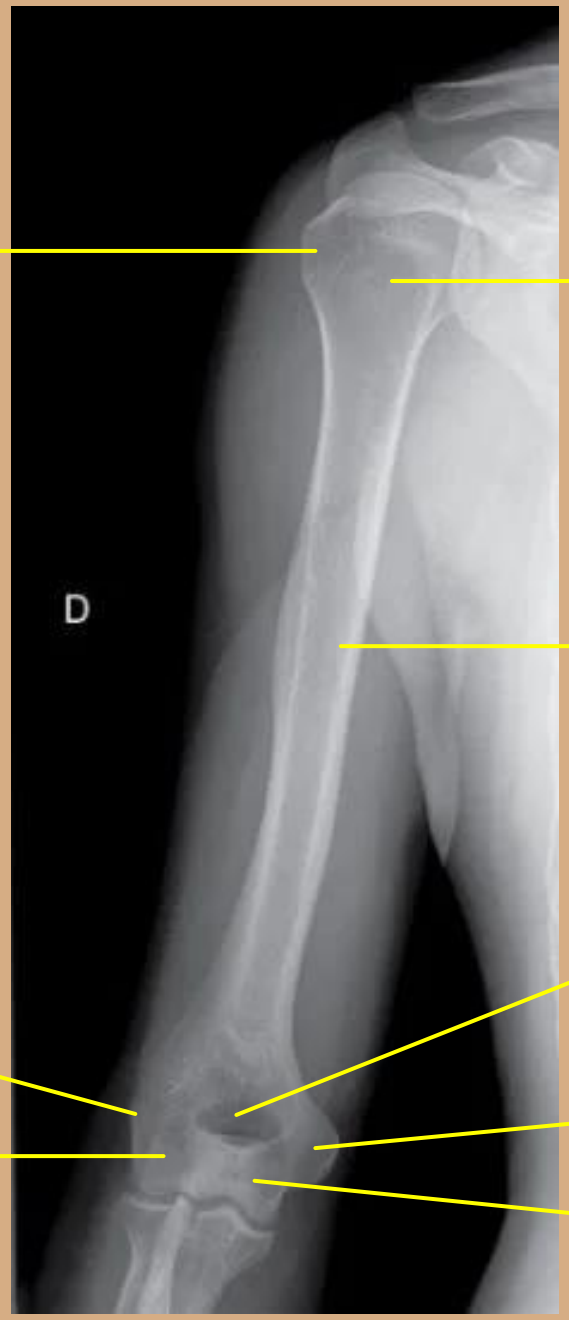



Tubérculo maior
Tubérculo menor
Cabeça do úmero
Colo anatômico
Colo cirúrgico
Corpo do úmero
Fossa do olécrano
Epicôndilo lateral
Capítulo
Epicôndilo medial
Tróclea


D



RX DE BRAÇO



Tubérculo maior

Tubérculo menor

Corpo do úmero

Fossa do olécrano

Epicôndilo lateral

Epicôndilo medial

Capítulo

Tróclea

COTOVELO

- O **cotovelo** é a **articulação do membro superior** que conecta o **braço (úmero)** ao **antebraço (rádio e ulna)**, permitindo **flexão, extensão e rotação do antebraço**.



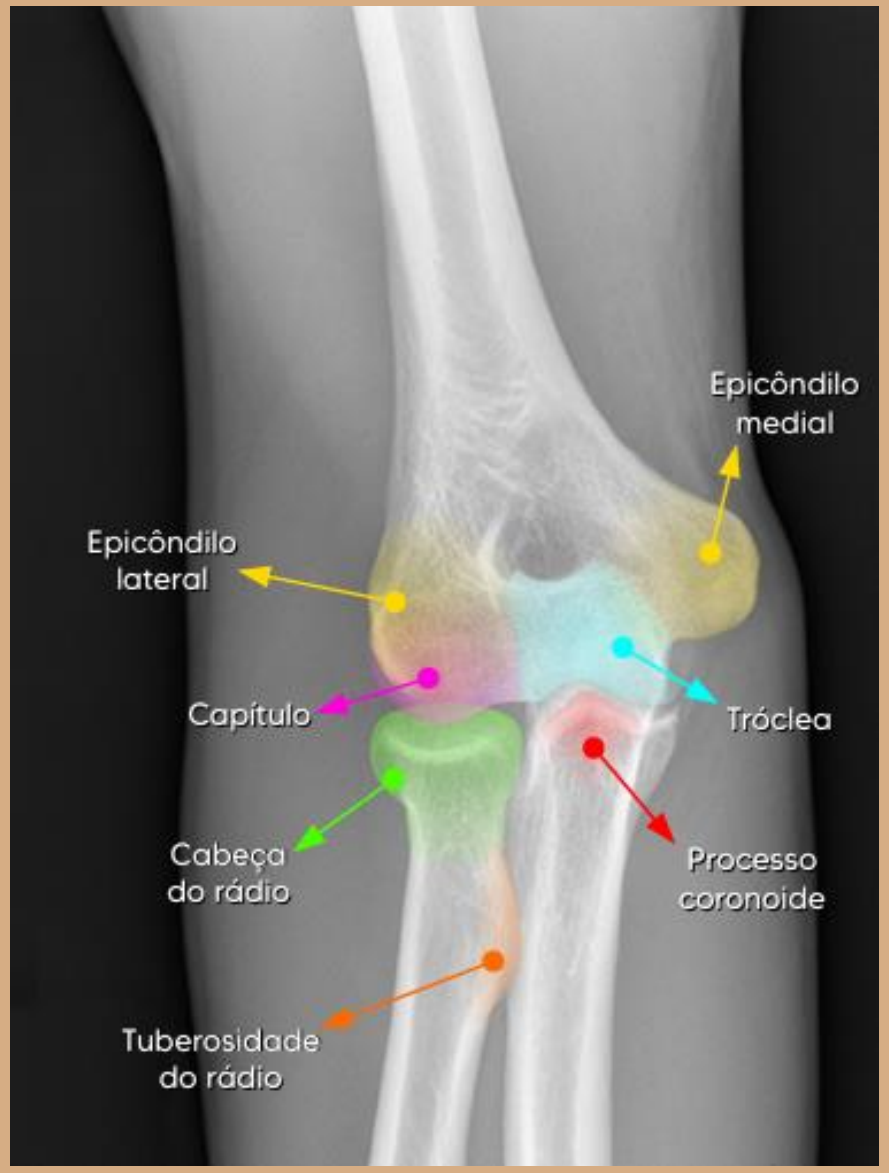
- **É formada por 3 ossos:**

- Epífise distal do úmero
- Epífise proximal do rádio
- Epífise proximal da ulna





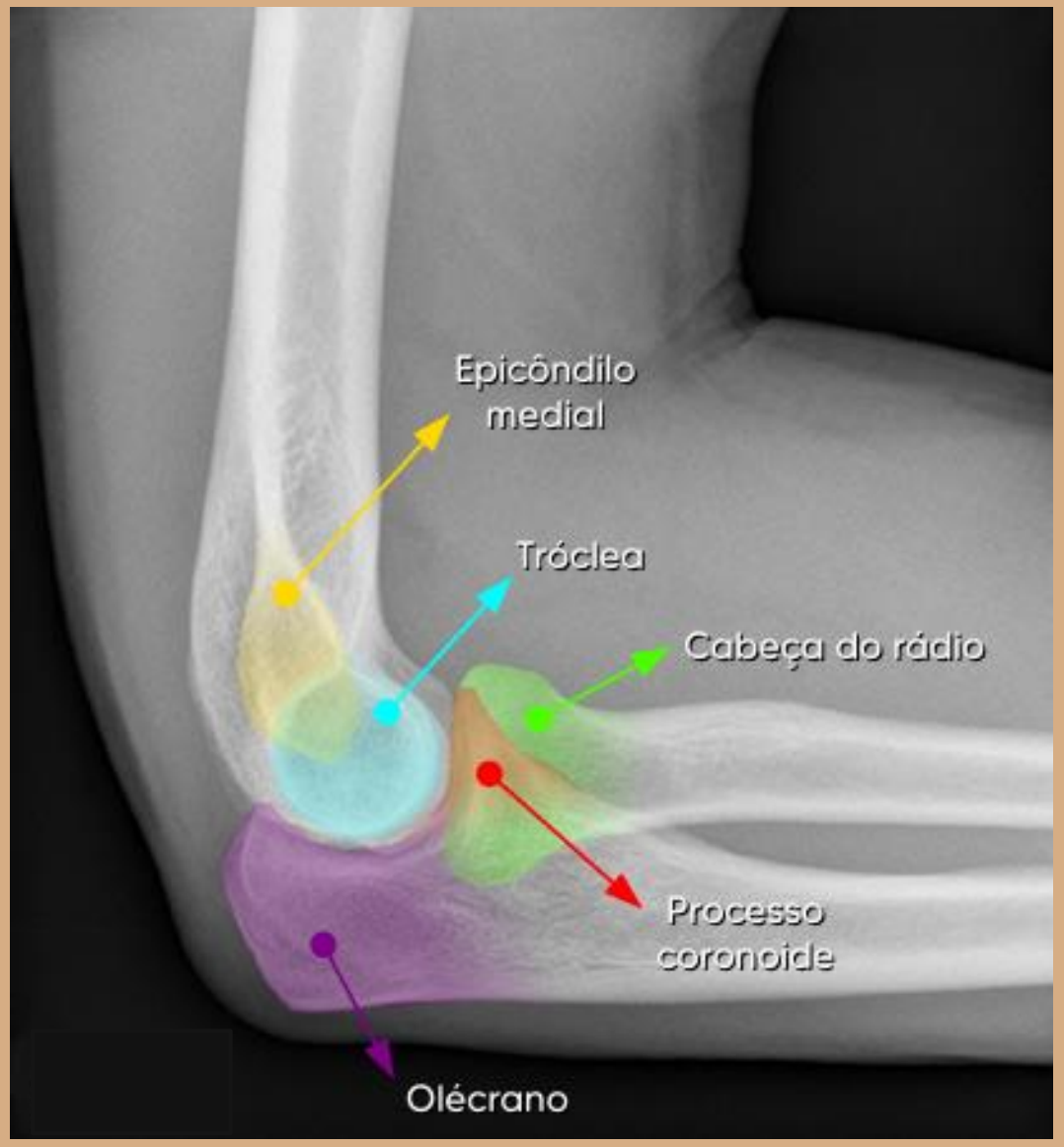
RX DE COTOVELO





RX DE COTOVELO





ANTEBRAÇO

- O antebraço é formado por 2 ossos: o rádio e a ulna.

- Tanto o rádio quanto a ulna são classificados como ossos longos.



RÁDIO



Cabeça do rádio

Colo do rádio

Tuberosidade do rádio

Corpo do rádio

Processo estiloide do rádio

ULNA

Incisura troclear

Olécrano

Processo
oronoide da

Corpo da ulna

Processo
estiloide da ulna









RX DO ANTEBRAÇO



PUNHO

- O punho é a articulação que conecta o antebraço à mão.
- É formado por 8 ossos (ossos dos carpo)

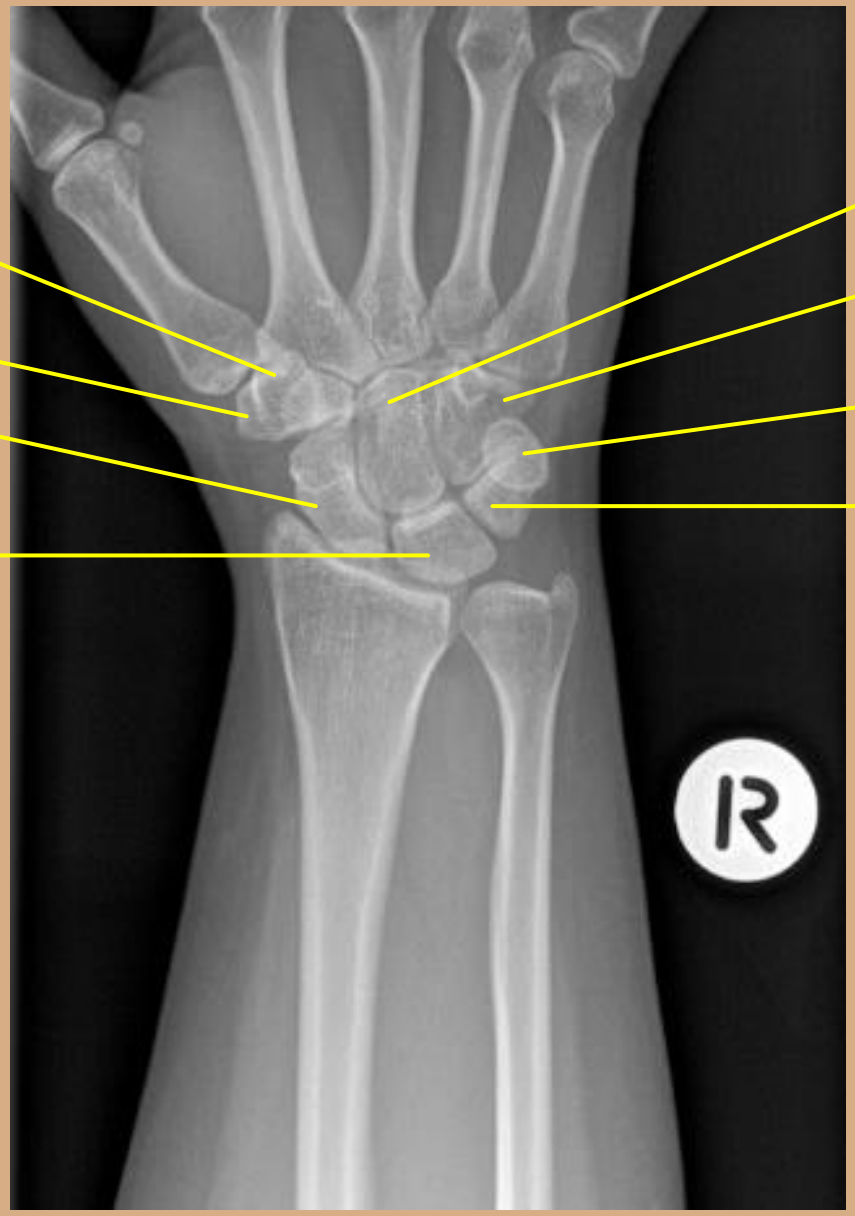
- Escafoide
- Semilunar
- Piramidal
- Psiforme
- Trapézio
- Trapezoide
- Capitato
- Hamato




R



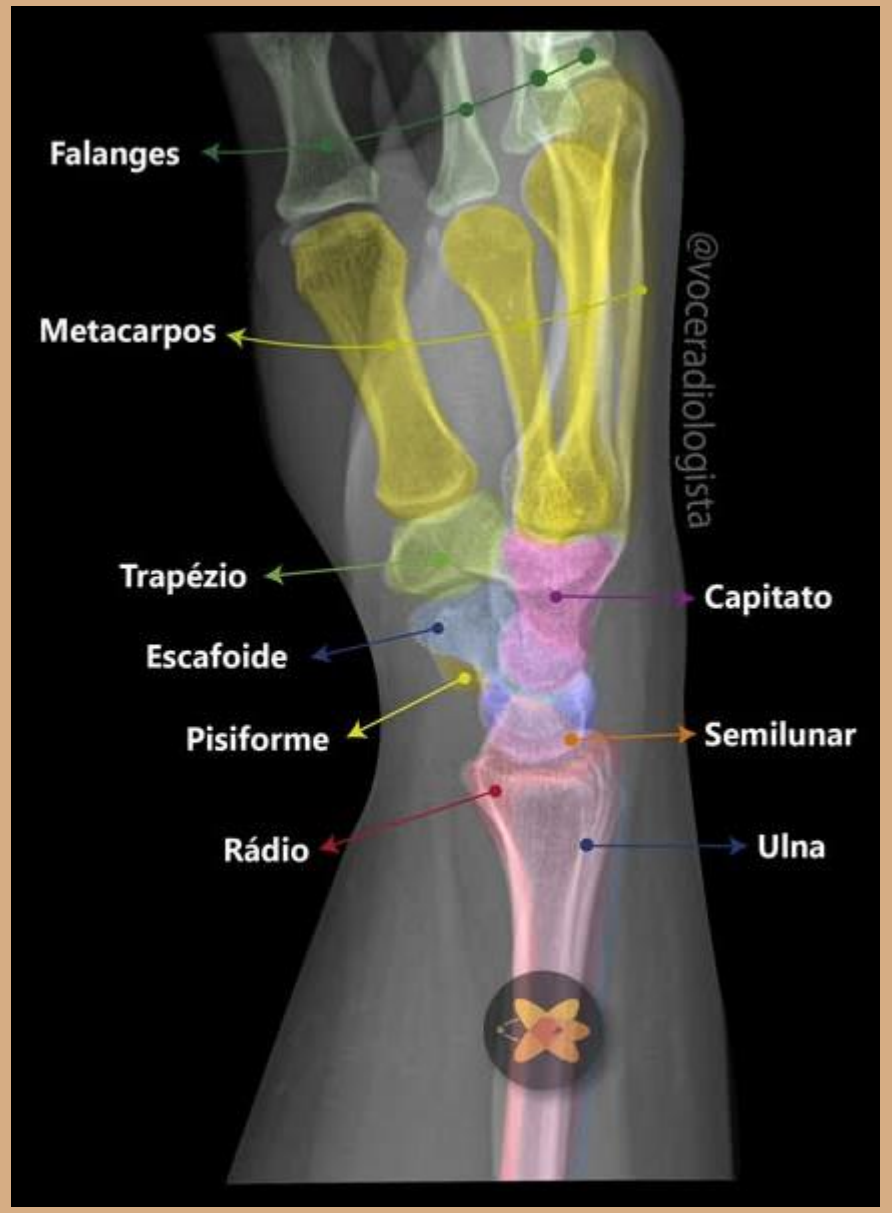
RX DO PUNHO


Trapezoide
Trapézio
Escafoide
Semilunar
Capitato
Hamato
Psiforme
Piramidal
R


Capitato
Hamato
Trapezoide
Piramidal
Trapézio
Pisiforme
Escafoide
Processo
estiloide da
ulna
Semilunar
Rádio
Ulna

RX DO PUNHO


@voceradiologista


Falanges
Metacarpos
Trapézio
Escafoide
Pisiforme
Rádio
Capitato
Semilunar
Ulna
@voceradiologista

MÃO

- A mão é a região terminal do membro superior.
- É formada por 5 metacarpos e 14 falanges.
- Os metacarpos são identificados como: I, II, III, IV e V.
- A falanges são divididas em proximais, médias e distais.

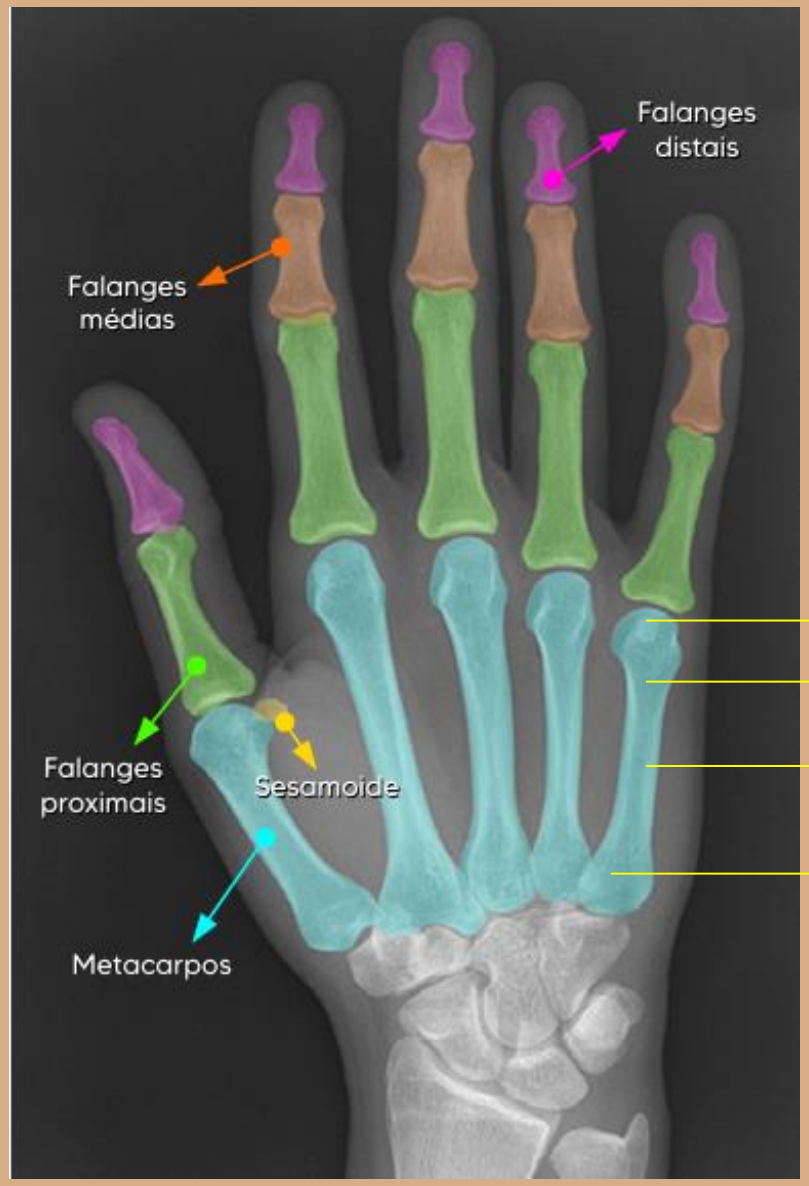






RX DA MÃO




Falanges distais
Falanges médias
Falanges proximais
Sesamoide
Metacarpos
CABEÇA
COLO
CORPO
BASE