

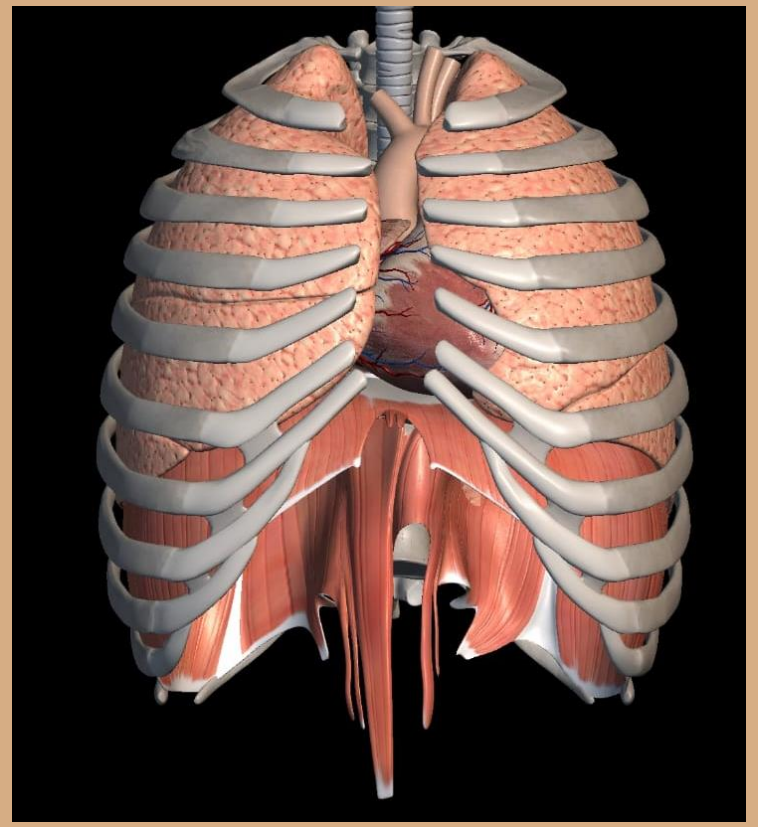
ANATOMIA HUMANA

SISTEMA ESQUELÉTICO

ISIS DO NASCIMENTO SILVA LIMA

TÓRAX

- O **tórax** é a região do corpo localizada entre o pescoço e o abdome.
- Contém estruturas **ósseas** importantes, como o **esterno**, **costelas** e **coluna torácica** que formam a **caixa torácica**.
- Contém também **órgãos vitais**, como **coração** e **pulmões**.

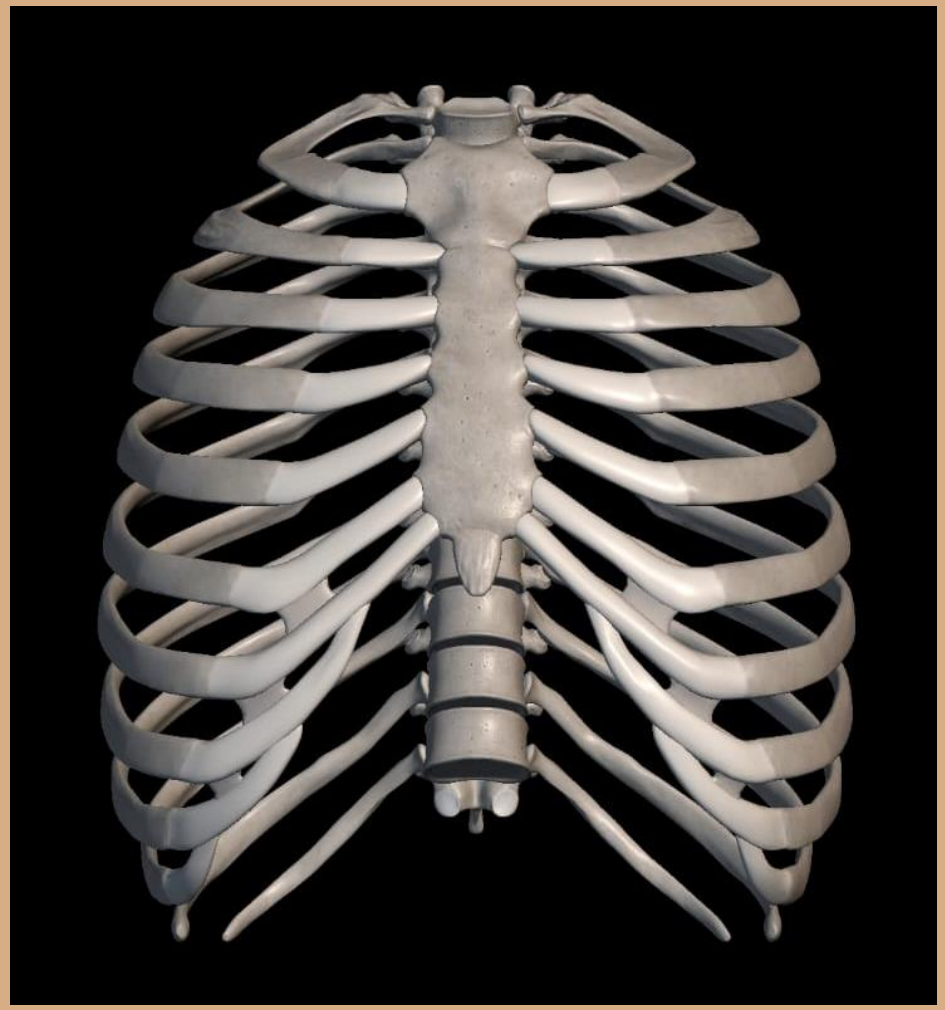


OSSOS DO TÓRAX

- **ESTERNO**
- **COSTELAS (24)**
- **VÉRTEBRAS TORÁCICAS (12)**

TOTAL DE OSSOS

- **37 OSSOS**



ESTERNO

- O **esterno** é um osso **plano**, situado na parte anterior e média do tórax.

- ACIDENTES ANATÔMICOS IMPORTANTES:

- Incisura jugular
- Manúbrio do esterno
- Corpo do esterno
- Processo xifóide



ESTERNO


Incisura jugular
Manúbrio do esterno
Corpo do esterno
Processo xifóide

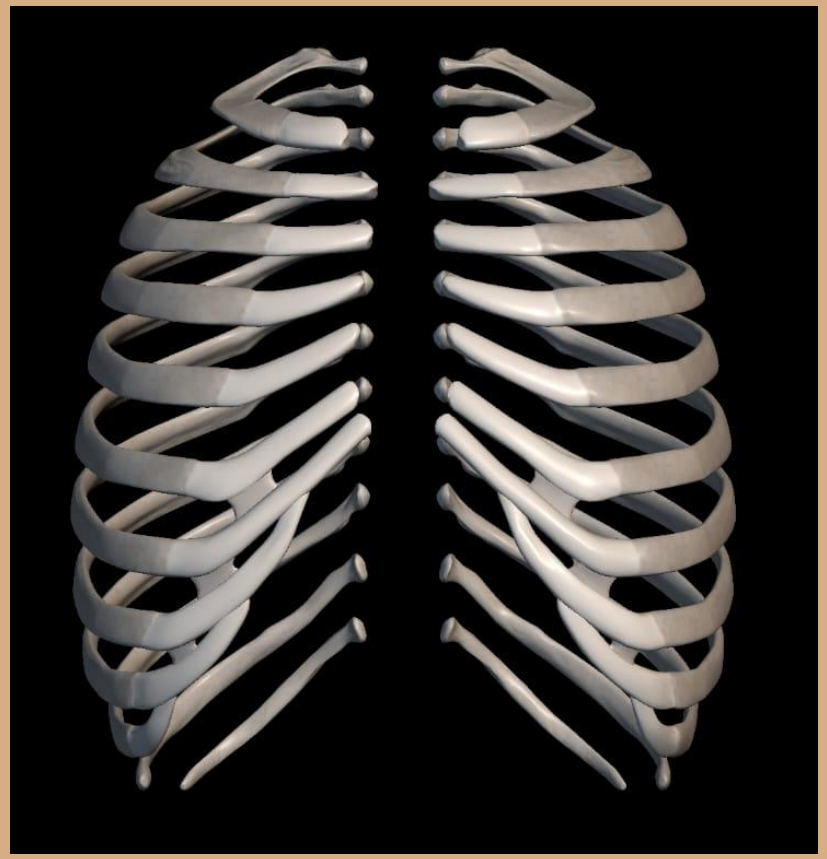
COSTELAS

- As costelas ou arcos costais são **ossos longos e curvos** que formam a **maior parte da parede torácica.**

- Cada pessoa possui **12 pares de costelas em cada lado, totalizando 24 costelas ao todo.**

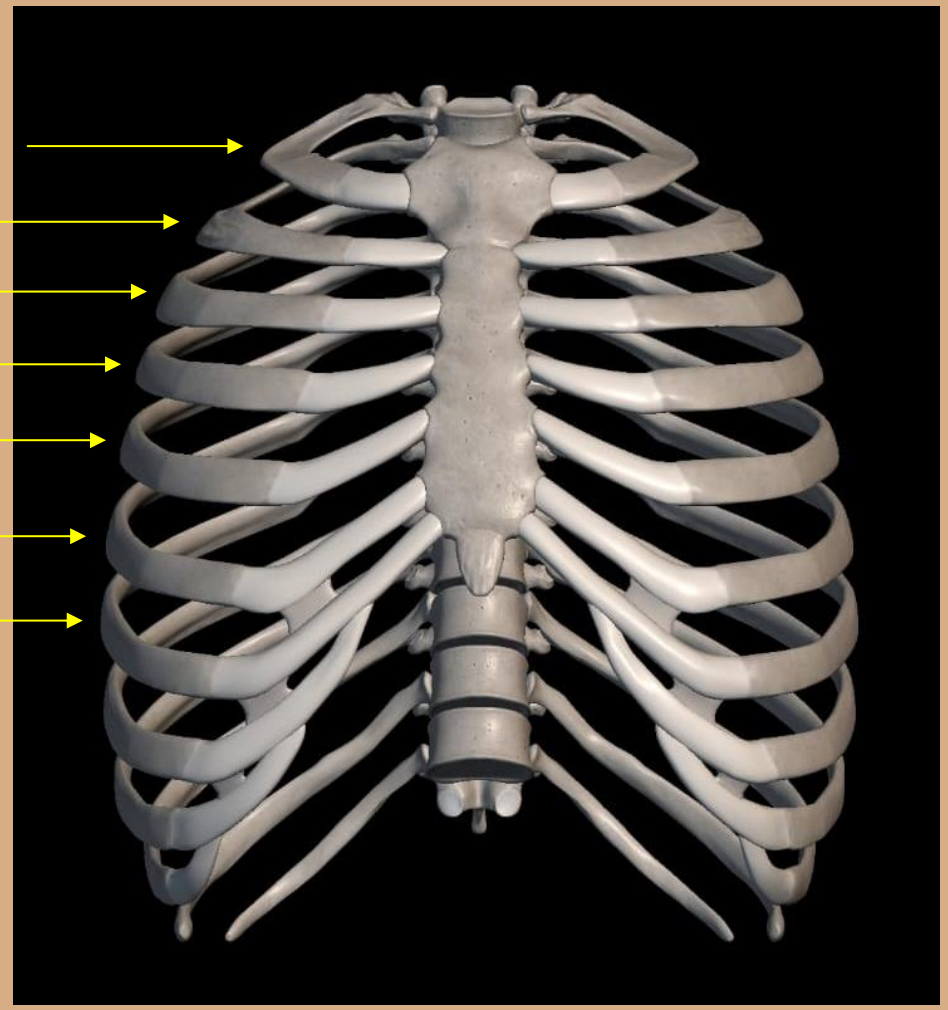
- **SÃO DIVIDIDAS EM:**

- **Costelas verdadeiras**
- **Costelas falsas**
- **Costelas flutuantes**



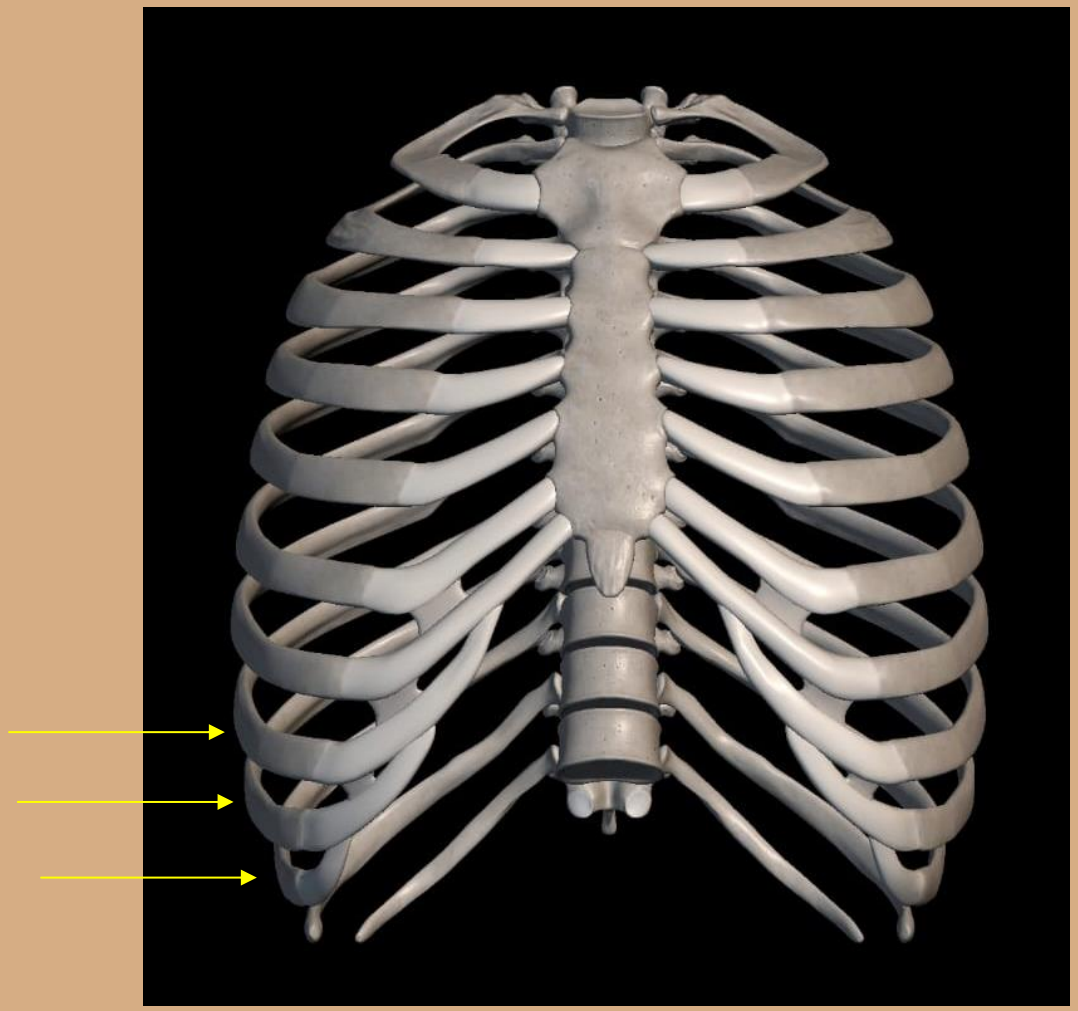
COSTELAS VERDADEIRAS

- Articulam - se **diretamente ao esterno.**
- **7 pares de costelas verdadeiras → 1ª a 7ª**



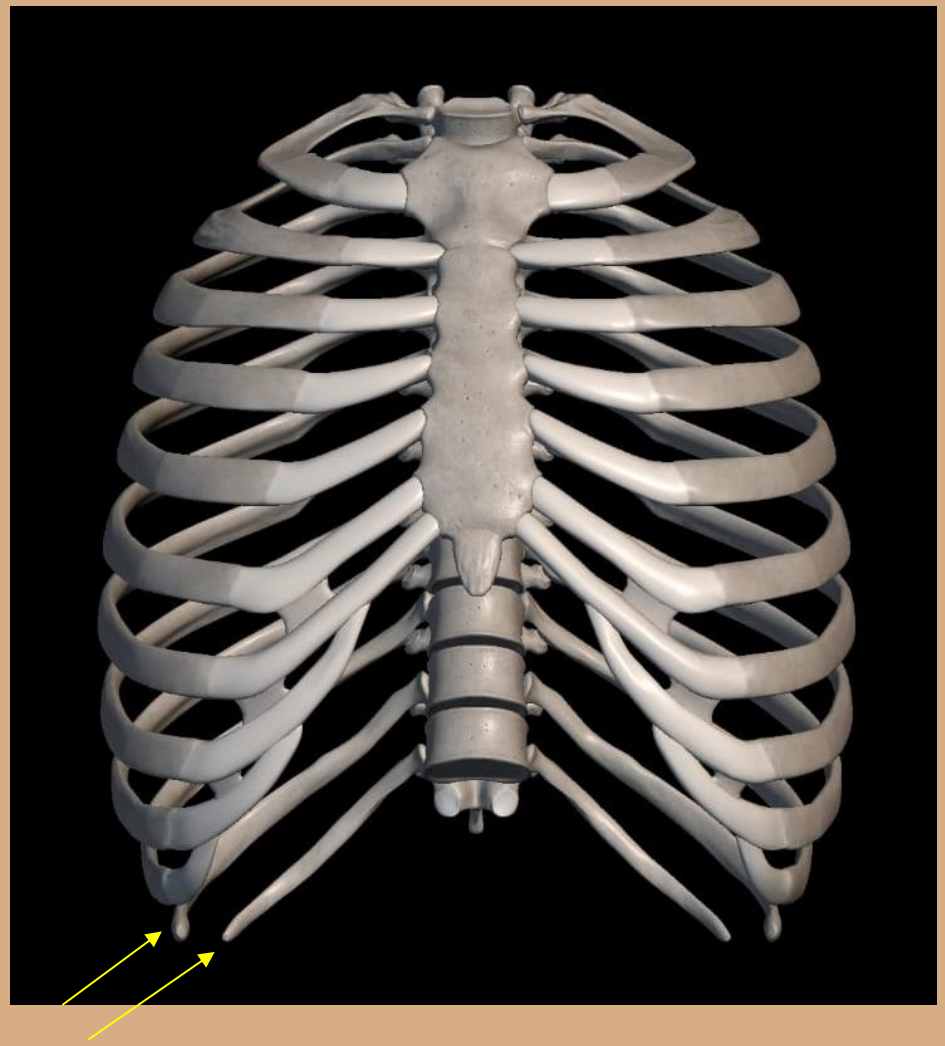
COSTELAS FALSAS

- Articulam - se **indiretamente ao esterno.**
- **3 pares de costelas falsas → 8ª a 10ª**

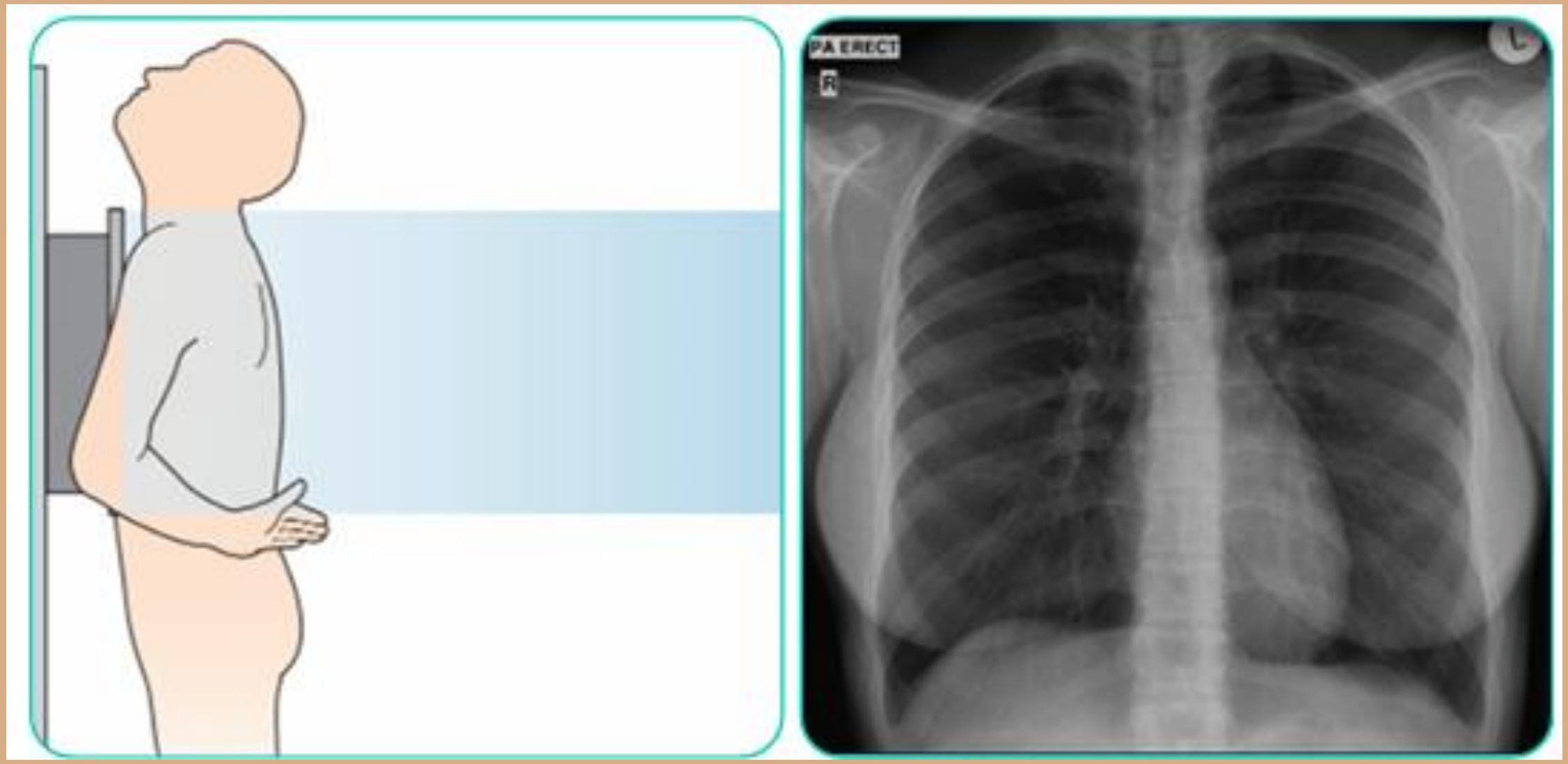


COSTELAS FLUTUANTES

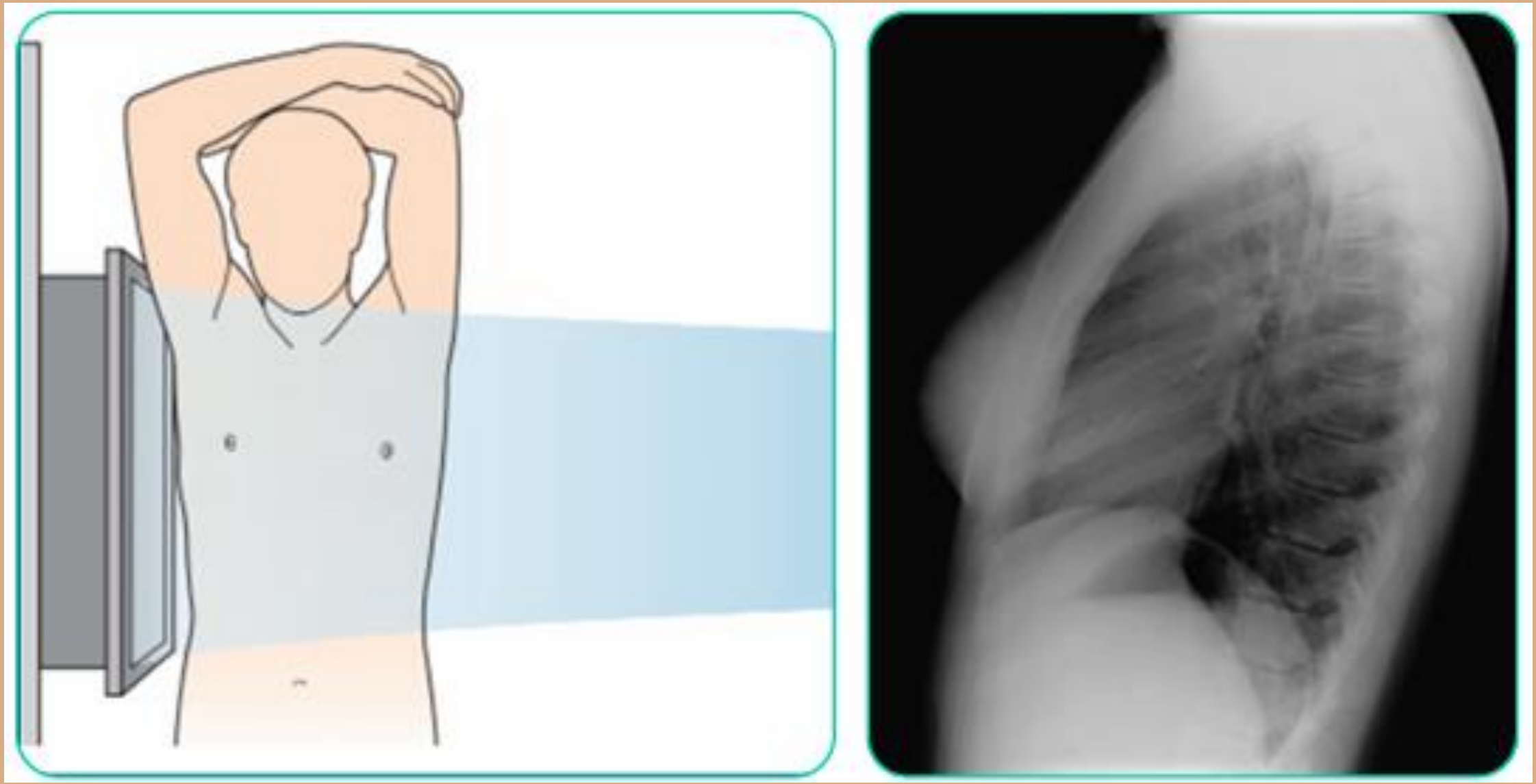
- Não se articulam com o esterno.
- **2 pares de costelas flutuantes → 11ª e 12ª**



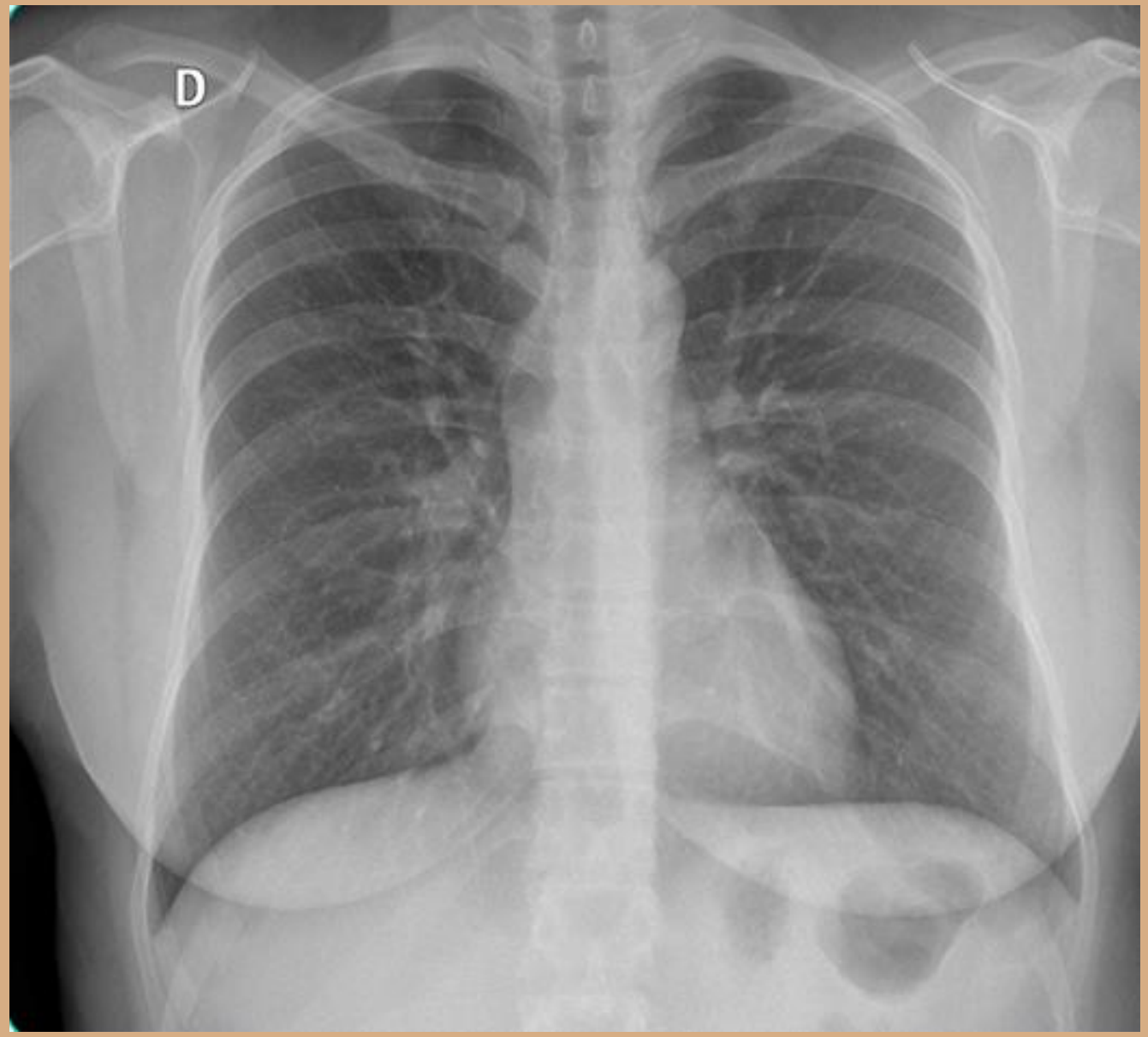
RX DE TÓRAX

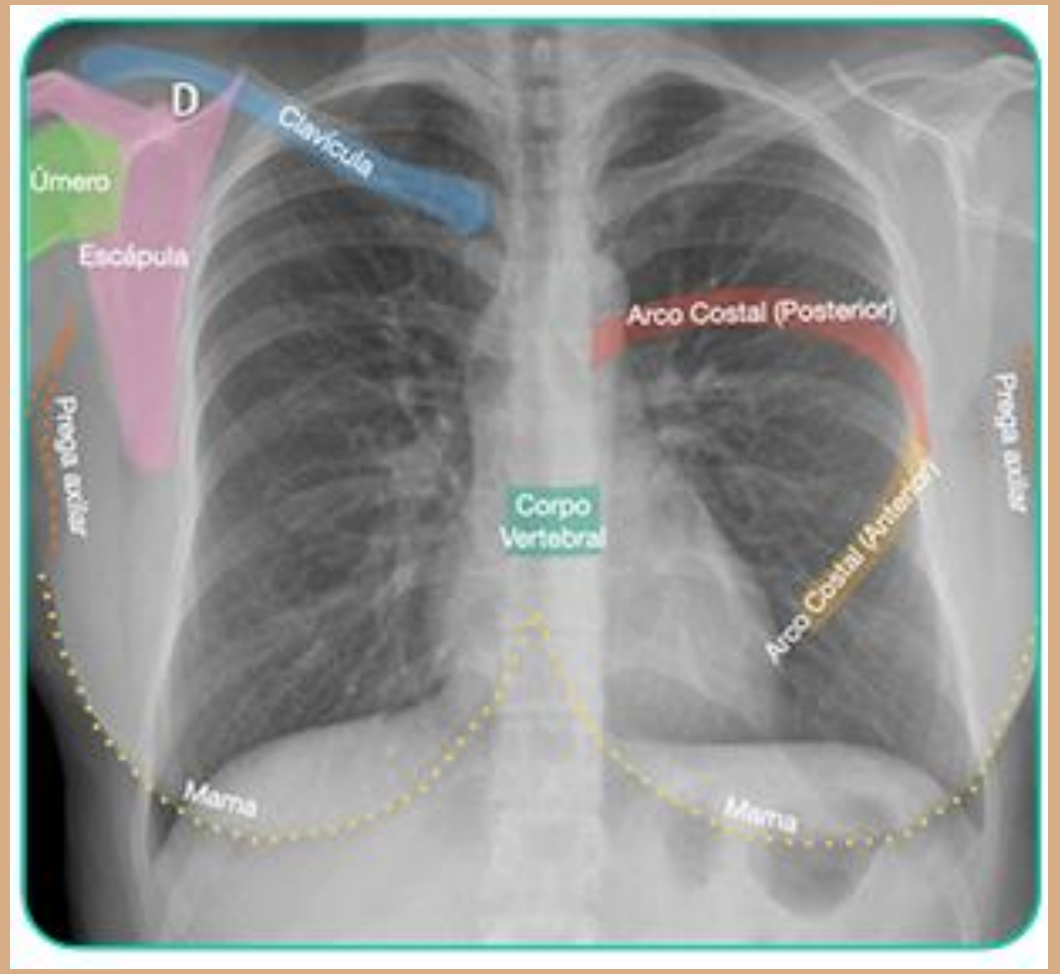


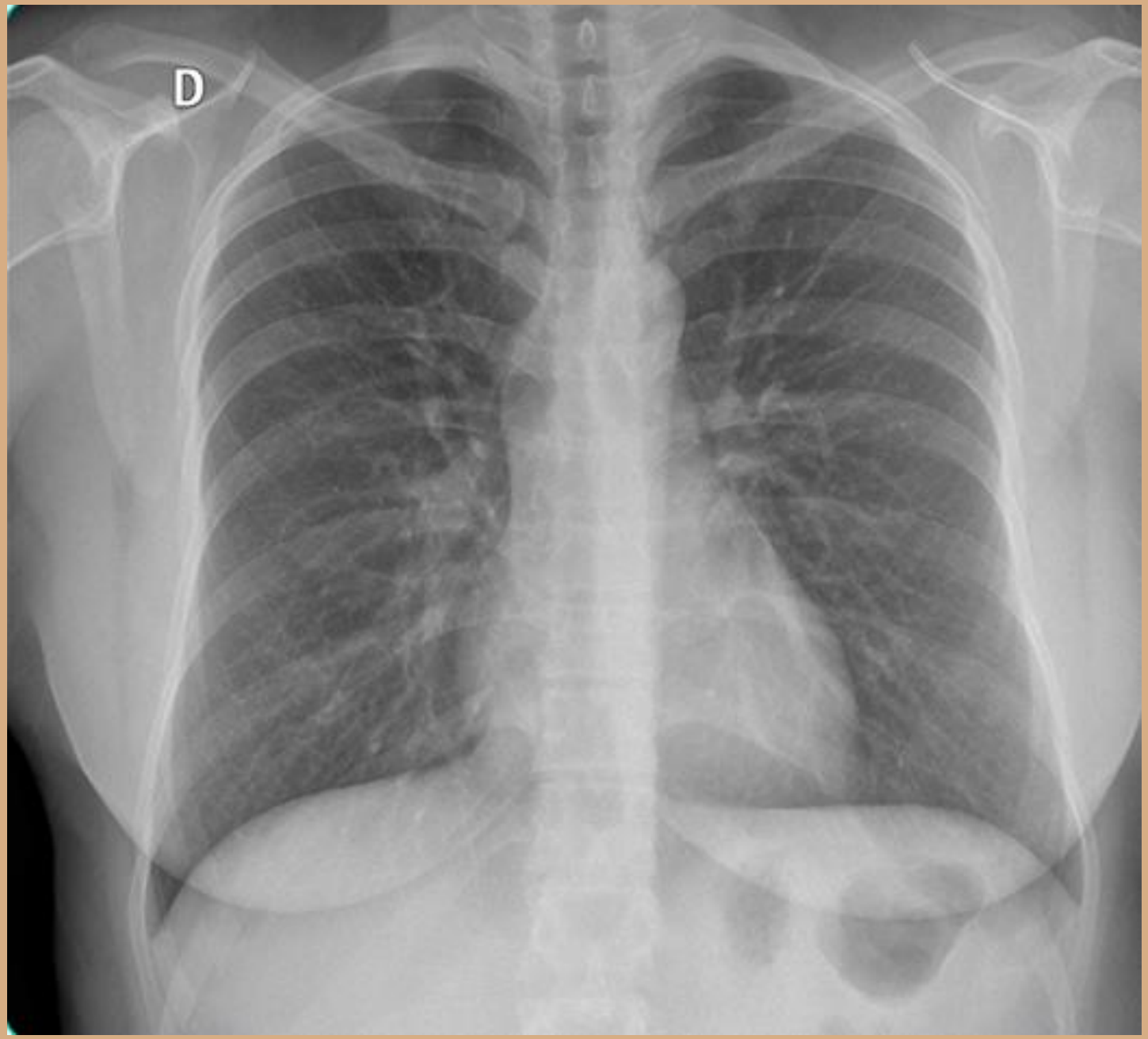
RX DE TÓRAX



RX DE TÓRAX

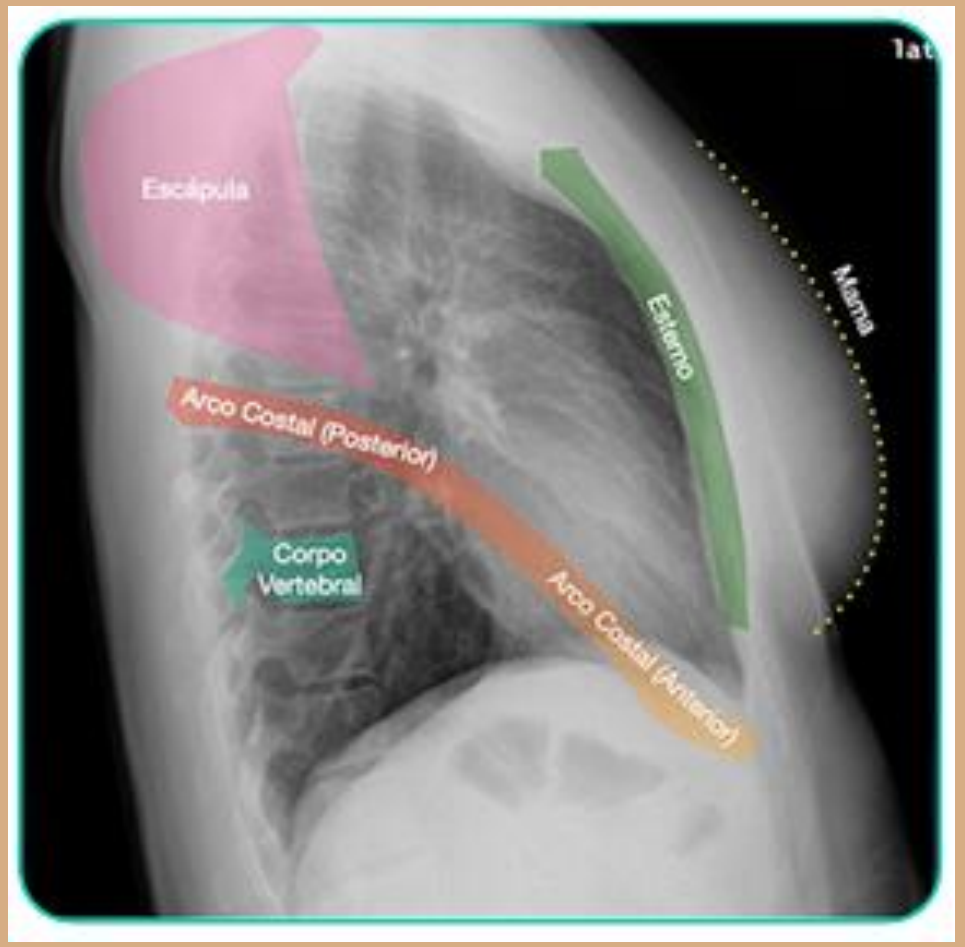

D

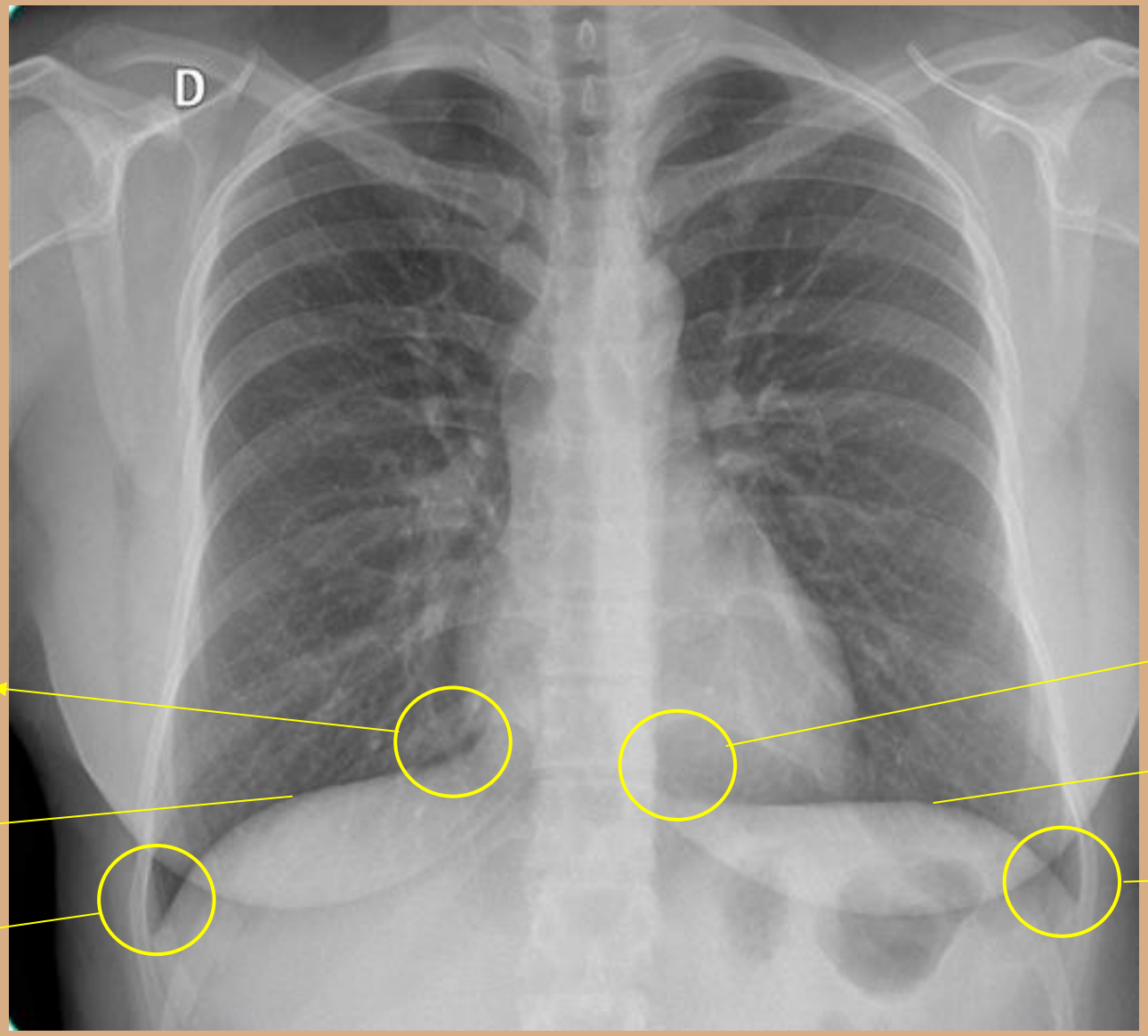

D
Clavícula
Úmero
Escápula
Arco Costal (Posterior)
Prega axilar
Corpo Vertebral
Arco Costal (Anterior)
Prega axilar
Mama
Mama


D

RX DE TÓRAX


lat


lat
Escápula
Esterno
Mama
Arco Costal (Posterior)
Corpo Vertebral
Arco Costal (Anterior)



Recesso cardiofrênico D

Cúpula diafragmática D

Recesso costofrênico D

Recesso cardiofrênico E

Cúpula diafragmática E

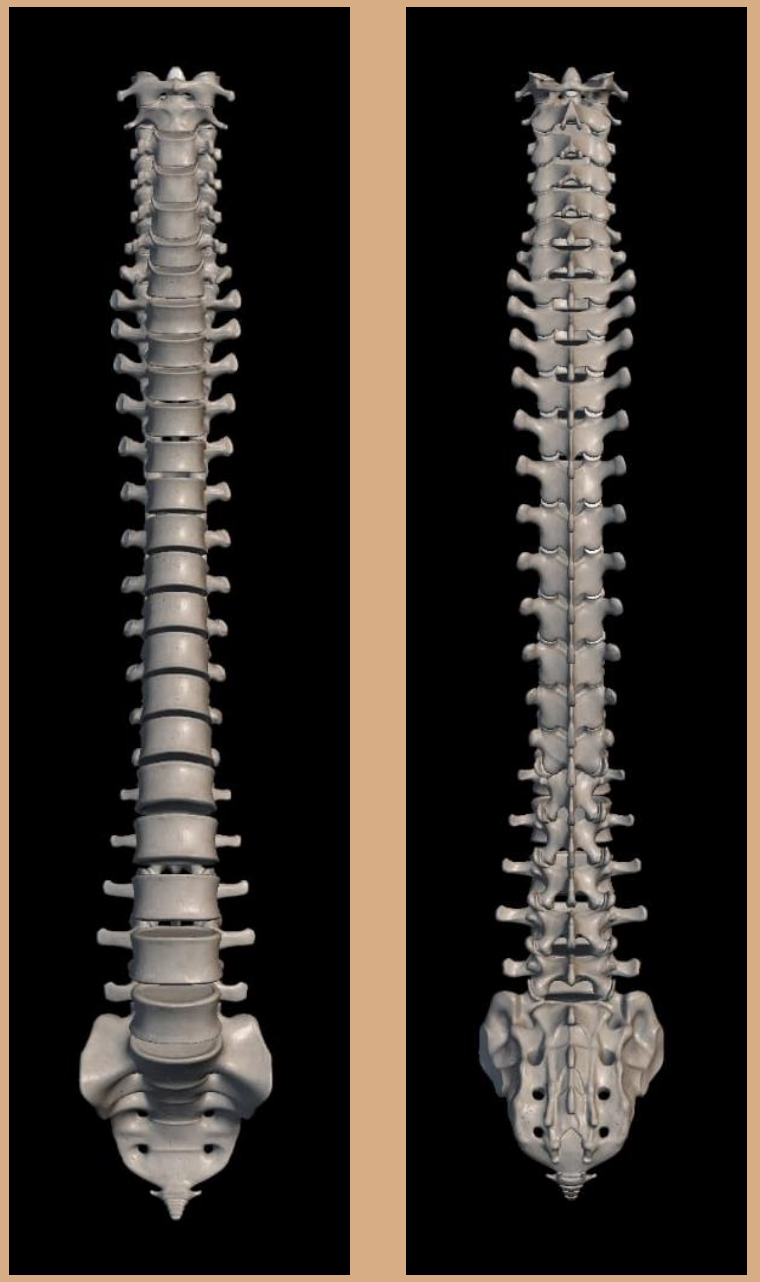
Recesso costofrênico E

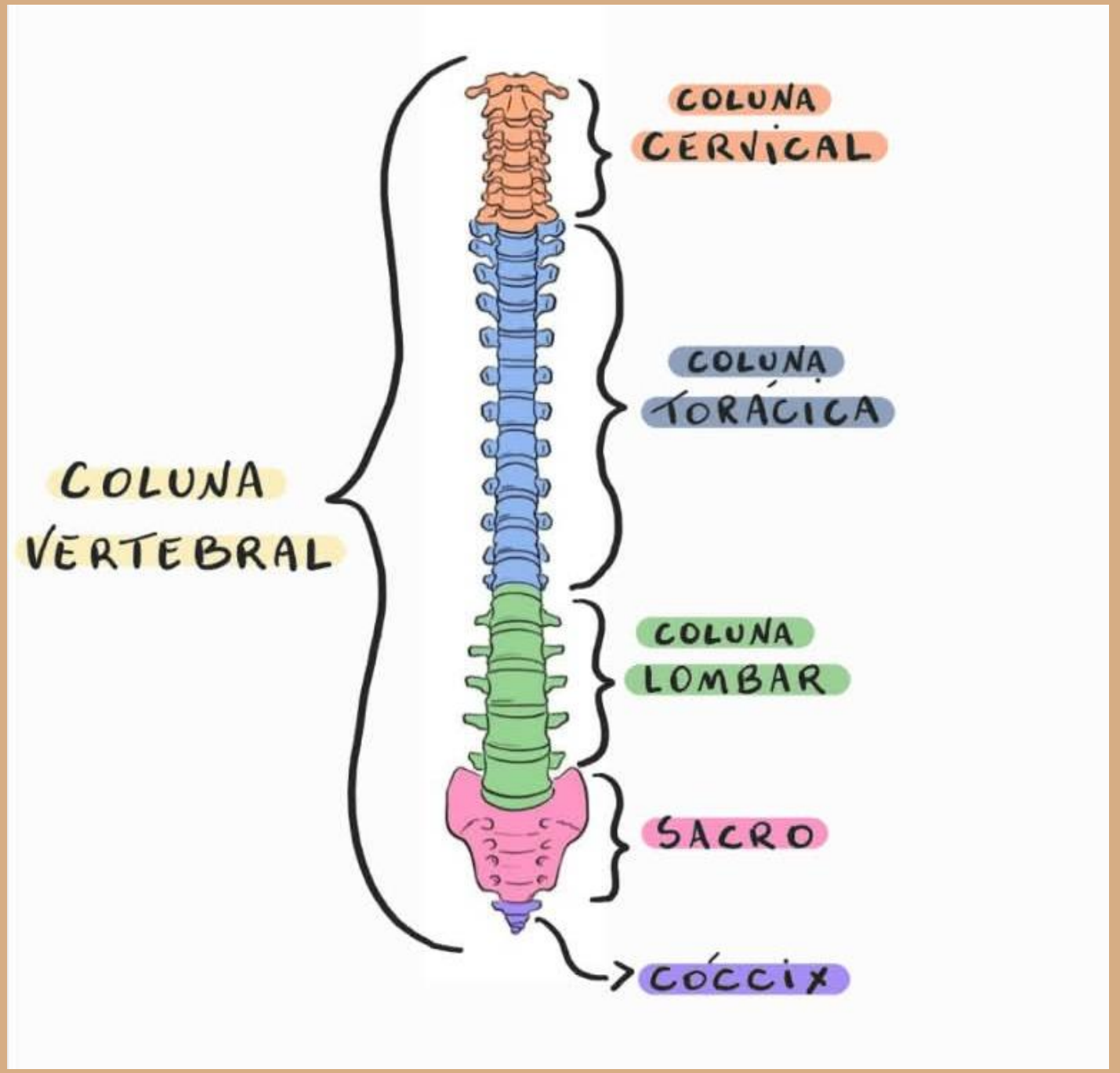
COLUNA VERTEBRAL

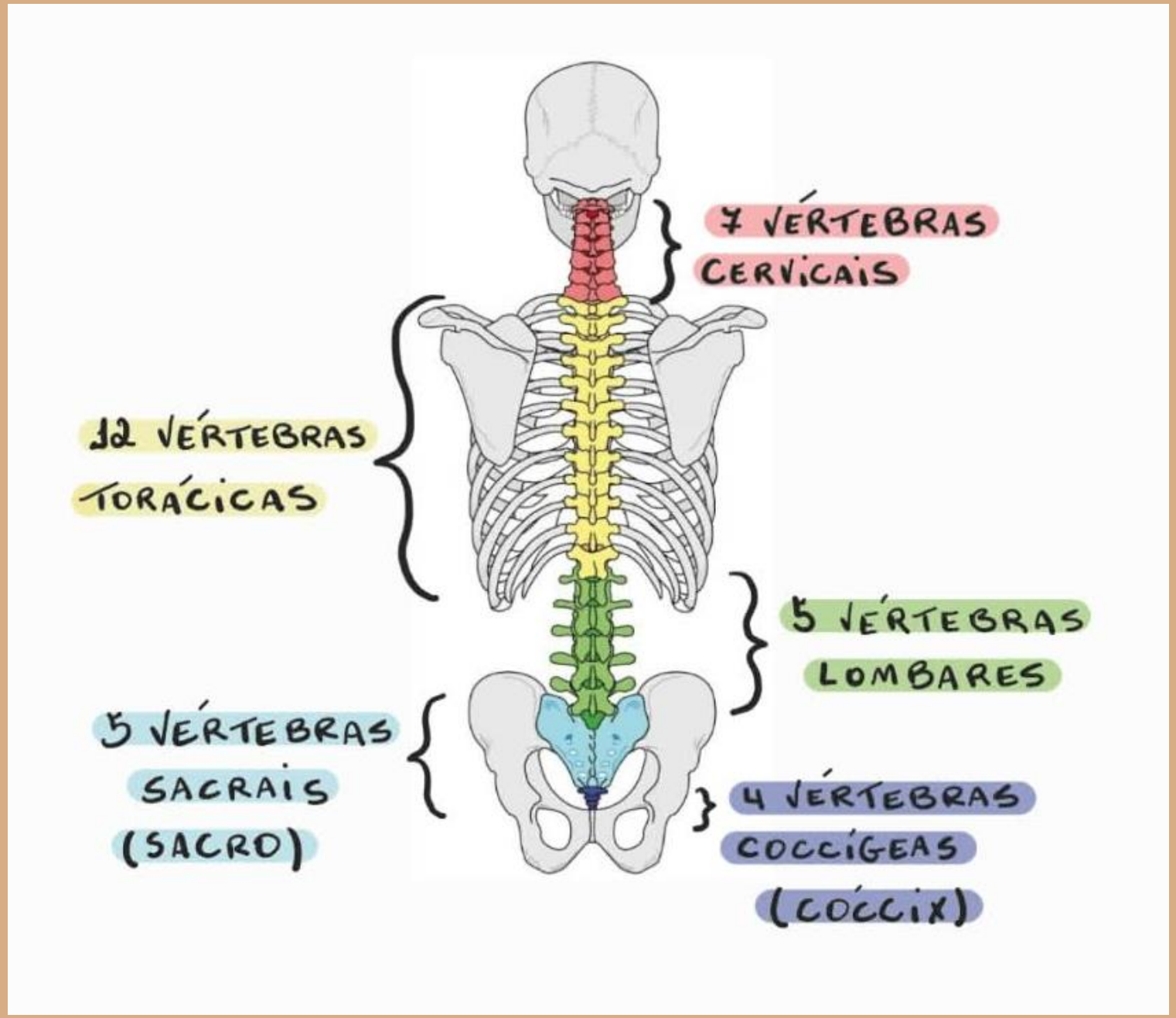
- A **coluna vertebral** é uma estrutura óssea central do esqueleto axial que se estende da base do crânio até a pelve. É formada por **33 vértebras** (7 cervicais, 12 torácicas, 5 lombares, 5 sacrais e 4 coccígeas), que se articulam entre si por discos intervertebrais e ligamentos.

- **PRINCIPAIS FUNÇÕES:**

- Sustentação do corpo
- Proteção da medula espinhal
- Mobilidade e flexibilidade

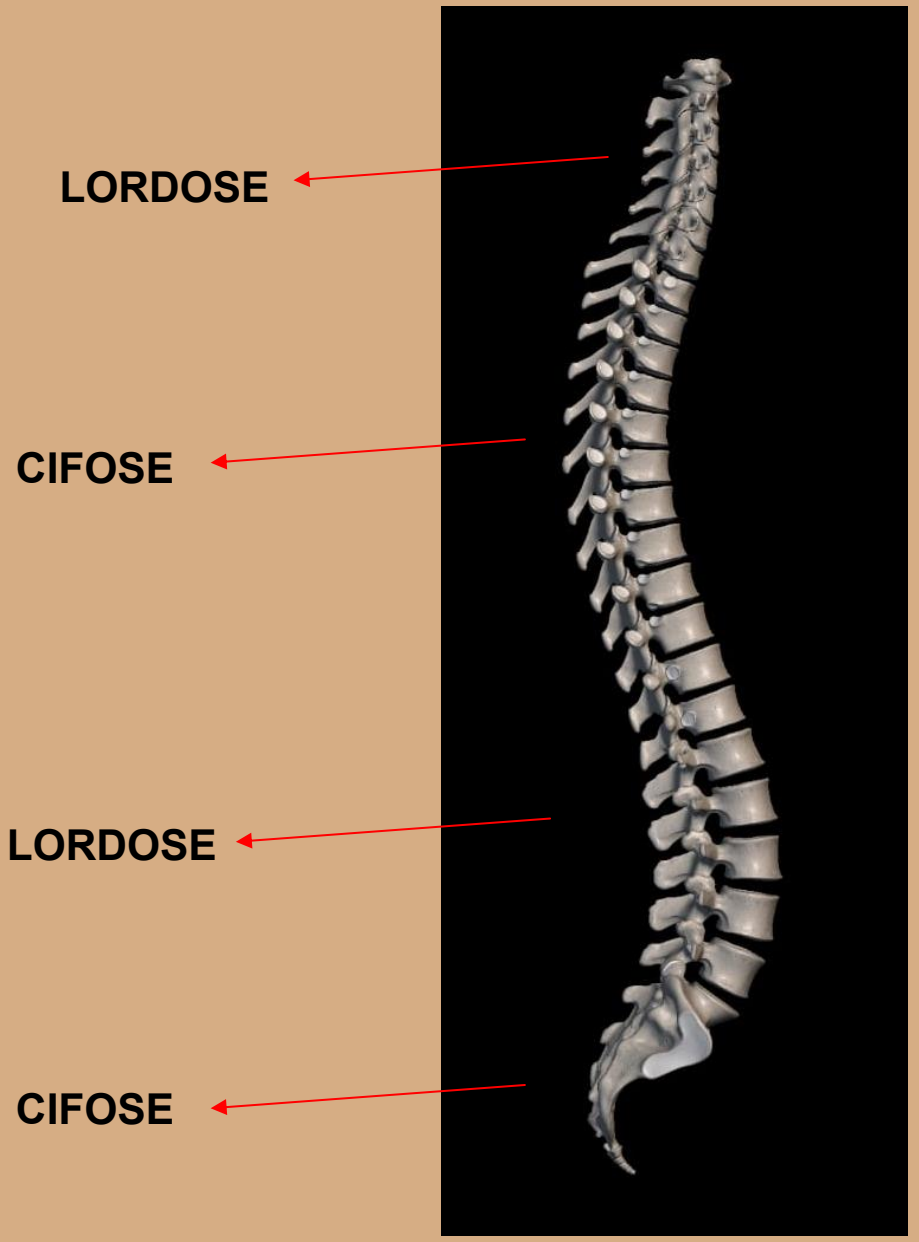



COLUNA CERVICAL
COLUNA TORÁCICA
COLUNA VERTEBRAL
COLUNA LOMBAR
SACRO
CÓCCIX

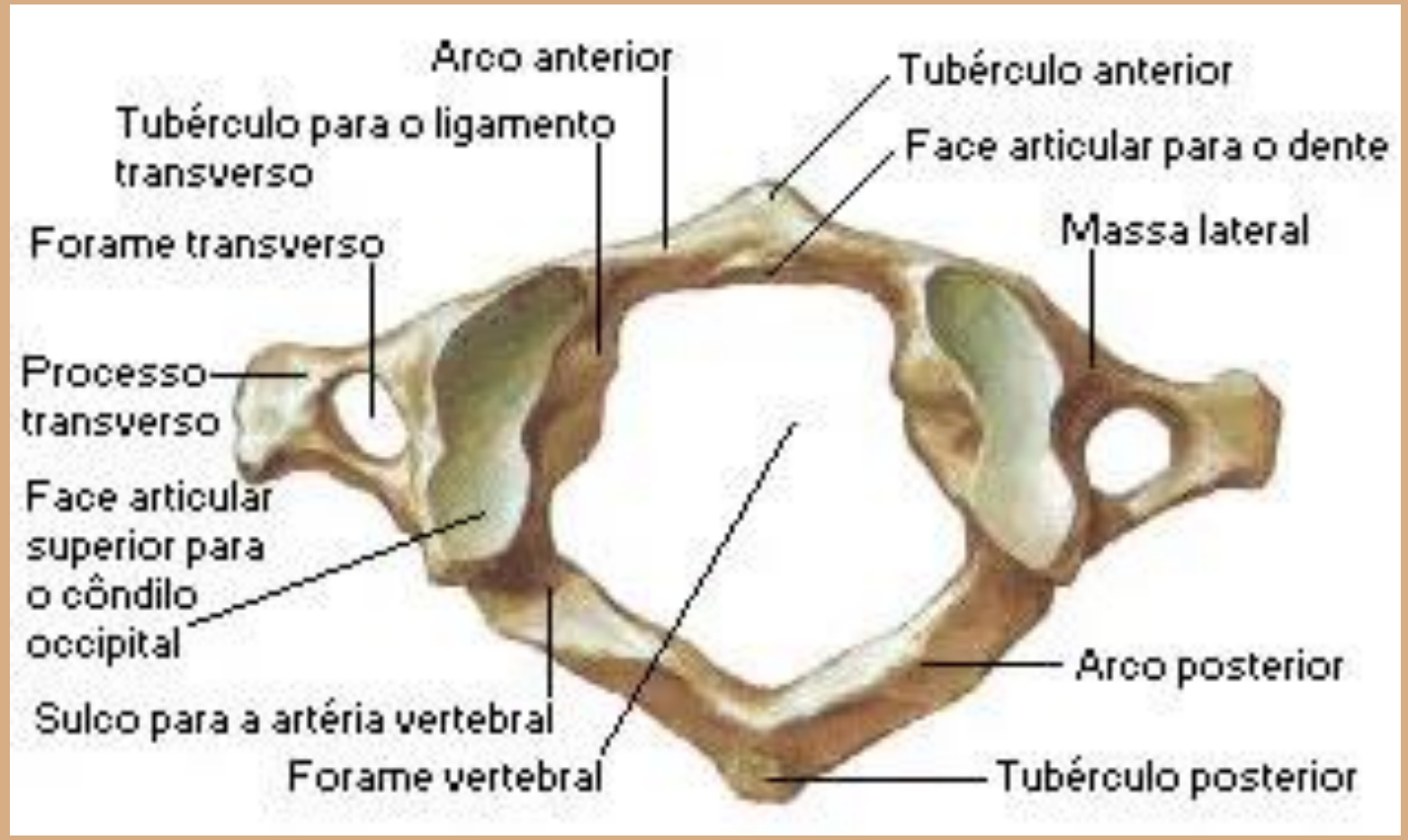

7 VÉRTEBRAS CERVICAIS
12 VÉRTEBRAS TORÁCICAS
5 VÉRTEBRAS LOMBARES
5 VÉRTEBRAS SACRAIS (SACRO)
4 VÉRTEBRAS COCCÍGEAS (CÓCCIX)

COLUNA VERTEBRAL

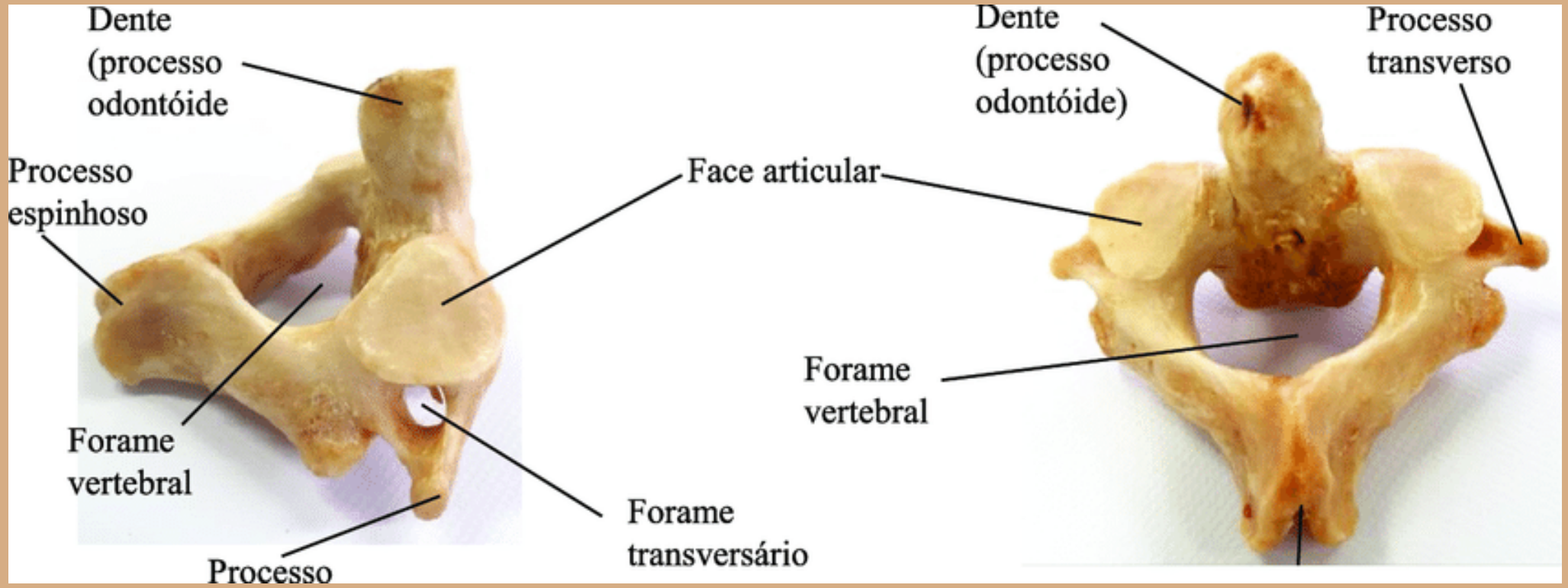
- A coluna vertebral não é reta, ela apresenta **curvaturas fisiológicas**, que são essenciais para a **distribuição do peso, equilíbrio e absorção de impactos** durante os movimentos.



VÉTEBRA CERVICAL (ATLAS)



VÉRTEBRA CERVICAL (ÁXIS)



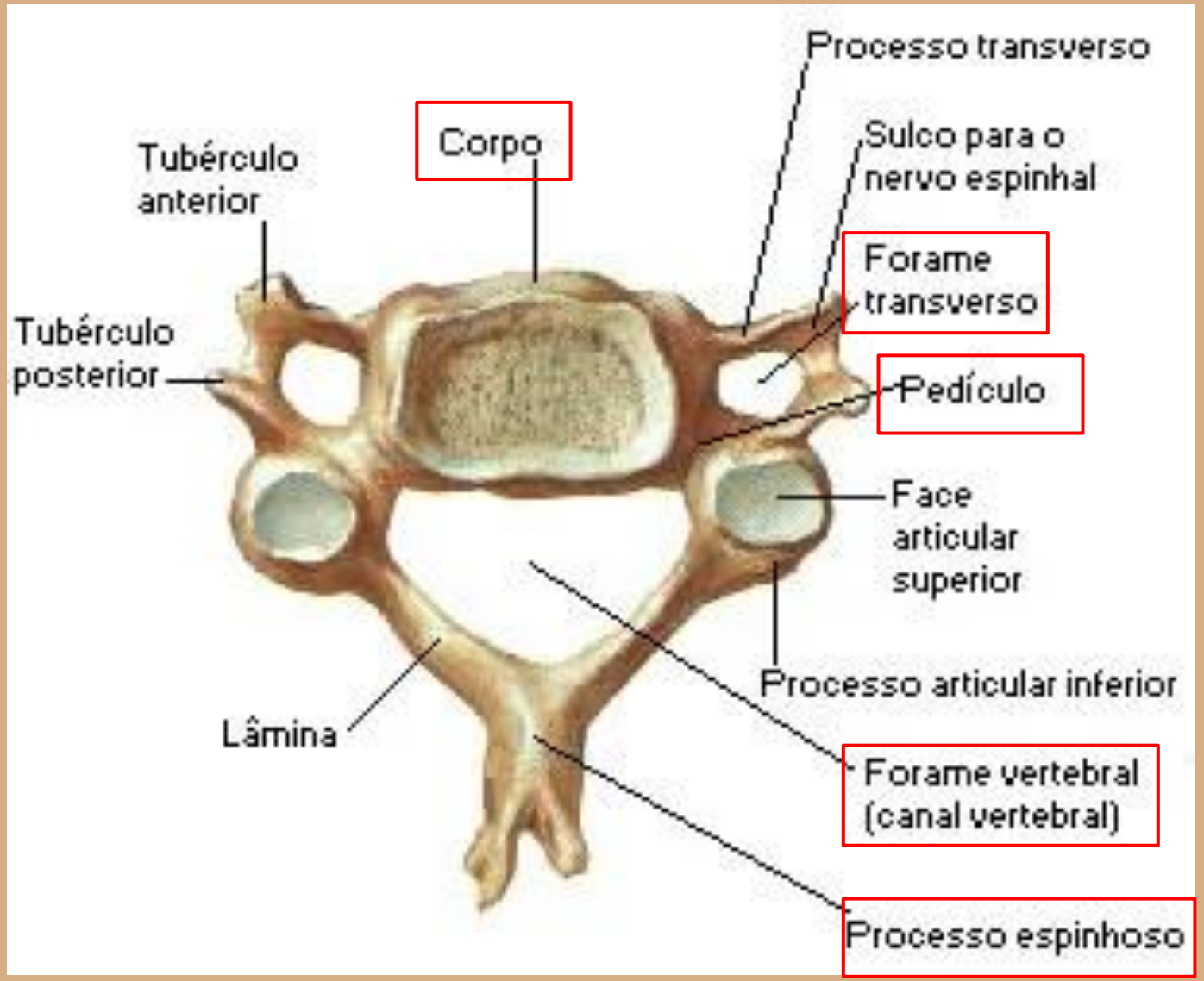
ATLAS



ÁXIS



VÉTEBRA CERVICAL



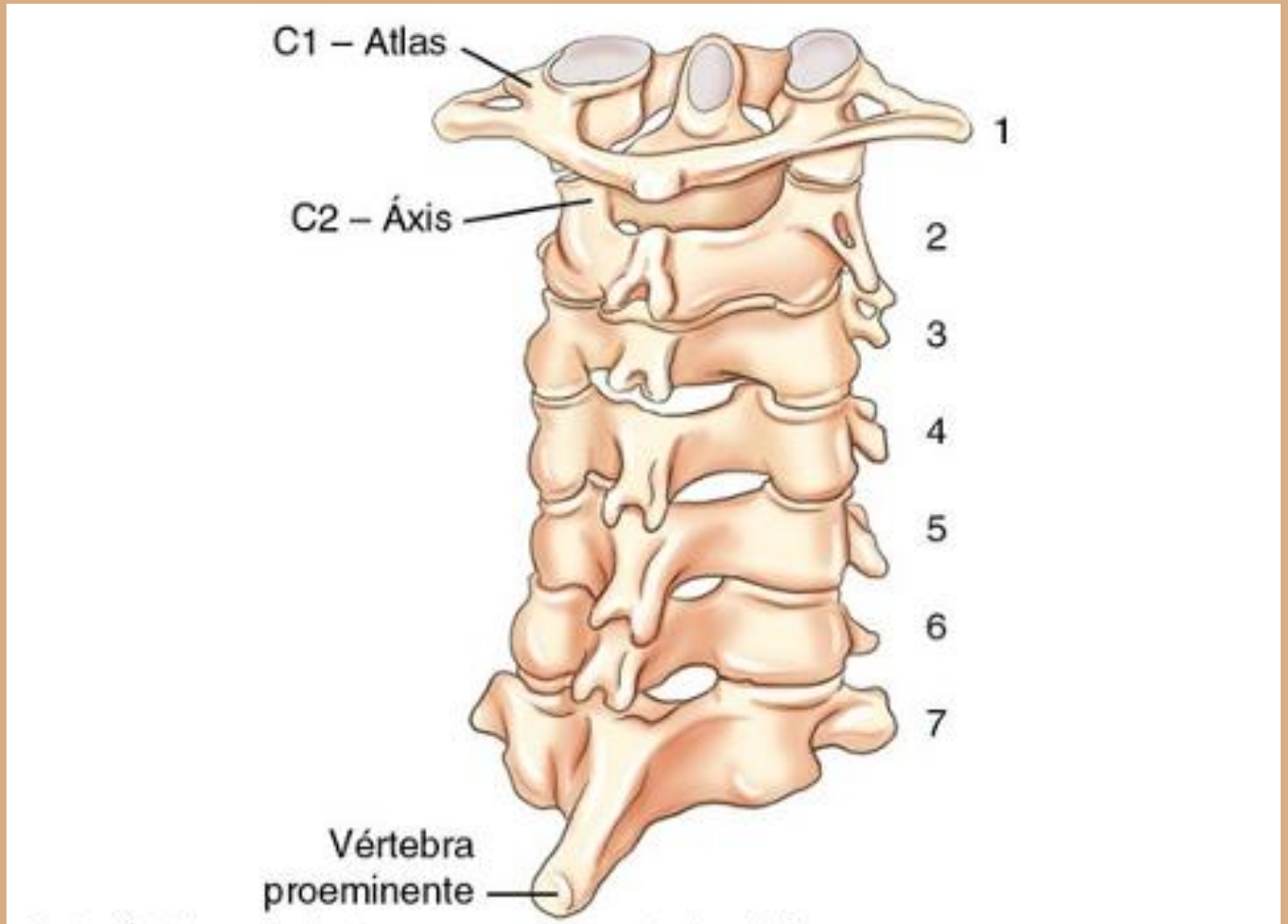
VÉRTEBRA CERVICAL





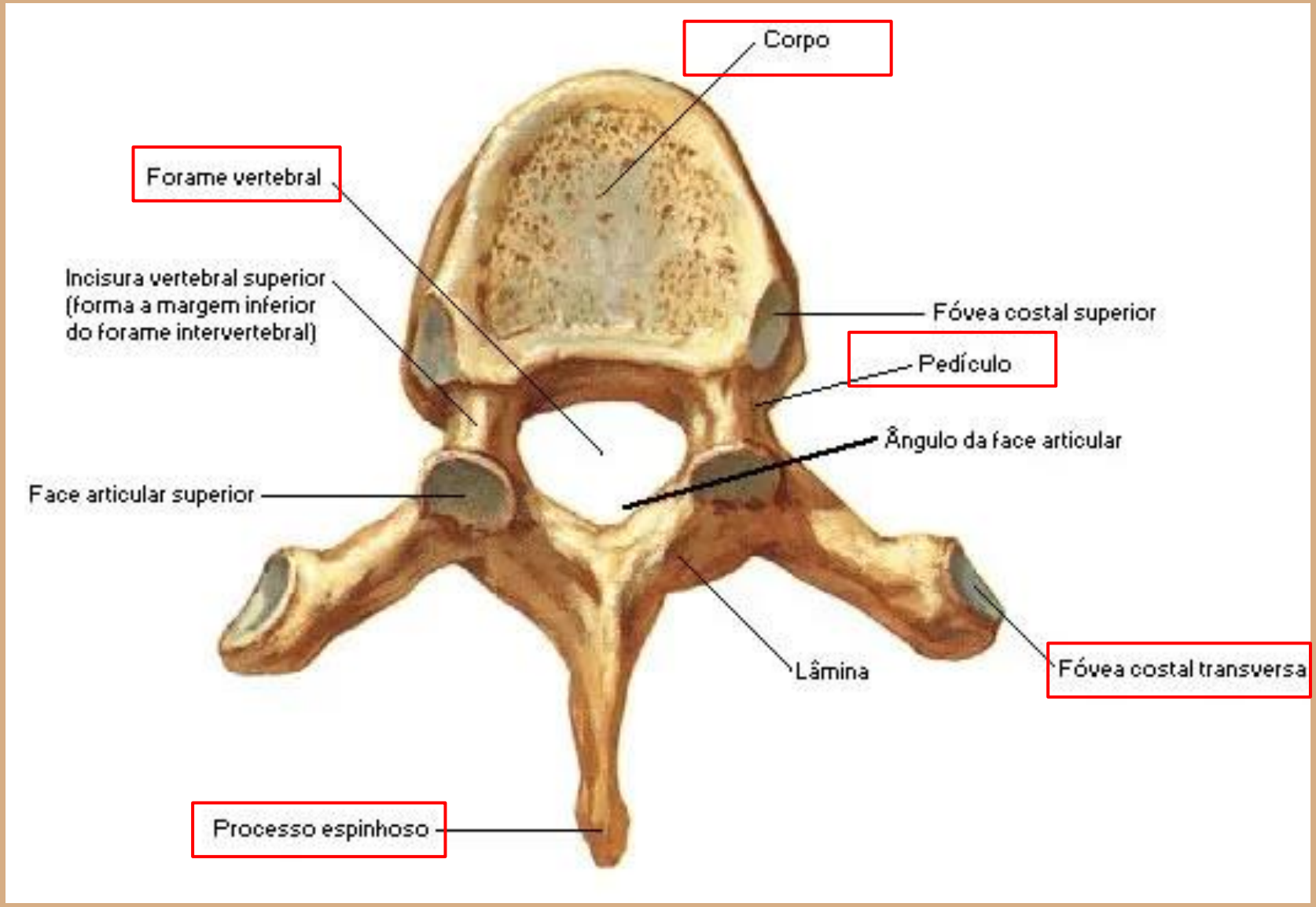
VÉRTEBRAS CERVICAIS

- **C1 (atlas)** e **C2 (áxis)** são diferentes e descritas separadamente. Da **terceira a sexta** vértebra cervical são consideradas cervicais típicas. A última, ou sétima vértebra cervical, a **vértebra proeminente**, tem muitas características das vértebras torácicas, incluindo um processo espinhoso extralongo e mais horizontal que pode ser palpado na base do pescoço.



Sete vértebras cervicais – perspectiva posterior oblíqua.

VÉRTEBRA TORÁCICA

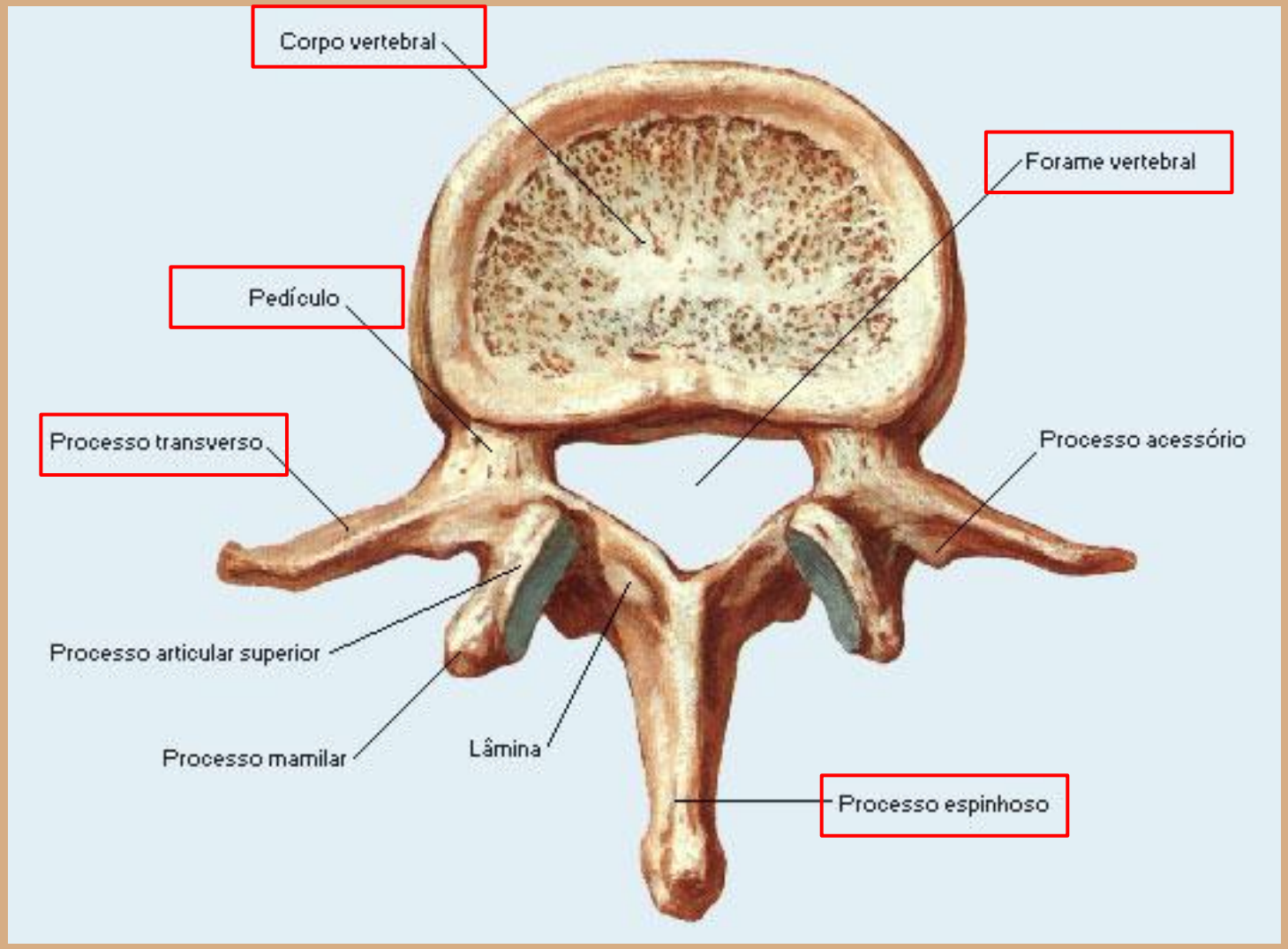


VÉRTEBRA TORÁCICA



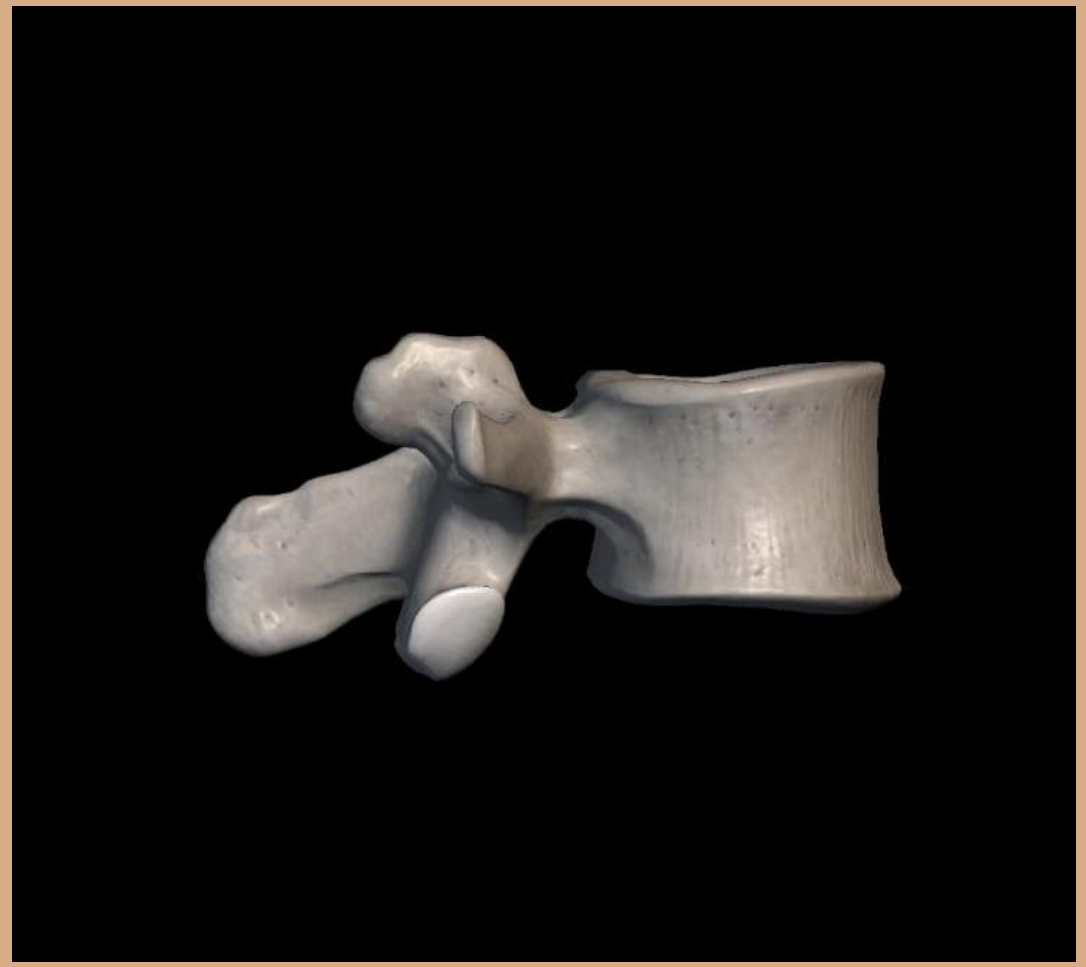


VÉRTEBRA LOMBAR

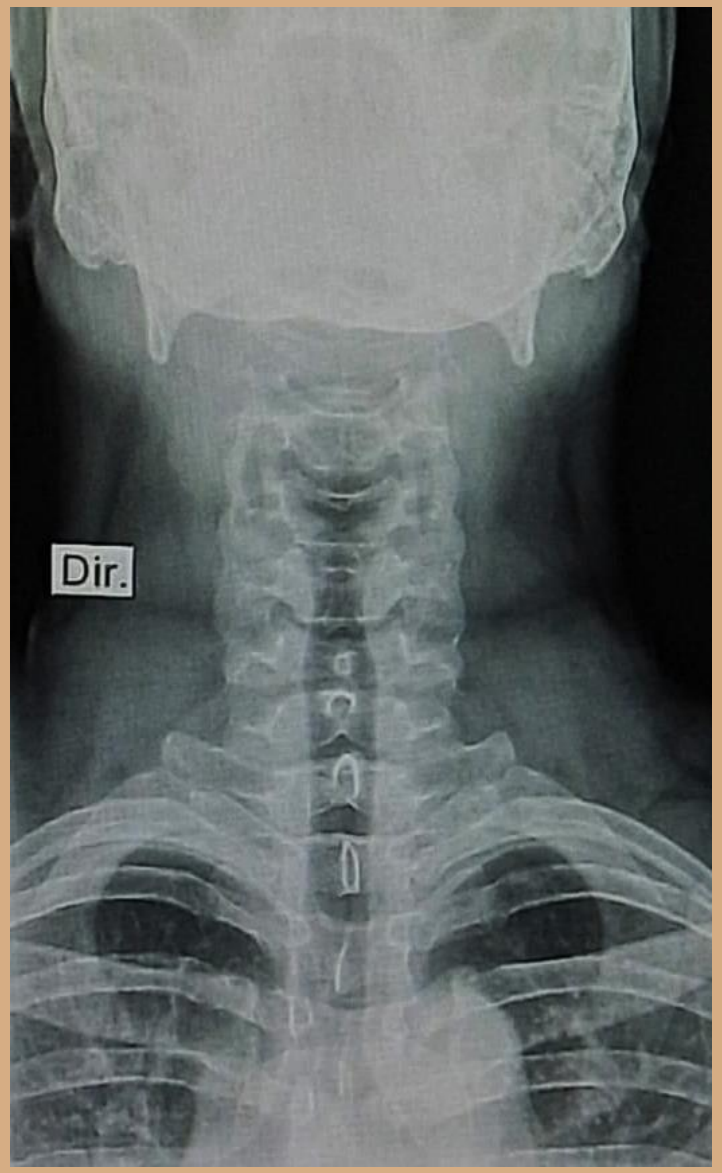


VÉRTEBRA LOMBAR







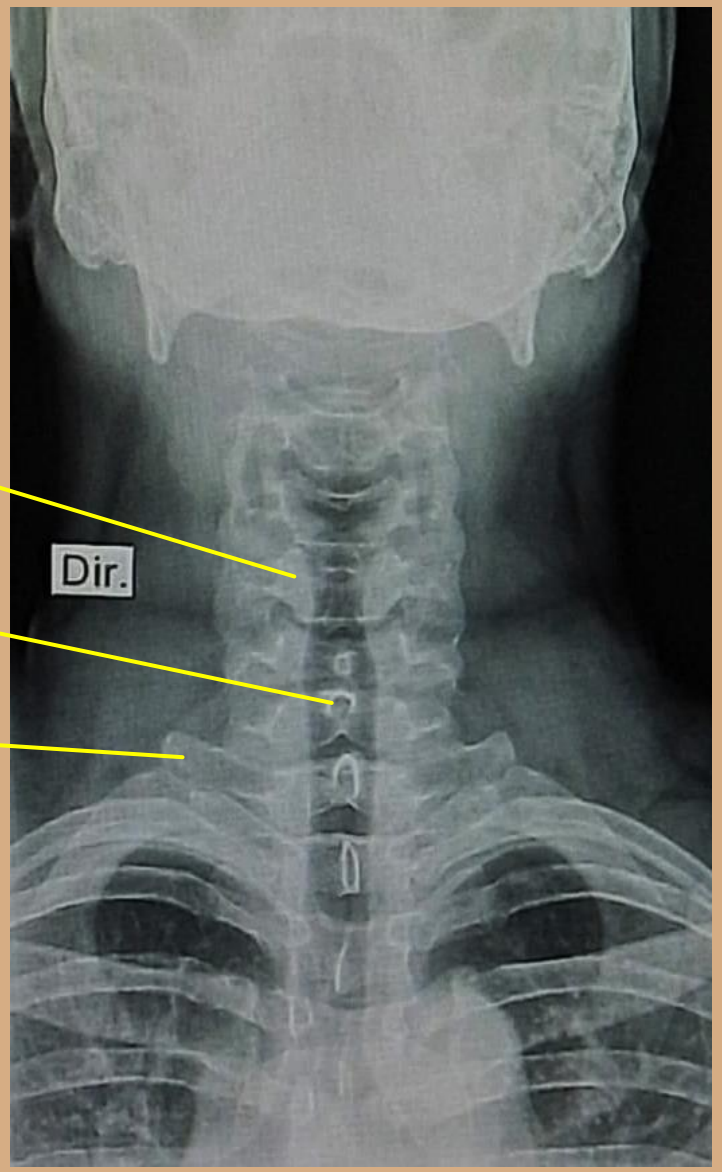

Dir.

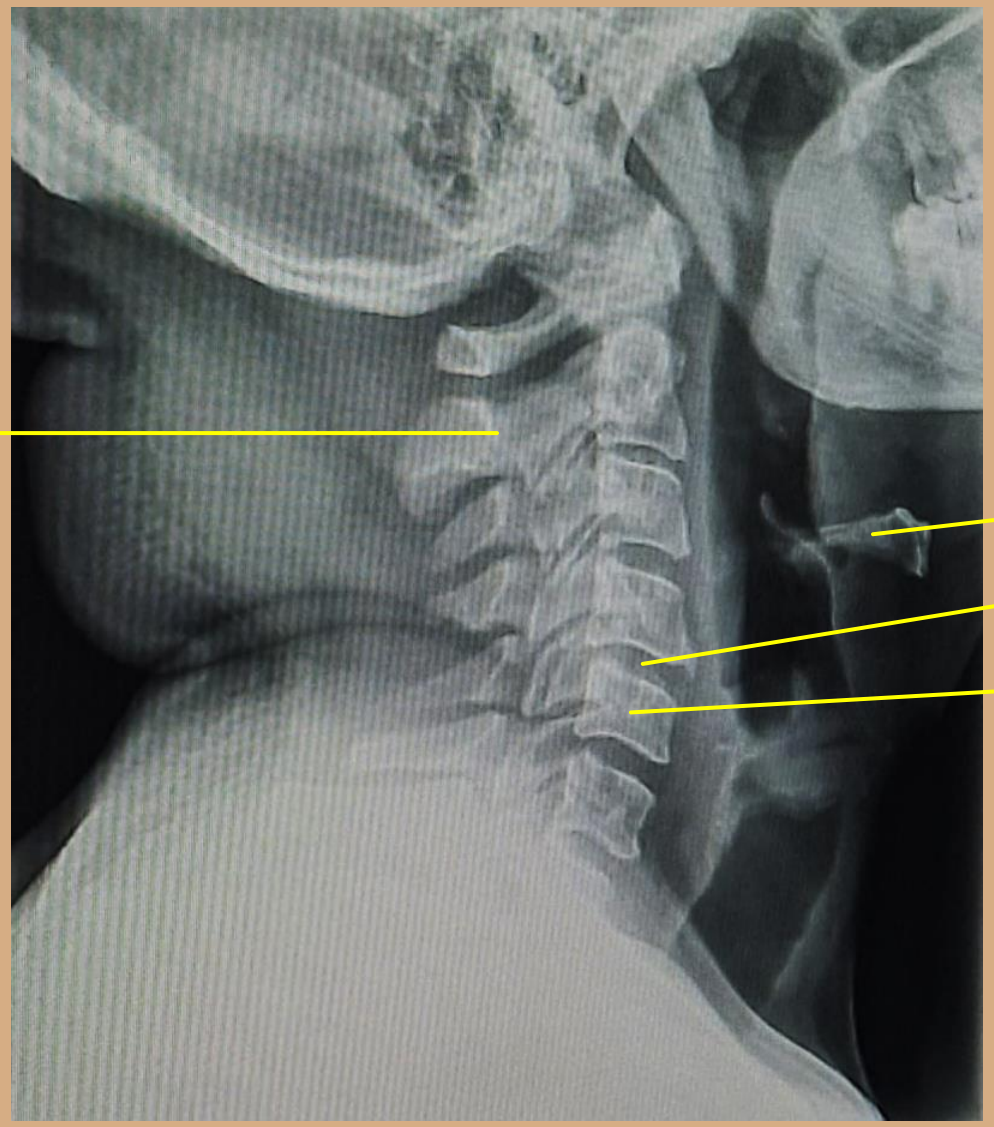


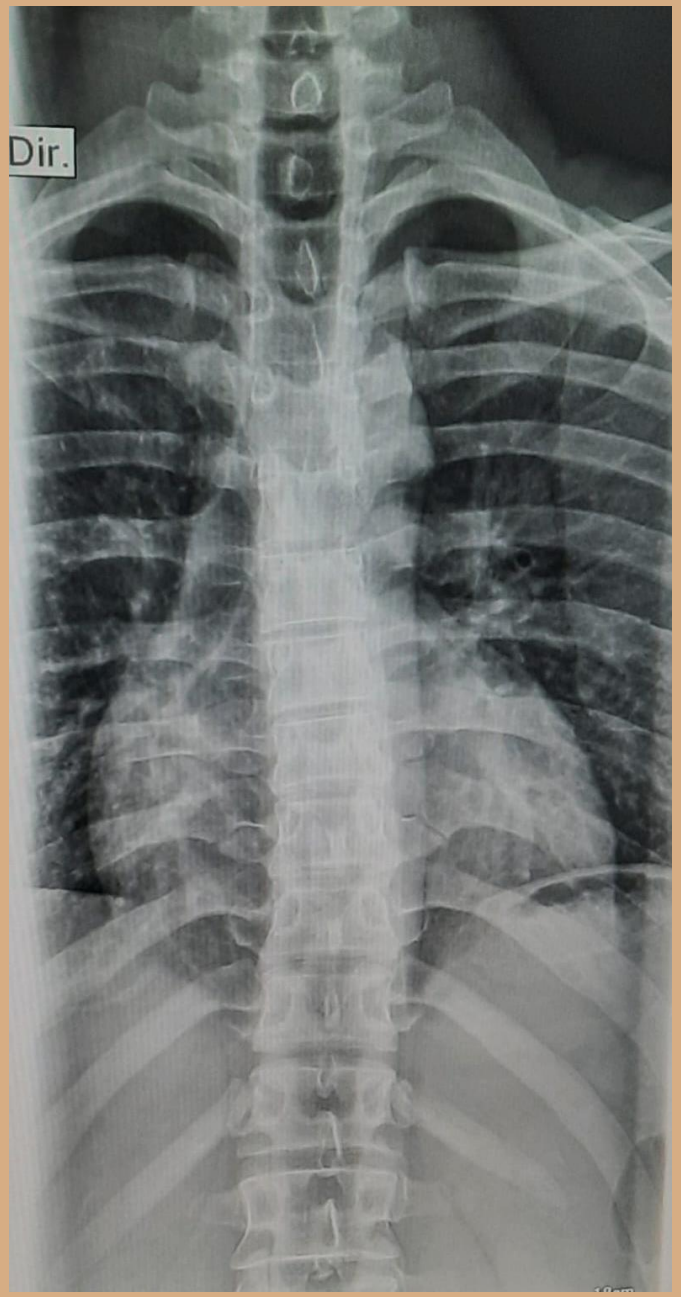
Corpo vertebral de C4

Proc. Espinhoso de C6

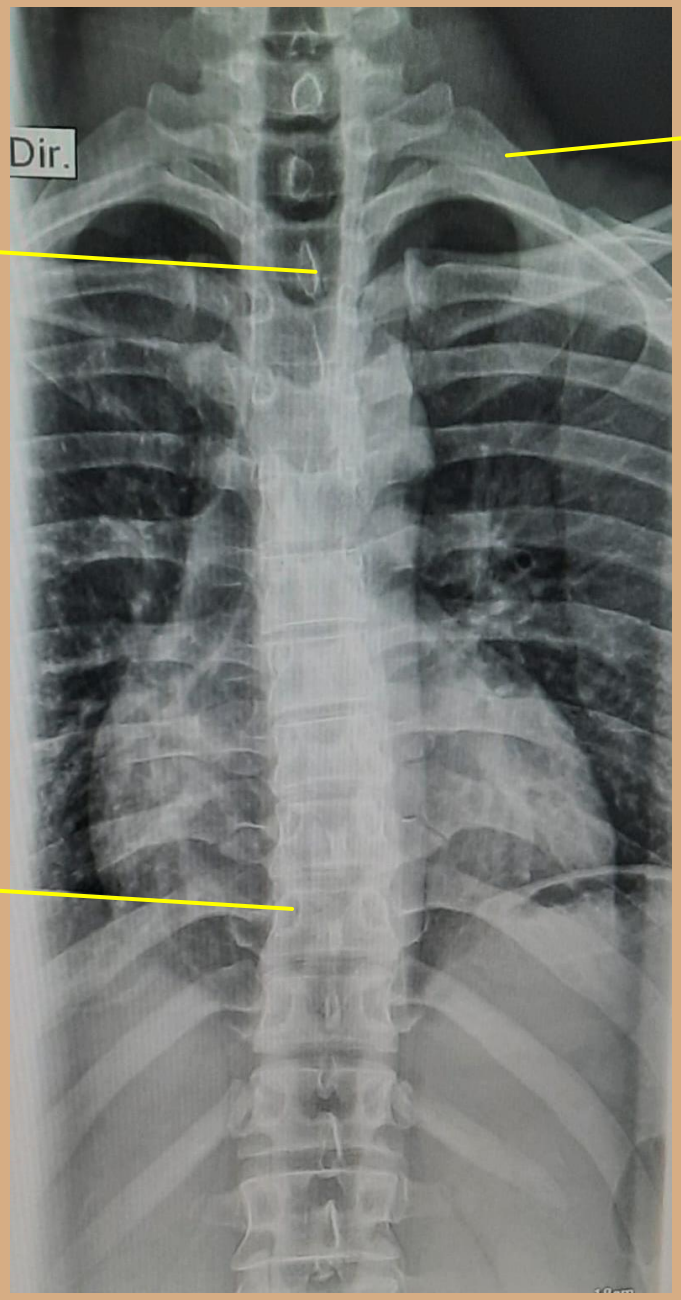
Proc. Transverso de C7




Proc. Espinhoso de C2
Osso hioide
Espaço intervertebral C4/C5
Corpo vertebral de C5


Dir.





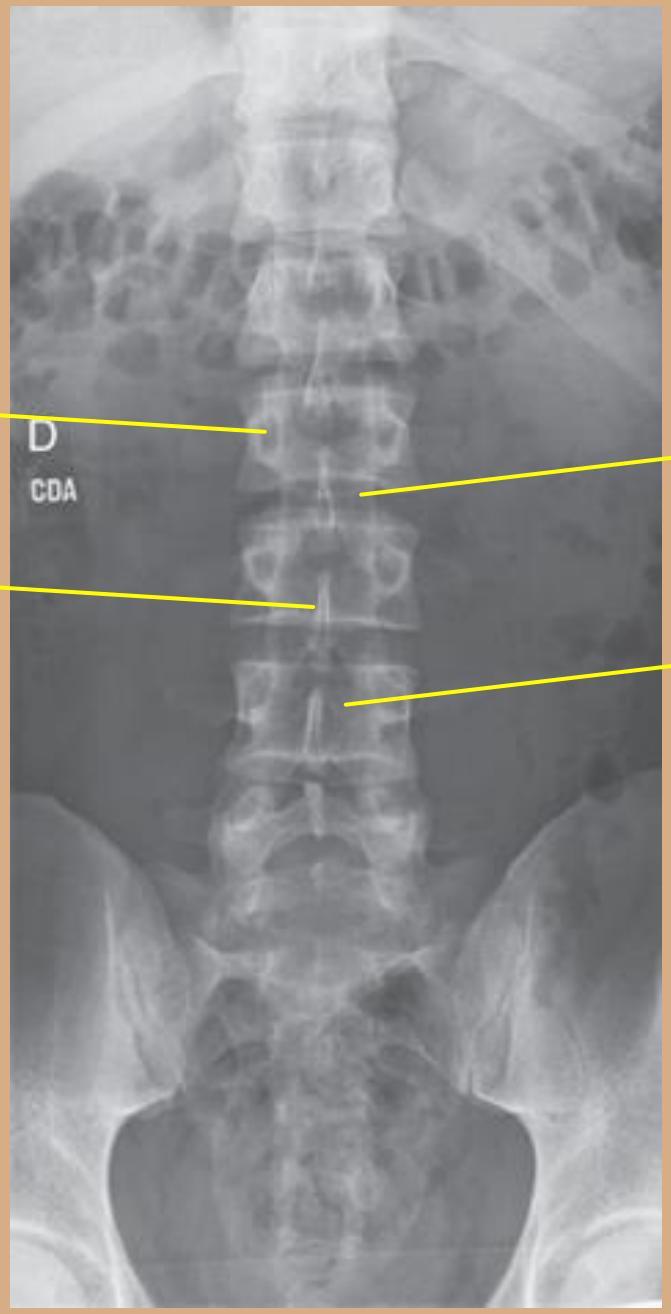
1° arco costal

Proc. Espinhoso de T2

Pedículo de T10


D
CDA



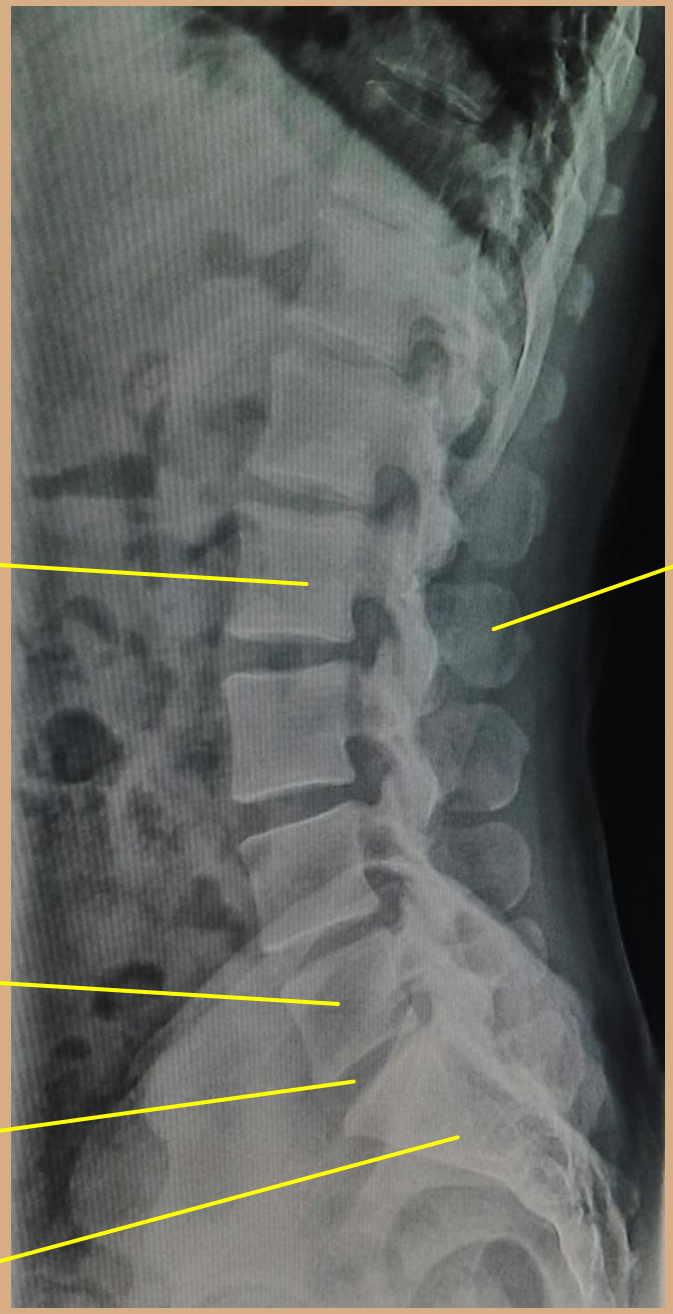


Pedículo de L2

Proc. Espinhoso de L3

Espaço intervertebral L2/L3

Corpo vertebral de L4



Corpo vertebral de L2

Processo espinhoso de L2

Corpo vertebral de L5

Espaço intervertebral L5/S1

Sacro