

## DigitalPulse AI

ECG DIAGNOSTIC PLATFORM

ID: #566  
2026/5/7た たつた  
PT-0502

PATIENT NAME

AGE  
22 y/oGENDER  
Male

## DIAGNOSTIC RESULT

心室融合不整脈 (Fusion Beat)

POSITIVE

## ECG WAVEFORM



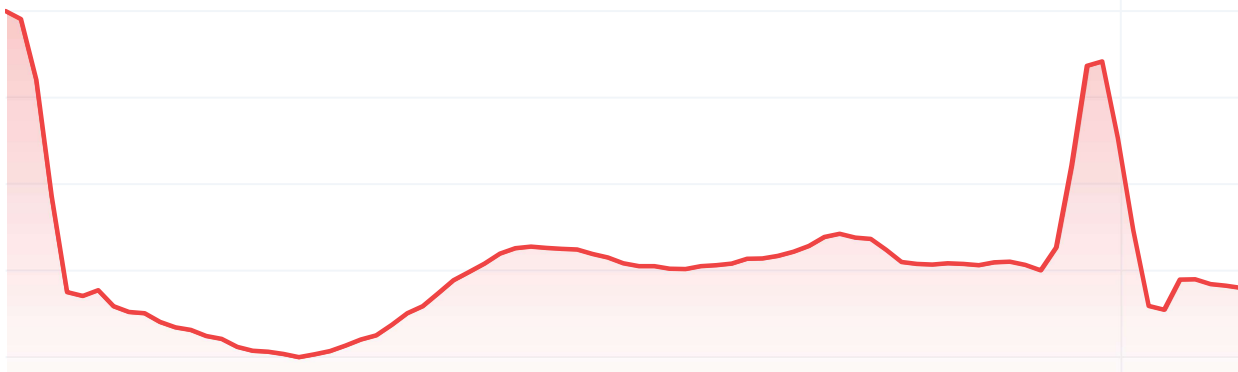

## AI ANALYSIS SUMMARY

【AI判定: Fusion (心室融合不整脈) (信頼度: 75.49%)】

所見：心電図解析において、心室融合不整脈（Fusion）が認められました（確信度: 75.5%）。この不整脈は、異なる心室興奮が同時に発生することにより生じ、通常は心室性の不整脈に関連します。

次の方針：さらなる評価のため、24時間ホルター心電図モニタリングを推奨します。また、心エコー検査を実施し、心機能や構造的異常の有無を確認することが重要です。必要に応じて、心臓専門医への紹介も検討してください。