TOPOGRAFİK ANATOMİ ENTEGRE DERS KURULU -III

Toraks Duvarı ve Meme Bezi Anatomisi

Uludağ Üniversitesi Tıp Fakültesi
Anatomi Anabilim Dalı

Tüm hakları Uludağ Üniversitesi Tıp Fakültesi Anatomi AD'na aittir. Kopyalanamaz. Çoğaltılamaz. Paylaşılamaz

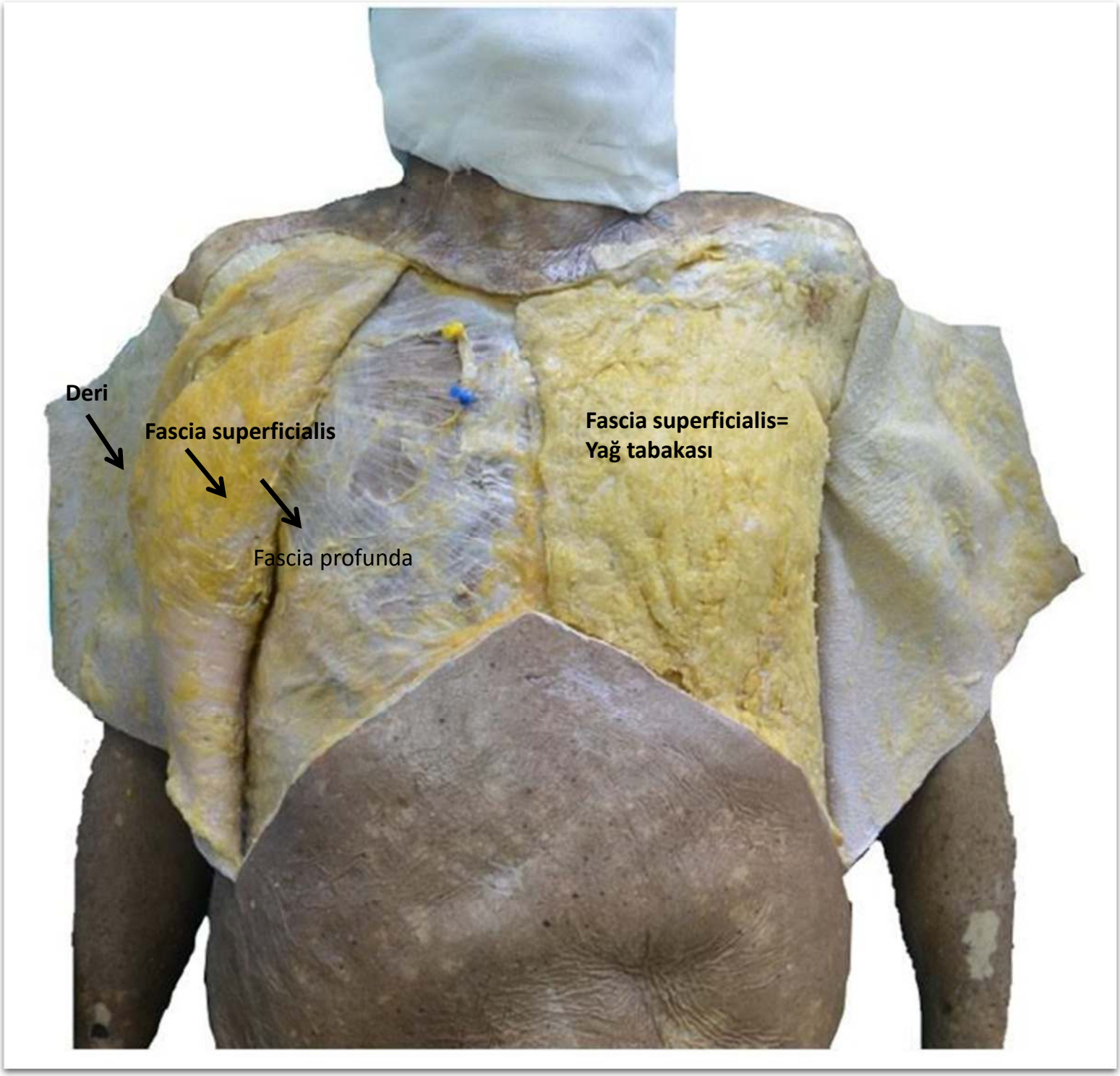
THORAX ÖN DUVARI



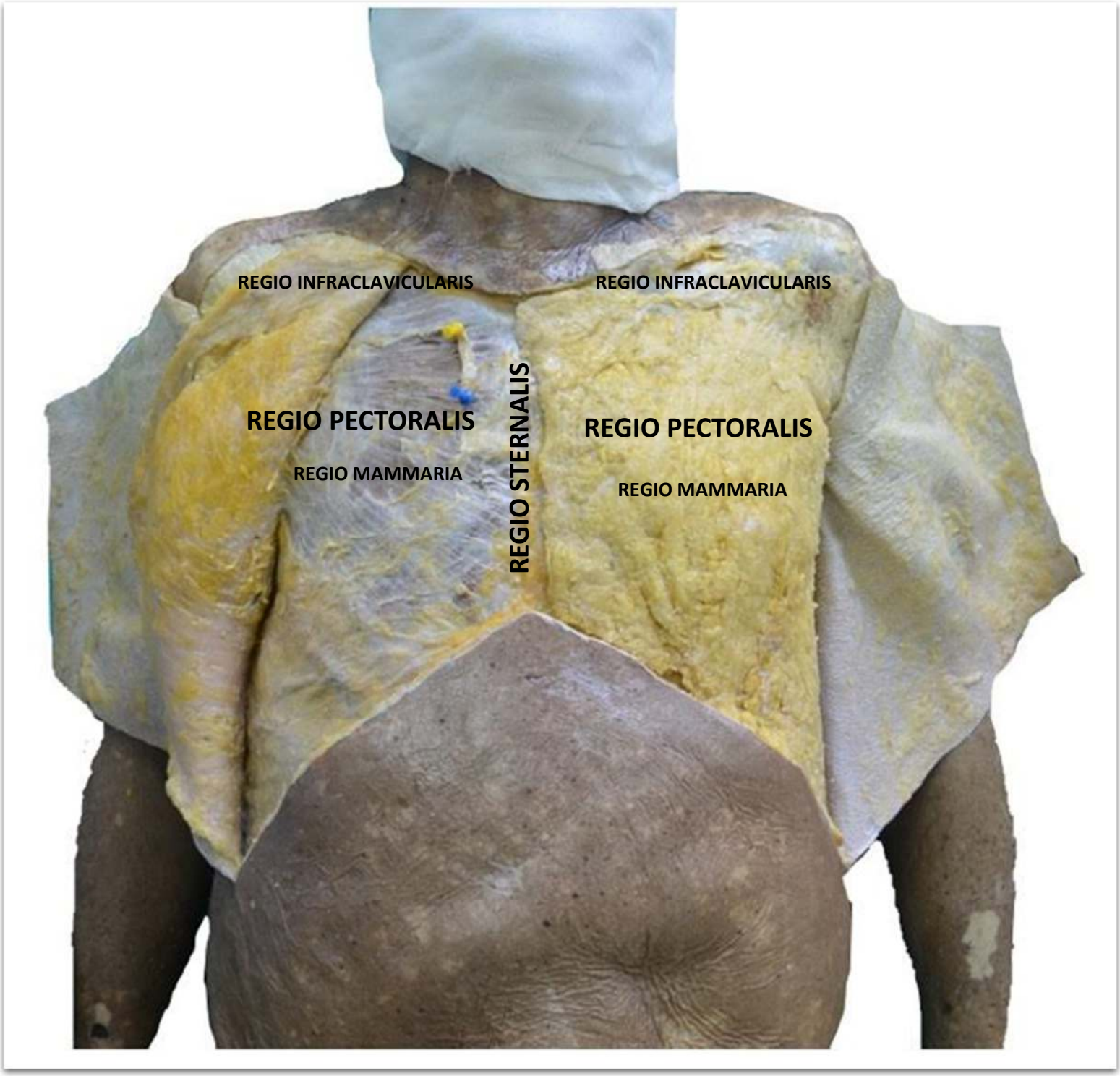




THORAX ÖN-YAN DUVAR



TOPOGRAFİK YAKLAŞIM



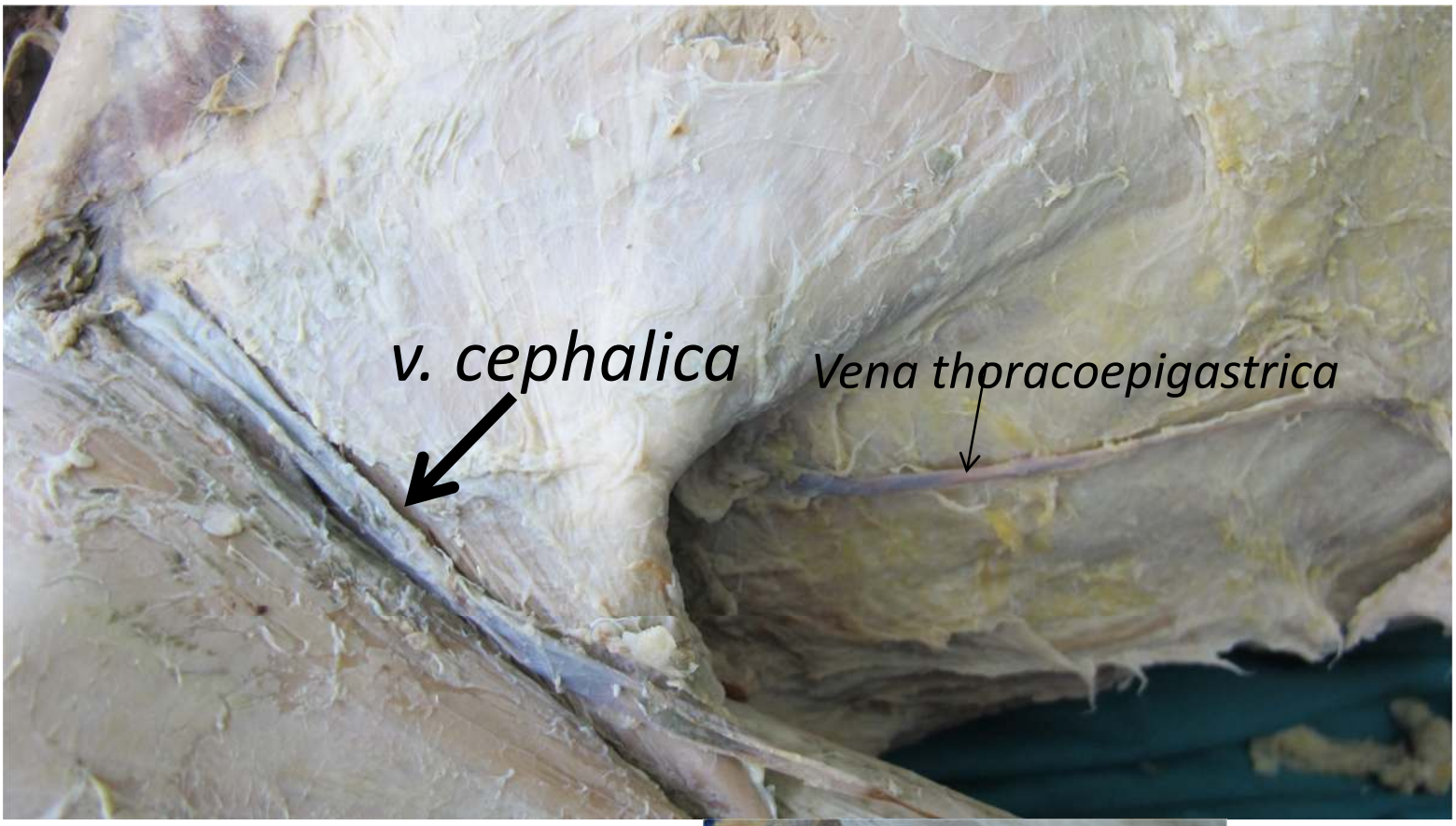


Fascia superficialis içerisinde bölgenin <u>YÜZEYSEL DAMAR VE SİNİR yapıları</u> yer alır.

Fascia superficialis içerisinde yer alan Nn. intercostales'lerin kutanöz dalları /rami cutanei anteriores'ler ve laterales'ler kadavralarda izlenememektedir.

★

YÜZEYSEL YERLEŞİMLİ VENLER



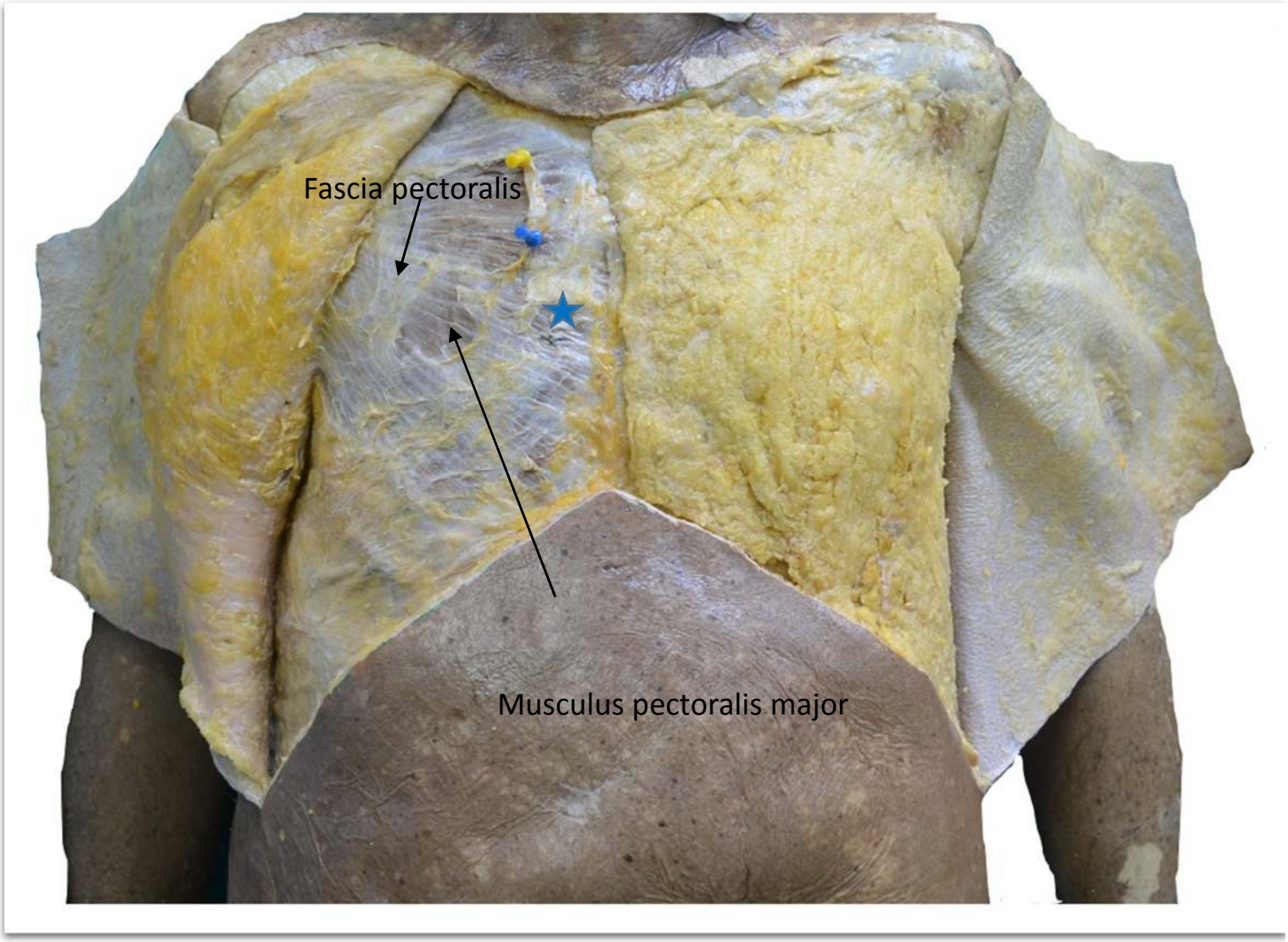
v. cephalica



v. cephalica

(cilt altı yerleşimli,
yağ dokusu içerisinde)

Fascia superficialis altında derin vücut fasyası=fascia profunda yer alır. Bu fascia yapısı hangi kası örtüyor ise o kasın ismi ile isimlendirilir. Şekilde göğüs ön duvarı yerleşimli m. pectoralis major ve üzerinde fascia pectoralis yapısı izlenmektedir.



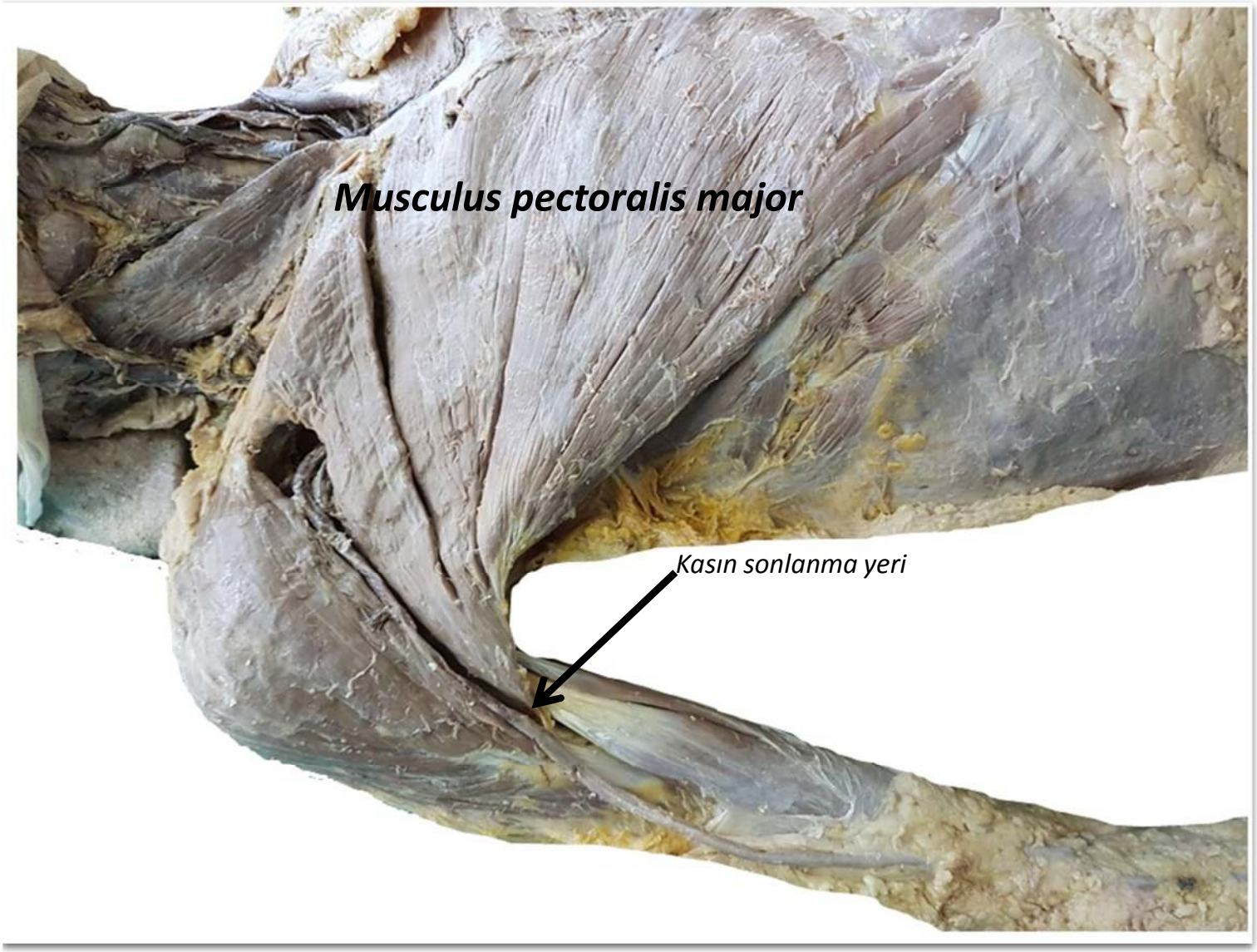
★ Sağ taraf daha derin sol taraf ise daha yüzeysel tabakadır.

THORAX DUVARI (ÖN) KASLARI

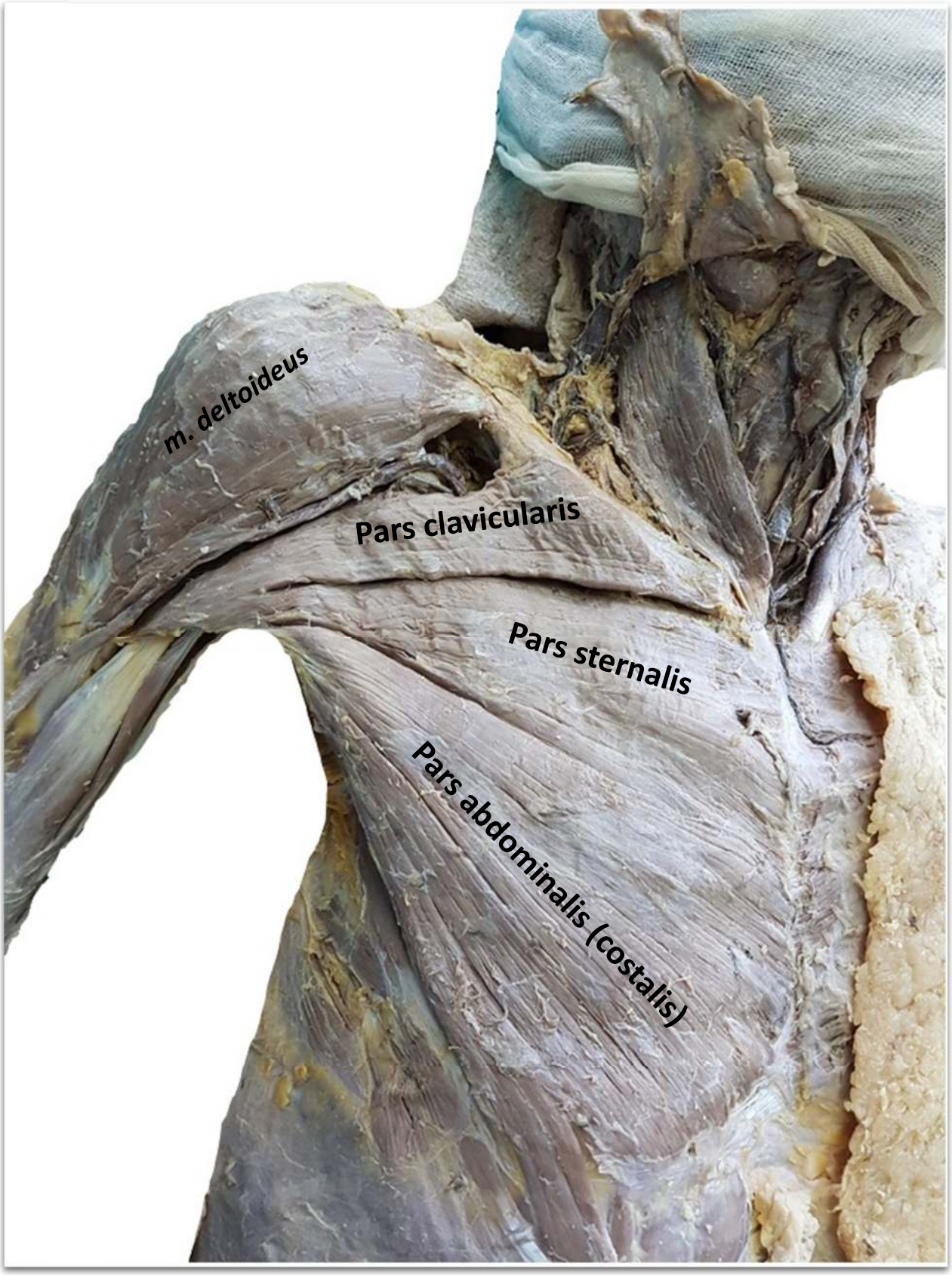


THORAX ÖN DUVARI KASLARI

VÜCUT SAĞ TARAFI

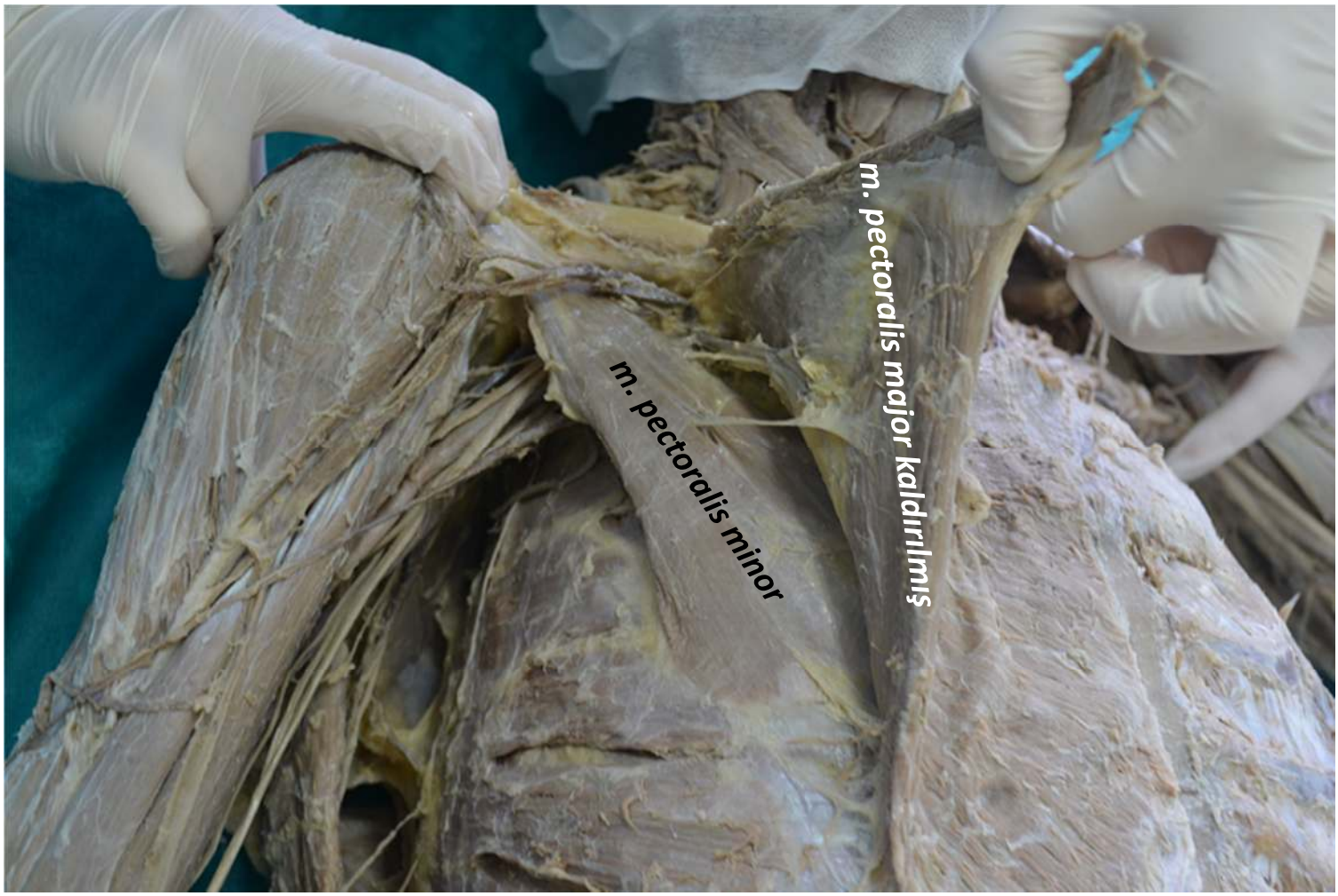


THORAX ÖN DUVARI KASLARI

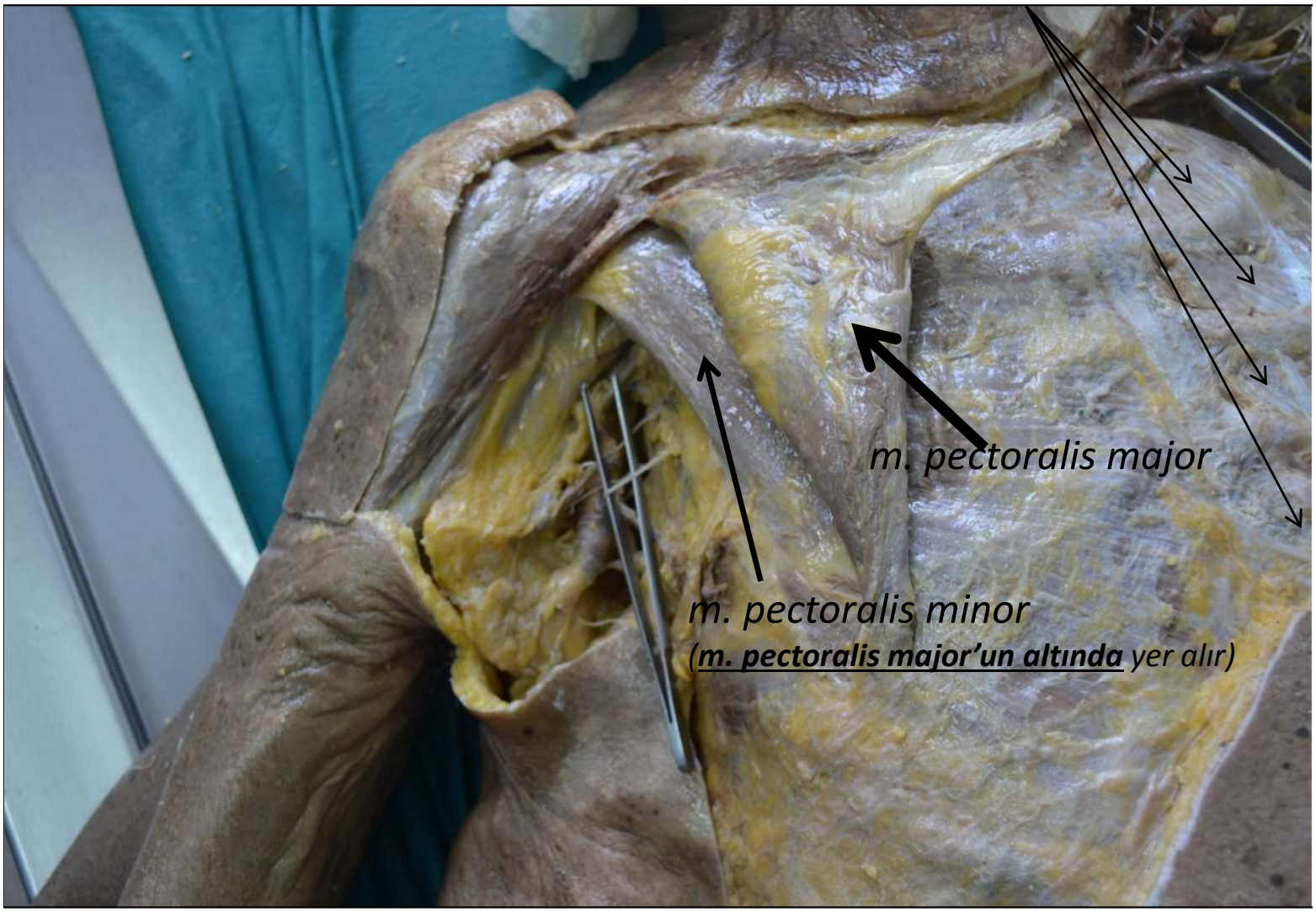


M. pectoralis major'un başlangıç yerine göre isimlendirilen bölümlerine dikkat edin

THORAX ÖN DUVARI KASLARI

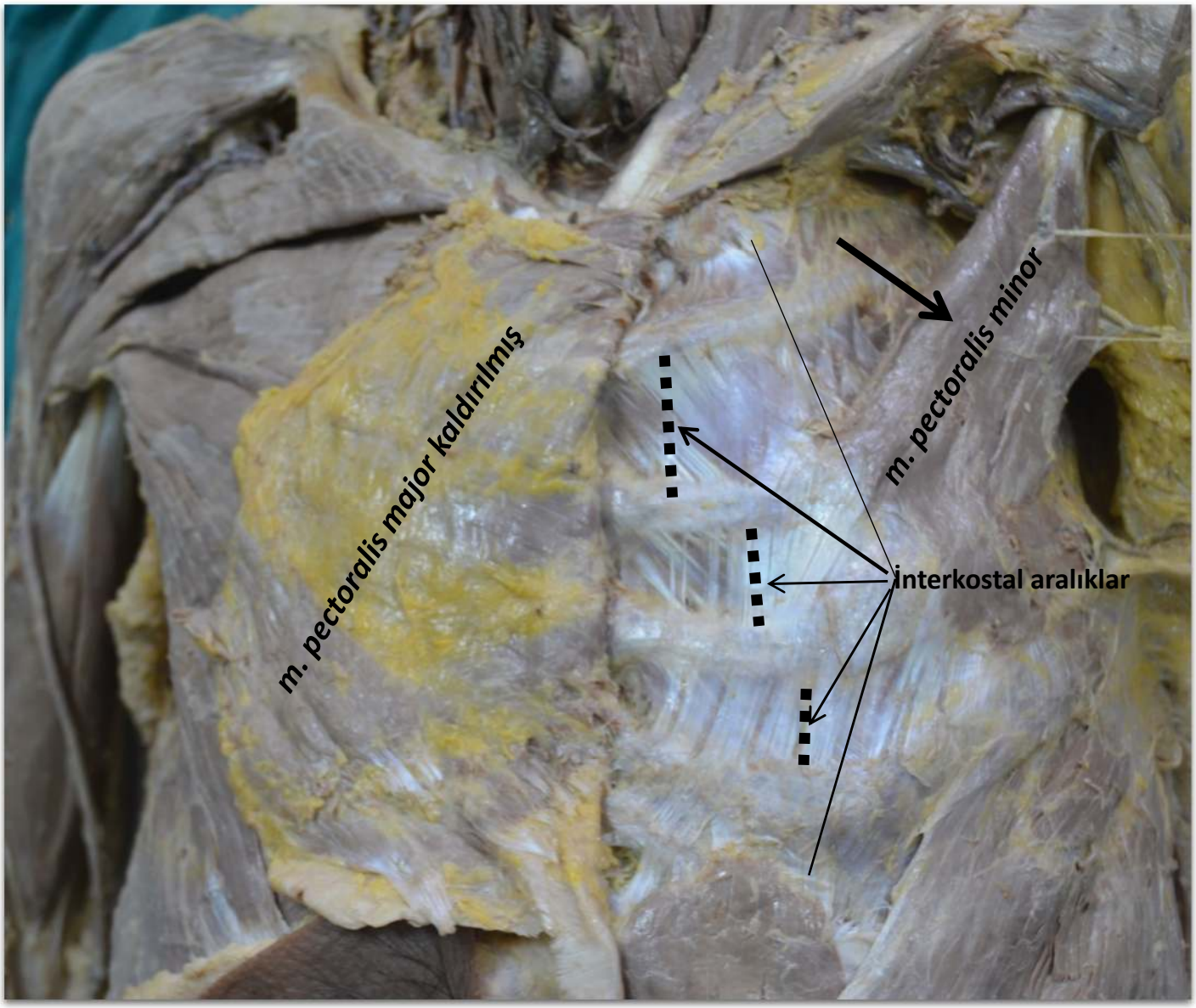


İnterkostal aralıkta yerleşen **kaslar**



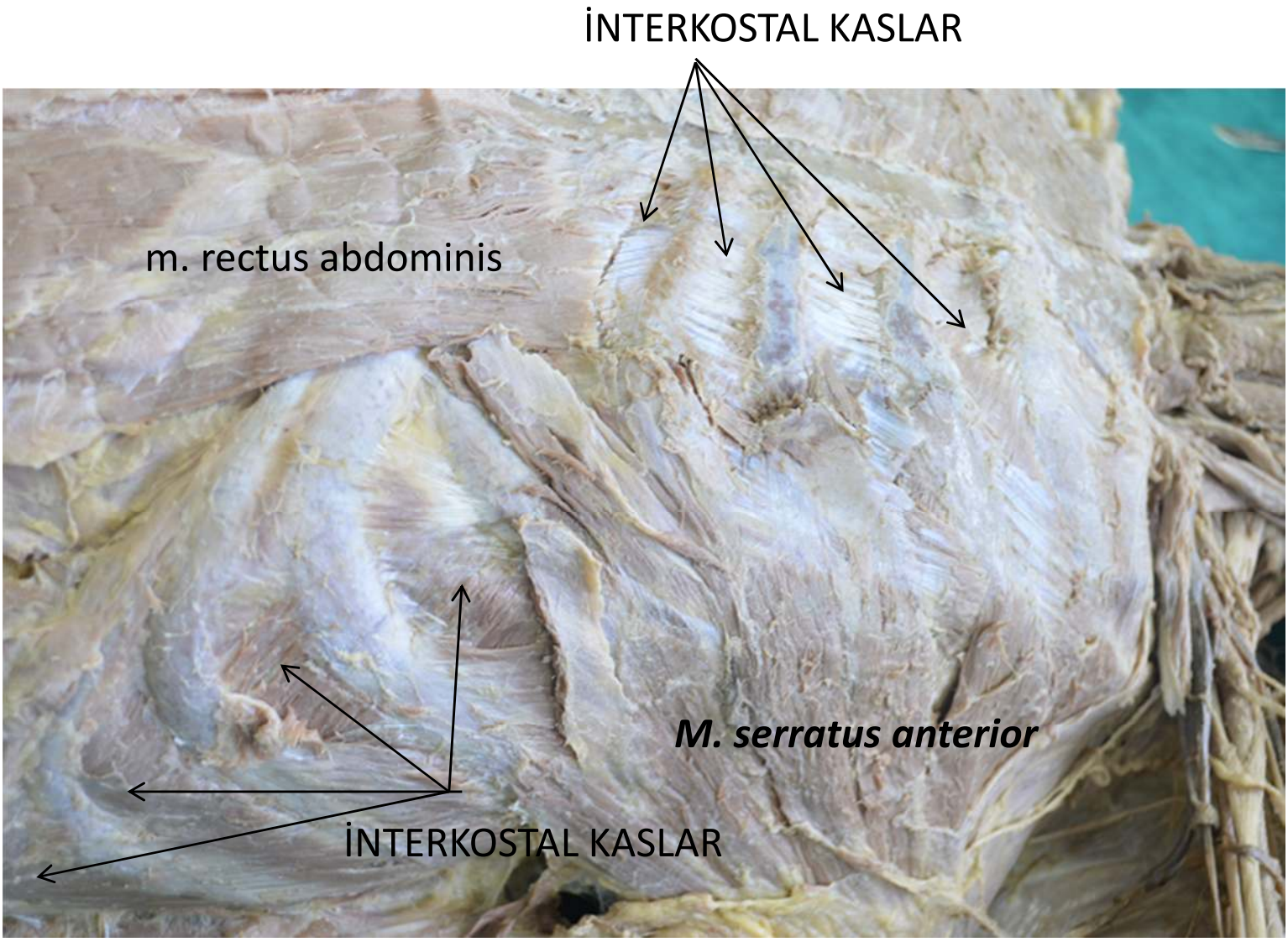
THORAX ÖN DUVARI KASLARI

İnterkostal (kostalar arası boşluk-mesafe) aralıklarda yerleşen interkostal kasları gözlemleyin



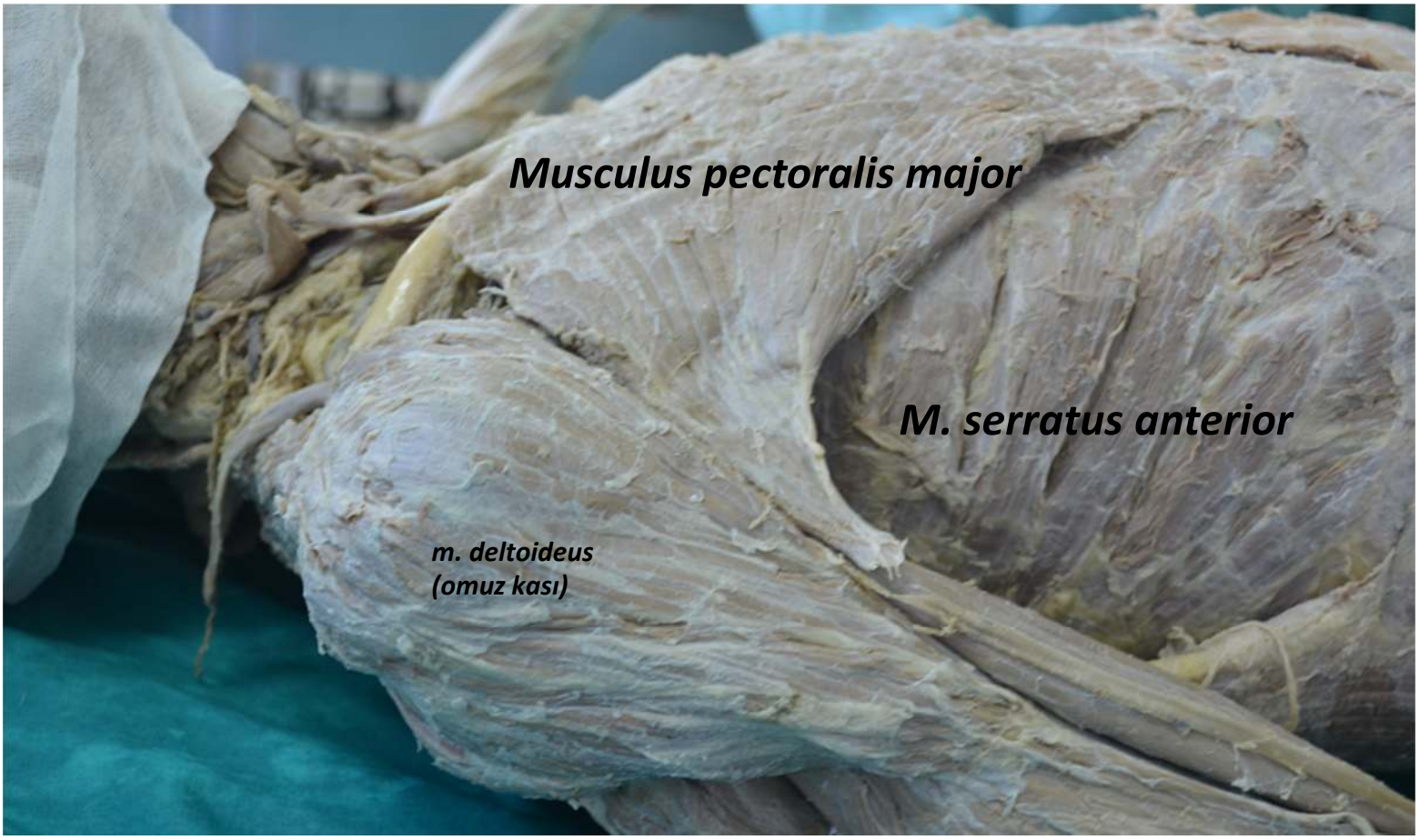
Sol tarafta m. pectoralis major kaldırılmış. **Altında m. pectoralis minor görülüyor.**
Kasın başlangıç ve bitiş yerlerine dikkat edin
Sol tarafta derin planda (m. pectoralis major'un altında)kaburgalar arası kaslara dikkat edin.

THORAX ÖN DUVARI KASLARI

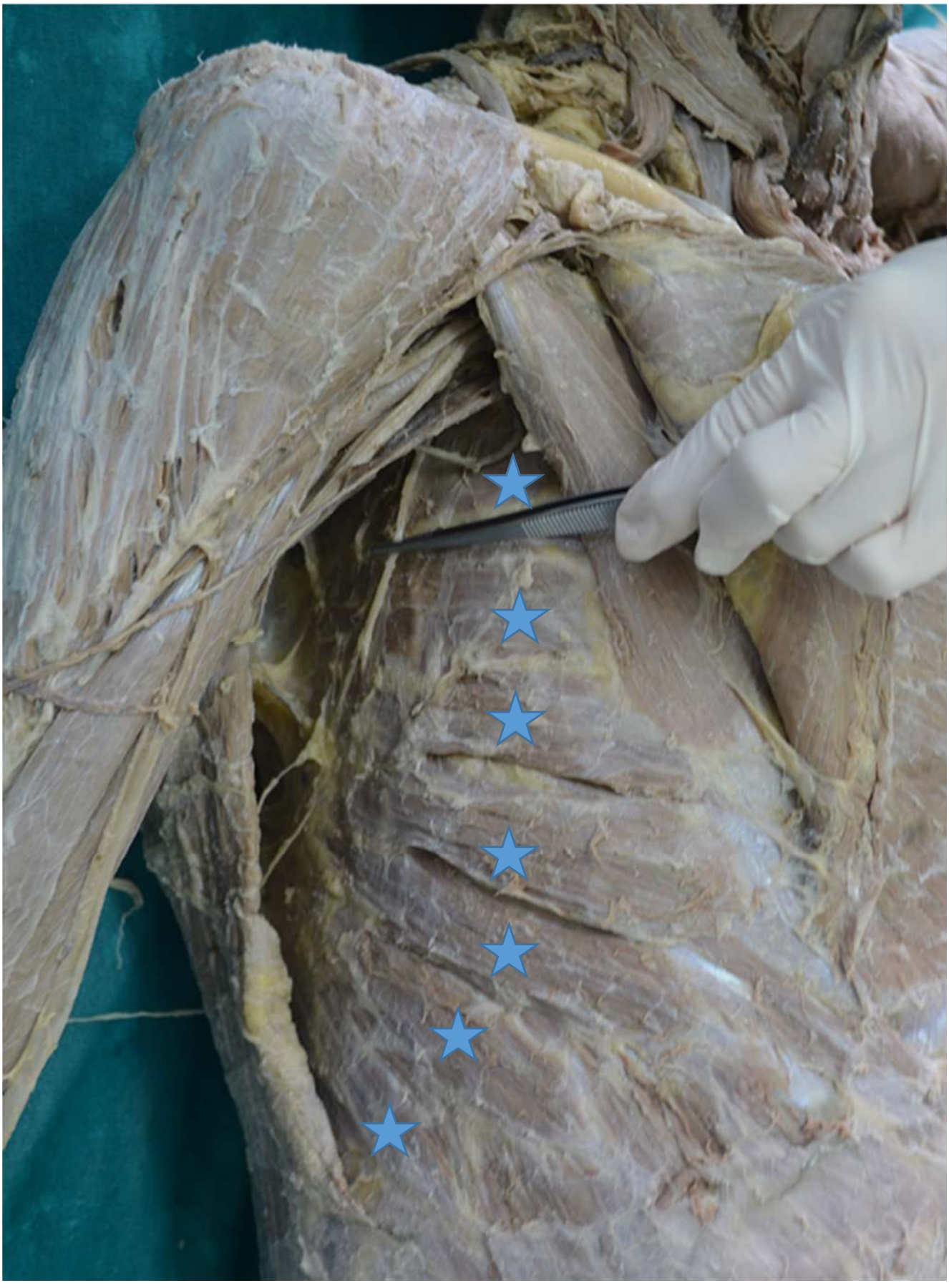



m. intercostalis **interni**
m. intercostalis **externi**

THORAX ÖN-YAN DUVAR KASLARI



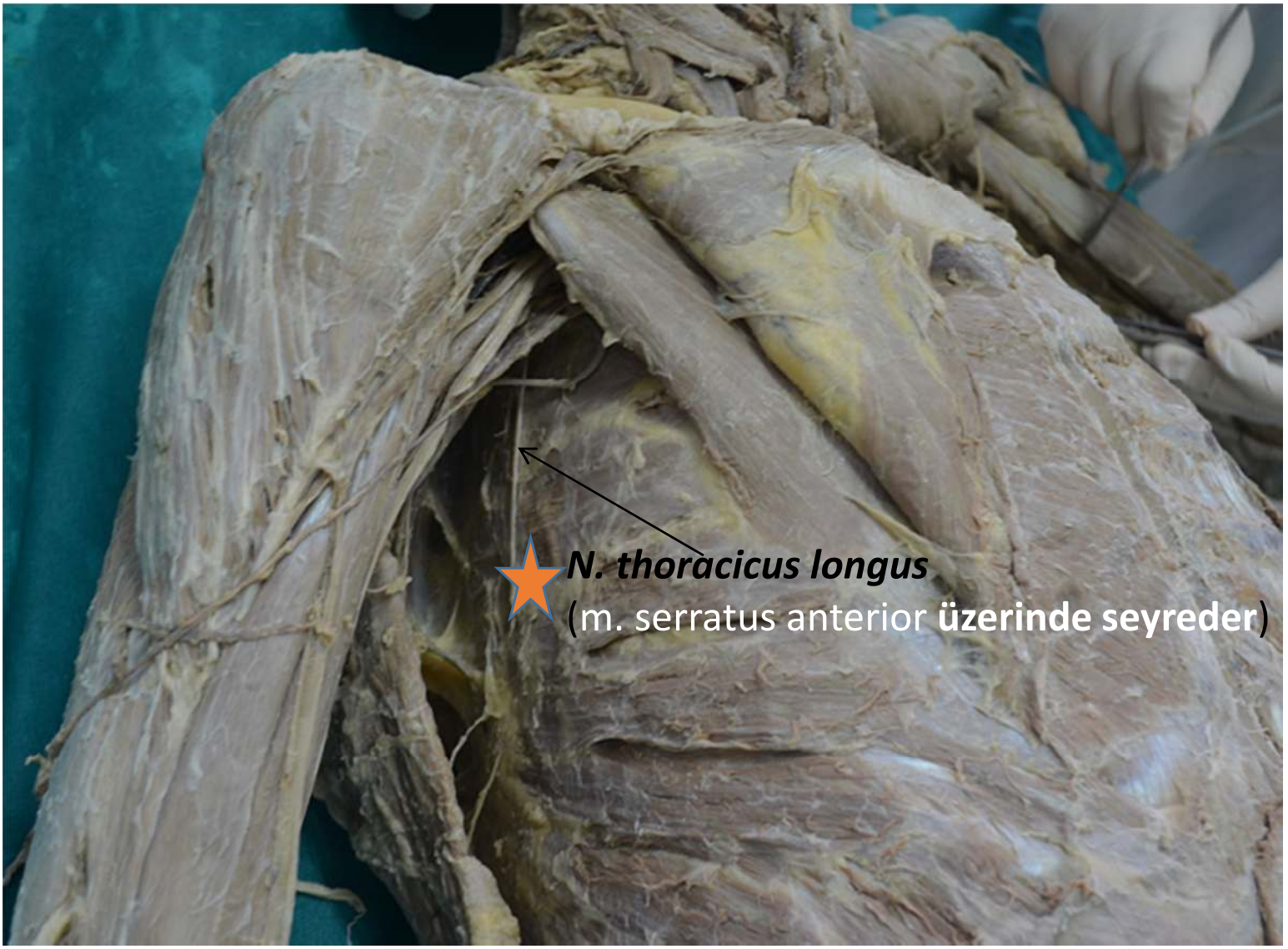
M. serratus anterior
(kostalardan ayrı
dişler şeklinde başlar)

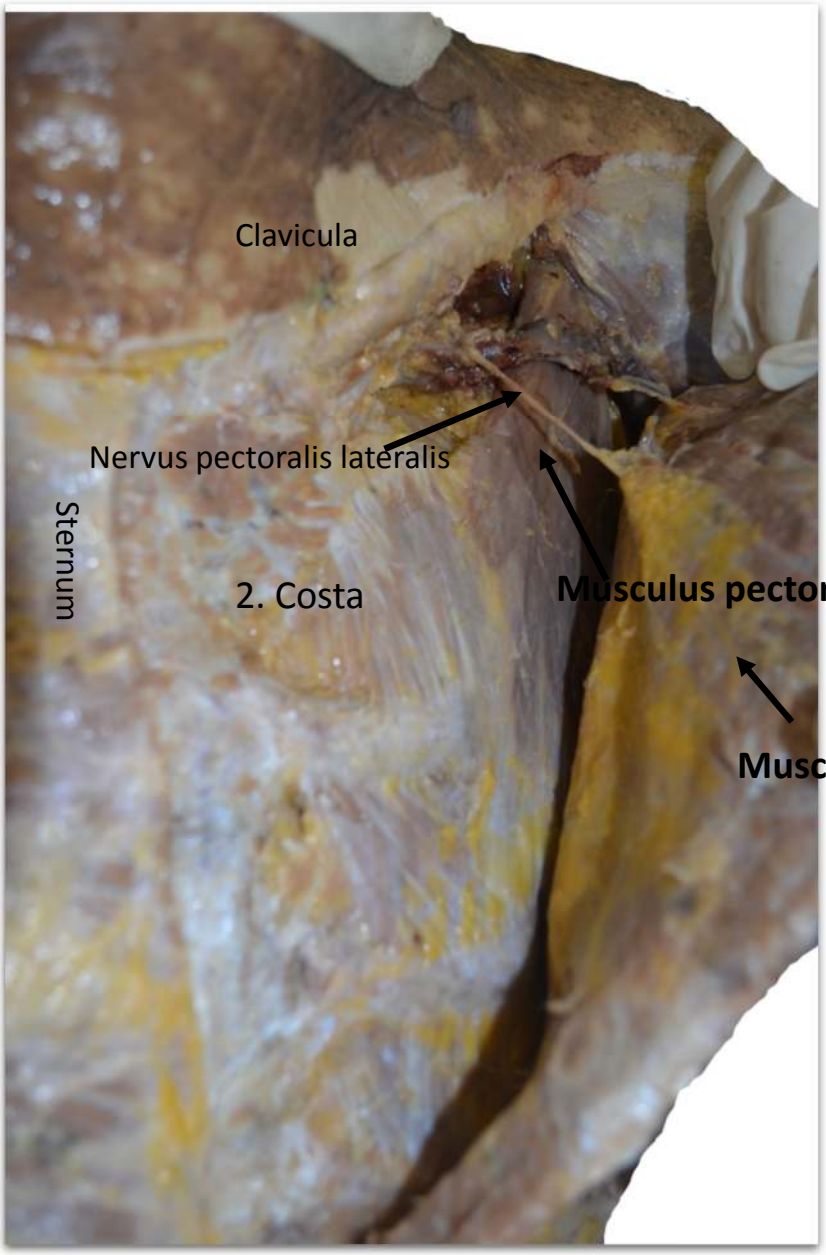




M. serratus anterior
(kostalardan ayrı dişler şeklinde başlar)

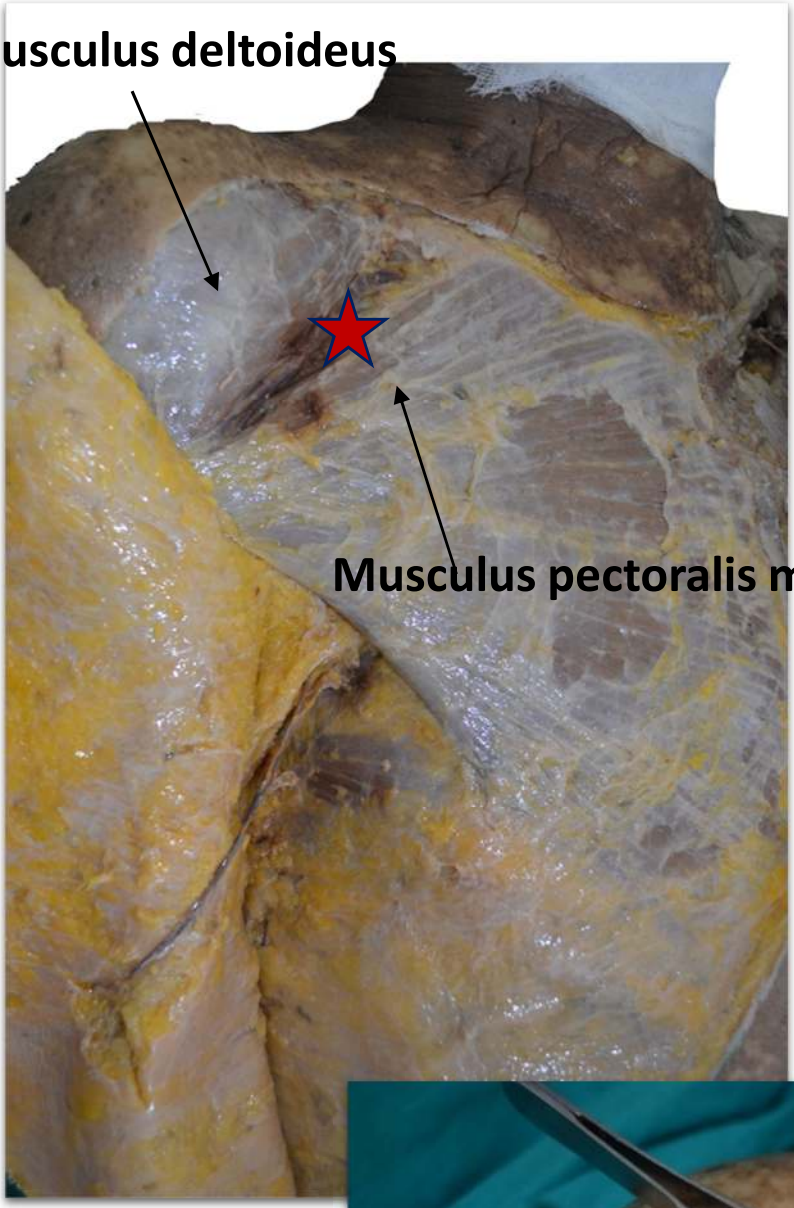
THORAX ÖN DUVARI SİNİR OLUŞUMLARI

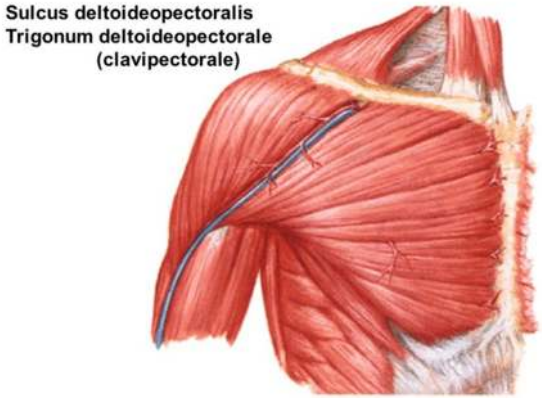


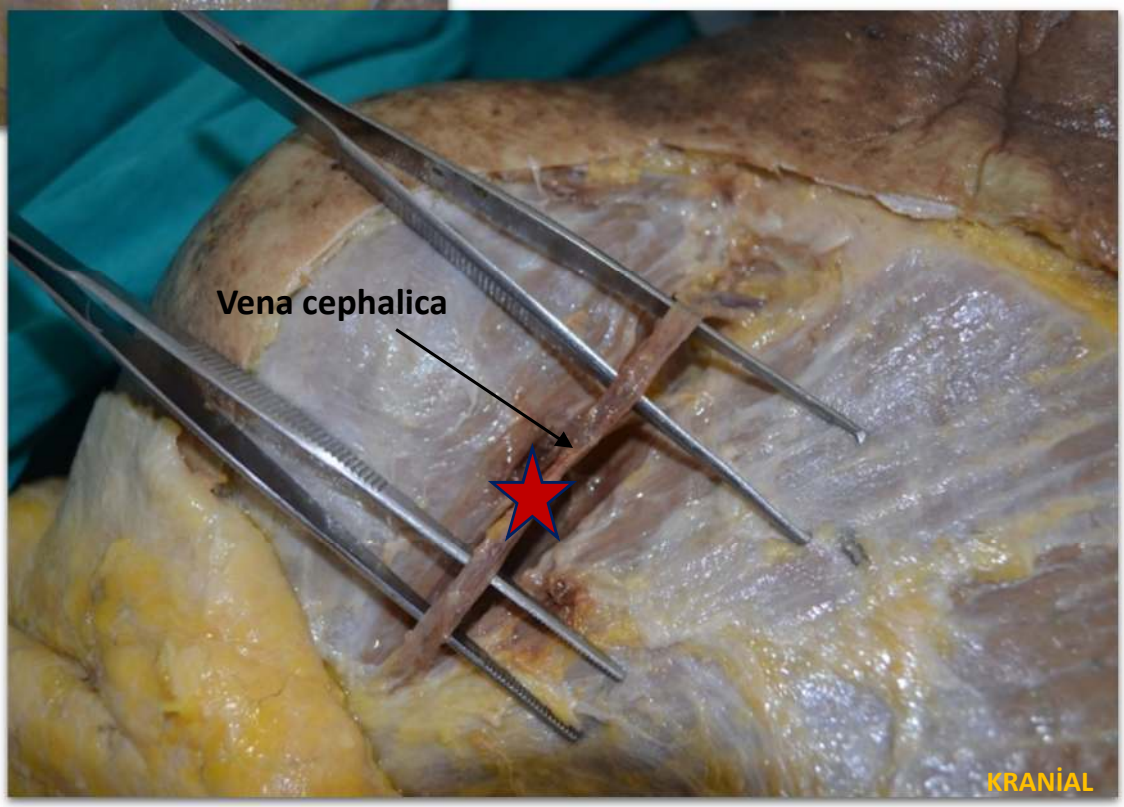


M. Pectoralis major kaldırılmış.
M. pectoralis major ve minor'un innervasyonları n. pectoralis medialis ve lateralis ile gerçekleşir. Şekilde n. pectoralis lateralis izlenmektedir.

SULCUS DELTOIDOPECTORALIS (TRIGONUM DELTOIDOPECTORALE)

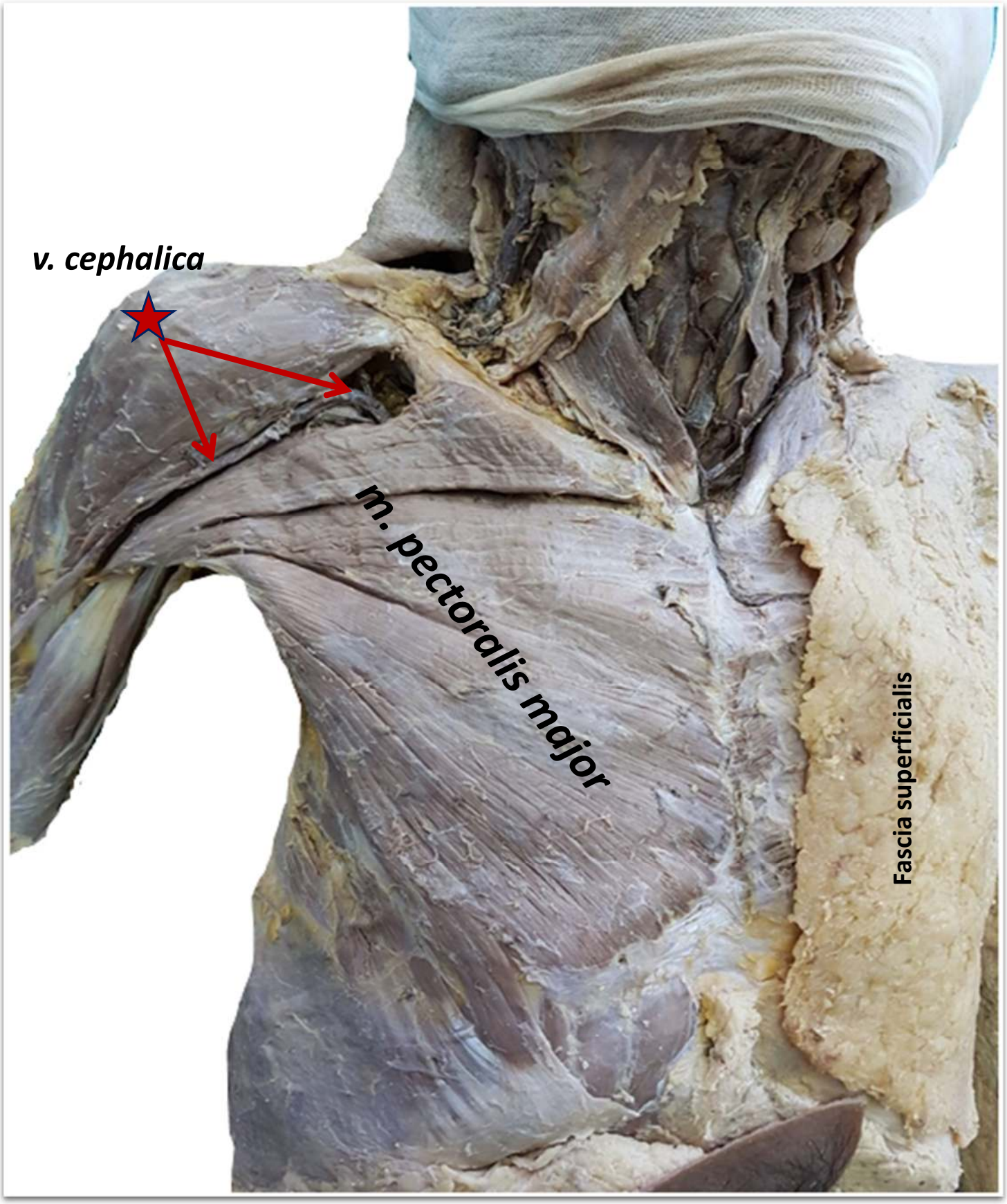






★ Sulcus deltoidopectoralis'de **VENA CEPHALICA** yer alır.

m. pectoralis major pars clavicularis, clavicula ve m. deltoideus arasında trigonum deltopectorale (mohrenheim üçgeni)

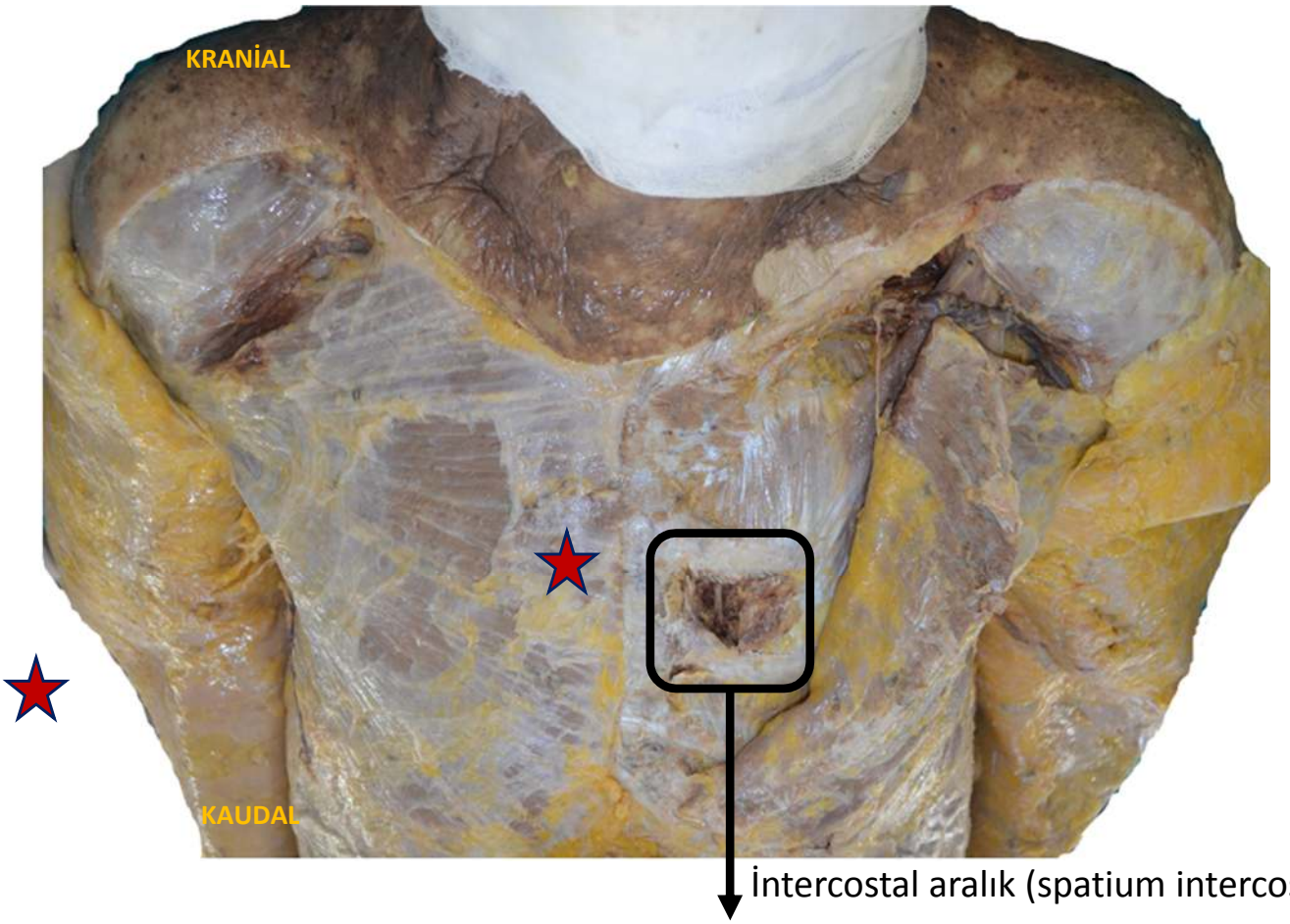


★ v. cephalica'nın vena axillaris'e açıldığına dikkat edin.

GÖĞÜS ÖN DUVARI DAMAR YAPISI

a. ve v. thoracica interna ***göğüs ön duvarı <u>İÇ YÜZÜNDE</u>*** *yer alır*

Damarın görünebilmesi için bir interkostal aralıkta interkostal kaslar açılmıştır.



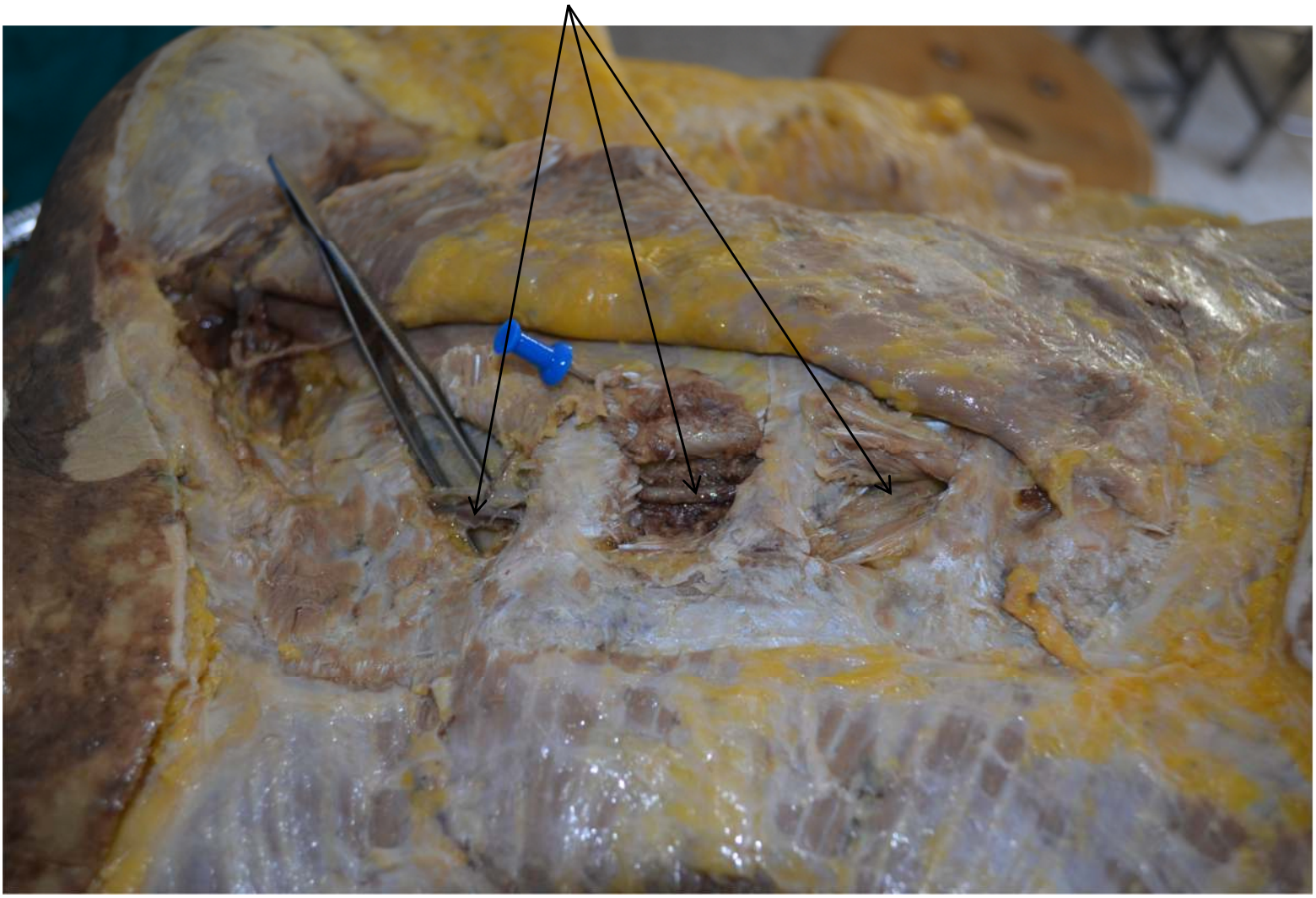
İntercostal aralık (spatium intercostale)

A. V. thoracica interna



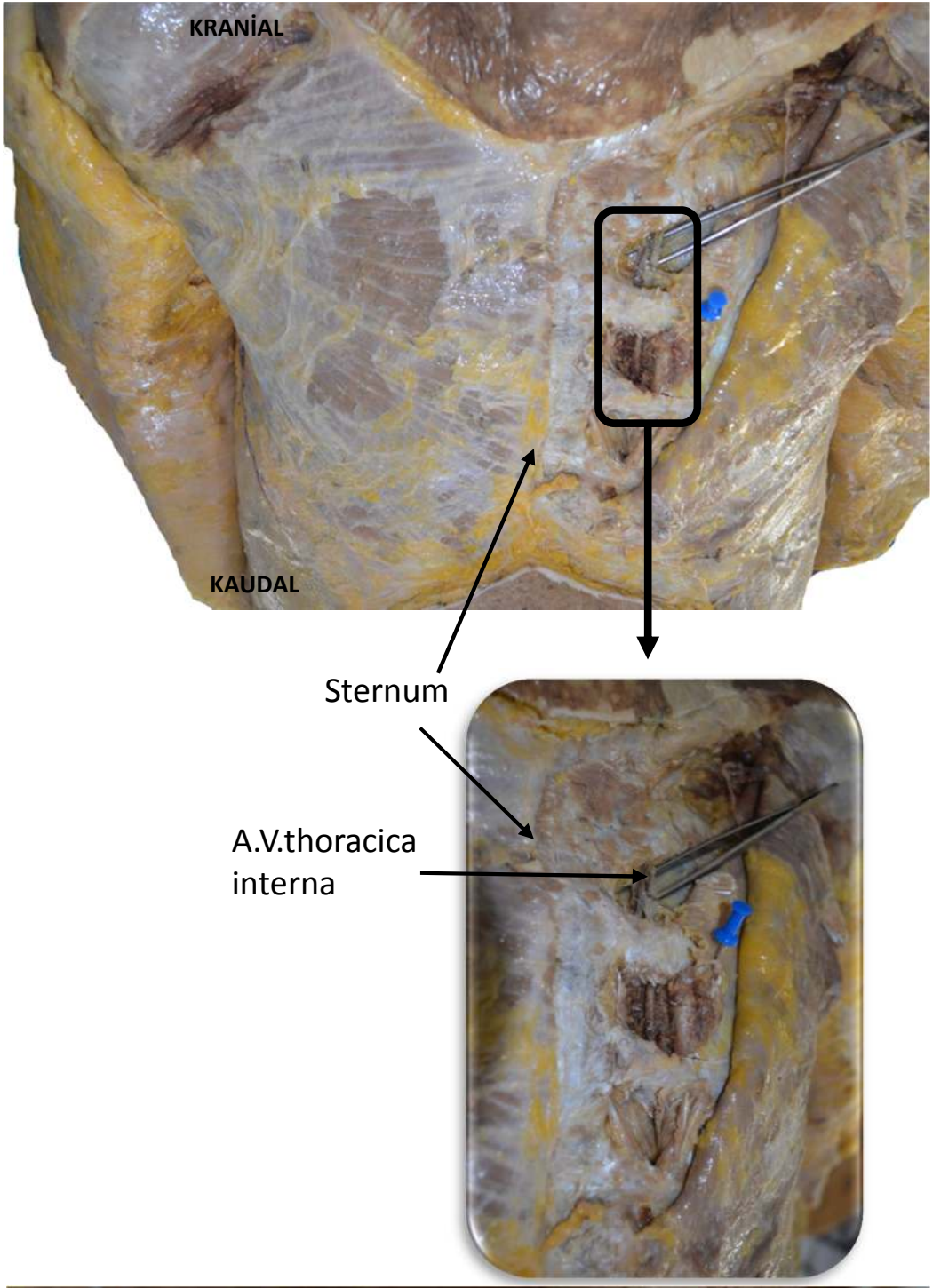
<u>Şekil-..</u>: İnterkostal aralık açılmıştır. Kostaların İÇ YÜZÜNDE vertikal olarak a. ve v. thoracica interna ilerler. Şekilde açılan bir interkostal aralık düzeyinde a. thoracica interna gösterilmiştir.

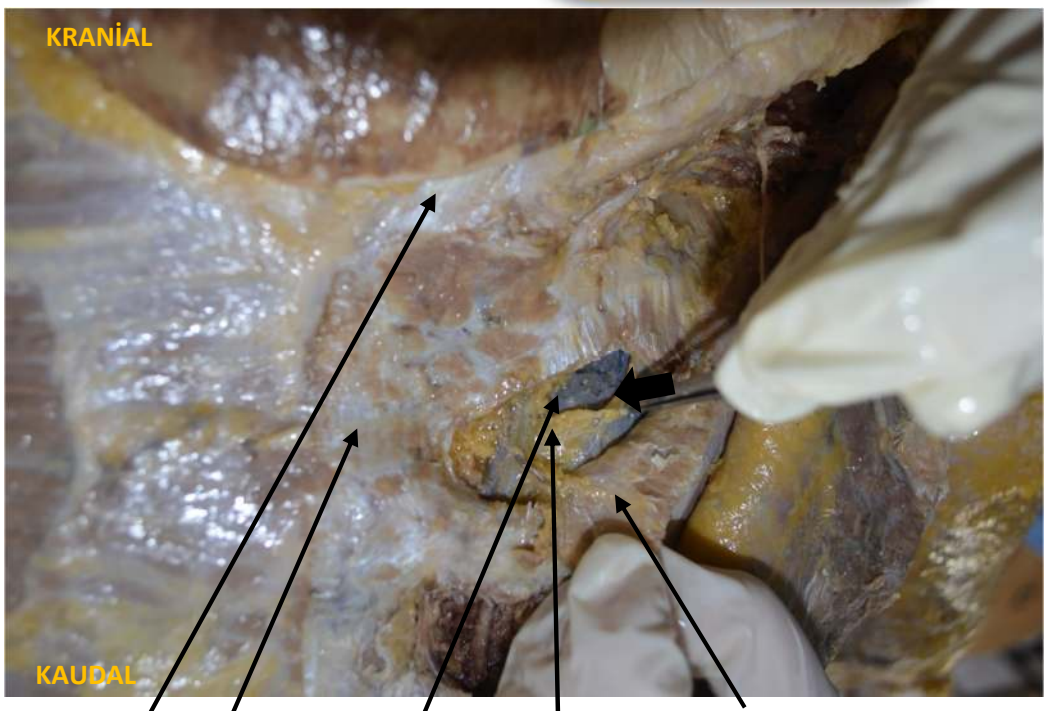
A.ve v. thoracica interna



Kaburgaların arka yüzünde (göğüs ön duvarı iç yüzünde) seyreder

- A. ve v. thoracica interna açılan iki interkostal aralıkta gösterilmiştir.





THORAX ÖN DUVARI İÇ YÜZÜ



Kadavralarda açık değilse iç yüzü modelden değerlendirin

MEME BEZİ ANATOMİSİ

MEME MODELİ ÜZERİNDEN ÇALIŞILACAKTIR.



KONTROL LİSTESİ

Kemikler

- Clavicula
- Sternum
- Costalar

Kaslar

- Musculus pectoralis major
- Musculuc pectoralis minor
- Musculus serratus anterior
- Musculus intercostalis externi
- Musculus intercostalis interni
- Musculus intercostalis intimi
- Musculus transversus thoracis (sternocostalis)
- Musculus subcostales
- Musculus levatores costarum

Damarlar

- Arteria thoracica interna
- Vena thoracica interna
- Vena cephalica
- Vena thoracoepigastrica
- Arteria intercostalis
- Vena intercostalis

Sinirler

- Nervus pectoralis lateralis
- Nervus pectoralis medialis
- Nervus thoracicus longus
- Nervus intercostalis

Diğer oluşumlar

Sulcus deltoidopectoralis

MEME BEZİ (modeller üzerinden)

- Corpus mammae
- Corpus adiposum mammaria
- Papilla mammae
- Areola mammae
- Ligamentum suspensoria mammaria
- Glandula areolares