Omuz kuşağı oluşumları, axilla ve plexus brachialis anatomisi

Uludağ Üniversitesi Tıp Fakültesi
Anatomi Anabilim Dalı

Tüm hakları Uludağ Üniversitesi Tıp Fakültesi Anatomi AD'na aittir. Kopyalanamaz. Çoğaltılamaz. Paylaşılamaz

OMUZ KUŞAĞI KASLARI



ROTATOR CUFF (MANŞET=KILIF) KASLARI



M. supraspinatus

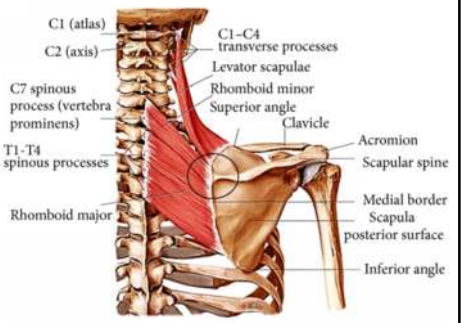
M. infraspinatus

M. teres minor

m. rhomboideus major

M. trapezius kesilerek kaldırılmış

Spina scapula *(scapula dorsal yüzünü iki çukur alana ayırır)*



M. teres major
(rotator cuff kası DEĞİLDİR)

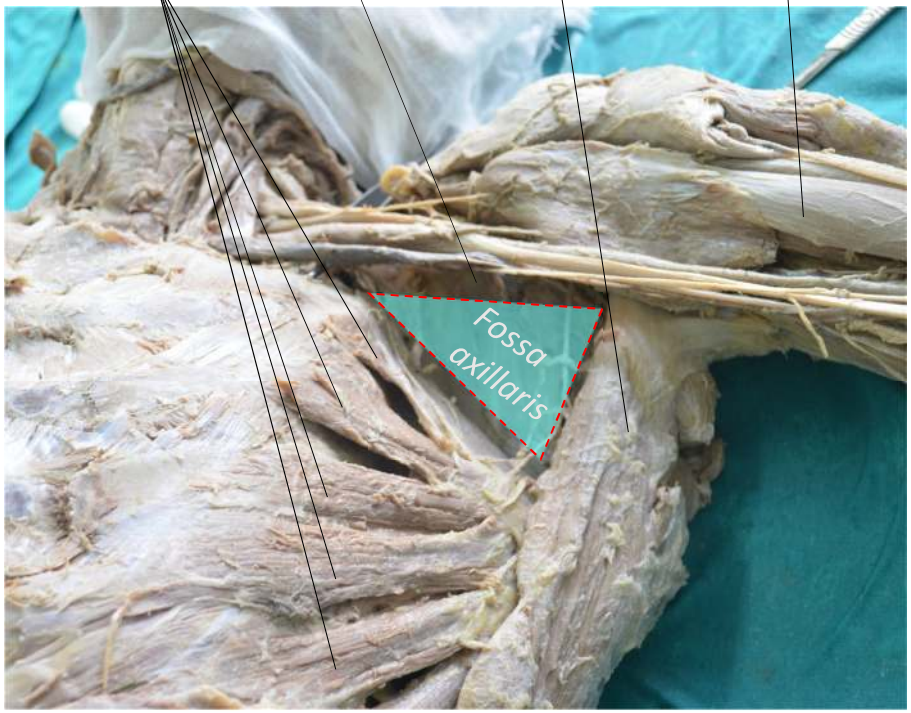
Angulus inferior scapulae

Bu görselde izlenemeyen ve scapula ön yüzünde yer alan, fossa subscapularis yerleşimli diğer rotator cuff kası ***m. subscapularis***

SIRTTAN GÖRÜNÜŞ

FOSSA AXILLARIS (KOLTUK ALTI ÇUKURU) SINIRLARINI BİLİN







M. deltoideus

M. serratus anterior (İç duvar)

M. pectoralis minor (Ön duvar)

M. pectoralis major (Ön duvar)

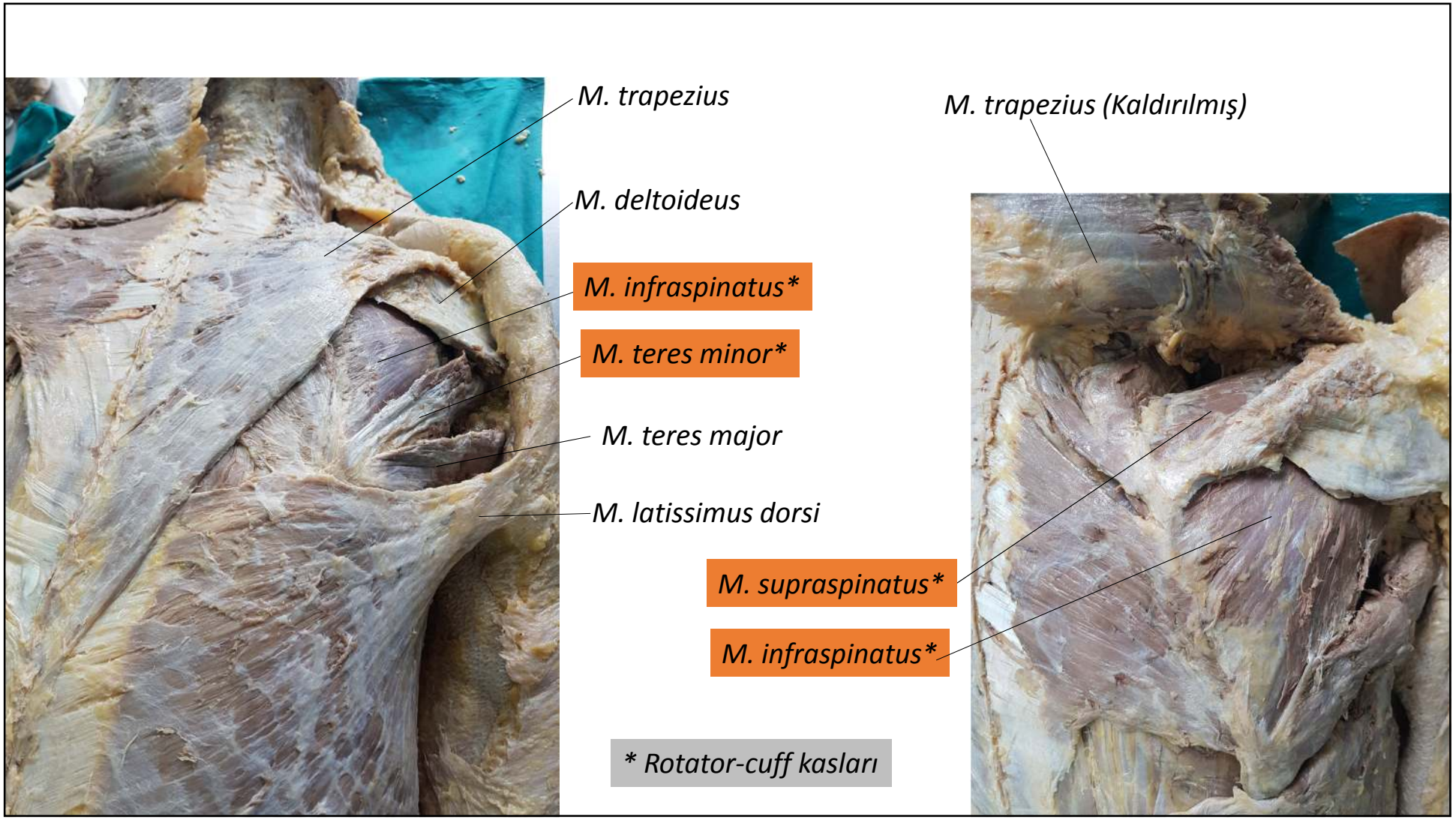
M. subscapularis (Arka duvar)

M. biceps brachii (Caput breve)

M. serratus anterior (İç duvar)

M. latissimus dorsi (Arka duvar)




M. trapezius
M. deltoideus
M. infraspinatus*
M. teres minor*
M. teres major
M. latissimus dorsi
M. trapezius (Kaldırılmış)
M. supraspinatus*
M. infraspinatus*
* Rotator-cuff kasları





Spatium axillare laterale (quadrangulare)

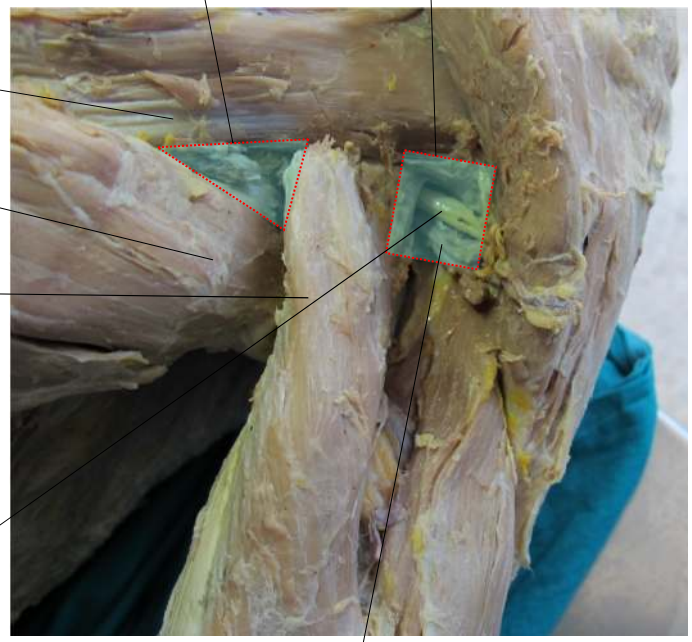
Spatium axillare mediale (triangulare)

M. teres minor

M. teres major

M. triceps brachii (Caput longum)

N. axillaris

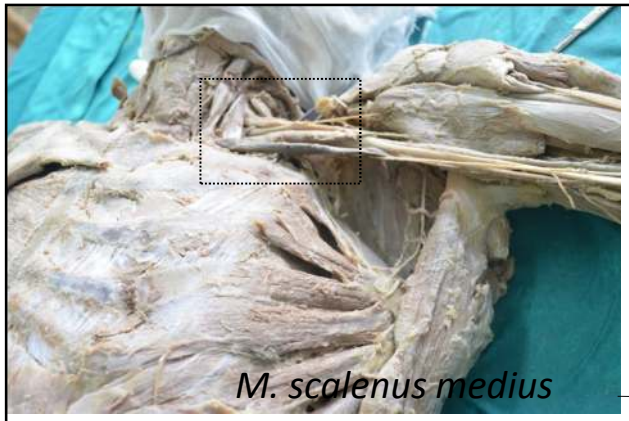


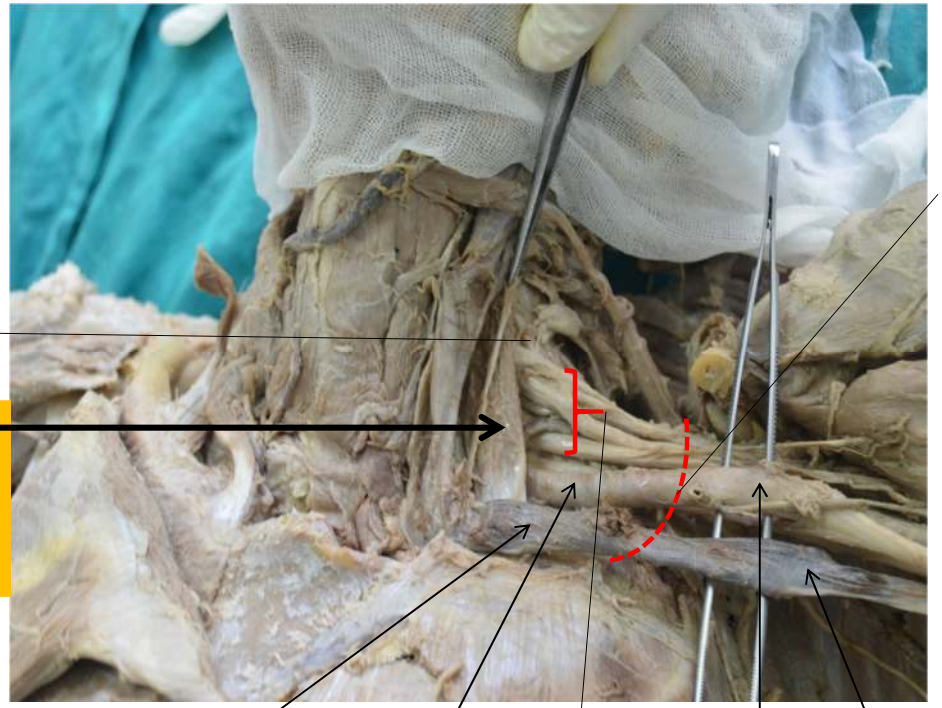
A. circumflexa humeri posterior

PLEXUS BRACHIALIS

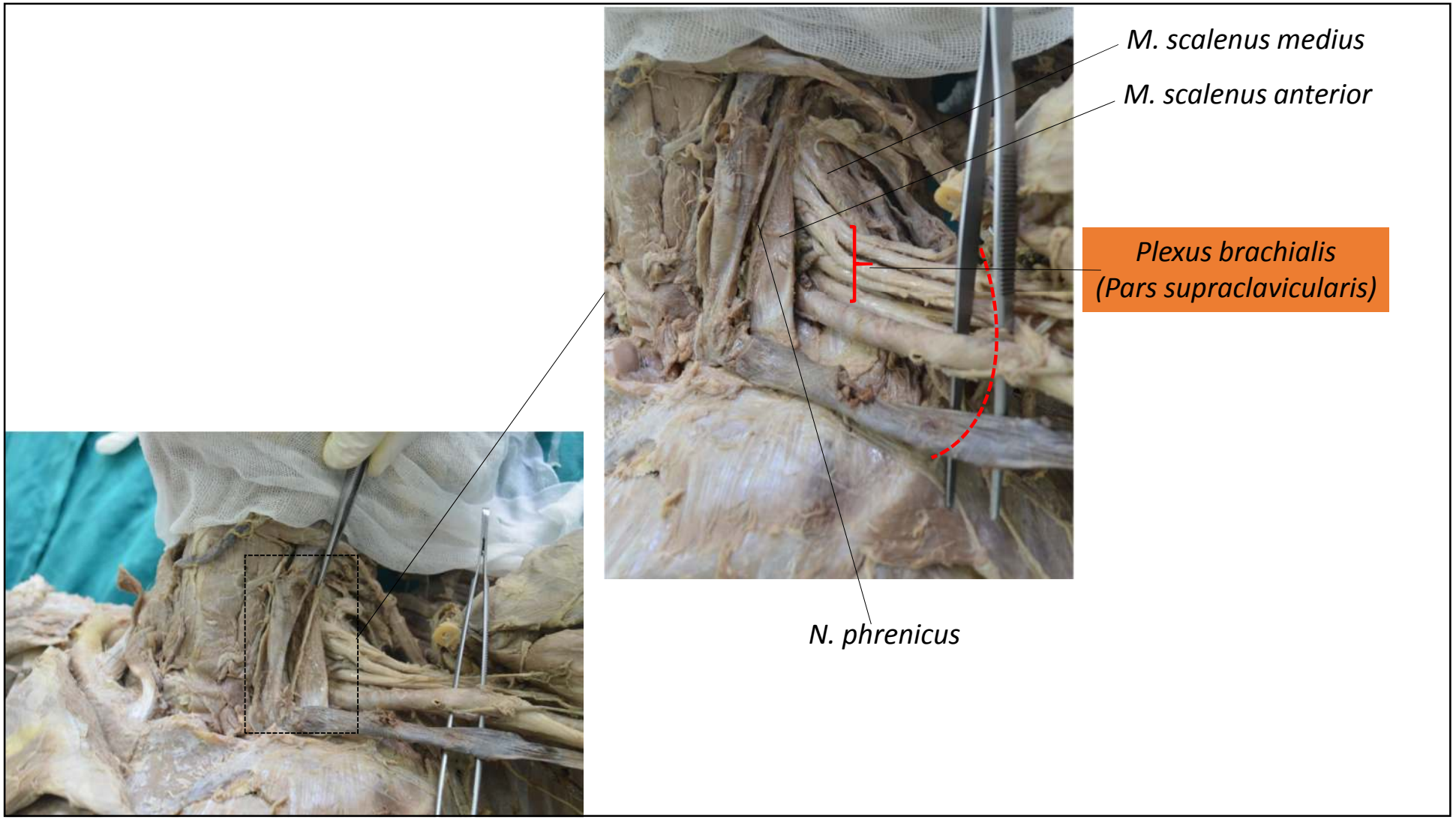
(Omuz, kol, ön kol ve el bölgesi sinirlerinin çıkış ağı)



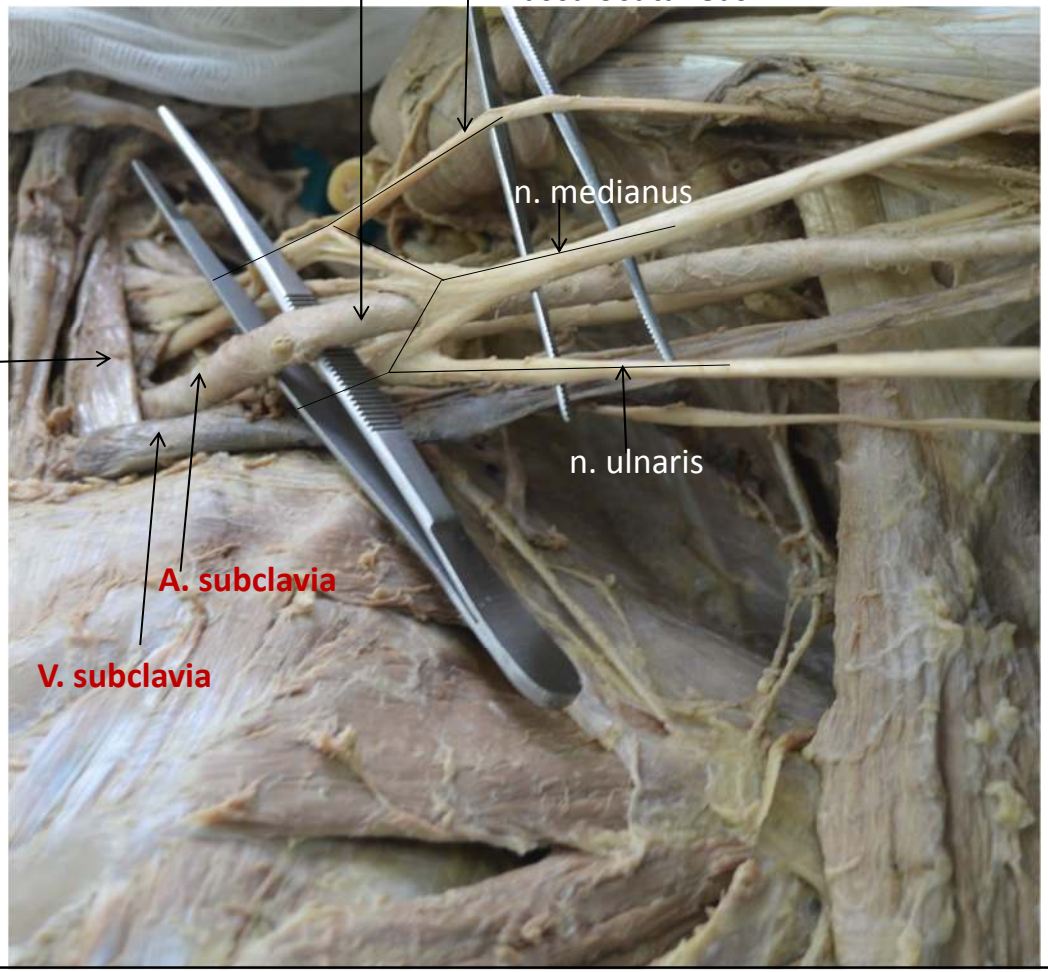


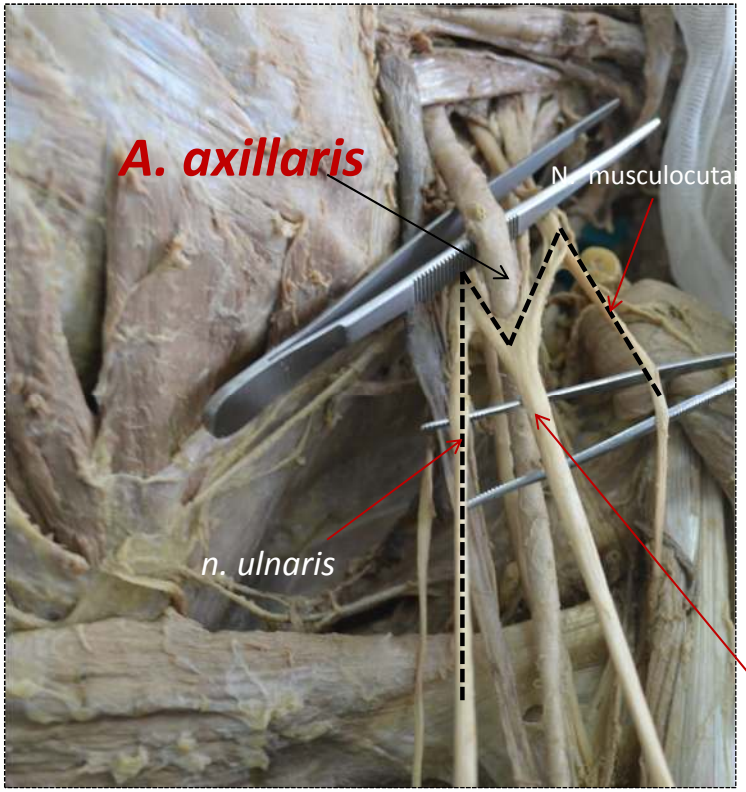


M. scalenus anterior
(plexus brachialis kökleri ve a. subclavia ***bu kasın arkasında yer alır****)*


M. scalenus medius
M. scalenus anterior
Plexus brachialis
(Pars supraclavicularis)
N. phrenicus

A. axillaris'in dallarını teorik olarak iyi bilin.
Dallar modellerde gösterilmemiştir. Kadavralarda da her dalını görmek mümkün olmayabilir. İnce dallar oldukları için…





Fasciculus medialis

Fasciculus lateralis

M harfini oluşturmaya çalışın…..

radix medialis n. mediani

radix lateralis n. mediani

n. medianus'u oluşturan köklerin arasında **a. axillaris**

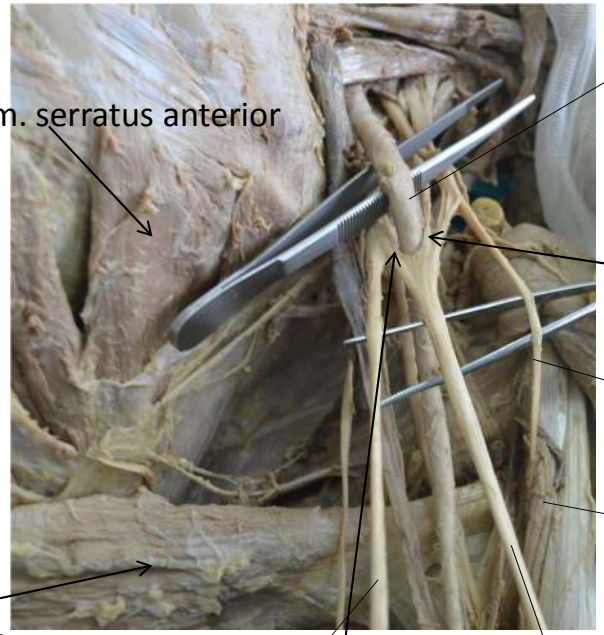
N. musculocutaneus

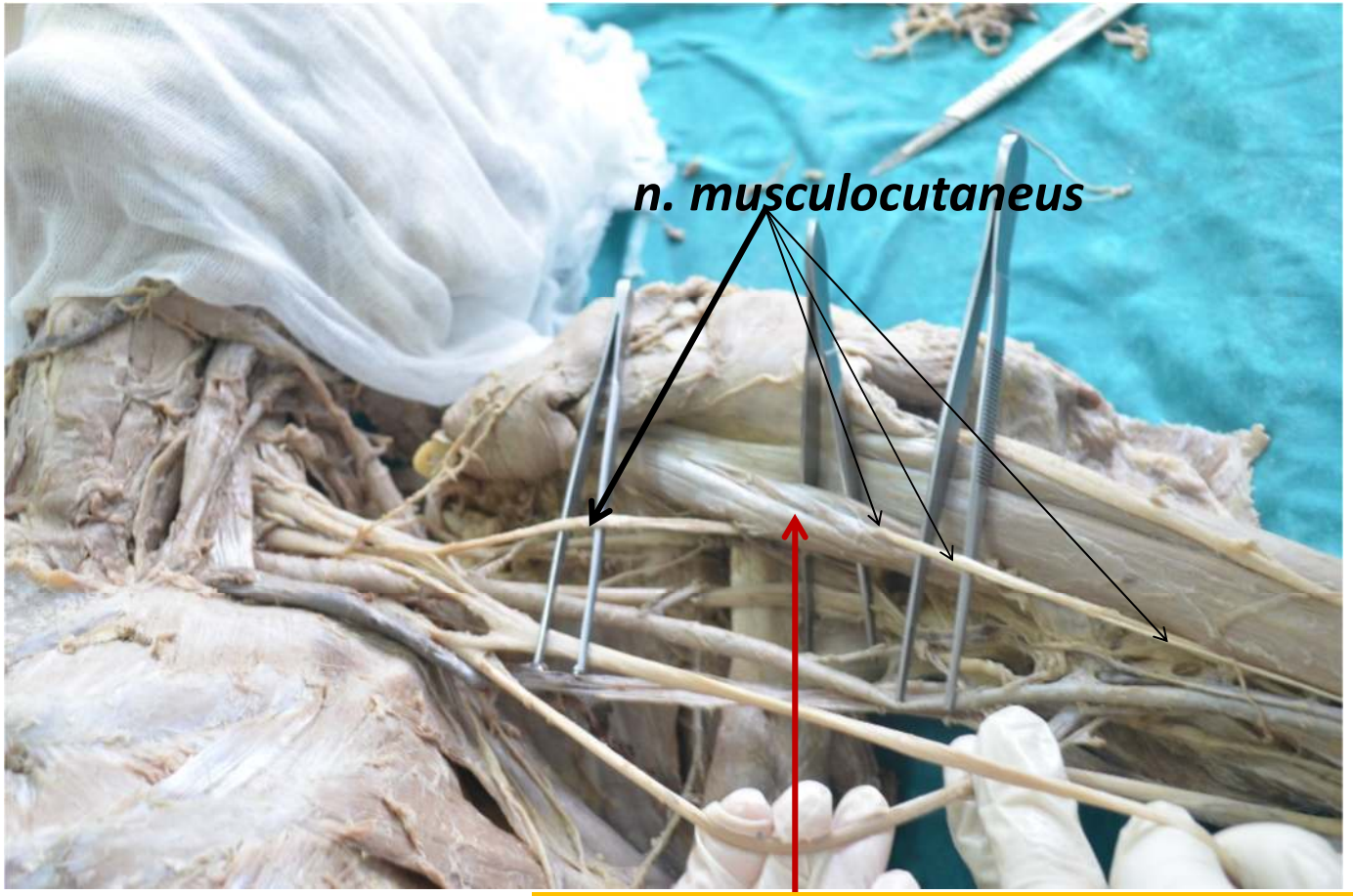
N. ulnaris

N. medianus

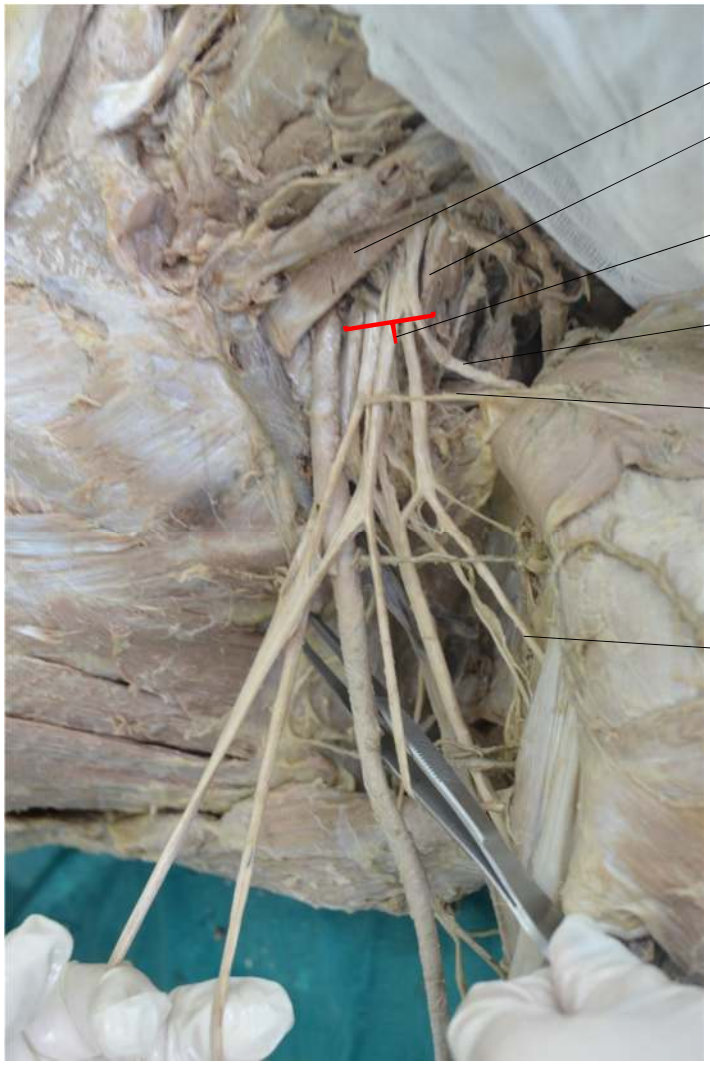
ÇOK ÖNEMLİ BİR GÖRSELDİR…MUTLAKA UYGULAMA SALONUNDA İYİ ÖĞRENİN




m. serratus anterior
A. axillaris
Radix lateralis nervi median
N. musculocutaneus
M. coracobrachialis
m. latissimus dorsi
N. ulnaris
N. medianus
Radix medialis nervi mediani



m. coracobrachialis
(n. musculocutaneus'un bu kasın içerisinden geçişine dikkat edin



M. scalenus anterior

M. scalenus medius

Plexus brachialis
(Pars supraclavicularis)

N. dorsalis scapulae

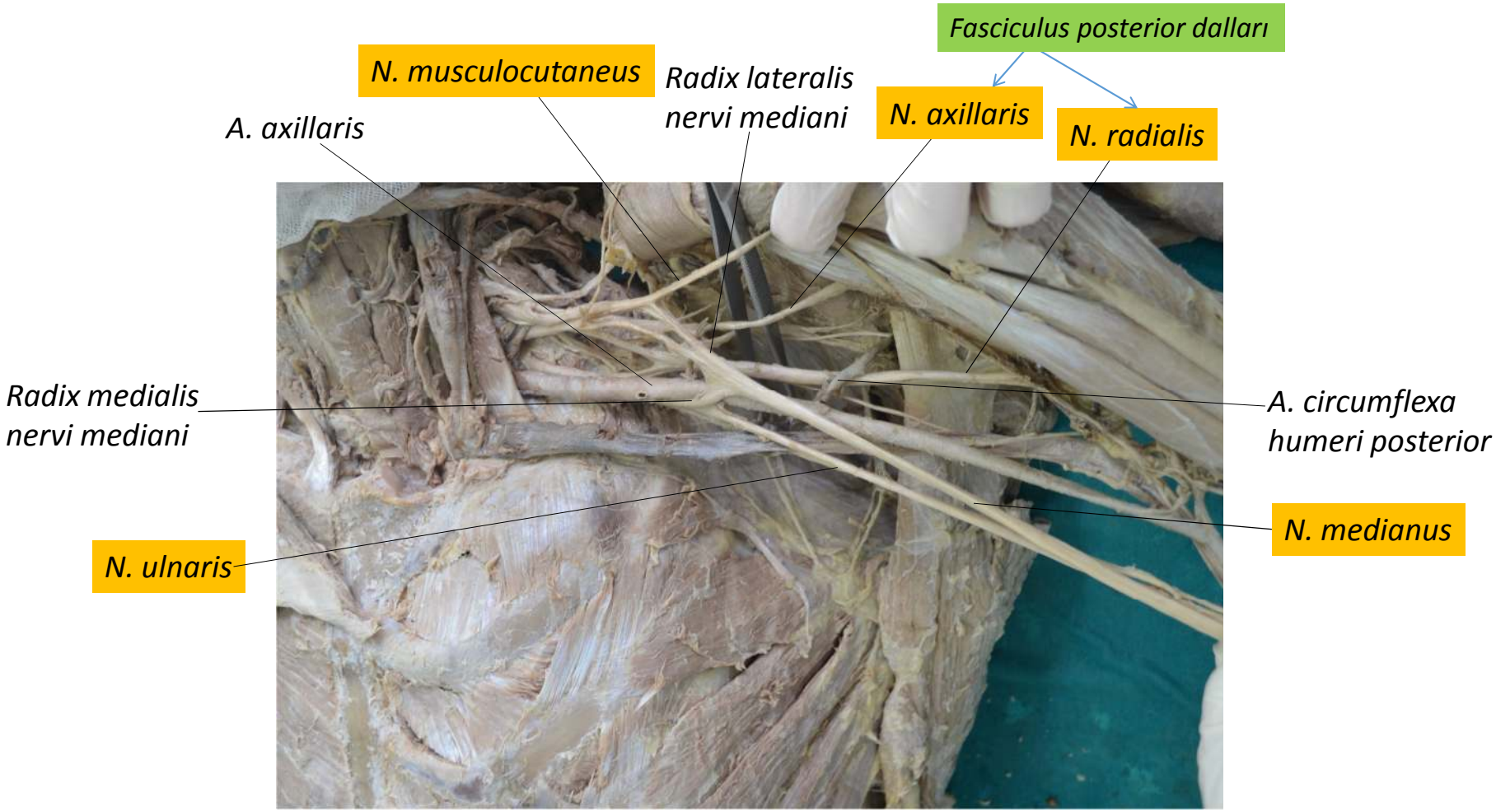
N. pectoralis medialis

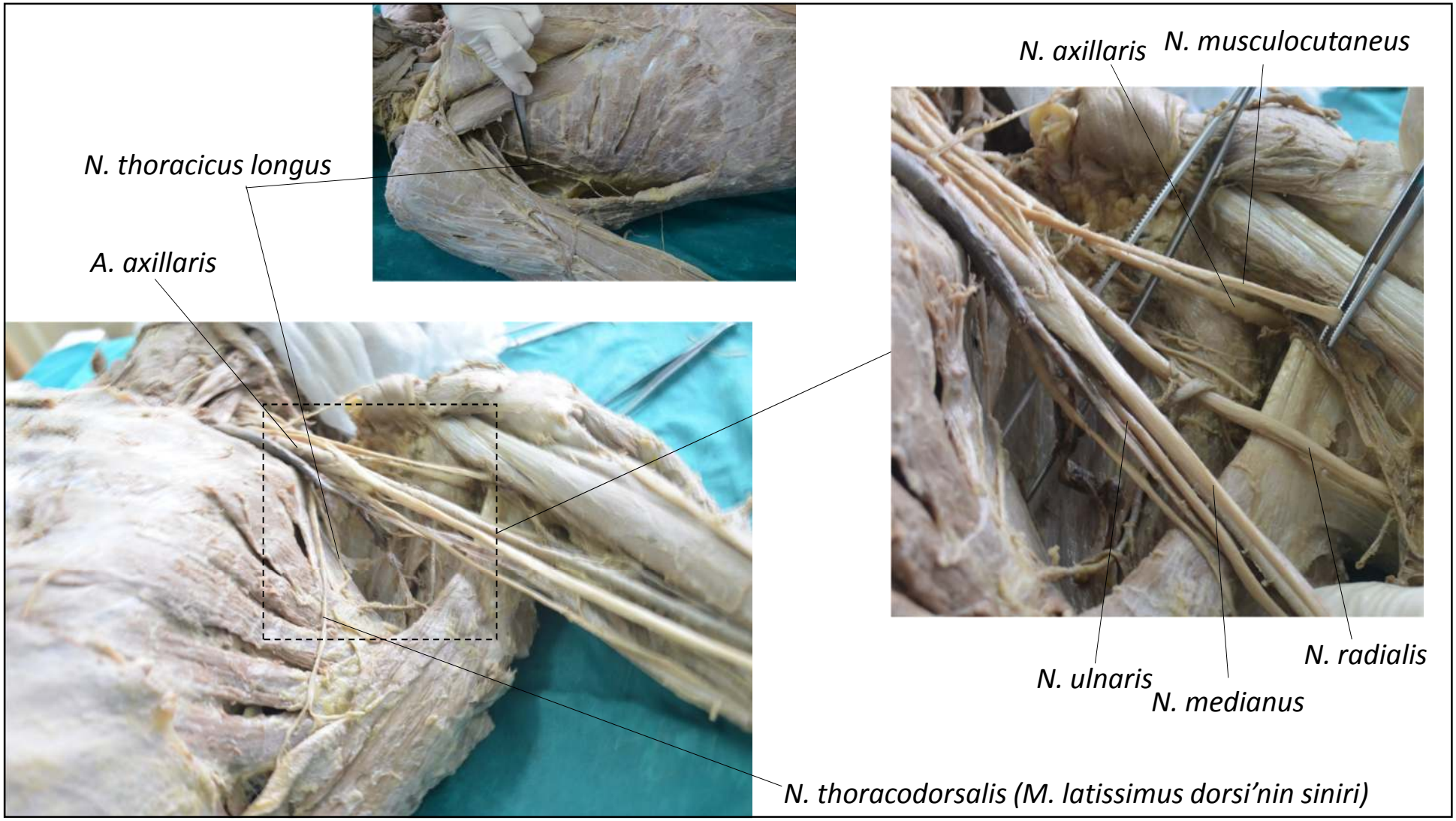
N. musculocutaneus



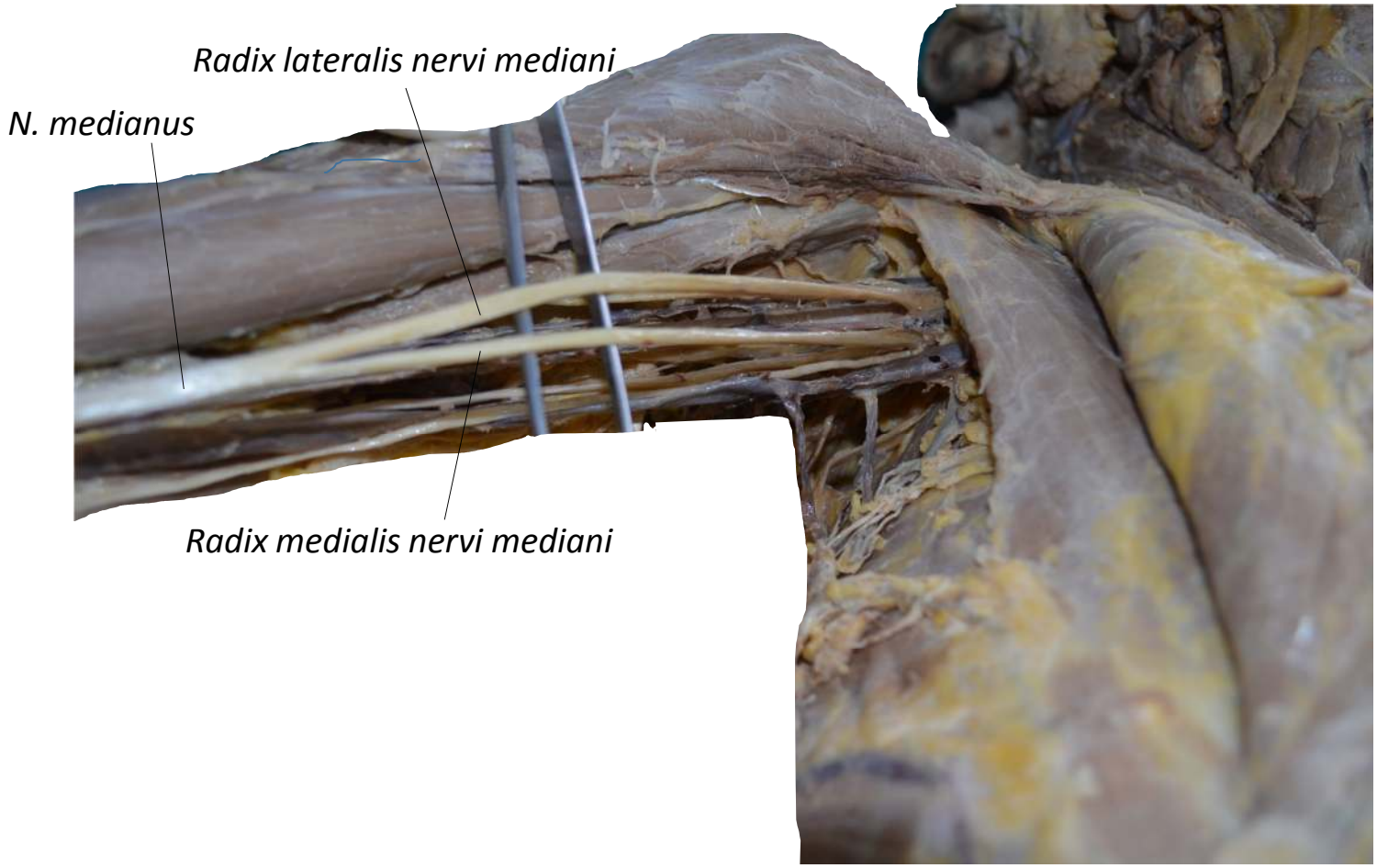


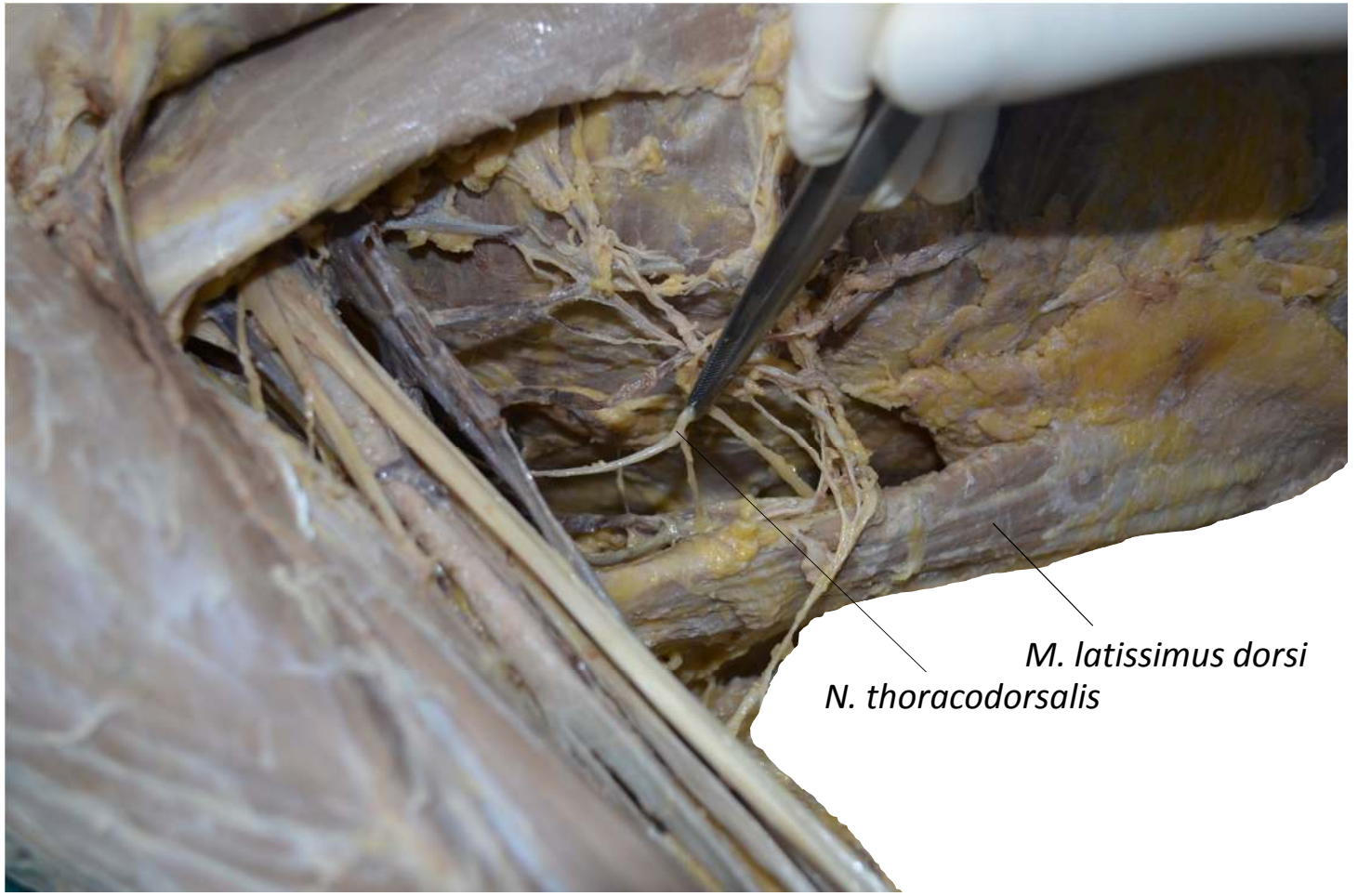
M. coracobrachialis


Fasciculus posterior dalları
N. musculocutaneus
Radix lateralis nervi mediani
N. axillaris
N. radialis
A. axillaris
Radix medialis nervi mediani
A. circumflexa humeri posterior
N. medianus
N. ulnaris


N. thoracicus longus
A. axillaris
N. axillaris
N. musculocutaneus
N. radialis
N. ulnaris
N. medianus
N. thoracodorsalis (M. latissimus dorsi'nin siniri)


M. coracobrachialis
A. brachialis
N. musculocutaneus
N. medianus
A. axillaris
V. axillaris
N. ulnaris


Radix lateralis nervi mediani
N. medianus
Radix medialis nervi mediani


M. latissimus dorsi
N. thoracodorsalis

Kaslar:

- ❑ *M. deltoideus*
- ❑ ***M. subscapularis***
- ❑ ***M. supraspinatus***
- ❑ ***M. infraspinatus***
- ❑ ***M. teres minor***
- ❑ *M. teres major*
- ❑ *M. latissimus dorsi*
- ❑ *M. coracobrachialis*
- ❑ *M. scalenus anterior*
- ❑ *M. scalenus medius*
- ❑ *M. pectoralis major*
- ❑ *M. pectoralis minor*

Damarlar:

- ❑ ***A. subclavia***
  - ❑ ***A. subclavia'nın dalları****
- ❑ ***A. axillaris***
- ❑ *V. subclavia*
- ❑ *V. axillaris*
- ❑ *A. circumflexa humeri posterior**
- ❑ *A. circumflexa humeri anterior**

Özel Bölgeler:

- ❑ *Spatium axillare laterale*
- ❑ *Spatium axillare mediale*

Sinirler:

- ❑ *N. dorsalis scapulae**
- ❑ *N. thoracicus longus*
- ❑ *N. thoracodorsalis*
- ❑ *N. pectoralis medialis**
- ❑ *N. medianus*
- ❑ *Radix lateralis nervi mediani*
- ❑ *Radix medialis nervi mediani*
- ❑ *N. axillaris*
- ❑ *N. radialis*
- ❑ *N. musculocutaneus*
- ❑ *N. ulnaris*

*: Bu işareti gördüğünüz oluşumları kadavrada görmek zordur. Ya da bazı kadavralarda varken diğerlerinde olmayabilir (kopmuştur veya açılmamıştır)