B. Radiographie d'une main et d'un avant-pied révélant des érosions et un pincement artulaire



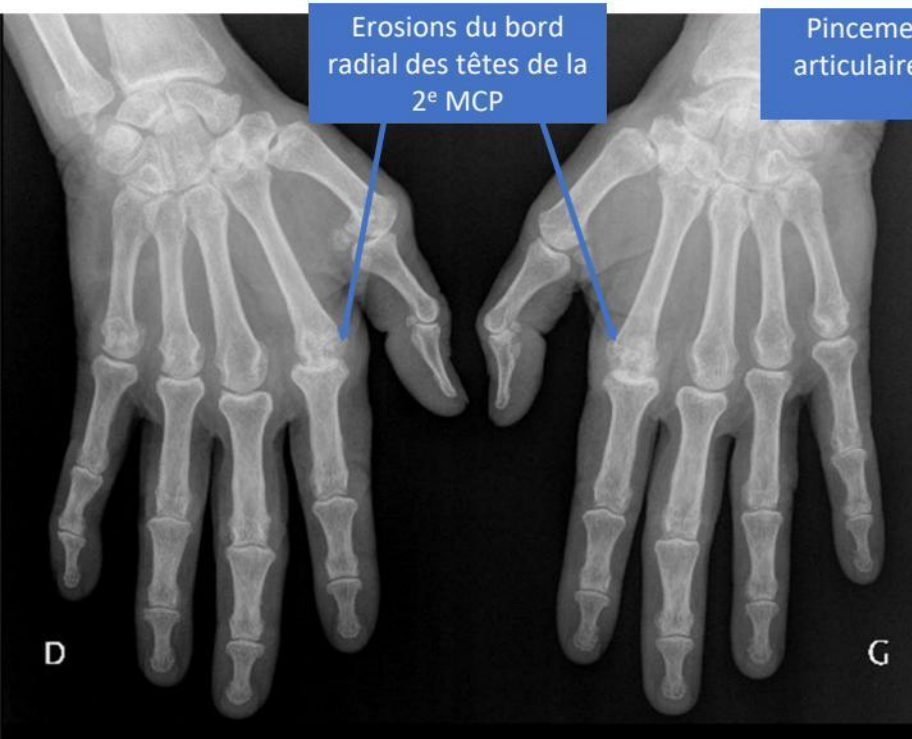

Radiographie des mains de face
(deux patients distincts)



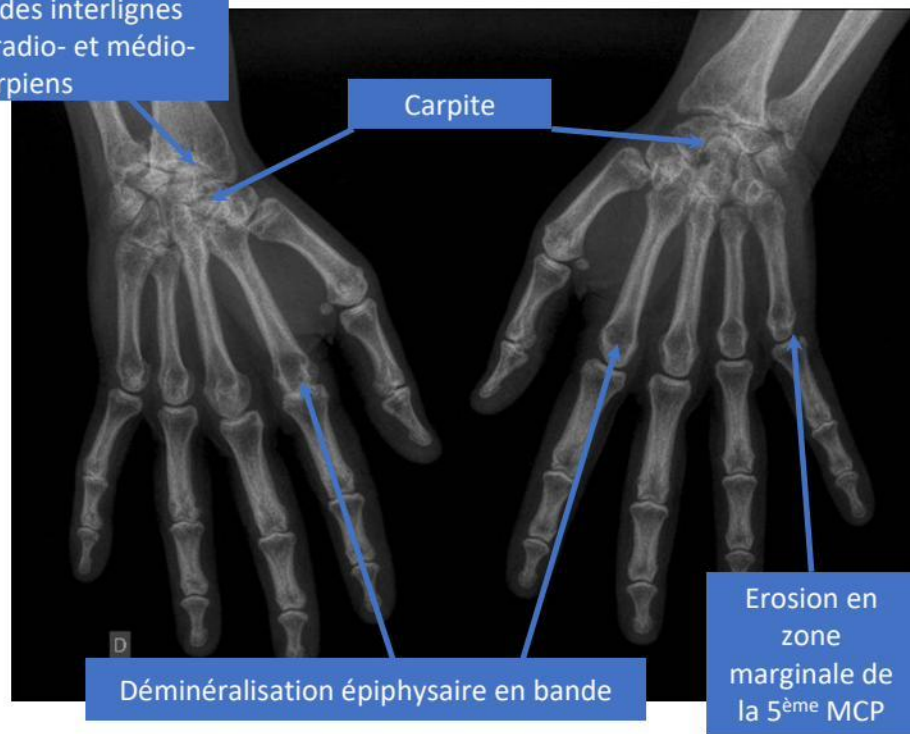

Polyarthrite rhumatoïde

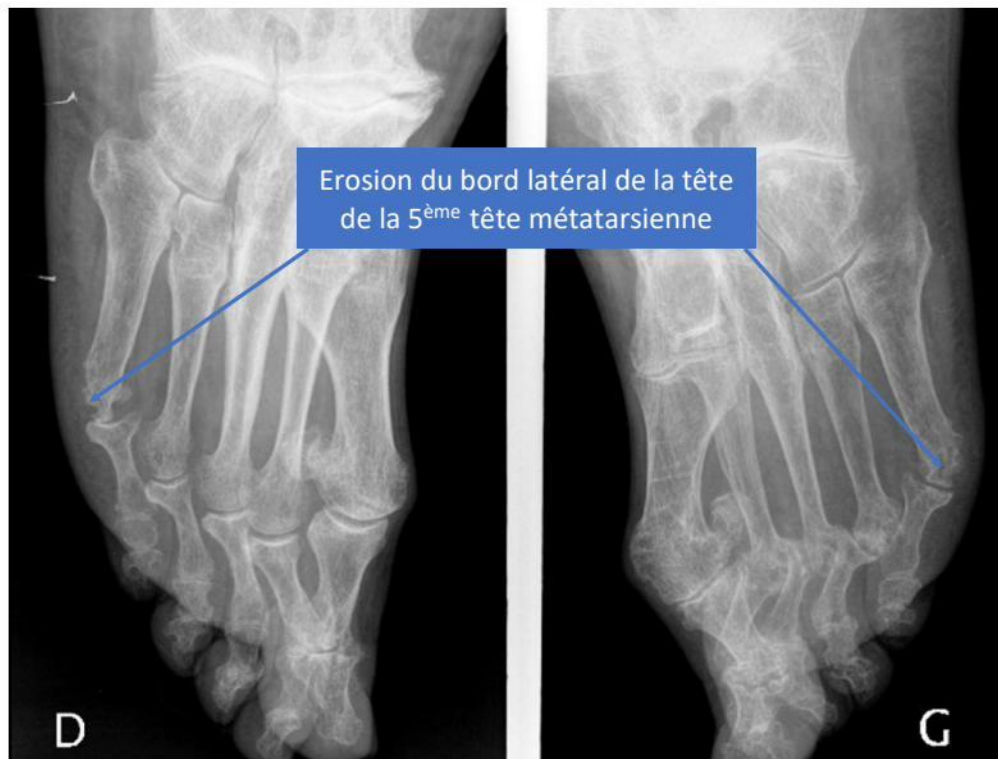

Radiographie des pieds de 3/4

Polyarthrite rhumatoïde

Radiographies du rachis lombaire

Incidence de face



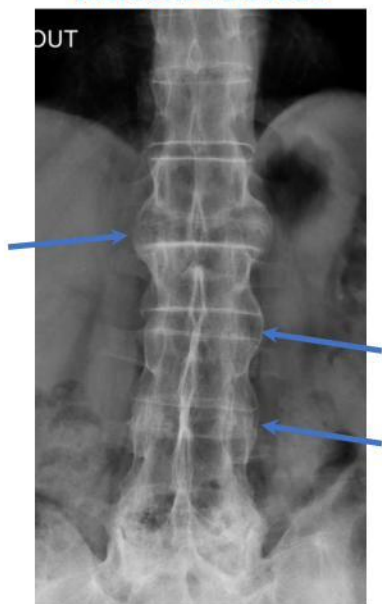

Incidence de profil



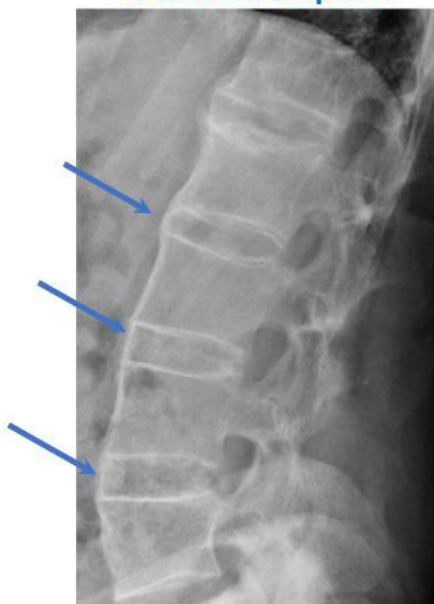

Fines opacités linéaires
joignant les corps vertébraux :
syndesmophytes (flèches)

Spondylarthrite ankylosante

Radiographie du bassin de face



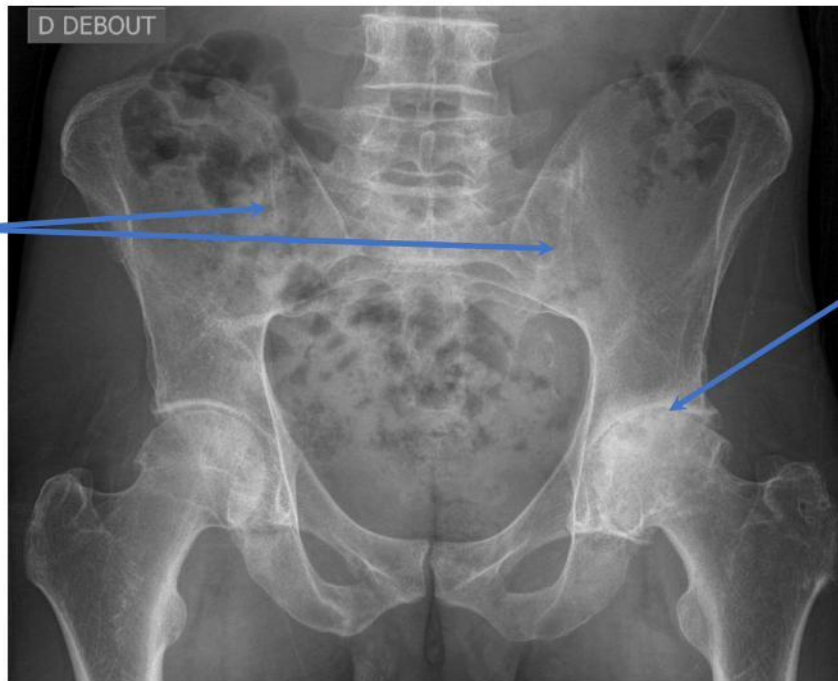

Ankylose des articulations
sacro-iliaques

Pincement diffus de l'interligne
coxo-fémoral gauche
témoignant d'une coxite avec
coxarthrose secondaire



Voir item
127

Spondylarthrite ankylosante

B. Radiographie de poignet : calcification du ligament triangulaire du carpe

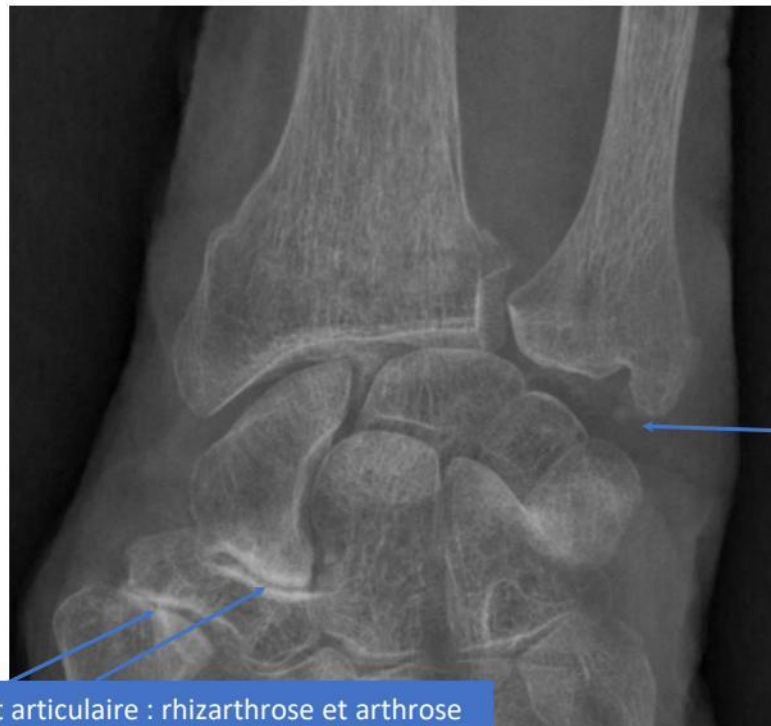

Radiographie du poignet de face

Calcification du ligament triangulaire du carpe

Pincement articulaire : rhizarthrose et arthrose
scapho-trapézoïdienne associées

Rhumatisme à cristaux de
pyrophosphate de calcium
(chondrocalcinose articulaire)



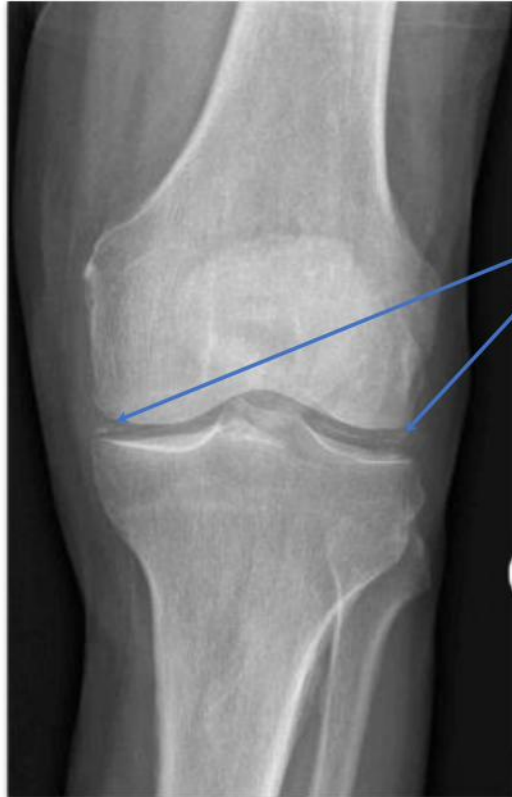

Radiographie du genou gauche de face

Calcifications des interlignes articulaires
fémoro-tibiaux
= calcifications méniscales

Rhumatisme à cristaux de
pyrophosphate de calcium
(chondrocalcinose articulaire)

B. Radiographie de bassin: calcifications de la symphyse pubienne et des cartilages fémoraux

Radiographie du bassin de face,
centrée sur la symphyse pubienne



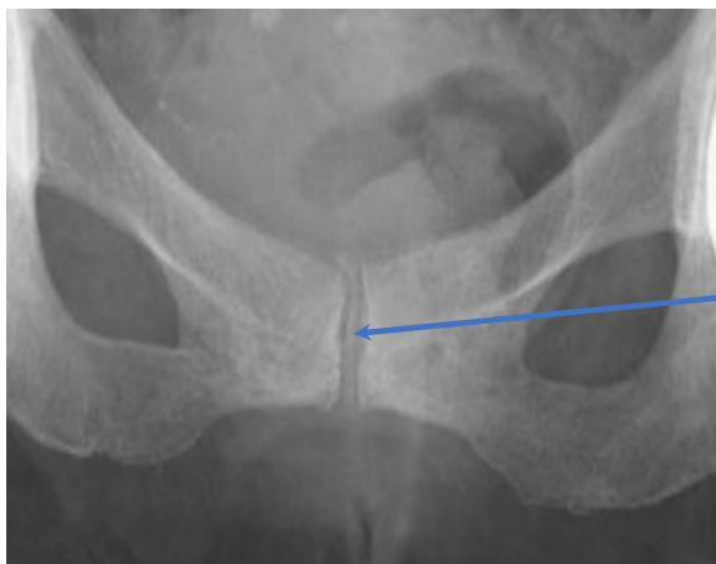

Calcification de la symphyse
pubienne

Rhumatisme à cristaux de pyrophosphate de calcium
(chondrocalcinose articulaire)