Vasculites

↳ information des parties des vaisseaux



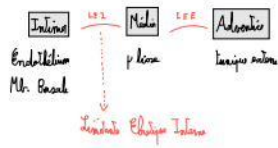

Vasculite Gros Calibre

• Maladie de Horton > 50 ans (homme)

Artérite gigantocellulaire Art + Branches divisionnaires

Artère Temporelle

Géantisme; nécrose; altération géométrique

infiltrat inflammatoire perivascular (= perivascular) (= perivascular) Intense/Modéré/Atténué

+ Céphalée J dorsales

+ Félisme "Intense" → Sclérose → Thrombose ou Ischémie
Réversible

diag: Biopsie Artère Temporelle

↳ Coloration Azur-rouge fuchs élastique

↳ destructions lésionnelles élastiques intenses

• Maladie de Takayasu < 50 ans (femme)

"femmes sans pouls"

Artérite gigantocellulaire de l'Art + Branches divisionnaires principales

Cervicales communes/Sous-clavières

> Symptômes aortiques

> Intense: Horton

Vasculite Moyenne Calibre

• Biopsie Artérite Nécrosante (PAN)

- Vasculite nécrosante

↳ Perivascular, nécrose fibrinante modérée

+ Thrombose

- Pas d'artérite nœud

- (Surtout) Arterio-Hépatite B

Vasculite Petit/Moyenne Calibre

• Granulomatose Polyangérite (de Wegener)

Ac cANCA

↳ c-ANCA Polynucléaire Neutrophile (cytoplaste)

Vasculite Nécrosante

↳ Nécrose Média + Lésion élastique

Perivascular: nécrose pseudo-tumoral

Reins: nécrose sans bras glomérulaires

↳ Passage SANG → Urine

↳ Urgence "Insuffisance Rénale Aiguë"

• Syndrome Churg et Strauss

Ac Anti-PNN, pANCA

↳ Allergie

Infiltrat° eosinophile

• Purpura Rhumatoïde de Henrich-Schönlein

Dépôts IgA dans le paroi des vaisseaux (IgA1 C3)

↳ Vasculite nécrosante

↳ Sans névrite du SI (Syndrome Hémorragique)

Perivascular: Nécrose → Fibrinogenation des GR → Purpura - Taches rouges

Reins: Glomérulonephrite → IRA

Tube digestif: Pseudo-tumeur

diag: Biopsie rénale; Biopsie cutanée + Recherche IgA1 C3