

InDRI

(Intelligent Diagnosis of Radiology Images)

HASIL DIAGNOSA PASIEN

Name Pasien : Andre
NIK : 7853
Tanggal Lahir : April 14, 2012
Jenis Kelamin : L
Tanggal Gambar Diambil : 2023-11-07

Gambar Asli

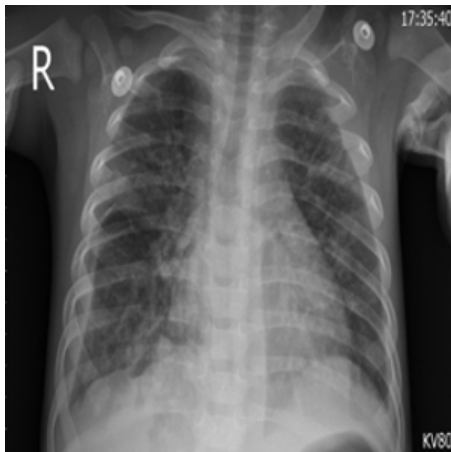

Visualisasi Oleh AI

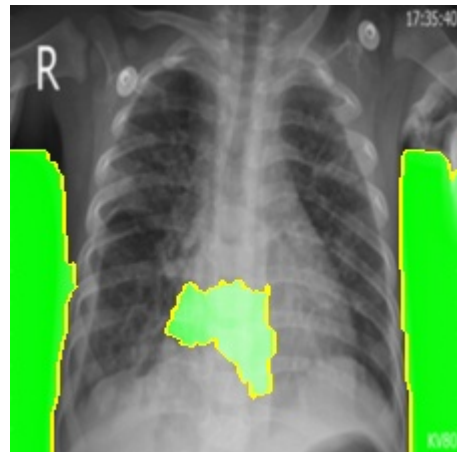

Hasil Prediksi

Model mendiagnosis bahwa gambar Chest X-Ray yang diupload terindikasi **TERKENA VIRAL PNEUMONIA** dengan nilai confidence (99.98%) . Harap perhatikan **Visualisasi Oleh AI** yang ditampilkan.

Prediksi Gambar

Terinfeksi COVID (0.02%)
Terkena Lung Opacity (0.00%)
Normal (0.00%)
Terkena Viral Pneumonia (99.98%)