

Dr. Jesús Trujillo RDMS
Médico Imagenólogo
Graduado en Cuba y especializado en Estados Unidos



ECOGRAFÍA ABDOMINO-RENAL.

NOMBRES Y APELLIDOS: JOSE ANGEL FRANCO BARCIA

EDAD: 31 AÑOS

SEXO: M

FECHA: 20 DE NOVIEMBRE DEL 2024

INFORME:

SE REALIZA ECOGRAFÍA ABDOMINAL CON SONDA 3.5 MHZ, AYUNAS DE 6 HORAS, VISUALIZÁNDOSE:

HÍGADO: de localización habitual, superficie regular, ecogenicidad marcadamente aumentada, diámetro conservado en 144mm, con cierta imposibilidad de visualizar los vasos intrahepáticos, además de múltiples parchado hipoecóicos a nivel de todo el parénquima hepático que sugiere la posibilidad de porciones en un hígado eminentemente esteatósico.

PORTA: que fue interrogada en múltiples oportunidades donde constatamos valores aproximado entre 11 y 12mm (normal / alto, si tomamos encuentra un diámetro portal normal hasta 10mm), con flujo hepatopetal conservado.

VESÍCULA BILIAR: distendida, alitiásica de paredes finas, con moderada cantidad de barro biliar.

PÁNCREAS: de localización habitual, superficie regular, ecogenicidad que impresiona marcadamente disminuida debido a los cambios ecográficos visualizados en el hígado, heterogéneo con diámetros conservados, libre de loe, sin dilatación de ductos intrapancreáticos.

AMBOS RIÑONES de localización habitual, ecogenicidad y vascularización conservadas, buena relación cortico medular.

RIÑÓN DERECHO: superficie irregular, con volumen y corteza conservada de 151cc y 15mm respectivamente, donde se visualiza 5 litos con diámetros que oscilan entre 5 y 10mm, sin signos de hidronefrosis.

RIÑÓN IZQUIERDO: superficie regular, con volumen y corteza conservada de 173cc y 19mm respectivamente, con doble sistema pielocalicial, se visualiza 3 litos con diámetros que oscilan entre 5 y 9mm, sin signos de hidronefrosis.

RECESO HEPATORRENAL: libre de líquido. **VEJIGA:** distendida, alitiásica de paredes finas.

AORTA Y VCI: con diámetros conservados que impresionan permeables en todos sus trayectos.

BAZO: aumento parcialmente heterogéneo se encuentra libre de LOE con un volumen conservado en 102.98cc.

Nos llamo poderosamente la atención la gran interposición gaseosa que dificulta sobremanera la interrogación.

CONCLUSIONES:

IMÁGENES ECOGRÁFICAS ALTAMENTE SUGESTIVAS DE:

- 1.- ENFERMEDAD PARENQUIMATOSA DIFUSA HEPÁTICA, A CONSIDERAR ESTEATOSIS GRADO II. PORTA EN LÍMITE NORMAL / ALTO AUNQUE CON FLUJO CONSERVADO HEPATOPETAL
- 2.- LITIASIS RENAL BILATERAL SIN DILATACIÓN DEL SISTEMA PIELOCALICIAL CON MARCADO DOMINIO DERECHO.
- 3.- MODERADA CANTIDAD DE BARRO BILIAR QUE OCUPA HASTA EL 50% DE LA LUZ VESICULAR.

ATTE,

DR. JESÚS TRUJILLO.
ESPECIALISTA EN DIAGNOSTICO POR IMÁGENES
SENESCYT: CU-135180.

MSP: LIBRO: 01, FOLIO: 002, NUMERO: 010.

MIEMBRO DEL COLEGIO AMERICANO DE ECOGRAFIA: ARDMS:110200

Dr. Jesús Trujillo
MÉDICO RADIOLOGO
Libro 01 Folio 002 No. 010
SENESCYT CU-135180
Colegio Americano Ultrasonico
(ARDMS) 110200

Dirección: Calle 12 N° 3503 y Av. 41 / Diag. a Hospital Rodríguez Zambrano - Manta
Telf.: 2454156 / Cel.: 0996 026416 / 0984 536172 / E-mail: drjesus1@hotmail.com



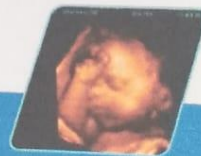

6985347348

21/11

4:00

22/11

4:00

LABMANTA S.A.

RECIBO DE COBRO
NO. 002-008-000051218

Contribuyente especial No: 1305

COMPROBANTE SIN VALOR
TRIBUTARIO

CII: FRANCO BARCIA JOSE
ANGEL

RUC / CI :1310004161

DIR: BARRIO 5 DE AGOSTO

TEL: 0958748960

PTE: JOSE ANGEL FRANCO BARCIA

Fec.Tom. 20-11-2024 09:40:25

Fec.Can: 20-11-2024 09:41:22

Convento COOPERATIVA AHORRO
Y CREDITO 15 DE ABRIL

Cajero : David Barrios Escalona

Caja : CAJA4

Tipo de Pago TARI. CREDITO: \$71.98

Exámenes de Laborator	89.99
Descuento	18.01
TARIFA 0%	\$0.00
TOTAL USD	\$71.98

Son : Setenta y Un Dolares con Noventa
y Ocho Centavos

Saldo - (0.00)

CONSULTA DE RESULTADOS

www.interlab.com.ec

N.Orden: 478145 Clave : 333179

Para la entrega de resultados, presentar
este recibo o factura(RIDE)

...simas 24