



# DVR

## Diagnostica s.r.l.

Via della Bufalotta 268

00139 - Roma

Tel.: 0687200881

laboratorioveterinariodvr@gmail.com

Pagina 1 di 4

Medico Veterinario

N° 1

**ABIVET S.R.L.**

Data accettazione **30/04/2025**

Proprietario: **PRESTI**

Microchip:

Eta': **12 anni**

Sesso: **Maschio**

Nome: **CAPPUCCIO**

Specie: **GATTO**

Razza:

### Emogramma

Esame	Risultato	Val. Normale	Morfologia Eritrocitaria	
<b>RBC (milioni/<math>\mu</math>L)</b>	6,82	5,00 - 10,00	Acantociti	Echinociti
Hgb (g/dL)	10,20	8,00 - 15,00	Anisocitosi	Elliptociti
HCT (%)	33,10	24,00 - 48,00	Anulociti	Ipocromia
MCV (fL)	48,5	39,0 - 56,0	Agglutinazione	Macroцити
MCH (pg)	15,0	13,0 - 18,0	Codociti	Microцити
MCHC (g/dL)	30,8	30,0 - 36,0	Cheratociti	Policromasia
CHCM (g/dL)	30,4	28,0 - 34,0	Cnizociti	Punteggiature basofile
MCHC/CHCM	1,01	0,90 - 1,05	Corpi di Heinz	Rouleaux ++
CH (pg)	14,7	11,0 - 17,5	Corpi di Howell Jolly	Schistociti
CHDW (pg)	2,14	1,70 - 2,80	Dacriociti	Selenociti
RDW (%)	<b>13,7</b>	14,0 - 17,0	Drepanociti	Sferociti
HDW (g/dL)	1,97	1,60 - 2,90	Eccentricociti	Stomatociti
Reticolociti (%)		0,10 - 2,00		
Reticolociti ( $\mu$ L)		9,0 - 129,0		
CRP				
IR				
nRBC (/100 WBC)	0	0 - 3		
<b>WBC (migliaia/<math>\mu</math>L)</b>	<b>3,41</b>	5,00 - 18,00	<b>Morfologia Leucocitaria</b>	
Conta corr.WBC (migliaia/ $\mu$ L)	<b>3,41</b>	5,00 - 18,00	Linfociti attivati +	
Mielociti (%)	0	0 - 0	Linfociti atipici	
Metamielociti (%)	0	0 - 0	Neutrofili tossici +	
Neutrofili banda (%)	0	0 - 1	Corpi di Dohle +	
Neutrofili segmentati (%)	<b>36</b>	40 - 70	Schiumosità citoplasm. +	
Linfociti (%)	<b>55</b>	20 - 45	Vacuolizzazioni citoplas.	
Monociti (%)	3	1 - 5	Basofilia citoplasmatica	
Eosinofili (%)	6	0 - 12	Granuli tossici	
Basofili (%)	0	0 - 1	Neutrofili giganti	
Mielociti (migliaia/ $\mu$ L)	0,00	0,00 - 0,00		
Metamielociti (migliaia/ $\mu$ L)	0,00	0,00 - 0,00		
Neutrofili banda (migliaia/ $\mu$ L)	0,00	0,00 - 0,10		
Neutrofili segmentati (migliaia/ $\mu$ L)	<b>1,23</b>	2,50 - 12,60		
Linfociti (migliaia/ $\mu$ L)	1,88	1,50 - 7,20		
Monociti (migliaia/ $\mu$ L)	0,10	0,06 - 0,80		
Eosinofili (migliaia/ $\mu$ L)	0,20	0,00 - 1,00		
Basofili (migliaia/ $\mu$ L)	0,00	0,00 - 0,10		
<b>PLT (migliaia/<math>\mu</math>L)</b>	<b>87</b>	200 - 500	<b>Morfologia Piastrinica</b>	
MPV (fL)	<b>24,6</b>	5,0 - 20,0	Piastrine attivate	
PCT (%)	0,21	0,20 - 0,80	Piastrine allungate	
PDW (%)	64,6	50,0 - 73,0	Macropiastrine	
MPC (g/dL)			Inclusi piastrinici	
PCDW (g/dL)			Aggregati piastrinici ++	
MPM (pg)				
PMDW (pg)				
Stima piastrinica	Adeguate			
Emoparassiti	Assenti			
Note				

Il Direttore di Laboratorio



# DVR Diagnostica s.r.l.

Via della Bufalotta 268

00139 - Roma

Tel.: 0687200881

laboratorioveterinariodvr@gmail.com

Pagina 2 di 4

Medico Veterinario

N° 1

**ABIVET S.R.L.**

Data accettazione **30/04/2025**

Proprietario: **PRESTI**

Microchip:

Eta': **12 anni**

Sesso: **Maschio**

Nome: **CAPPUCCIO**

Specie: **GATTO**

Razza:

Esame	Esito	U.d.M.	Valori di riferimento
GOT-AST	22	IU/L	0 - 40 .
GPT-ALT	41	IU/L	0 - 70 .
Fosfatasi alcalina	33	IU/L	0 - 50 .
GGT	1	IU/L	0 - 10 .
CPK	155	IU/L	50 - 490 .
Bilirubina totale	0,15	mg/dl	0,01 - 0,30 .
Proteine totali	8,9	g/dl	5,8 - 8,1 .
Colesterolo	121	mg/dl	75 - 150 .
Trigliceridi	80	mg/dl	25 - 100 .
Amilasi	808	IU/L	200 - 1800 .
Lipasi DGGR	133	IU/L	10 - 350 .
Azotemia	54,0	mg/dl	18,0 - 60,0 .
Creatinina	1,13	mg/dl	0,60 - 1,80 .
Fosforo	3,8	mg/dl	1,8 - 7,0 .
Glucosio	132	mg/dl	65 - 130 .
Calcio	8,8	mg/dl	7,0 - 10,5 .
Cloro	104	mEq/L	100 - 120 .
Sodio	136	mEq/L	141 - 155 .
Potassio	4,6	mEq/L	3,6 - 5,5 .
Na/K	29,6		> 28,0 .
Magnesio	2,3	mg/dl	1,8 - 3,1 .
Colinesterasi	3218	IU/L	1000 - 3500 .
Osmolarità	279,58	mOs/Kg	280,00 - 310,00 .
Ferro	45	µg/dl	45 - 215 .

Il Direttore di Laboratorio



# DVR Diagnostica s.r.l.

Via della Bufalotta 268  
00139 - Roma

Tel.: 0687200881

laboratorioveterinariodvr@gmail.com

Pagina 3 di 4

Medico Veterinario

N° 1

ABIVET S.R.L.

Data accettazione 30/04/2025

Proprietario: **PRESTI**

Microchip:

Eta': **12 anni**

Sesso: **Maschio**

Nome: **CAPPUCCIO**

Specie: **GATTO**

Razza:

Esame	Esito	U.d.M.	Valori di riferimento
Esame citologico Sede del prelievo	Lesione deformante profilo		
Vetrini esaminati Referto citologico	5 I preparati esaminati esibiscono moderata emodiluizione, ottima cellularità e buona conservazione delle caratteristiche citomorfologiche. Su un fondo moderatamente ematico, si osservano elementi cellulari distribuiti singolarmente o in aggregati scarsamente coesi, esibenti moderato pleomorfismo. Il citoplasma, da chiaro a basofilo, talvolta microvacuolizzato, appare di dimensioni variabili; il nucleo rotondo, centrale/eccentrico, talora dismetrico, mostra cromatina grossolana e nucleoli apprezzabili. Anisocitosi ed anisocariosi da moderata a marcata. Spesso si osservano figure mitotiche. Completa il quadro la presenza di alcune plasmacellule, sporadici granulociti neutrofili e mastociti. Talora si osservano nuclei nudi. Il quadro è indicativo di neoplasia maligna scarsamente differenziata, di presumibile origine epiteliale.  Tuttavia, gli elementi evidenziati, non escludono neoplasia di altra natura quale linfoma atipico. Si suggerisce pertanto valutazione istologica.		

Il Direttore di Laboratorio



# DVR Diagnostica s.r.l.

Via della Bufalotta 268

00139 - Roma

Tel.: 0687200881

laboratorioveterinariodvr@gmail.com

Pagina 4 di 4

Medico Veterinario

N° 1

**ABIVET S.R.L.**

Data accettazione **30/04/2025**

Proprietario: **PRESTI**

Microchip:

Eta': **12 anni**

Sesso: **Maschio**

Nome: **CAPPUCCIO**

Specie: **GATTO**

Razza:

Esame		Esito	U.d.M.	Valori di riferimento
Proteine totali	↑	<b>8,9</b>	g/dl	5,8 - 8,1 .
A/G	↓	<b>0,48</b>		0,67 - 1,23 .

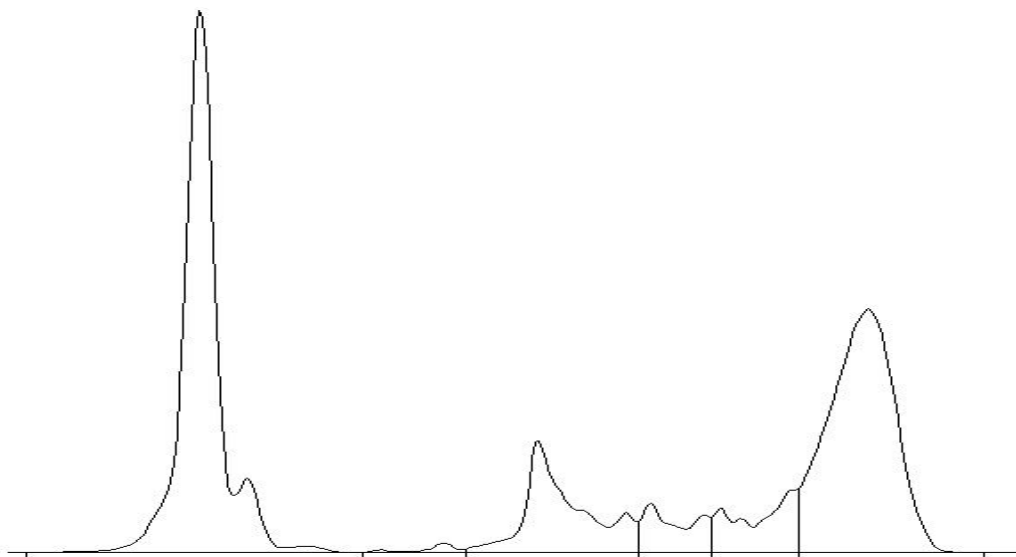

FRAZIONI	%	Val.Rif (%)	g/dL	Val.Rif (g/dL)
Albumina	<b>32,6</b>	42,2 - 61,3	2,9	2,9 - 4,5
Alfa1	<b>0,7</b>	1,0 - 5,0	<b>0,06</b>	0,07 - 0,30
Alfa2	14,0	5,7 - 18,0	1,25	0,50 - 1,30
Beta1	5,2	2,7 - 13,0	0,5	0,2 - 0,9
Beta2	7,4	3,5 - 12,0	0,7	0,2 - 0,9
Gamma	<b>40,1</b>	5,4 - 22,0	<b>3,57</b>	0,35 - 1,87

Il Direttore di Laboratorio