

INFORME DE ESTUDIO RADIOLÓGICO

Fecha: 13/09/2026

Paciente:	Isabel Rodríguez Mendoza	CC:	554.709.786
F. nacimiento:	28/03/1959 (67 años)	Sexo:	F
EPS:	Nueva Salud EPS		

Estudio: Resonancia magnética de columna lumbar simple
Indicación clínica: Dolor lumbar mecánico de 6 semanas sin respuesta a manejo inicial.

HALLAZGOS
Deshidratación discal L4-L5 y L5-S1. Protrusión discal posterocentral L4-L5 que contacta sin comprimir la raíz L5 izquierda.

CONCLUSIÓN
Discopatía degenerativa lumbar con protrusión L4-L5.




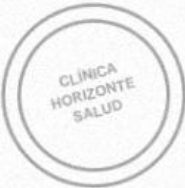

Dra. Valentina Fernández Álvarez
Radiología e Imágenes Diagnósticas
Registro Médico: RM 53583-18