

INFORME DE ESTUDIO RADIOLÓGICO

Fecha: 16/09/2026

Paciente: Lucía Navarro Vargas
F. nacimiento: 25/08/1950 (76 años)
EPS: Particular

CC: 215.250.051
Sexo: F

Estudio: Radiografía de tobillo AP y lateral

Indicación clínica: Trauma en inversión del tobillo derecho con edema y dolor a la palpación del maléolo.

HALLAZGOS

Trazo de fractura oblicuo en maléolo peroneo con desplazamiento de 3 mm. Mortaja articular conservada.

CONCLUSIÓN

Fractura del maléolo externo desplazada.



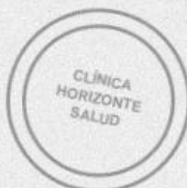

Dra. Martina Álvarez Rodríguez
Radiología e Imágenes Diagnósticas
Registro Médico: RM 67014-85