

CENTRO MÉDICO VITALIA

NIT 831227216-8 - Avenida 35 # 92-84, Cali - Tel. 608 1445199

INFORME DE ESTUDIO RADIOLÓGICO

Fecha: 12/09/2026

Paciente: Pablo Ortiz Silva
F. nacimiento: 26/10/1954 (71 años)
EPS: Salud Integral EPS

CC: 1.156.547.544
Sexo: M

Estudio: Ecografía abdominal

Indicación clínica: Dolor en fosa ilíaca derecha, fiebre y leucocitosis. Signo de Blumberg positivo.

HALLAZGOS

En fosa ilíaca derecha se observa estructura tubular no compresible de 11 mm de diámetro, con apendicolito y líquido libre periapendicular.

CONCLUSIÓN

Hallazgos compatibles con apendicitis aguda. Se sugiere valoración quirúrgica inmediata.



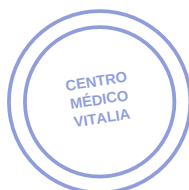

[Firma manuscrita]

Dra. Isabel López Rodríguez
Radiología e Imágenes Diagnósticas
Registro Médico: RM 97851-08