

INFORME DE IMAGENOLOGÍA

Fecha: 09/09/2026

Paciente: Camila Torres Martínez

CC: 903.726.903

F. nacimiento: 01/08/1977 (49 años)

Sexo: F

EPS: Particular

Estudio: Ecografía de abdomen superior

Indicación clínica: Cólicos biliares recurrentes posprandiales. Ecografía previa con colelitiasis.

HALLAZGOS

Vesícula biliar de paredes delgadas con múltiples imágenes ecogénicas con sombra acústica posterior, la mayor de 14 mm. Vía biliar no dilatada.

CONCLUSIÓN

Colelitiasis múltiple sin signos de colecistitis.




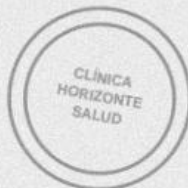

Dr. Javier Cabrera Moreno
Radiología e Imágenes Diagnósticas
Registro Médico: RM 48974-76