

ORDEN MÉDICA

Fecha: 08/09/2026

Paciente: Sebastián Pablo López Rodríguez

CC: 1.037.184.538

F. nacimiento: 07/03/1941 (85 años)

Sexo: M

EPS: Particular

Diagnóstico: Fractura del maléolo externo CIE-10: S82.6

Resumen clínico: Trauma en inversión del tobillo derecho con edema y dolor a la palpación del maléolo.

Se solicita:

- Radiografía de tobillo AP y lateral (Cant: 1)

Prioridad: URGENTE



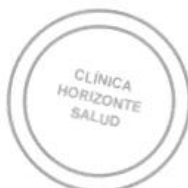

Dr. Santiago Moreno Gómez

Ortopedia

Registro Médico: RM 77922-59