

ORDEN DE SERVICIOS

Fecha: 17/09/2026

Paciente: Tomás González Silva
F. nacimiento: 12/06/1963 (63 años)
EPS: EPS Bienestar Andino

CC: 386.564.753
Sexo: M

Diagnóstico: Fractura del maléolo externo CIE-10: S82.6

Resumen clínico: Trauma en inversión del tobillo derecho con edema y dolor a la palpación del maléolo.

Se solicita:

- Radiografía de tobillo AP y lateral (Cant: 1)

Procedimiento solicitado:

- Reducción abierta y osteosíntesis de tobillo

Prioridad: URGENTE



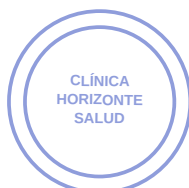

Dra. Sofía Cárdenas García
Ortopedia
Registro Médico: RM 85082-51