

CENTRO MÉDICO VITALIA

NIT 831227216-8 - Avenida 35 # 92-84, Cali - Tel. 608 1445199

INFORME DE IMAGENOLOGÍA

Fecha: 09/09/2026

Paciente: Santiago Cárdenas Romero

CC: 530.113.159

F. nacimiento: 21/07/1960 (66 años)

Sexo: M

EPS: Nueva Salud EPS

Estudio: Radiografía de tórax PA y lateral

Indicación clínica: Cuadro de 4 días de fiebre, tos productiva y disnea leve. Crépitos en base pulmonar derecha.

HALLAZGOS

Opacidad de ocupación alveolar en lóbulo inferior derecho con broncograma aéreo. Senos costofrénicos libres. Silueta cardíaca normal.

CONCLUSIÓN

Hallazgos compatibles con proceso neumónico basal derecho.



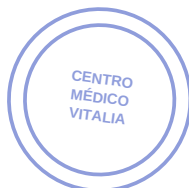

Dra. María Moreno Díaz

Radiología e Imágenes Diagnósticas

Registro Médico: RM 64890-20