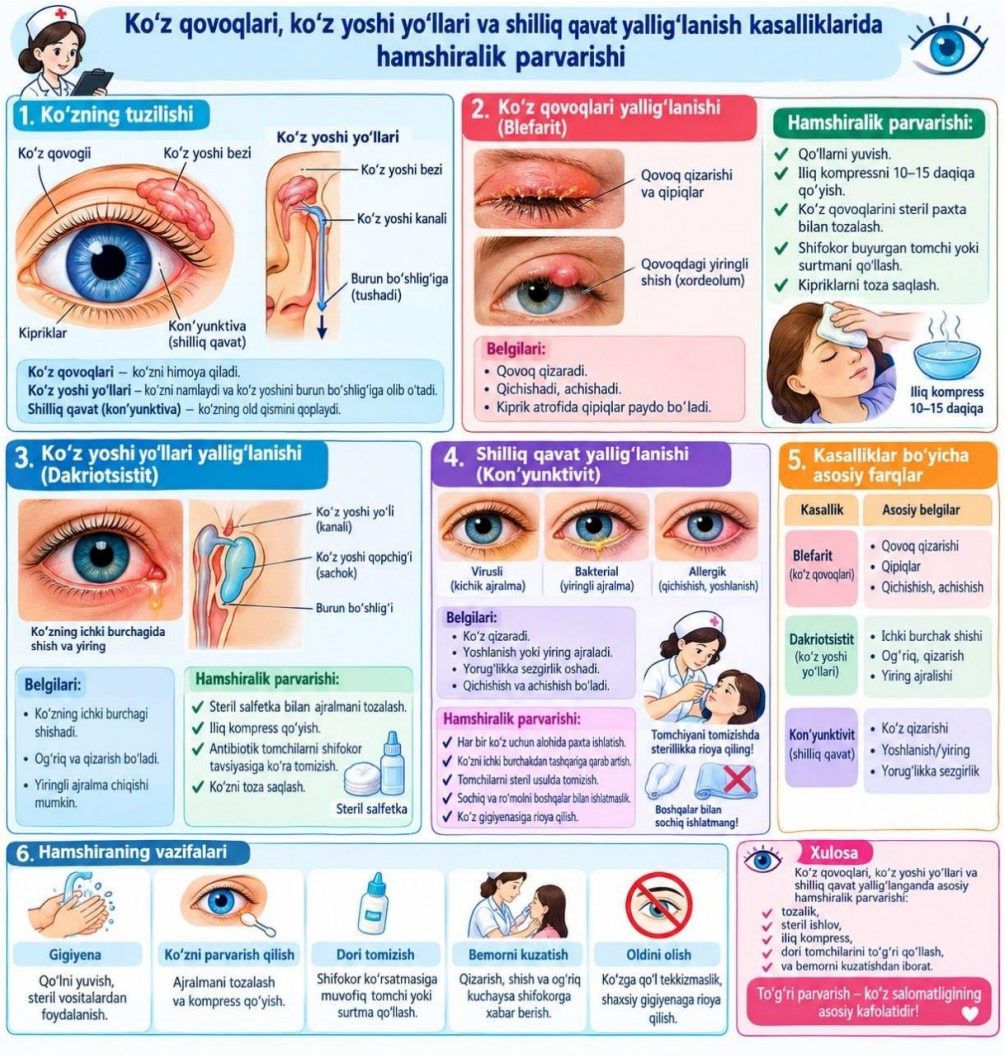
“Oftalmologiyada hamshiralik ishi” moduli • N-4 (Nazariy mashg‘ulot)

Ko‘z qovoqlari, ko‘z yoshi yo‘llari va shilliq qavat yallig‘lanish kasalliklarida hamshiralik ishi

Muallif: Axmedova Roxila, “Oftalmologiya” fani o‘qituvchisi
Shahrisabz Abu Ali ibn Sino nomidagi jamoat salomatligi texnikumi

Mashg‘ulot rejasi

- Ko‘z qovoqlari kasalliklari
- Dakrioadenit va dakriotsistit
- Kon’yunktivitlar



Govmichcha

Infiltratsiya → yiringlash → so‘rilish

Yiringlashda: siqish, isitish, bog‘lam man

Asorat: abssess, flegmona



Blefarit va xalazion

Blefarit: oddiy, qipiqli, yarali

Asosiy shikoyat: qichish

Xalazion: og‘riqsiz tugun

Katta xalazion: jarrohlik

Ko‘z yoshi a’zolari kasalliklari

Dakrioadenit: S shaklidagi qovoq

Dakriotsistit: bosganda yiring chiqadi

Surunkali: dakriotsistorinostomiya

O‘tkirida yuvish va zondlash man

Chaqaloqlar dakriotsistiti

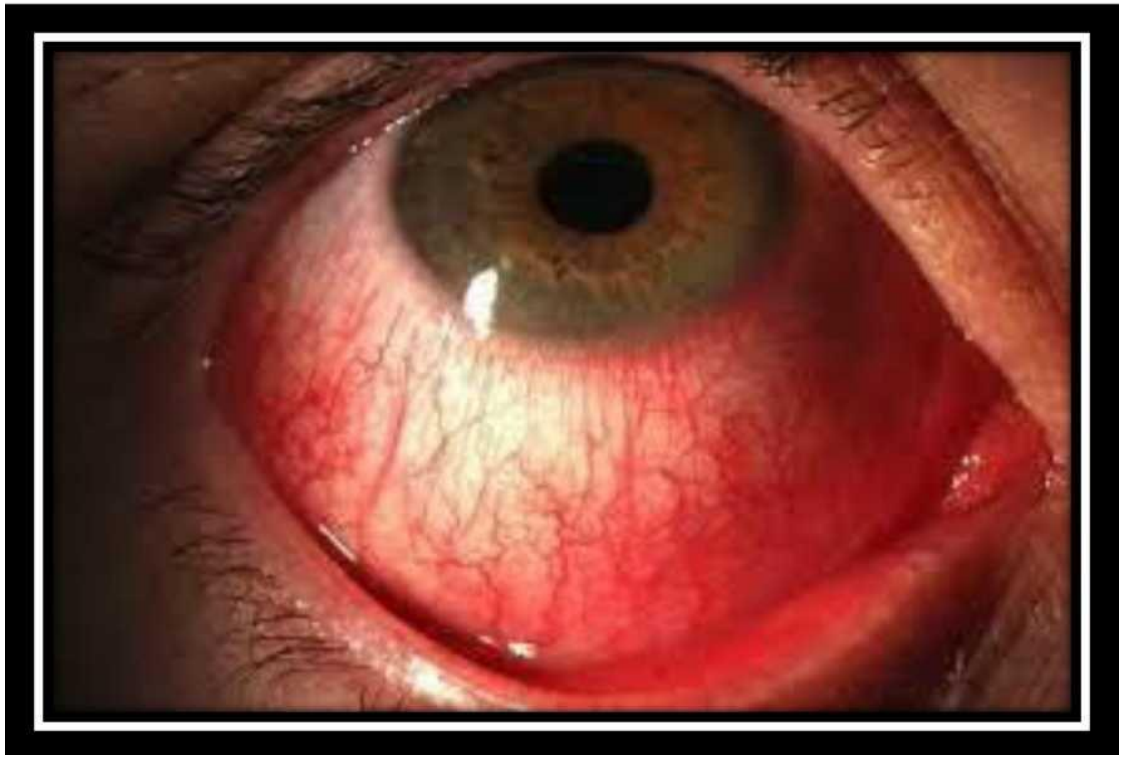
Sabab: so‘rilmagan embrional parda

Yuqoridan pastga massaj: kuniga 3–4 marta

Samara yo‘q: yuvish yoki zondlash

Kon’yunktivit turlari

- Bakterial: yiringli ajralma
- Virusli: suvsimon, juda yuqumli
- Allergik: kuchli qichish
- Bog‘lam qo‘yilmaydi



Gonoblenoreya

Qo‘zg‘atuvchi: Neysser gonokokki

Ko‘p yiring, qattiq shish

Tug‘ruqxonada profilaktika

Hamshiralik parvarishi

- Alohida sochiq va tomchi
- Qo‘l gigiyenasi
- Ko‘zni to‘g‘ri yuvish
- Jamoada tarqalishning oldini olish

Xulosa

- Siqish va isitishdan saqlanish
- Gigiyena va ajratish
- Erta shifokorga murojaat