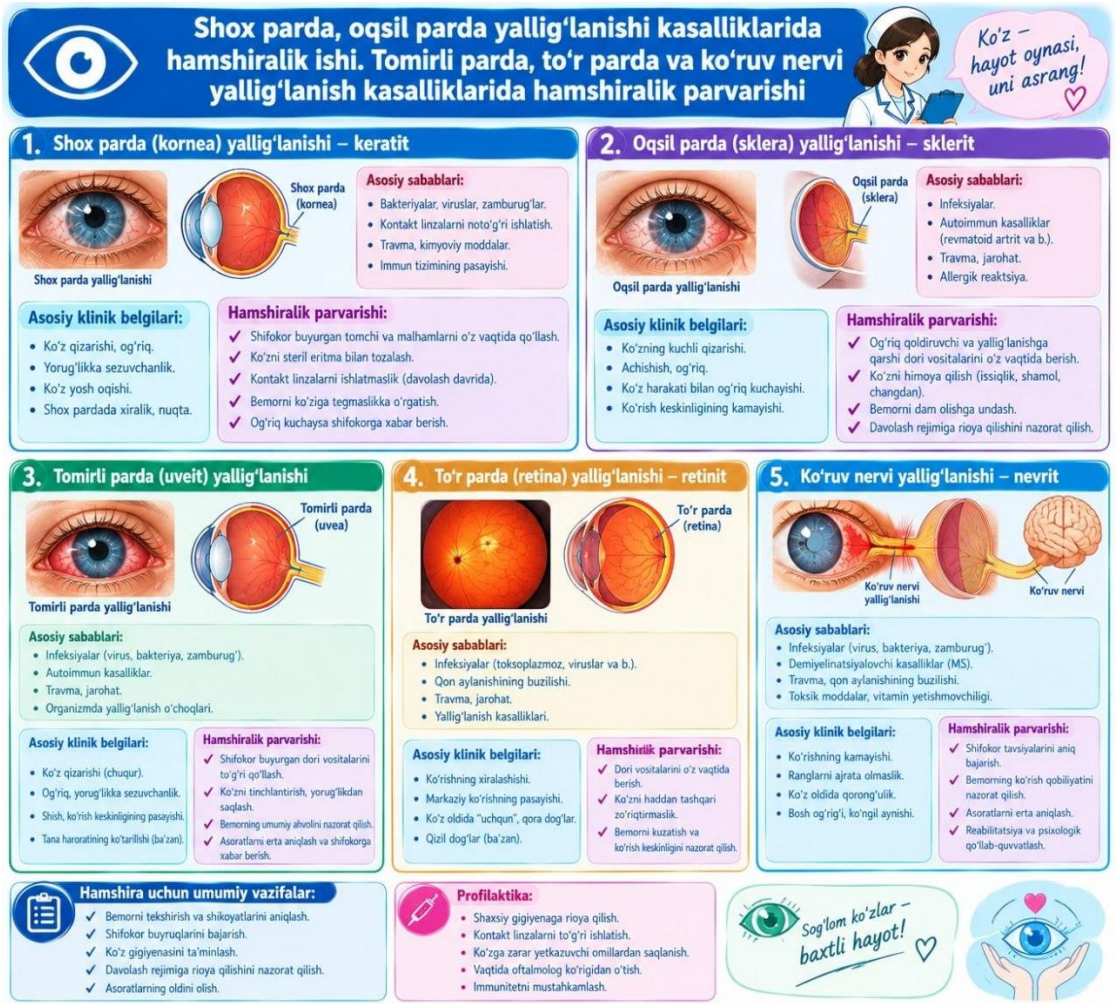
Shox parda, oqsil parda yallig‘lanish kasalliklarida hamshiralik ishi. Tomirli parda, to‘r parda va ko‘ruv nervi yallig‘lanish kasalliklarida hamshiralik parvarishi

Muallif: Axmedova Roxila, “Oftalmologiya” fani o‘qituvchisi
Shahrisabz Abu Ali ibn Sino nomidagi jamoat salomatligi texnikumi

Mashg‘ulot rejasi

- Keratitlar
- Episklerit va sklerit
- Iridotsiklit, xorioidit
- To‘r parda va ko‘ruv nervi



Keratit belgilari

- Shox parda sindromi
- Perikorneal qizarish
- Infiltrat va yara
- Flyuoressein sinamasi

Og‘ir keratitlar

Sudraluvchi yara: gipopion

Gerpetik: daraxtsimon yara

Asorat: bulut, belmo

Bog‘lam qo‘yilmaydi

Episklerit va sklerit

Episklerit: yuza, yengil

Sklerit: chuqur, kuchli og‘riq

Sabab: revmatizm, sil, kollagenozlar

Iridotsiklit

- Qorachiq toraygan
- Rangdor parda rangi o‘zgargan
- Atropin: sinexiyalarning oldini olish
- Atropin glaukomada man!

Retinopatiya

- Mikroanevrizma, qon quyilish
- Qand va qon bosimi nazorati
- Yiliga kamida 1 marta tekshiruv
- Lazer koagulyatsiyasi

Shoshilinch holatlar

- To‘r parda ko‘chishi: chaqnash, parda
- Arteriya yopilishi: soniyalarda ko‘rlik
- Nevrit: ko‘rish tez pasayadi
- Darhol ixtisoslashgan bo‘limga

Hamshiralik parvarishi

- Aniq muolaja
- Ichki burchakni bosish
- Ko‘rish va og‘riq nazorati
- Bemor xavfsizligi

Xulosa

- Erta aniqlash
- Shoshilinch holatlarni tanish
- Umumiy kasalliklarni davolash