Ko‘z gavhari va shishasimon tana kasalliklarida hamshiralik ishi

Muallif: Axmedova Roxila, “Oftalmologiya” fani o‘qituvchisi
Shahrisabz Abu Ali ibn Sino nomidagi jamoat salomatligi texnikumi

Mashg‘ulot rejasi

- Katarakta va afakiya
- Bosqichlar, davo, parvarish
- Shishasimon tana kasalliklari
- Fan yangiliklari



Katarakta nima?

- Gavhar xiralashishi
- Og‘riqsiz, asta-sekin ko‘rish pasayishi
- Sabab: yosh, diabet, shikast, nur



Afakiya

- Gavharsiz ko‘z
- Yuqori gipermetropiya
- Iridodonez
- Sun’iy gavhar: artifakiya

Katarakta bosqichlari

Boshlang‘ich: xiralanish chekkada

Yetilmagan: qorachiq kulrang

Yetilgan: yorug‘lik sezish

O‘ta yetilgan: asorat xavfi

Davolash va parvarish

Tomchilar: faqat sekinlashtiradi

Operatsiya: asosiy davo

Keyin: yonboshlab yotmaslik

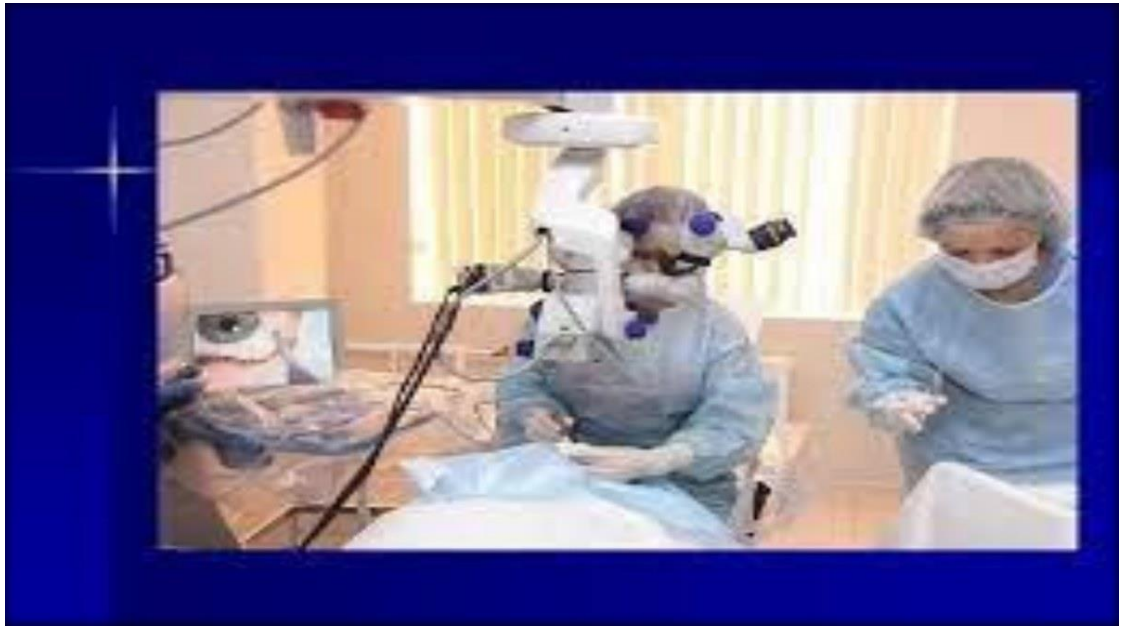
Tomchilar 3–4 hafta

Shishasimon tana

- Destruksiya: “pashshalar”
- Gemoftalm: qon quyilishi
- Boshi baland holat
- Endoftalmit: shoshilinch

Fakoemulsifikatsiya

- Kesim ≈ 2,2 mm
- Ultratovush bilan maydalash
- Sun’iy gavhar kiritish



Sun’iy gavhar turlari

- Monofokal
- Torik
- Multifokal
- YAG-lazer: ikkilamchi katarakta

Xulosa

- Erta aniqlash
- Operatsiyaga tayyorlash
- Uy sharoitidagi parvarish