“Oftalmologiyada hamshiralik ishi” moduli • N-7 (Nazariy mashg‘ulot)

Glaukoma, g‘ilaylik, ko‘ruv a’zosi o‘smalarida hamshiralik ishi

Muallif: Axmedova Roxila, “Oftalmologiya” fani o‘qituvchisi
Shahrisabz Abu Ali ibn Sino nomidagi jamoat salomatligi texnikumi

Mashg‘ulot rejasi

- Glaukoma va ko‘z ichi bosimi
- Turlari, xuruj, davo
- G‘ilaylik
- O‘smalar



Glaukoma nima?

- Bosim oshishi
- Koʻruv nervi atrofiyasi
- Koʻruv maydoni torayishi
- “Koʻrishning jimjit oʻgʻrisi”

Suyuqlik aylanishi

Ko‘z ichi suyuqligining aylanish yo‘li



Muvozanat: ishlab chiqarilish = chiqib ketish → ko‘z ichi bosimi normal (18–26 mm sim. ust.)

Chiqib ketish yo‘li to‘silsa → suyuqlik to‘planadi → bosim oshadi

Ko‘ruv nervi zararlanadi → glaukoma

Ochiq va yopiq burchakli glaukoma

Ochiq: shikoyatsiz

Yopiq: og‘riq, rangli kamalak

Tomchilar umr bo‘yi

Lazer va jarrohlik

O‘tkir xuruj

Kuchli og‘riq, qusish

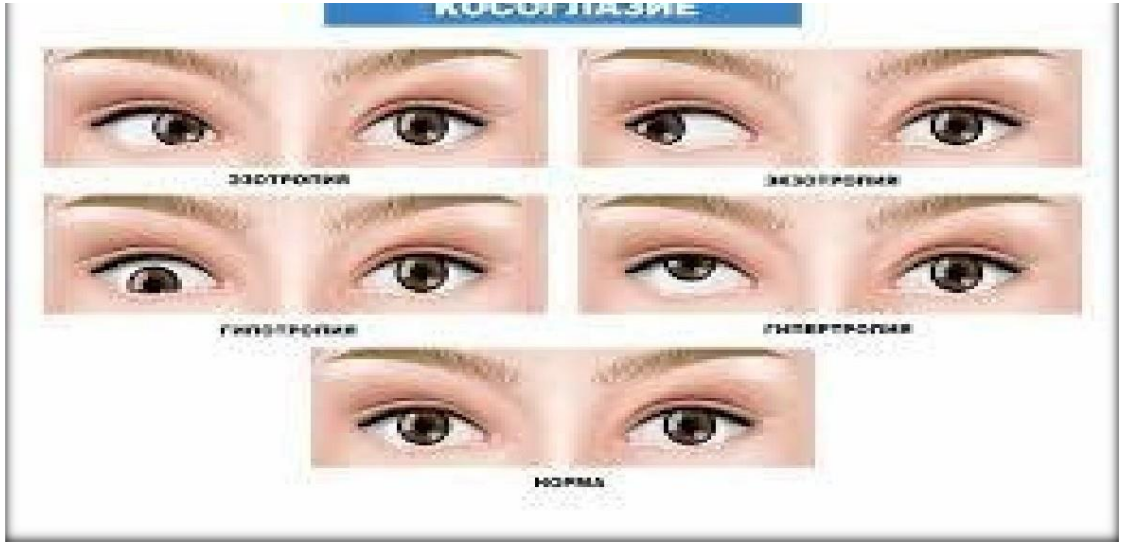
Qorachiq keng, ko‘z qattiq

Pilokarpin: har 15 daqiqada

Atropin man! Zudlik bilan bo‘limga

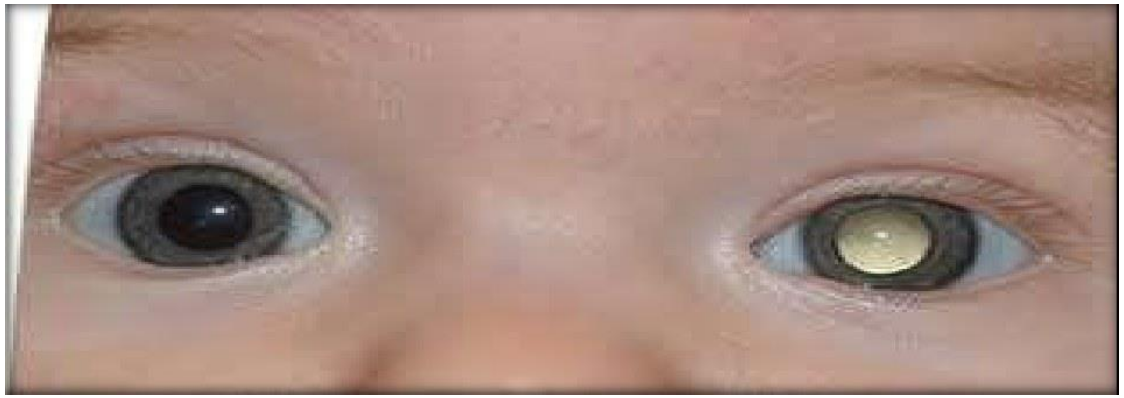
G‘ilaylik

- Hamkor va falaj
- Konvergent, divergent
- Ambliopiya: okklyuziya



Ko‘z o‘smalari

- Bazalioma: qovoq
- Melanoma: ko‘z ichi
- Retinoblastoma: oq qorachiq



Hamshira vazifalari

- Bosimni tekshirishni tashkil etish
- Tomchilarni muntazam tomizish
- Bolalarni erta yo‘naltirish
- Dispanser nazorati

Xulosa

Glaukoma: erta aniqlash

G‘ilaylik: erta davolash

O‘smalar: ogohlantiruvchi belgilar