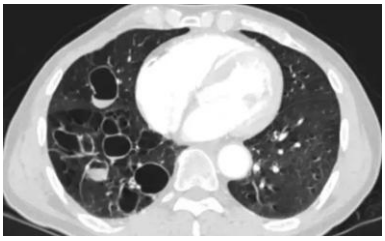
随课更新　配套anki　定期答疑　公众号小凯的医学之路　笔记为二次创作，版权为天天师兄所有



液气平

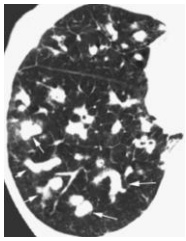




图 2-5-2　支气管扩张 X 线胸片表现



卷发征

真题解析·支气管扩张症

习惯-读完所有选项；意识-选择最佳答案；巩固-复习核心考点

1.2012N65 A 支气管扩张症合并感染的常见病原体不包括

A.肺炎链球菌

B.流感嗜血杆菌

C.铜绿假单胞菌

D.肺炎支原体 病变主要累及肺间质　特点:干咳少痰

VS 支扩 病变主要累及支气管(肺实质) 特点:反复大量脓痰

2.2018N73-75 A 男性，36 岁，间断性咳嗽、咳黄脓痰 20 余年，3 天前出现发热，痰中少量带血。幼年曾患百日咳。

73.该患者最可能的诊断是

A.慢性阻塞性肺疾病

B.支气管扩张症

C.肺结核

D.肺脓肿

3.74.为明确诊断，最有意义的检查是

A.胸部 X 线片 气胸、胸腔积液

B.肺功能检查 COPD、支气管哮喘

C.胸部 HRCT

D.支气管镜 结节病、肺癌

4.75.依照诊断，目前最佳的处理方法是

A.吸氧

B.止血

C.抗感染 目前问题在于急性感染

D.体位引流

5.2021N154 X 男性，30 岁。反复咳黄绿色脓痰，咯血 20 余年，曾多次住院治疗，此次再发 5 天来诊。查体：双侧中下肺可闻及较多湿啰音。胸部 CT 示右中叶、左舌叶及双下叶可见支气管壁增厚，部分呈囊腔样改变，其内可见气液平。可以选择的经验性抗菌药物有

A.头孢他啶　他坐着排稀

B.头孢吡肟

C.厄他培南

D.环丙沙星

碳青霉烯类抗生素也可以作为经验性治疗

e.g 重症胰腺炎一旦感染"人财两空"

答案：1-5 D B C C ABD