③痰少
④肺外表现（耳痛、皮疹等）多见 军团菌为实质性肺炎,但早期表现类似于间质性肺炎
⑤**X 线早期网格影，后期肺下叶斑片影，不易形成空洞**
⑥**用喹诺酮类治疗**

（2）鉴别点 小凯笔记补充 考到肺炎的题里面有肺外症状如腹泻,消化道出血时应高度怀疑军团菌肺炎
像军团菌肺炎：年龄大、起病较急、高热、血 WBC↑、症状较多如**腹泻** 导致低钠血症
像支原体肺炎：年龄**小**、起病较缓、**低中热或不发热**、**持久阵发性剧咳**、血 WBC 正常或略↑
（孩子咳嗽老不好、多半是外面去玩了、快用葵花牌）

抓规律记特殊：除了支原体，其它肺炎都是急性、高热

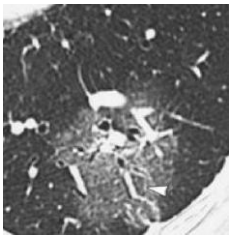
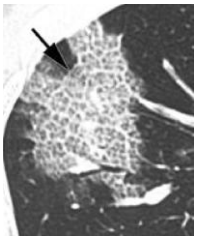
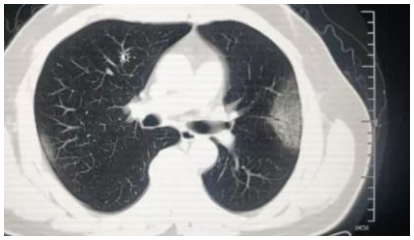
2.治疗军团菌可用大环内酯类、喹诺酮类、多西环素、替加环素、复方磺胺甲恶唑、利福平 可同时用于结核、细菌感染

（六）病毒性肺炎

1.属于间质性肺炎

2.临床表现
①痰少
②冬春季节多见
③急性起病，寒战高热，血 WBC 多正常或↓（淋巴细胞可↑可↓ 林丹）免疫受损后可下降 e.g SARS
④全身症状突出，肺部体征可轻微、可严重（如 SARS 并发 ARDS）

3.影像学 磨玻璃(密度高于正常肺组织低于肺血管)本身无特异性,但在肺炎章节看到磨玻璃影首先考虑病毒性肺炎
①**磨玻璃**斑片或实变影，多分布在双肺外周胸膜下
②大片实变及明显胸腔积液少见
③不易形成空洞


4.治疗
①对症治疗、抗病毒药（奥司他韦/利巴韦林/阿昔洛韦）
②重症者可酌情用糖皮质激素 抗炎不抗微生物
③**不**宜用抗生素预防继发性的细菌感染。一旦合并细菌感染再及时选用敏感抗生素

真题解析·肺炎

习惯-读完所有选项；意识-选择最佳答案；巩固-复习核心考点