Pancoast 瘤/肺上沟瘤（位于肺尖）常侵犯：
①**臂丛神经**→肩部和上肢顽固性疼痛、麻木、运动障碍
②**颈交感神经→Horner 综合征（眼睑下垂、瞳孔缩小、眼球内陷、额面部胸壁无汗）**wink





（三）肿瘤远处转移引起

VS食管癌、胃癌晚期的淋巴转移更容易转移到左锁骨上淋巴结

①淋巴转移：小细胞癌、鳞癌较多见（鳞-淋），晚期淋巴转移以右锁骨上淋巴结多见
②血行转移：小细胞癌、腺癌较多见（鲜血），血行转移常见于脑、肾上腺、骨（老子身上鼓）

复习《病理学》：食管癌、胃癌晚期淋巴转移以左锁骨上淋巴结特别是 virchow 淋巴结多见
复习《病理学》：淋巴转移先转移至边缘窦，是多数癌最早和最常见的转移途径。但绒癌、肝细胞癌 HCC、甲状腺滤泡癌、肺腺癌最早和最常见为血道转移

不是肿瘤转移过去的，是肿瘤的"副产品"，如肿瘤产生的激素、引起的免疫反应

（四）胸外表现/副癌综合征




（1）肥大性骨关节病：可有杵状指（多见于 NSCLC）腓骨 非小细胞肺癌
《诊断学》：杵状指见于肝硬化、系统性硬化症、支扩、间质性肺病、亚心炎、炎症性肠病、慢性肺脓肿、慢性脓胸、梅毒、法洛四联症、肺癌（硬硬吱吱炎炎脓脓没事哎）

（2）神经-肌病综合征：可有肌无力（多见于小细胞癌）小鸡

（3）**异位内分泌综合征**（邻家小仙女小娜长着大胸穿着小内裤，口诀仅记忆）
①促性腺激素→男性乳腺发育（大细胞癌多见）
②**ACTH→库欣综合征**（小细胞癌和类癌多见）库欣综合征可根据病因分为依赖ACTH的库欣综合征和不依赖ACTH的库欣综合征
③**抗利尿激素→顽固性/稀释性低血钠**（小细胞癌多见）怎么补钠都不好转→警惕小细胞肺癌
④甲状旁腺激素→高血钙（鳞癌多见）
⑤5-HT 等→**类癌综合征 carcinoid**（小细胞癌和腺癌多见）。类癌综合征是指肿瘤分泌的血管活性物质（5-HT、儿茶酚胺、组胺、缓激肽）导致皮肤 ttsx 潮红、心动过速、腹泻、喘息（支气管痉挛）

注意：肺癌中的神经内分泌癌（APUD）包括小细胞癌、大细胞神经内分泌癌、类癌（小大类），起源于支气管黏膜上皮的嗜银细胞/Kulchitsky，能产生激素致异位内分泌综合征。腺癌、鳞癌不是神经内分泌癌，但腺癌、鳞癌也能产生激素致异位内分泌综合征

三、辅助检查

1.肺癌**筛查：低剂量 CT**

推荐直接穿刺活检

2.诊断**金标准：支气管镜活检（Pancoast 瘤经胸壁穿刺活检）**
支气管镜取不到靠近胸腔壁的病变→用胸腔镜→还不行再穿刺活检

3.基因检测：**EGFR 突变等（腺癌多见）**一线
痰细胞学检查：特异性高，敏感性太低

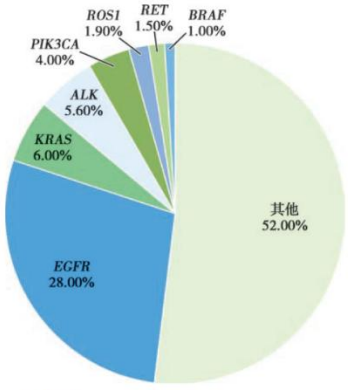


图 10-24 非小细胞肺癌常见基因突变发生率

天天师兄