B.胸膜腔穿刺减压
C.气管插管
D.气管切开

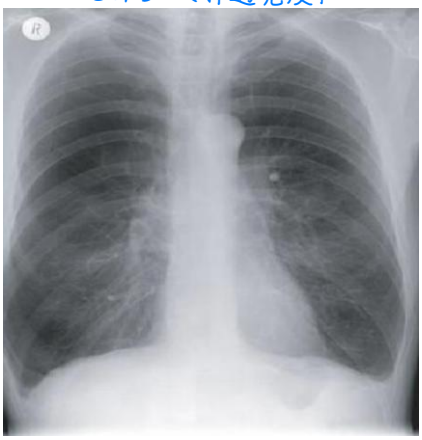
16. 2025N162 X 下列关于张力性气胸的叙述，正确的有
A.肺损伤处形成活瓣 气体只进不出
B.纵隔左右摆动 开放性气胸
C.呼吸循环障碍
D.可出现皮下气肿

专题串联·呼吸系统疾病重要体征（下）

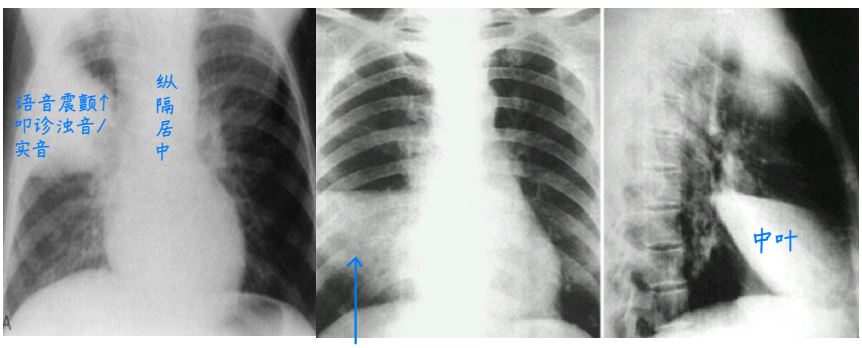
跨章节和学科、用核心串核心，以便将重要考点串联成网

	胸廓	纵隔	语音震颤	叩诊	ttsx 呼吸音	啰音
COPD	桶状	正中	双侧减弱	过清音	减弱	湿啰音或干湿啰音
支气管哮喘	多对称 可桶状	正中	双侧减弱	过清音	减弱	干啰音为主 没有否认气道内有渗出
大叶性肺炎实变	对称	正中	患侧增强 被积液压着的地方	实音或浊音	异常支气管或支气管肺泡呼吸音	湿啰音
胸腔积液	患侧饱满	可移向健侧	减弱或消失 积液上方：增强	实音或浊音	减弱或消失 积液上方：异常支气管或支气管肺泡呼吸音	多无
气胸	患侧饱满	可移向健侧	减弱或消失	鼓音	减弱或消失	多无
肺泡性肺水肿	对称	正中	减弱 肺泡内仍有气体，但大部分为水	实音或浊音	减弱	湿啰音为主
肺不张	患侧平坦塌陷	可移向患侧	减弱或消失 肺内气体↓↓	实音或浊音	减弱或消失	多无

COPD:双肺透亮度↑



大叶性肺炎实变



听诊:异常的支气管呼吸音、异常的支气管肺泡呼吸音

答案:16 ACD