不能根据时间判定早期并发症或晚期并发症

19.2023N98-99 A 男性，64 岁。因胃癌行“远端胃癌根治，毕II式吻合术”。术后 1 周出现上腹剧痛伴呕吐，呕吐物不含胆汁。查体：上腹部压痛，无反跳痛及肌紧张。化验：血 WBC 12×10^9/L。

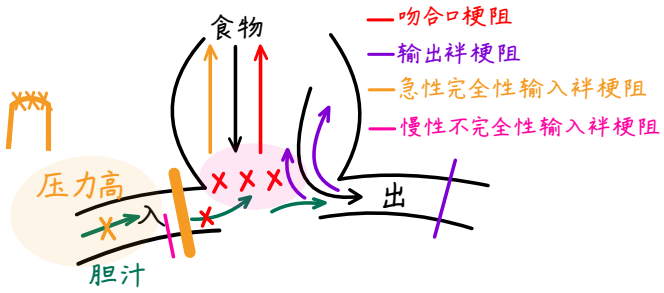
98.最可能的诊断是

A.倾倒综合征 没有梗阻,可含胆汁

B.输入袢梗阻 急性完全性输入袢梗阻

C.输出袢梗阻

D.术后胃瘫



20.99.目前不宜采取的治疗方法是

A.胃肠减压

B.灌肠通便 一般用于下消化道

C.手术治疗 改版:没有引起腹膜炎时先考虑保守治疗

D.温盐水洗胃

思维导图 • 消化性溃疡 & 消化道出血（内科+外科）

思维导图帮助同学们快速把握本节框架和重点、通过考点分布明确高频低频核心

微信搜一搜
天天师兄

答案：19-20 B C -97-