内科学含诊断学 消化系统疾病

核心精讲·原发性肝细胞癌（内科+外科）

（性感认识：快进快出）

原发性肝癌类型:
肝细胞癌:发生于肝细胞
肝内胆管癌:发生于肝内胆管上皮
混合型肝细胞癌:同时含有肝细胞癌和肝内胆管癌

核心精讲很详细，帮助同学们更好地理解和记忆思维导图

一、病因



①最常见：**病毒性肝炎（HBV 和 HCV）→肝硬化→肝癌**
②黄曲霉素 发霉的谷物、花生
③肝纤维化：病毒性肝炎、酒精性肝病、非酒精性脂肪肝
④亚硝胺、有机氯农药、吸烟、血吸虫
食管癌(结构不对称)、肝癌(结构对称)

二、病理

1.HCC 大体病理分型

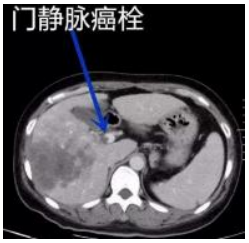
①**单结节型**：单个界限较清的癌结节。米兰标准定义**单**发肿瘤直径**≤5**cm、或**多发**病灶数量**≤3 个且**其中**最大径≤3**cm 为**小肝癌**（小肝癌是体积概念、并不完全等同于生物学意义上的早期肝癌） 小五找小三
②**多结节型（最常见）** 肝硬化(很多再生结节)发展而来
③弥漫型：形态上与肝硬化易混淆 ttsx
④巨块型：直径＞10cm、右叶多见，常不合并肝硬化
《外科学》：≤1cm 为微小肝癌、≤5cm 为小肝癌、≤10cm 为大肝癌、＞10cm 为巨大肝癌 （一五一十）

2.扩散

规律:癌最早最常见转移为淋巴转移
特殊:HCC、绒癌、甲状腺滤泡癌、肺腺癌最早最常见为血道转移

①直接蔓延
②**最早、最常见转移**：肝内沿**门静脉**分支**血道**转移至**肝脏本身** 静脉压力低
③最早、最常见的淋巴转移：肝门淋巴结
④肝外血道转移（肝静脉）的常见部位：**肺（最常见）**、脑、骨、肾上腺、肾
肝静脉→下腔静脉→右心→肺循环
⑤种植性转移

肝脏里面没有肝静脉(在第二肝门),肝脏里面有肝动脉和门静脉分支



肝癌起病隐匿,早期缺乏典型症状,临床上症状明显时已进入中晚期

三、中晚期肝癌的临床表现

（1）中老年、男性多见 肿瘤、肉芽组织内没有神经,但不等于肿瘤不痛
（2）**肝区疼痛**（最常见的首发表现）：多为右上腹持续性胀痛、钝痛 肝脏肿块牵拉到了肝包膜的神经
（3）肝脏进行性肿大（特征表现）：上腹局部饱满、膈肌抬高
（4）触及**不规则质硬结节**（位于肋弓下的癌结节易被触及） 恶性肿瘤一般不规则,一般比较硬
（5）进行性体重下降 消耗性改变

肿瘤:不发热或低中热
对体内致热因子灭活减弱

（6）若合并肝硬化则有肝硬化的临床表现和并发症，如①持续性不规则低热，②上消化道出血，③腹水（多为顽固性、血性），④黄疸（肝硬化多为肝细胞性黄疸、肝癌晚期多为阻塞性黄疸），⑤肝性脑病
肝功不全 肿瘤增大阻塞胆管→胆道梗阻

（7）腹壁闻及血管杂音：肝细胞供氧主要来自肝动脉，肝细胞主要由门静脉供血，而 **HCC＞90%由肝动脉供血**

（8）下肢水肿：肝静脉中癌栓延至下腔静脉、右心房

肝硬化是肝癌最常见的原因,那么怎么判断只是肝硬化还是已经发展成了肝癌?看到蜘蛛痣、肝掌不能说一定是肝硬化,因为肝癌可以有肝硬化的表现,所以也有可能是肝癌。
肝硬化:体积一般变小→摸不到肝脏;一般不痛
肝癌:长了肿块→可以摸到;牵拉到肝包膜会出现疼痛