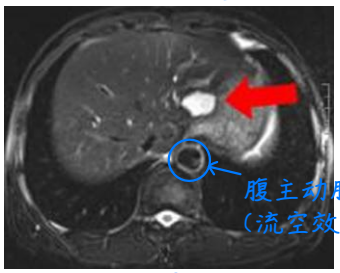
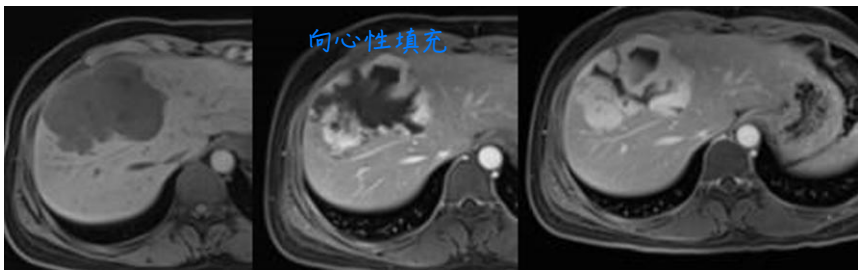
肝血管瘤

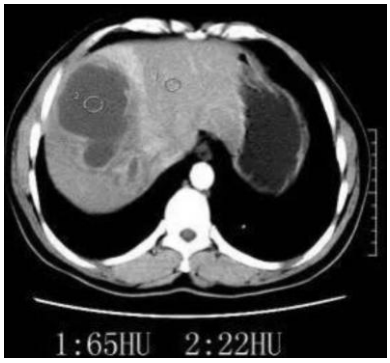


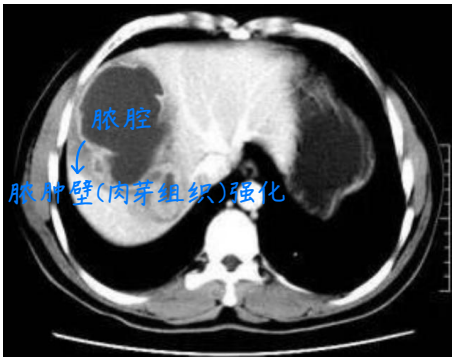
灯泡征 MRI(T2WI)

肝血管瘤









肝脓肿

真题解析·原发性肝癌（内科+外科）

习惯-读完所有选项；意识-选择最佳答案；巩固-复习核心考点

内科学

1. 2013N171 X 原发性肝癌发生的伴癌综合征主要表现有

A.自发性低血糖症 肿瘤细胞消耗糖

B.高钙血症 ┐罕见表现

C.高脂血症 ┘

D.红细胞增多症 肿瘤代谢旺盛,局部缺氧→HIF↑→EPO↑

2. 2014N171 X 对原发性肝癌高危人群进行普查的主要方法有

A.血清 AFP 测定

B.腹部 CT 检查 只有肺癌是低剂量CT筛查

C.腹部 B 超检查

D.肝 MRI 检查

3. 2017N51 A 原发性肝癌早期的转移方式主要通过

A.肝外血行转移

B.淋巴转移

C.种植转移

D.肝内转移

4. 2020N79-81 A 男性，45 岁。右侧季肋部胀痛伴厌食、腹胀 1 月余。既往患乙型病毒性肝炎 10 余年。查体：肝右肋下 3cm，质地硬，边缘及表面不规则。

肝脏肿块 纤维多

答案:1-4 AD AC D CBD