5.2016N71 A 以下外周血化验检查中，最有助于判断骨髓增生程度的是

A.血红蛋白测定

B.红细胞计数

C.网织红细胞计数 尤其反应速度

D.血细胞比容测定

6.2018N41 A 巨幼细胞贫血患者的外周血红细胞的形态特点为

A.大椭圆形

B.镰刀形

C.靶形

D.球形



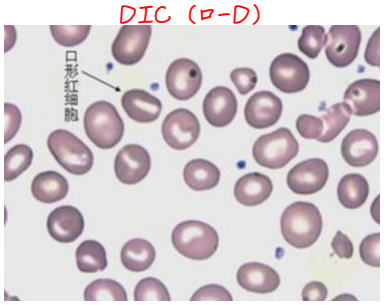
正常红细胞



低色素性红细胞
中央淡染区扩大

①大椭圆形:巨幼贫
②镰刀形:镰刀贫
②靶形:地中海贫血/海洋性贫血/珠蛋白生成障碍性贫血“地中海打靶”
④口形:DIC"口-D"
③泪滴形:骨髓纤维化(不会发生溶血)“流泪不流血”
⑥缗钱状:MM病
⑦球形:遗传球、温抗体型自免溶

DIC（口-D）

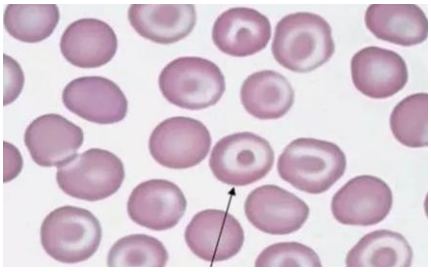


口形RBC:DIC





靶形细胞
地贫(地中海打靶)







泪滴形细胞
骨髓纤维化(不溶血)
“流泪不流血”

