5.2016N72 A 男性，15 岁。左膝外伤后关节肿胀、疼痛 2 天。自幼外伤后易出血不止。查体：左膝关节处皮肤见一瘀斑，左膝关节肿胀，局部有压痛。该患者在以下实验室检查中，最可能出现异常的是

A.凝血酶原时间（PT）

B.活化部分凝血活酶时间（APTT）8、9、11

C.凝血酶时间（TT）

D.血纤维蛋白原测定

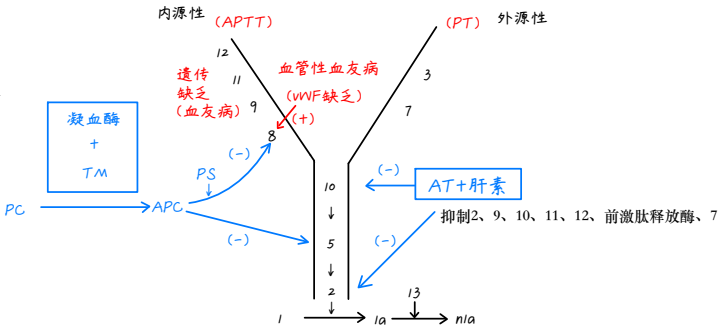
6.2017N158 X 能引起 PT 延长而 TT 正常的凝血因子缺陷有

A.凝血酶原

B.纤维蛋白原

C.凝血因子VII

D.凝血因子VIII



7.2018N85-87 A 女性，31 岁，5 天来无明显原因发现四肢皮肤出血点和牙龈出血，1 天来间断鼻出血。查体：口腔黏膜血疱，急诊化验血 Plt 8×10^9/L，临床诊断为特发性血小板减少性紫癜（ITP）。

85.该患者应首选的紧急治疗不包括

A.静滴地塞米松

B.静滴免疫球蛋白

C.静滴长春新碱 起效慢,紧急治疗不单独使用

D.血小板成分输注

86.目前的临床症状中，提示该患者颅内出血风险最大的表现是

A.牙龈出血

B.间断鼻出血

C.四肢皮肤出血点

D.口腔黏膜血疱

87.下列实验室检查结果支持该诊断的是

A.血白细胞减少，血红蛋白正常

B.抗核抗体阳性，抗磷脂抗体阳性

C.凝血时间延长，血块回缩良好

D.骨髓巨核细胞增多，产板型减少

以题带动 知识点复习

8.2019N158 X 提示纤溶异常的实验室检查有

二弟放3个P

A.3P 实验

B.D-二聚体测定

C.PC、PS 测定 抗凝

D.FDP 测定

没有脾大:不再iPhone

9.2022N54 A 女，35 岁。反复皮肤紫癜 1 年。半年来月经量较前明显增多。查体：四肢可见出血点、紫癜，心肺检查未见异常，肝脾肋下未触及。血常规：Hb 100g/L，WBC 7.6×10^9/L，Plt 24×10^9/L。骨髓检查在 2×1.5cm 片膜中见巨核细胞 45 个，未见产板型巨核细胞。该患者最可能的诊断是

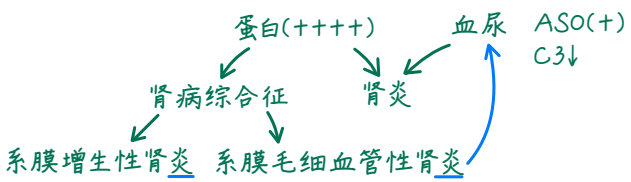
↓↓↓↓

全片

再障:全片未见巨核细胞

A.再生障碍性贫血

B.原发免疫性血小板减少症



答案：5-9 B AC 无答案DD ABD B