D.T 淋巴细胞

19. 2025N39 A 淋巴瘤的最重要病理学特征是

A.细胞大小一致

B.单克隆性增生

C.大量分裂象 霍奇金淋巴瘤中的RS细胞没有分裂

D.核仁显著 典型RS细胞特点

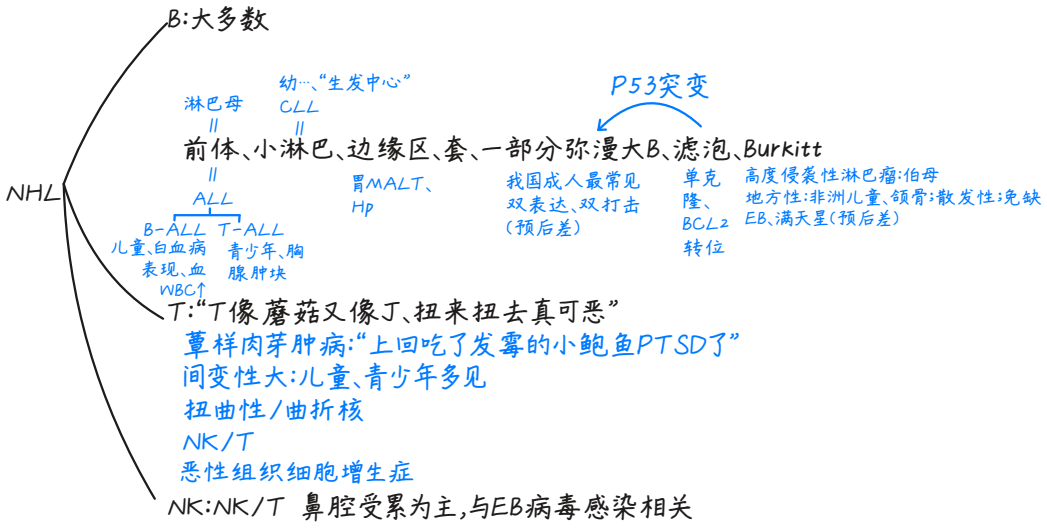
**思维导图·淋巴瘤（内科）**

**思维导图·淋巴瘤（含特征染色体和免疫表型小结）**

思维导图帮助同学们快速把握本节框架和重点、通过考点分布明确高频低频核心

微信搜一搜
天天师兄

区别NHL和HL:有无RS细胞




答案:19 B