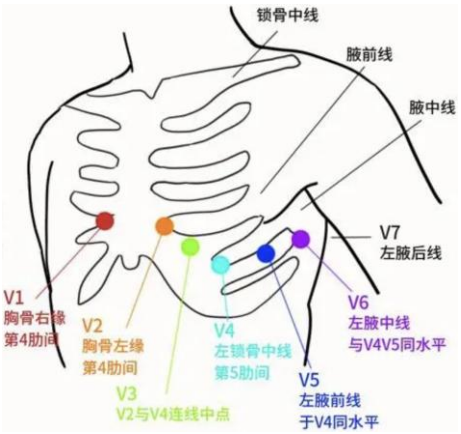
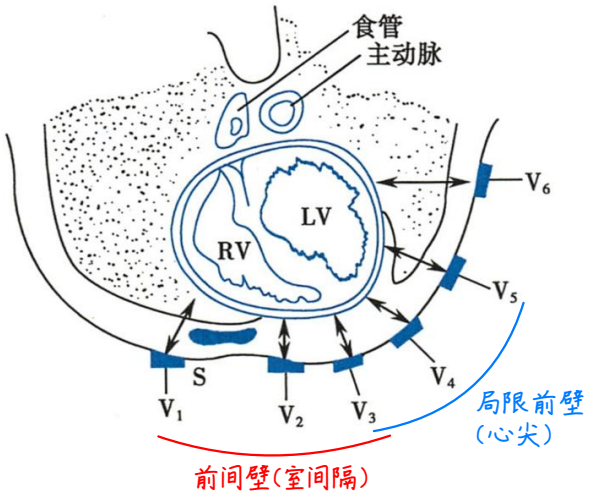
（2）**动态表现**　　先有ST段弓背向上抬高(全层缺血损伤)再有病理Q波(全层坏死)

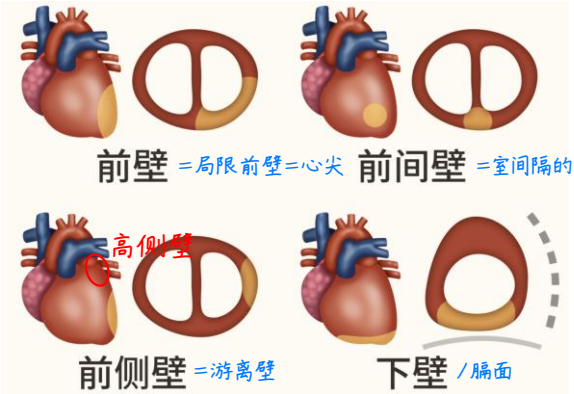
超急性期（数小时内）	两肢不对称的**高耸 T 波**（主要是心内膜下心肌缺血）高钾血症
急性期（数小时-2 天）	ST 段弓背向上抬高、病理 Q 波
亚急性期（数天-2 周）	ST 段逐渐回到基线水平、T 波平坦或倒置 VS 室壁瘤:ST段持续抬高
慢性期（数周-数月）	两肢对称的 V 形倒置 T 波（T 波潮起潮落）



（3）定位








前壁


前间壁


前侧壁


广泛前壁


下壁