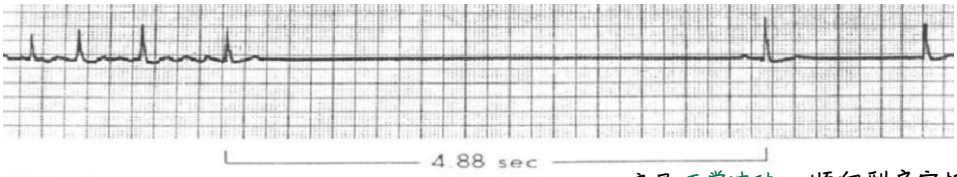


图 5-1-56　窦性停搏

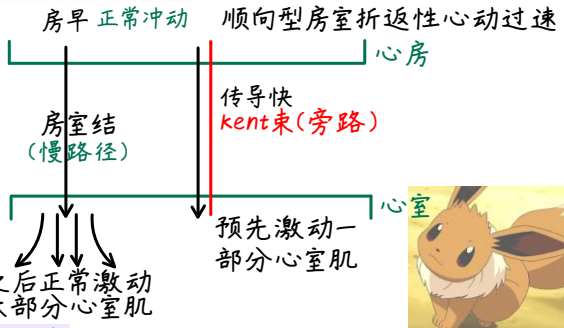


小倒大粗

心室预激
- ①PR间期<0.12s
- ②QRS波起始部粗钝δ波，主体或后半部分正常（宽大畸形）
- ③ST-T波呈继发性改变（T波倒置）

除极有问题，复极就会有问题

五、预激综合征





1.治疗

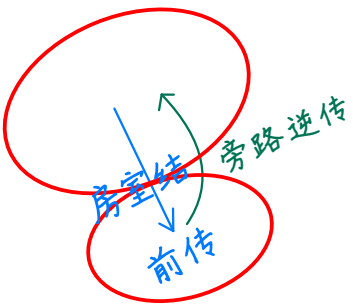
（1）根治：**导管消融**（主要消除 Kent 束）

（2）预激综合征伴房颤或房扑

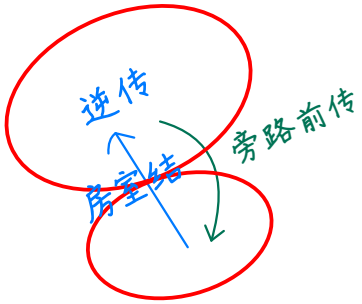
①**首选电复律**，或**伊布利特、普罗帕酮**（延长旁路不应期）普通的伊布

②**禁用强心苷、维拉帕米、地尔硫卓、β-R 拮抗剂、胺碘酮**（抑制房室结传导）BB 点心

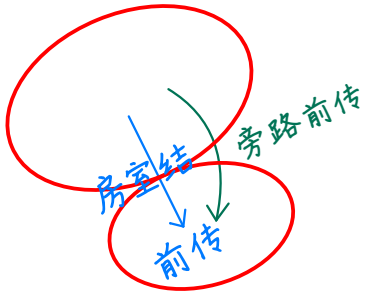
腺苷　非二氢吡啶CCB　xian



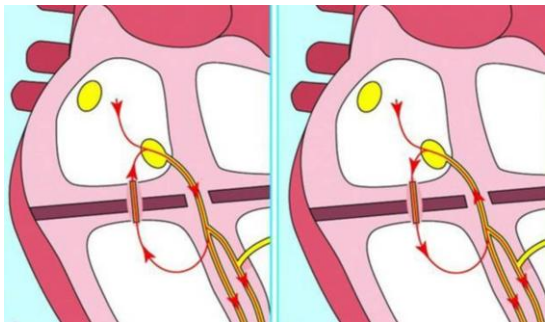
预激综合征伴室上速

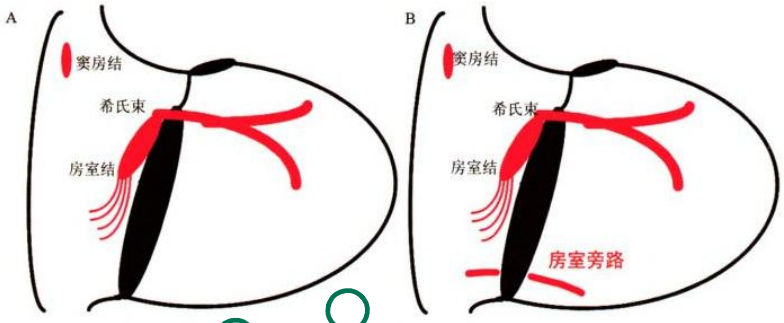


预激综合征伴室上速

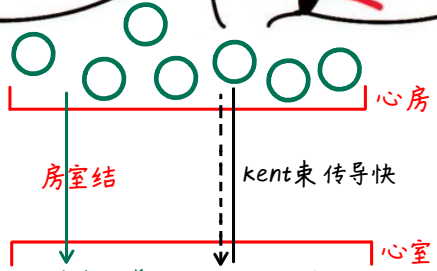


预激综合征伴房颤





预激合并房颤



（QRS波多正常　QRS波宽大畸形）QRS波形态不定

全部禁用：迷走神经、β-R拮抗剂、腺苷、IV(CCB)、胺碘酮、强心苷

最佳：电复律，或伊布利特、普罗帕酮

也属于IIII类抗心律失常，但是窄的通道阻滞剂