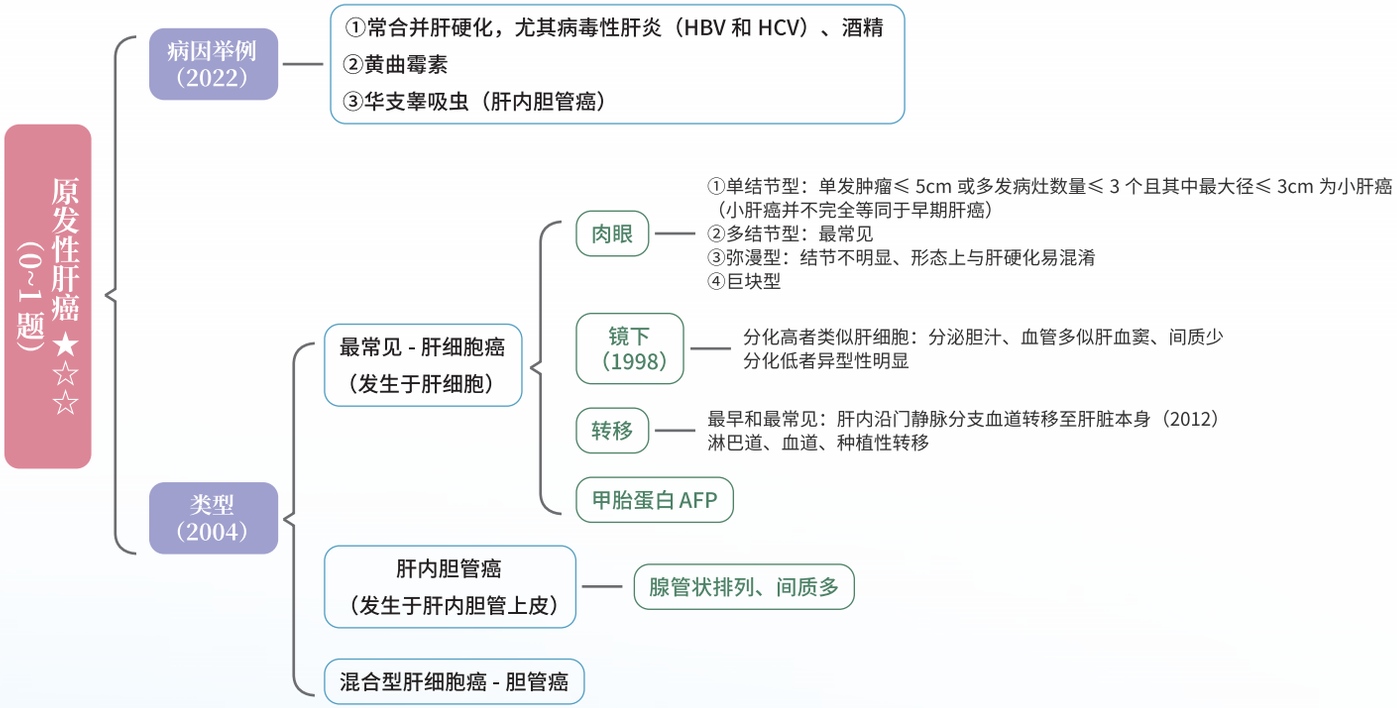

原发性肝癌★☆☆（0~1题）
病因举例（2022）
①常合并肝硬化，尤其病毒性肝炎（HBV 和 HCV）、酒精
②黄曲霉素
③华支睾吸虫（肝内胆管癌）
类型（2004）
最常见 - 肝细胞癌（发生于肝细胞）
肉眼
①单结节型：单发肿瘤≤ 5cm 或多发病灶数量≤ 3 个且其中最大径≤ 3cm 为小肝癌（小肝癌并不完全等同于早期肝癌）
②多结节型：最常见
③弥漫型：结节不明显、形态上与肝硬化易混淆
④巨块型
镜下（1998）
分化高者类似肝细胞：分泌胆汁、血管多似肝血窦、间质少
分化低者异型性明显
转移
最早和最常见：肝内沿门静脉分支血道转移至肝脏本身（2012）
淋巴道、血道、种植性转移
甲胎蛋白 AFP
肝内胆管癌（发生于肝内胆管上皮）
腺管状排列、间质多
混合型肝细胞癌 - 胆管癌