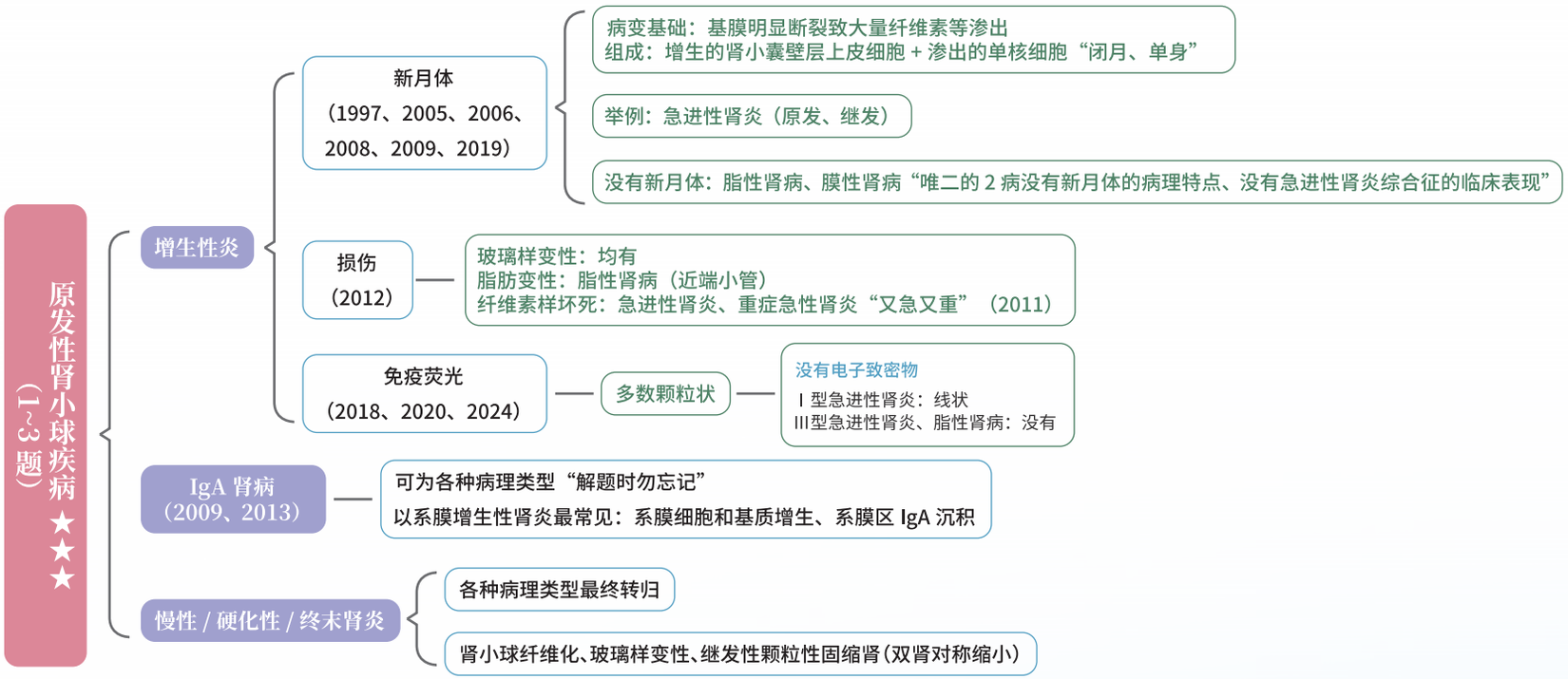

原发性肾小球疾病（1~3题）★★★
增生性炎
新月体（1997、2005、2006、2008、2009、2019）
病变基础：基膜明显断裂致大量纤维素等渗出
组成：增生的肾小囊壁层上皮细胞 + 渗出的单核细胞“闭月、单身”
举例：急进性肾炎（原发、继发）
没有新月体：脂性肾病、膜性肾病“唯二的 2 病没有新月体的病理特点、没有急进性肾炎综合征的临床表现”
损伤（2012）
玻璃样变性：均有
脂肪变性：脂性肾病（近端小管）
纤维素样坏死：急进性肾炎、重症急性肾炎“又急又重”（2011）
免疫荧光（2018、2020、2024）
多数颗粒状
没有电子致密物
Ⅰ型急进性肾炎：线状
Ⅲ型急进性肾炎、脂性肾病：没有
IgA 肾病（2009、2013）
可为各种病理类型“解题时勿忘记”
以系膜增生性肾炎最常见：系膜细胞和基质增生、系膜区 IgA 沉积
慢性 / 硬化性 / 终末肾炎
各种病理类型最终转归
肾小球纤维化、玻璃样变性、继发性颗粒性固缩肾（双肾对称缩小）