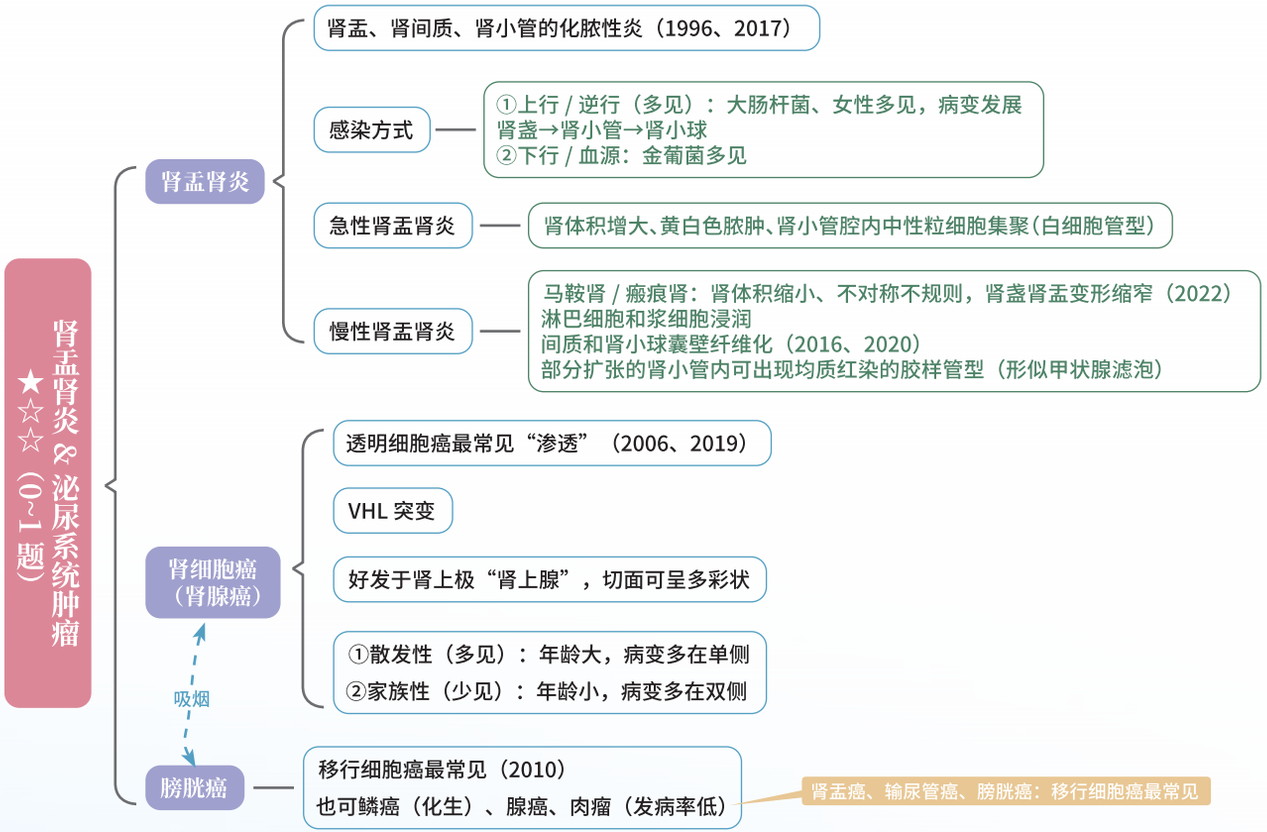

肾盂肾炎&泌尿系统肿瘤
★☆☆（0~1题）
肾盂肾炎
肾盂、肾间质、肾小管的化脓性炎（1996、2017）
感染方式
①上行 / 逆行（多见）：大肠杆菌、女性多见，病变发展
肾盏→肾小管→肾小球
②下行 / 血源：金葡菌多见
急性肾盂肾炎
肾体积增大、黄白色脓肿、肾小管腔内中性粒细胞集聚（白细胞管型）
慢性肾盂肾炎
马鞍肾 / 瘢痕肾：肾体积缩小、不对称不规则，肾盏肾盂变形缩窄（2022）
淋巴细胞和浆细胞浸润
间质和肾小球囊壁纤维化（2016、2020）
部分扩张的肾小管内可出现均质红染的胶样管型（形似甲状腺滤泡）
肾细胞癌
（肾腺癌）
透明细胞癌最常见“渗透”（2006、2019）
VHL 突变
好发于肾上极“肾上腺”，切面可呈多彩状
①散发性（多见）：年龄大，病变多在单侧
②家族性（少见）：年龄小，病变多在双侧
吸烟
膀胱癌
移行细胞癌最常见（2010）
也可鳞癌（化生）、腺癌、肉瘤（发病率低）
肾盂癌、输尿管癌、膀胱癌：移行细胞癌最常见